



**VAMOS VER O
DESFECHO DESSE
CASO?**

Um paciente procurou ajuda no seu consultório devido a um “machucado” na língua após ter mordido o local sem querer. O paciente conta que sangrou bastante na hora e que ainda sangra toda vez que ele encosta a língua nos dentes. Está doendo bastante segundo ele. Ele mordeu a língua há cerca de 3 dias atrás.

Na anamnese, ele reporta ter problemas no fígado devido à ingestão excessiva de álcool. Ele te mostra um exame de imagem que fez recentemente do fígado, que tinha o seguinte laudo:

“Fígado com ecotextura heterogênea, com múltiplos nódulos superiores a 1cm e redução do tamanho de alguns lobos”.

Impressão diagnóstica: Cirrose hepática”

VEJA A PEÇA DE CIRROSE HEPÁTICA E RESPONDA A QUESTÃO

<https://sites.usp.br/odedidaticafousp/livercirrosis/>



O paciente reportou muito sangramento na lesão. Você acha que esse sangramento tem relação com a cirrose hepática?

A lesão está doendo bastante. Olhando as características clínicas, nota-se também aumento de volume ao redor da lesão. Você observa haver uma inflamação. Discuta quais são os sinais cardinais presentes na figura e o tipo de inflamação.



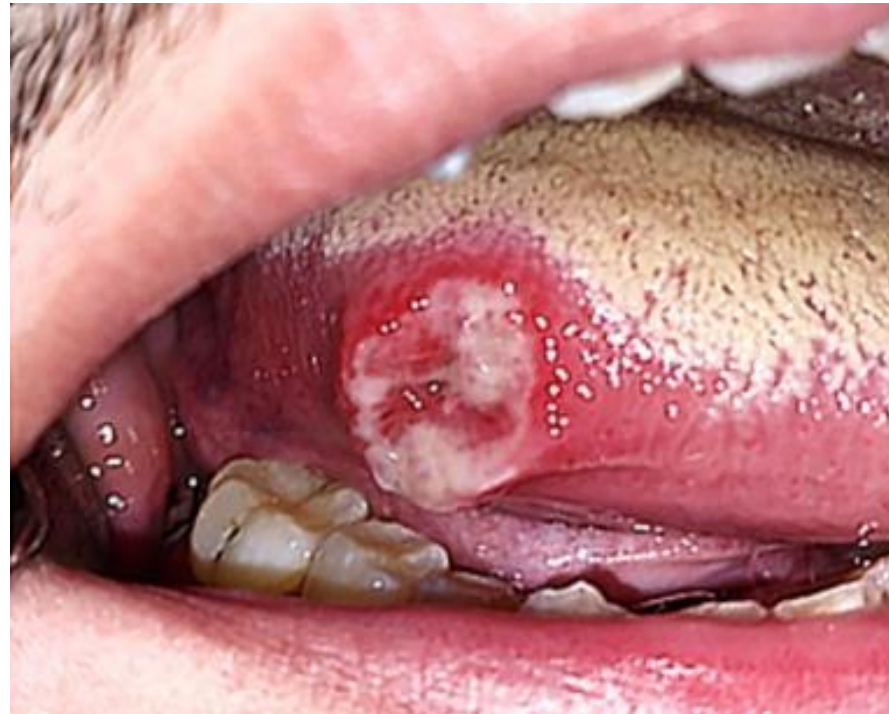

A lesão está doendo bastante. Olhando as características clínicas, nota-se também aumento de volume ao redor da lesão. Você observa haver uma inflamação. Discuta quais são os sinais cardinais presentes na figura.



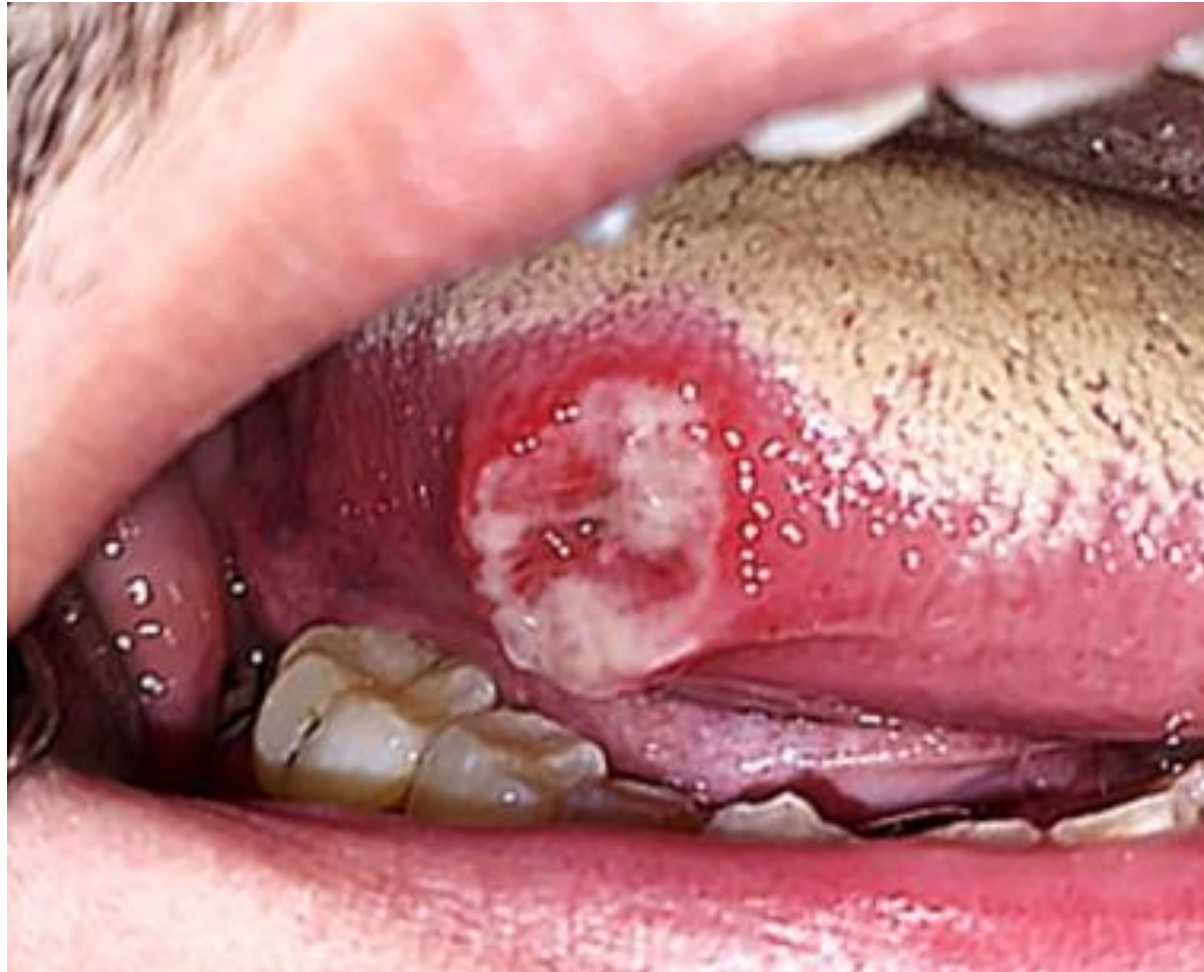

O desfecho do processo de reparo nesse caso está ligado ao aspecto histológico presente na link abaixo. Discuta o corte histológico e decida se haverá regeneração ou cicatrização do local.



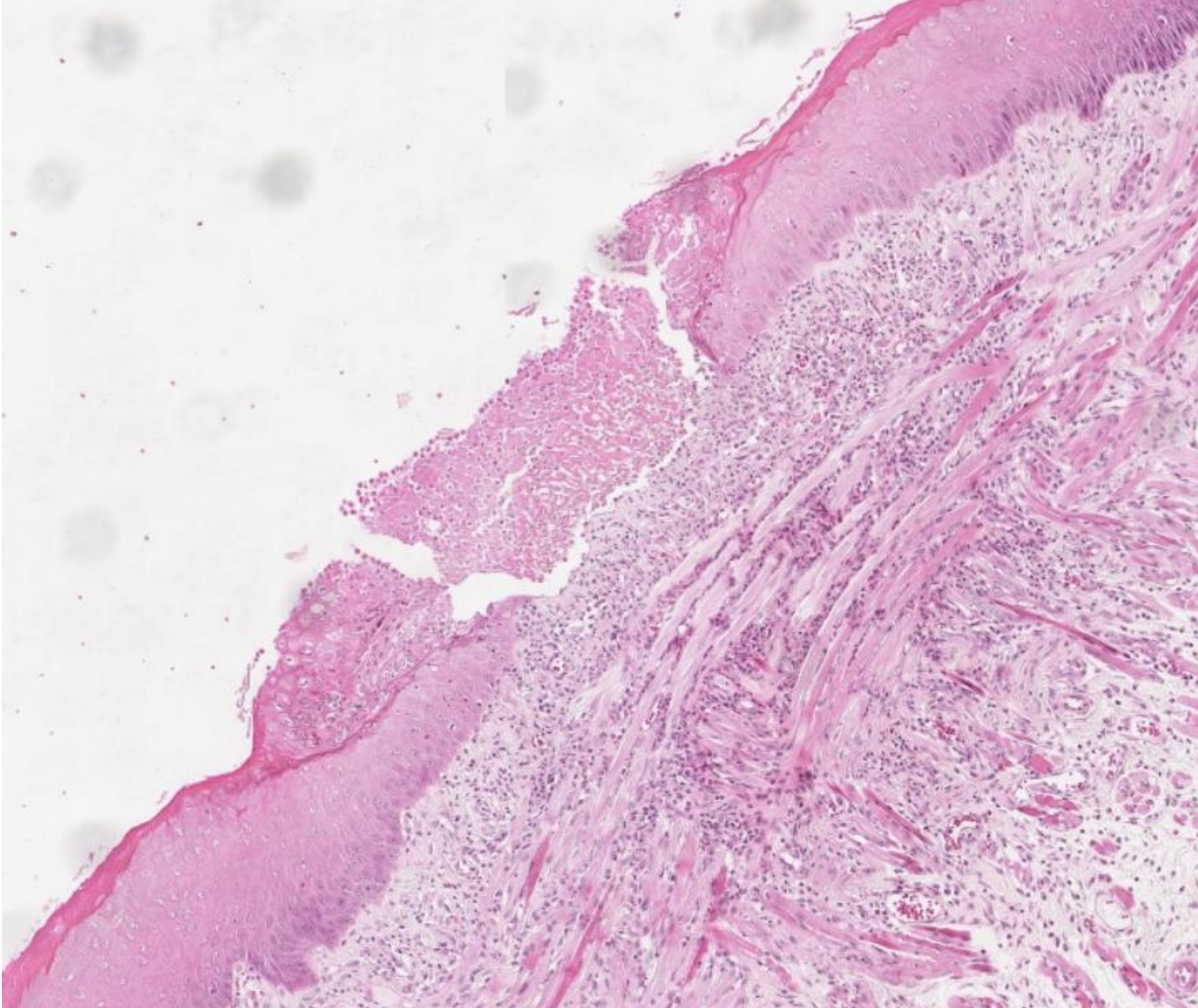

[Clique aqui para ver o histológico](#)

ID: patogeral

Senha: patogeral123

Veja o desfecho da lesão. Você acha que houve regeneração ou cicatrização?



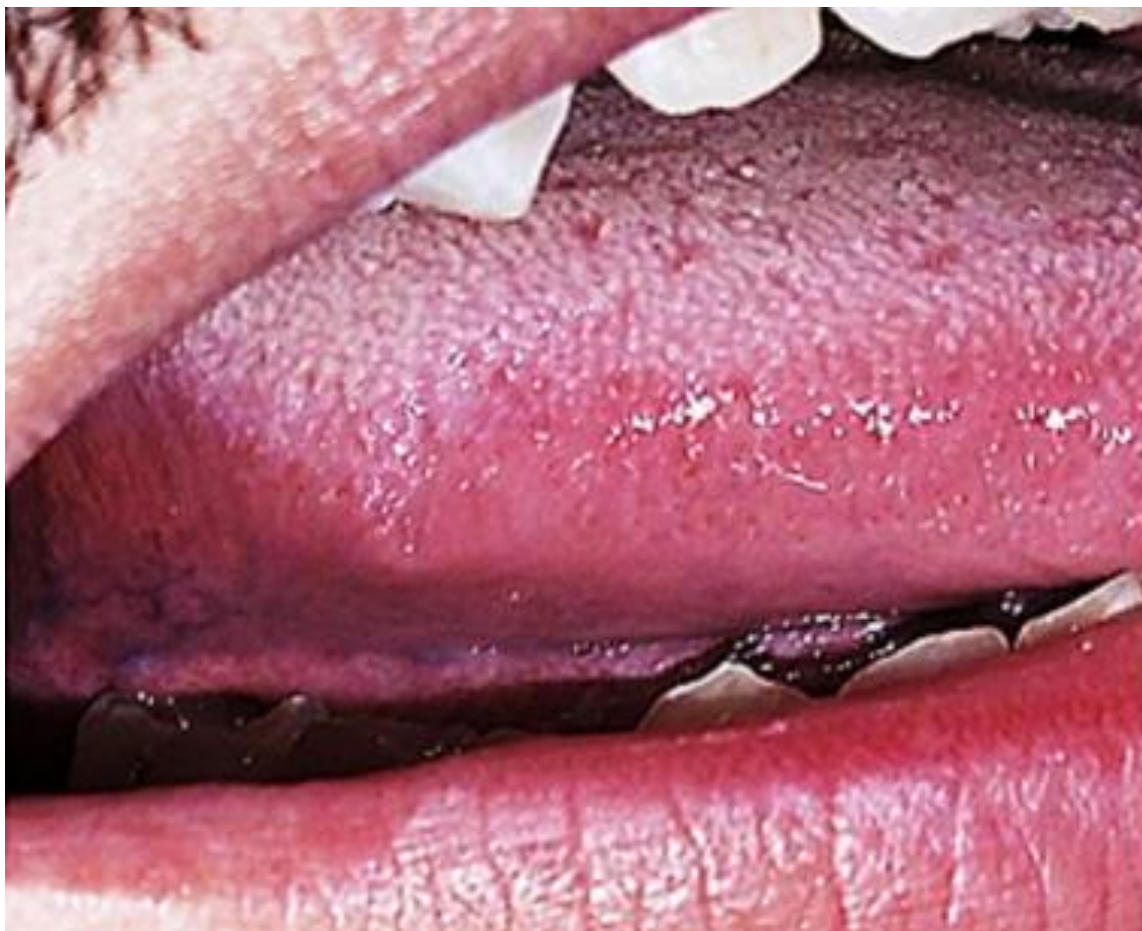

www.menti.com

code **4592 8550**

