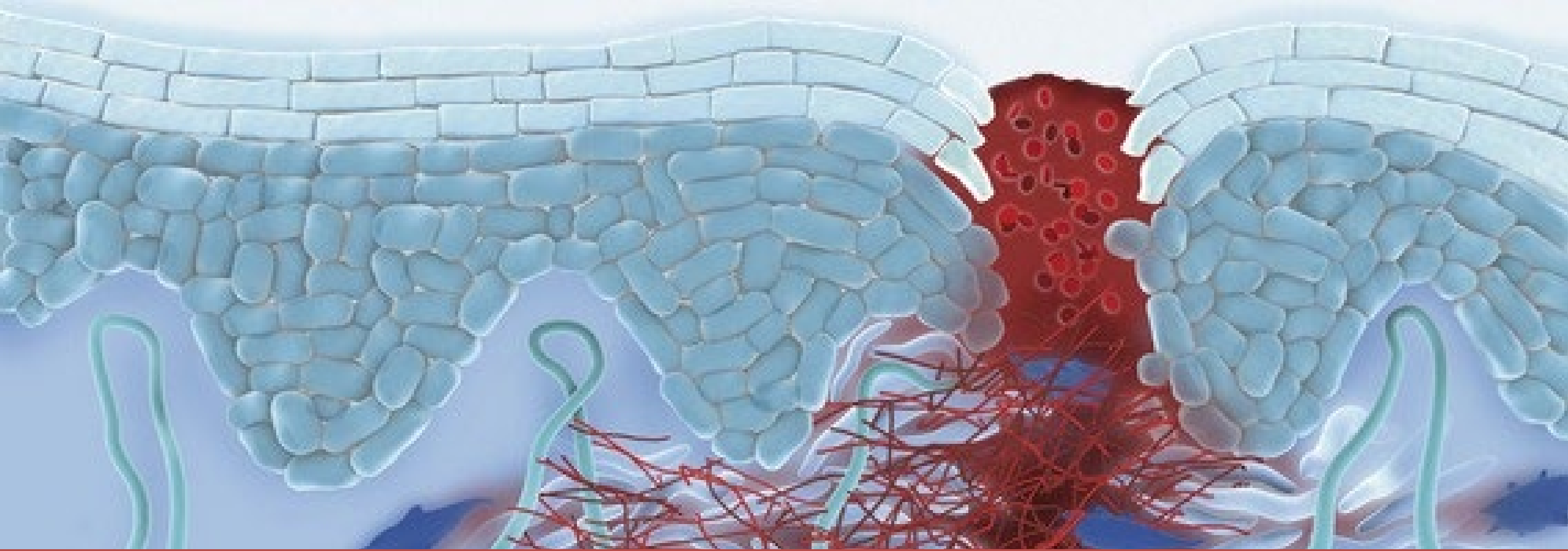
RELEMBRANDO AS FASES DO REPARO TECIDUAL



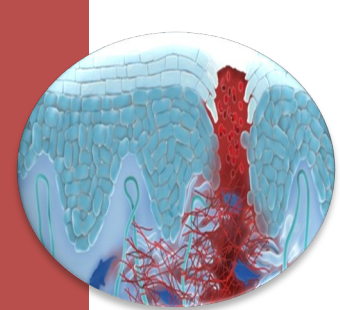

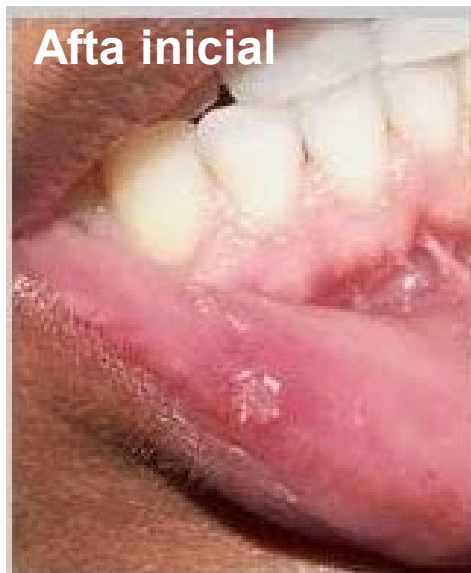

Afta inicial



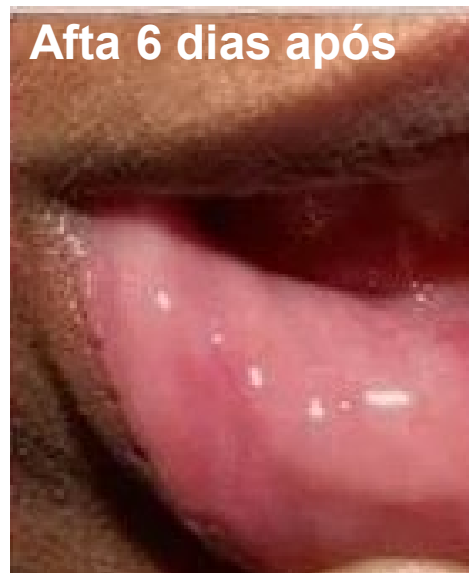

Afta 6 dias após

Regeneração

Restituição da integridade anatômica e funcional tal qual era no origem

<https://www.laserdentistbaltimore.com/mouth-ulcer-and-cold-sore-laser-treatment>



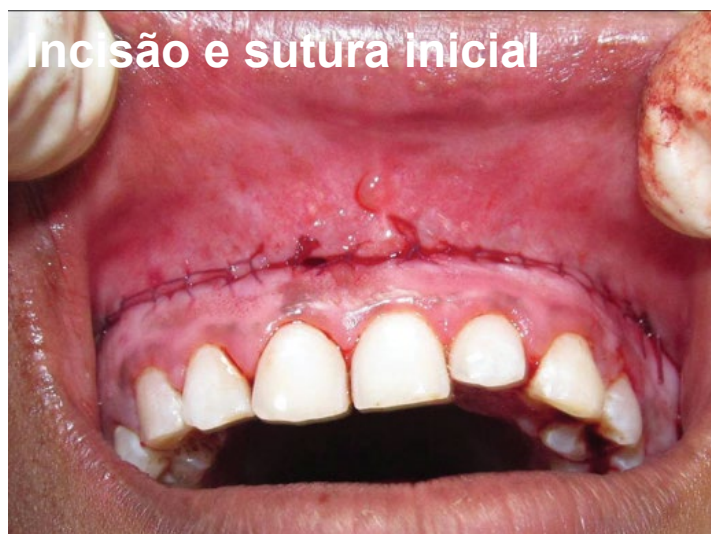

Incisão e sutura inicial



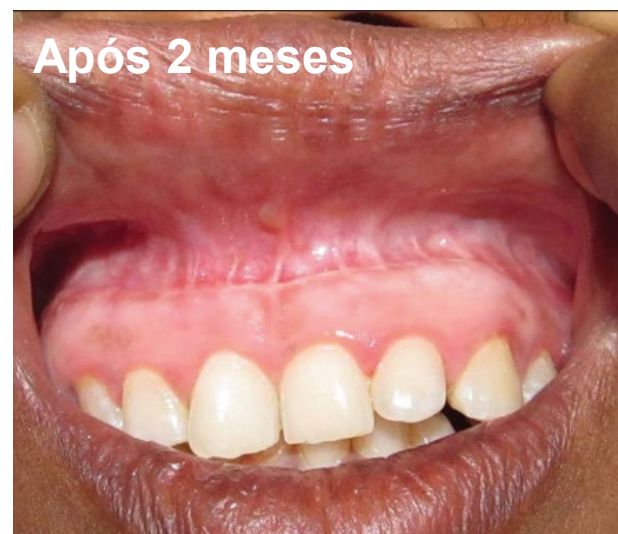

Após 2 meses

Cicatrização

Substituição do tecido perdido por um tecido conjuntivo denso

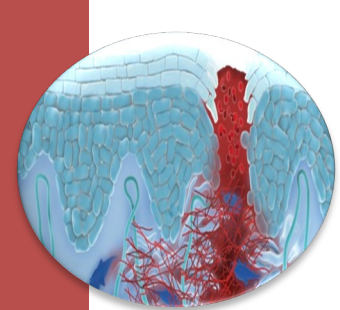

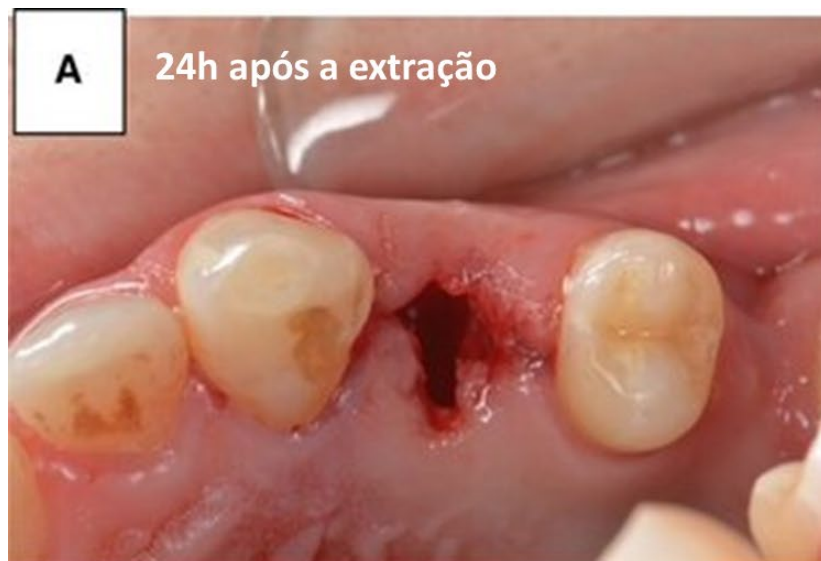

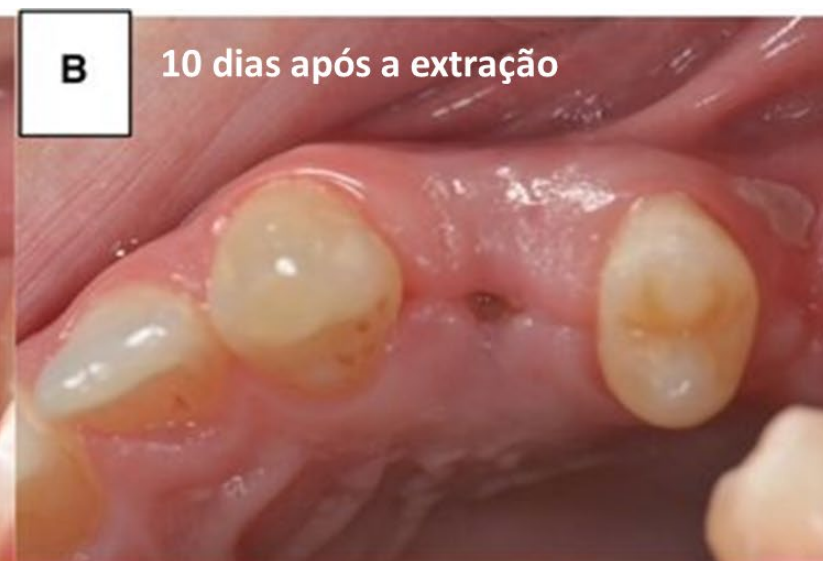

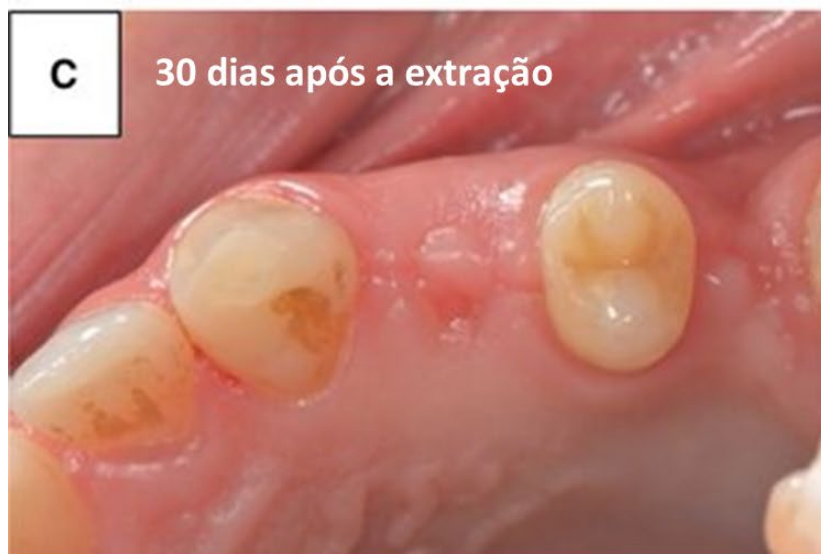

Regeneração ou cicatrização?

DOI: 10.1111/prd.12508

FASES DO PROCESSO REPARATIVO

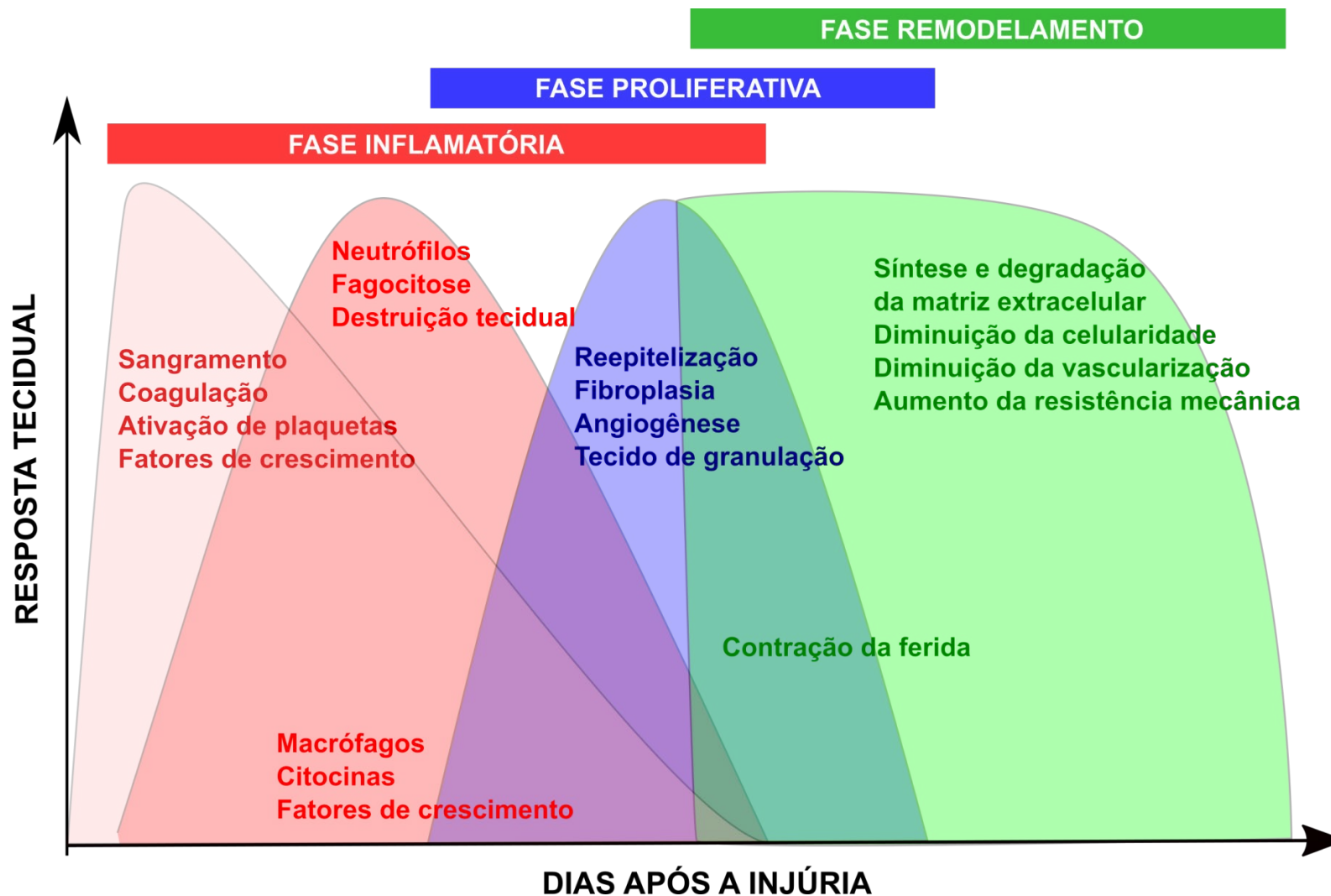

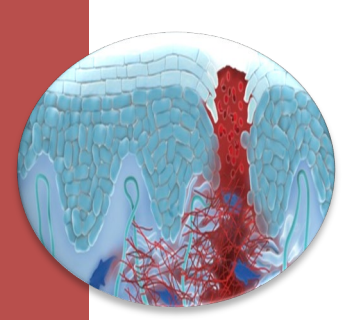

Qual fase do processo inflamatório encontra-se a lesão na língua?



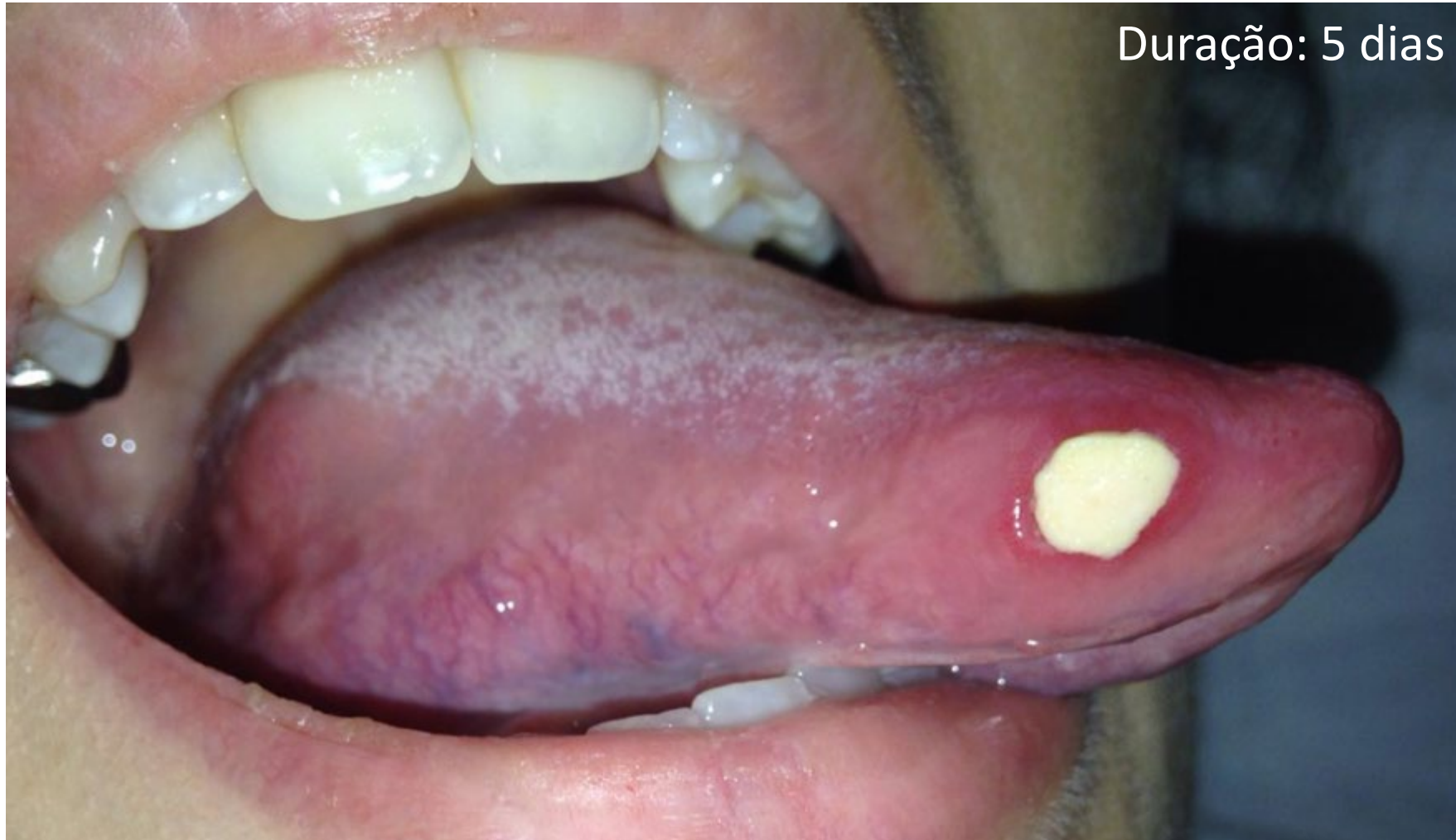

Duração: 5 dias



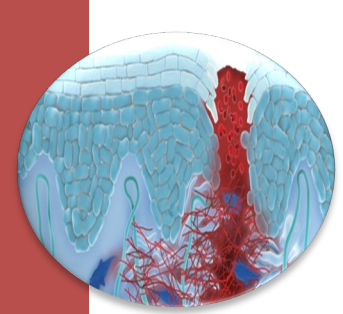

Qual fase do processo inflamatório encontra-se a lesão na língua?



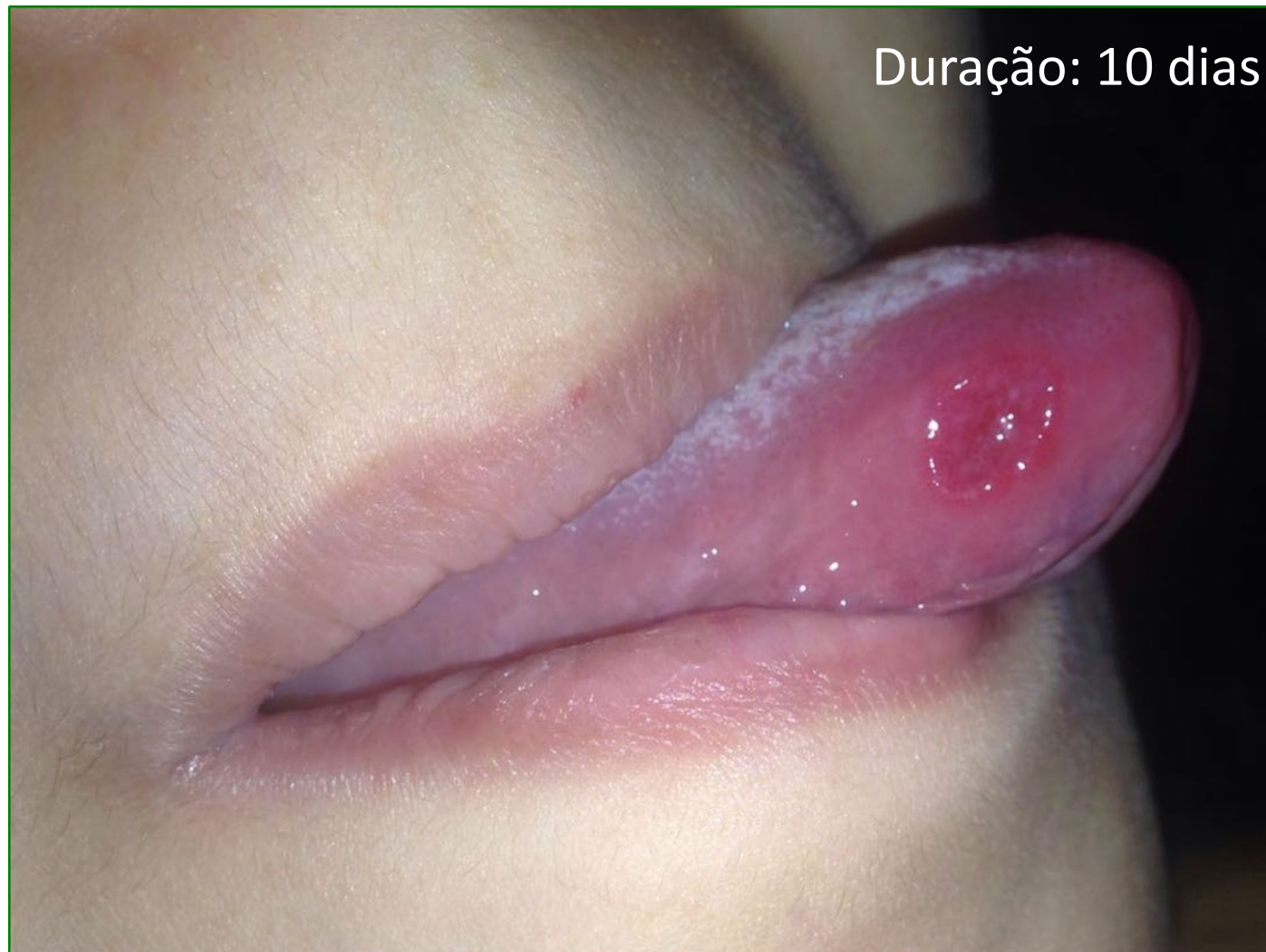

Duração: 10 dias



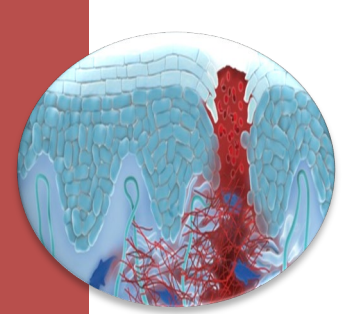

Qual fase do processo inflamatório encontra-se a lesão na língua?



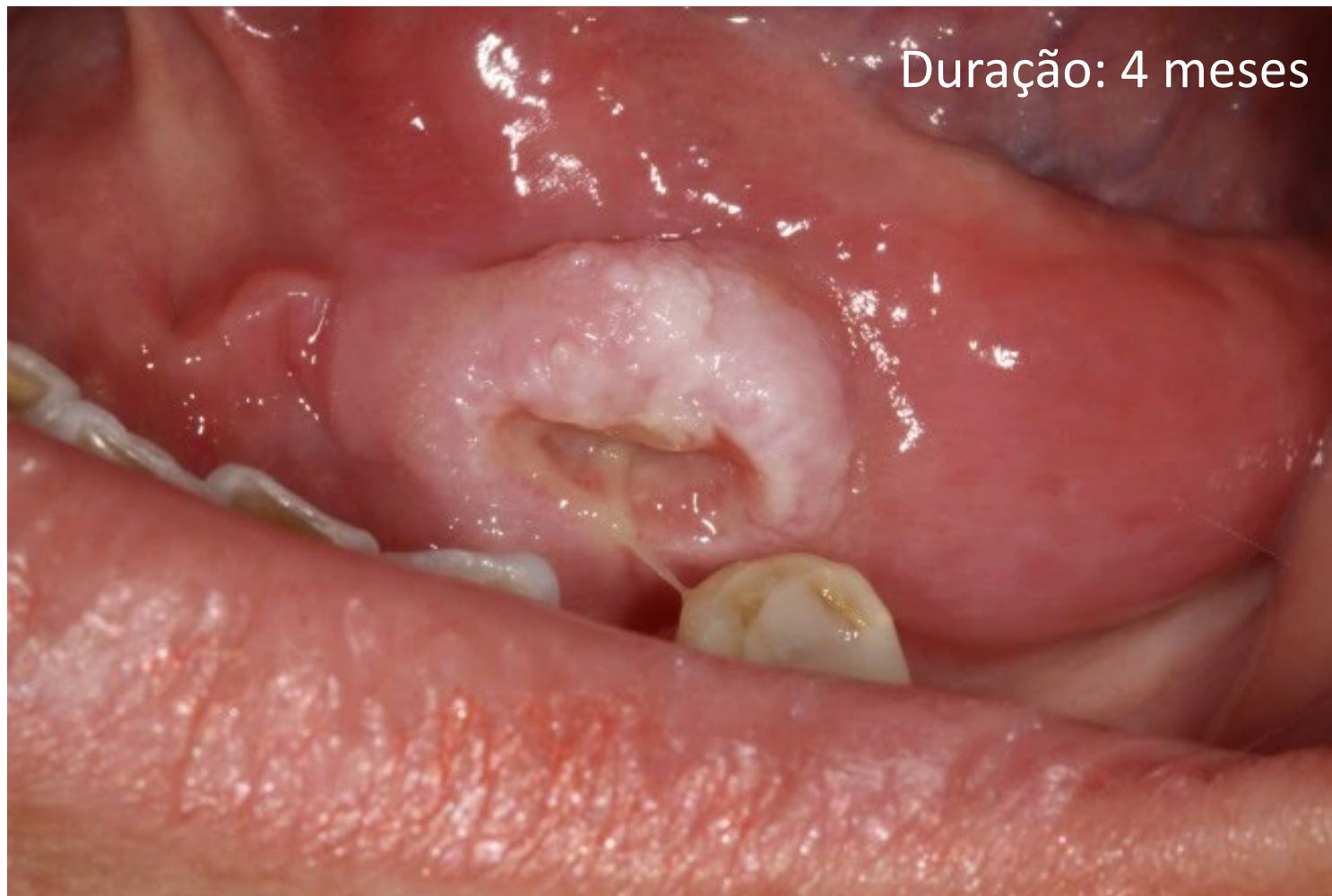

Duração: 4 meses

FATORES QUE ALTERAM O REPARO

