

Departamento
de Anatomia

ICB-USP



Sistema Circulatório I

Coração e vasos da base

Profa. Dra. Simone Cristina Motta

Departamento de Anatomia

ICB - USP

SISTEMA CIRCULATÓRIO

Função: Transporte

- Levar material nutritivo e oxigênio às células;
- Transportar produtos residuais do metabolismo celular;
- Células de Defesa;
- Hormônios

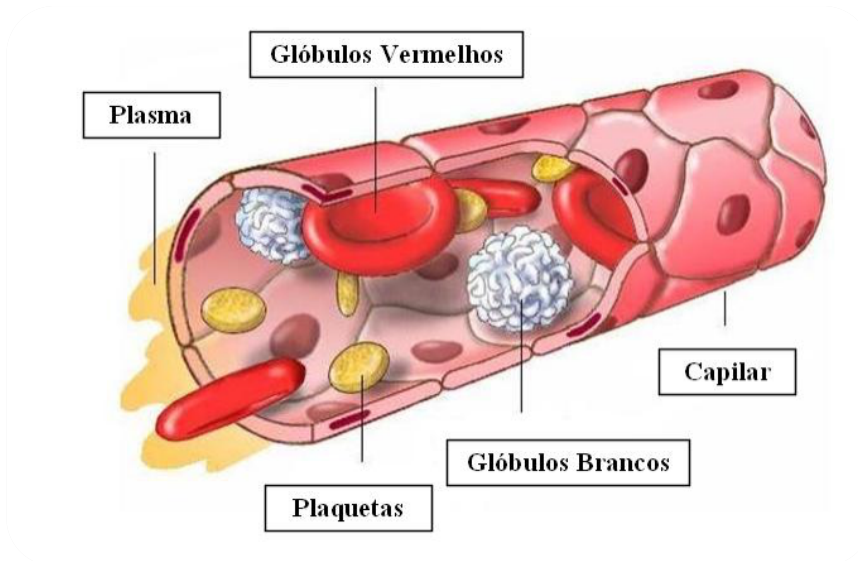

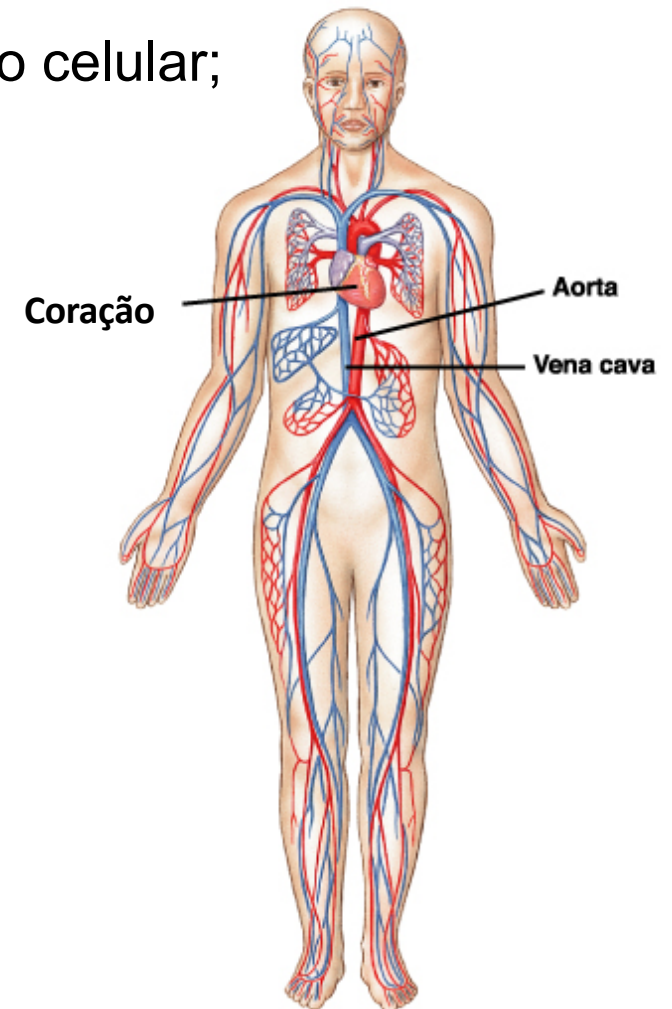

Divisões do sistema circulatório

1. SISTEMA SANGUÍNEO: Vasos condutores de sangue (artérias, veias e capilares) e o coração;
2. SISTEMA LINFÁTICO: Vasos condutores de linfa e órgãos linfóides;
3. ÓRGÃOS HEMOPOÉTICOS: Medula óssea vermelha e órgãos linfóides.



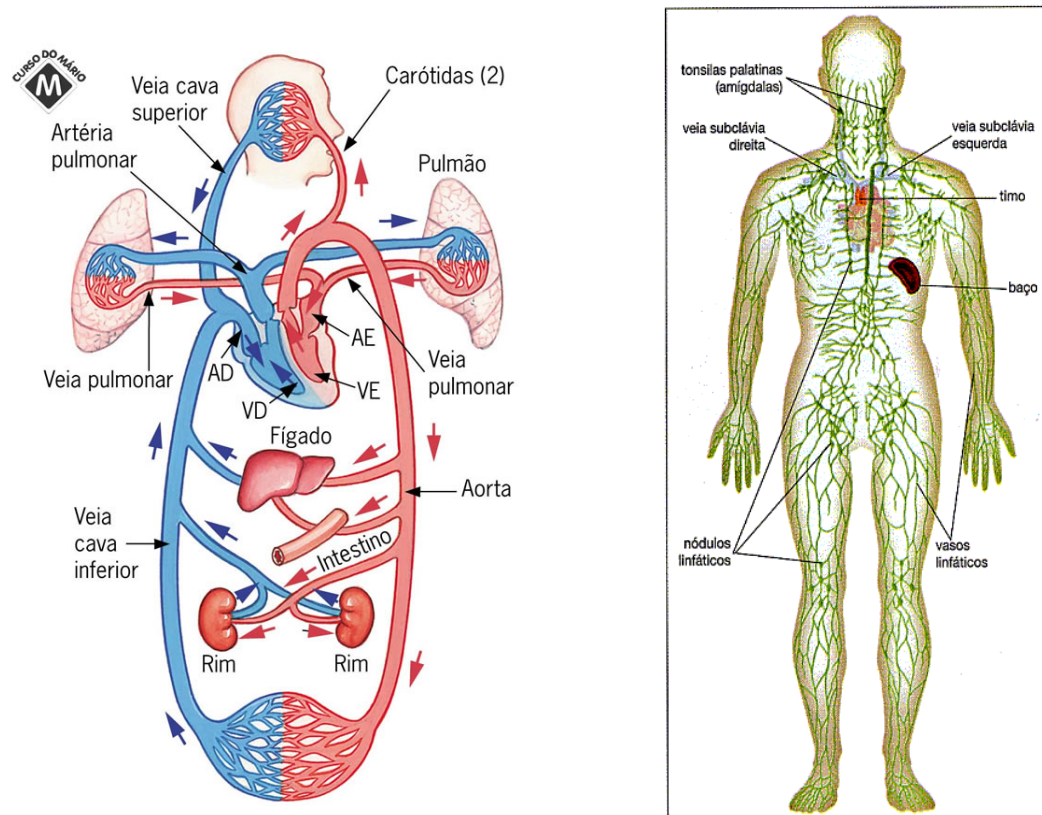

SISTEMA CIRCULATORIO



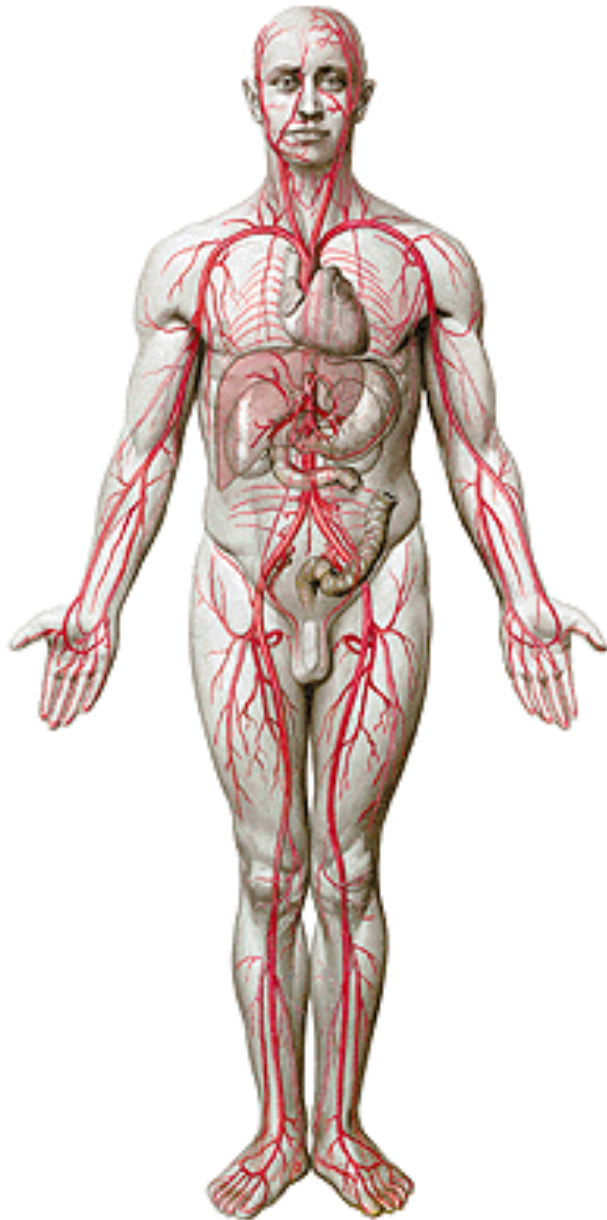

Sistema sanguíneo



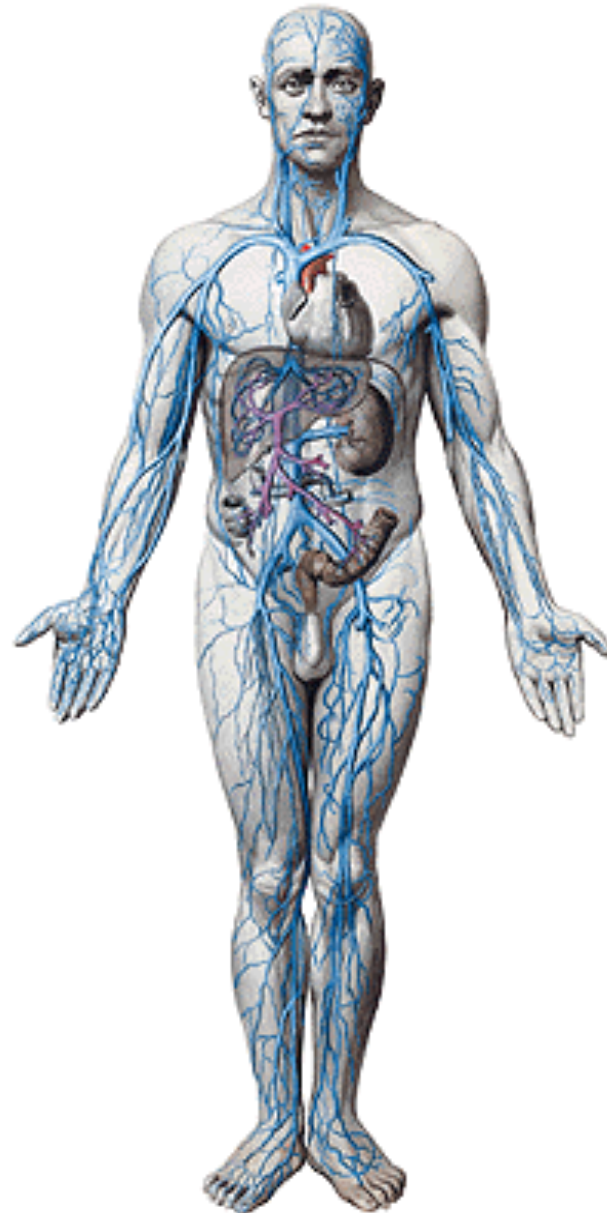

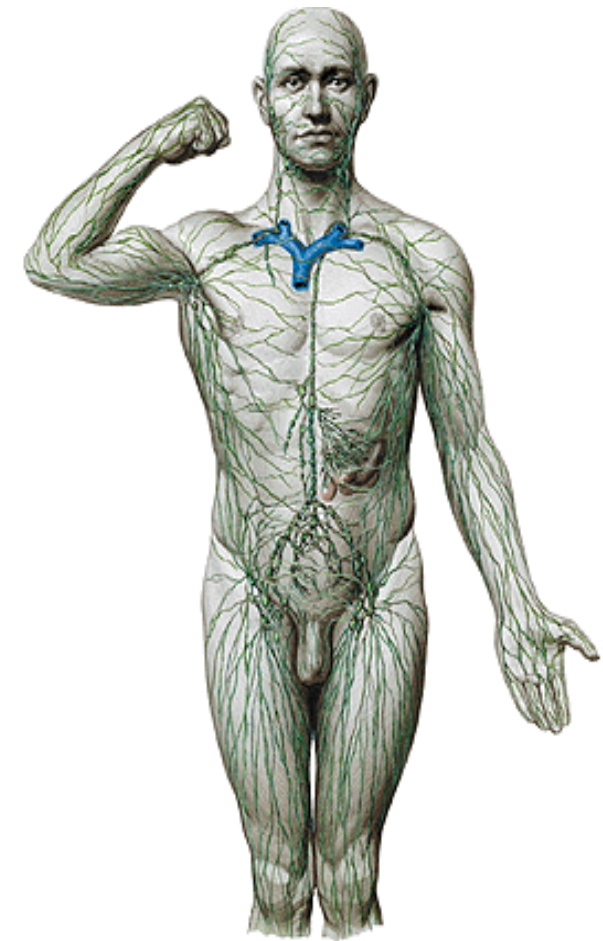

Linfático

Sistema Sanguíneo

CARACTERÍSTICAS:

- Sistema tubular, fechado
- Sem comunicação com o exterior



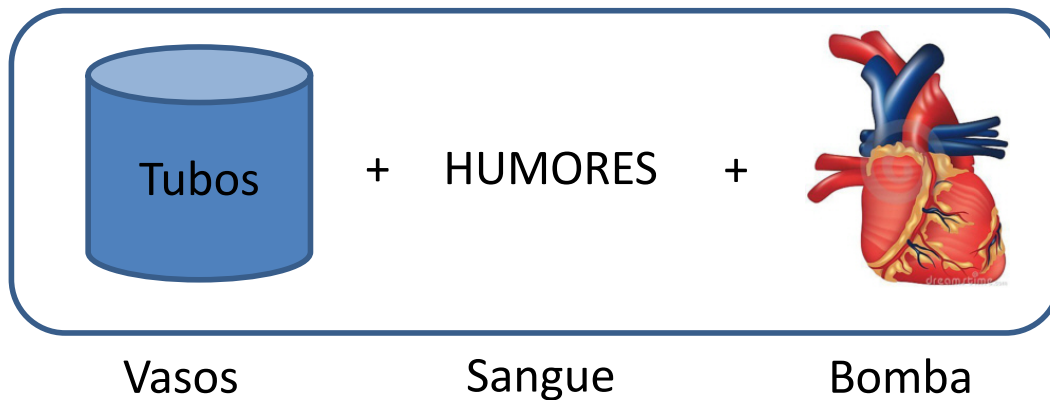

Trocas entre sangue e tecidos:
CAPILARES

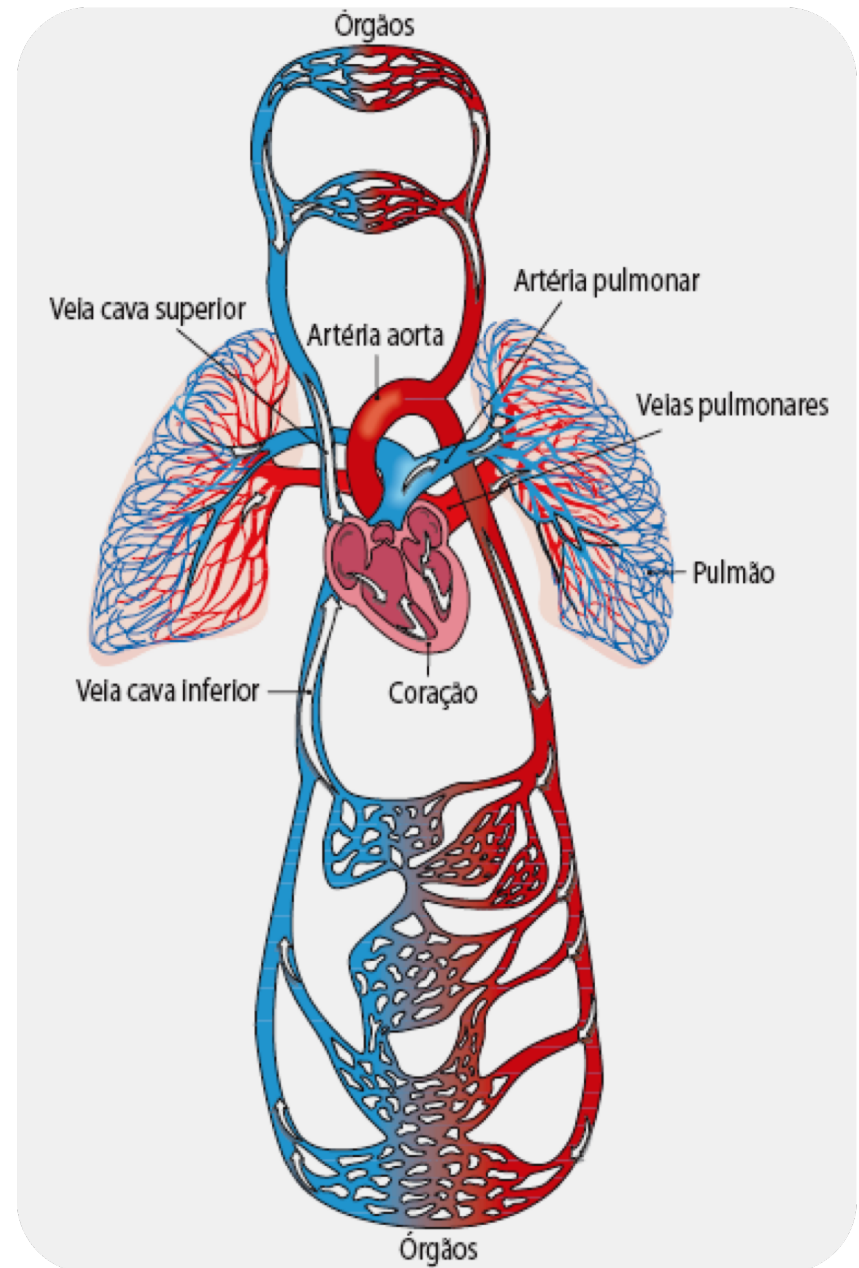

Tórax e Cavidade Torácica



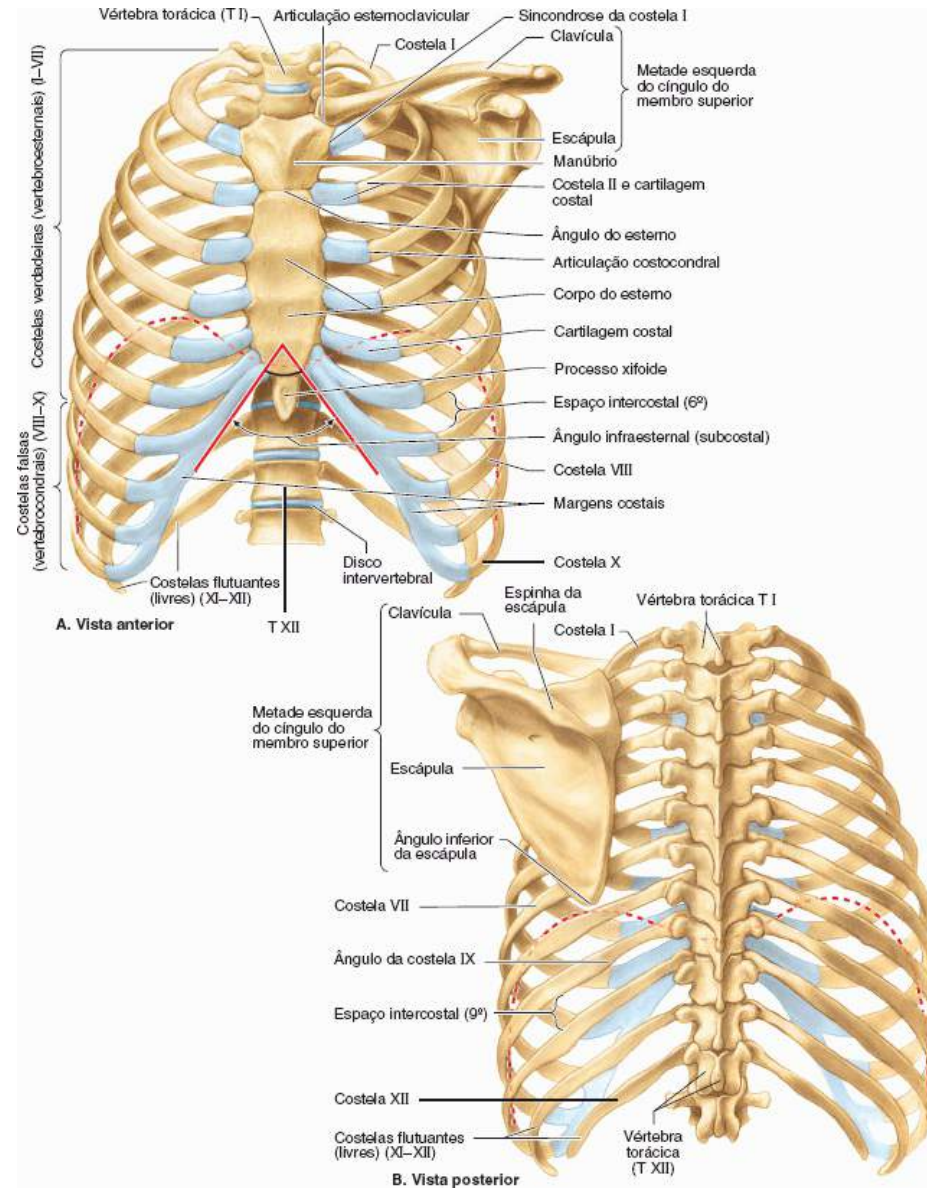

Mediastino





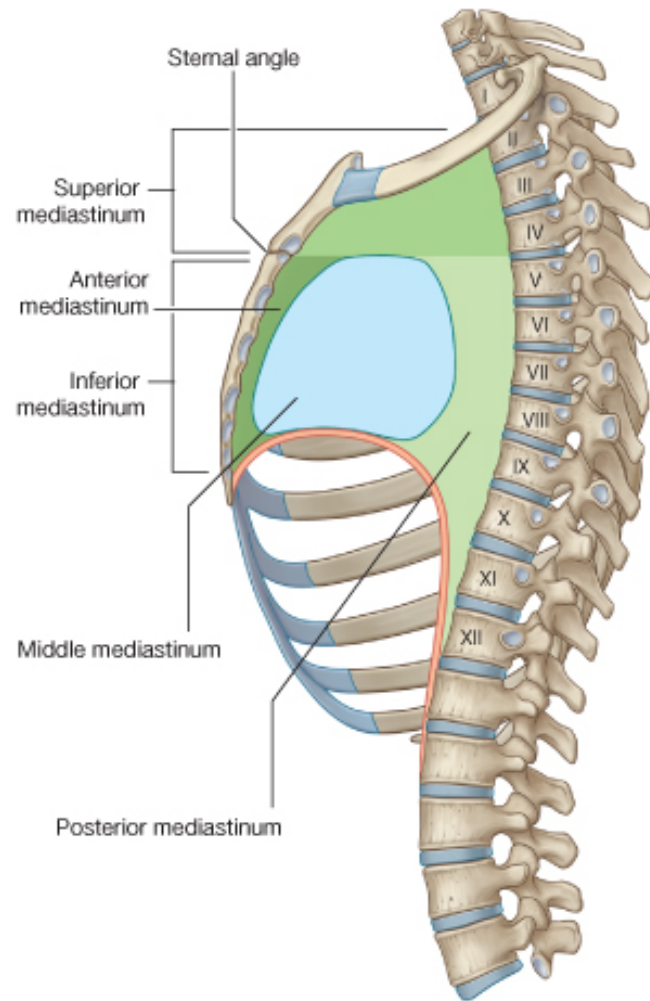

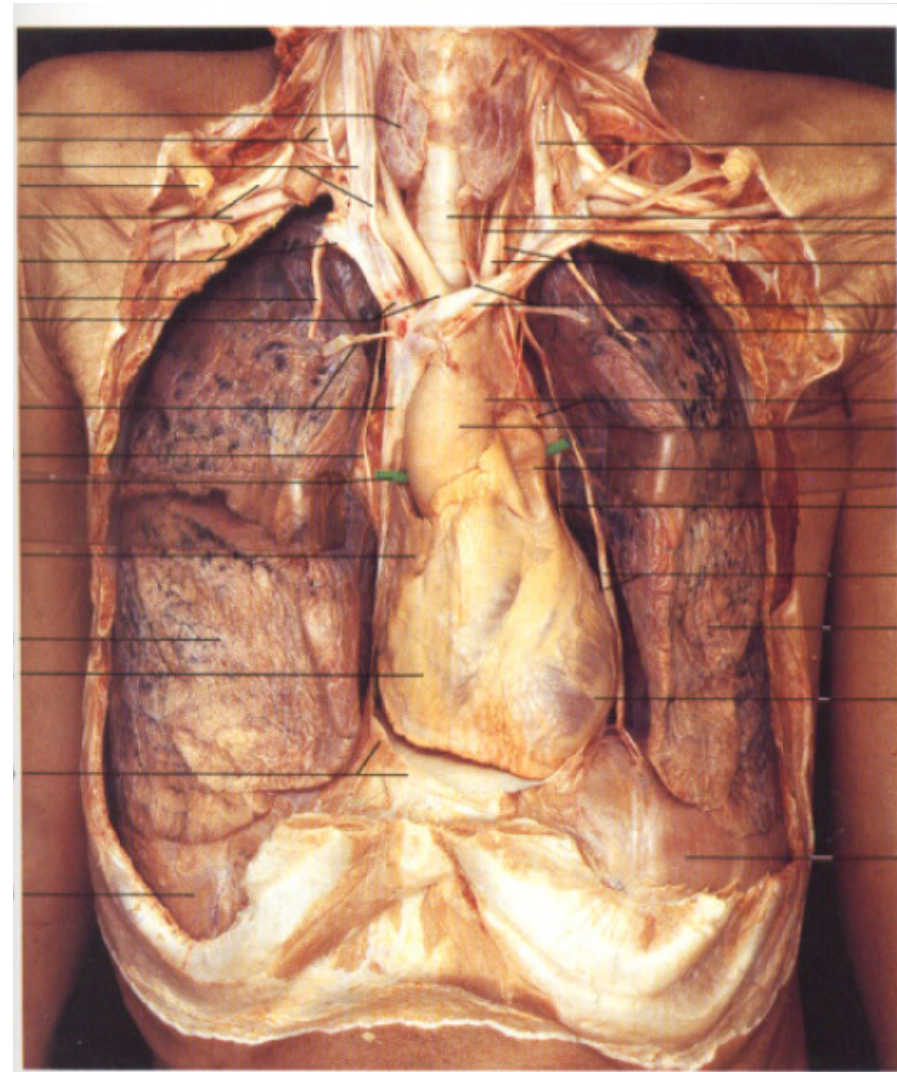

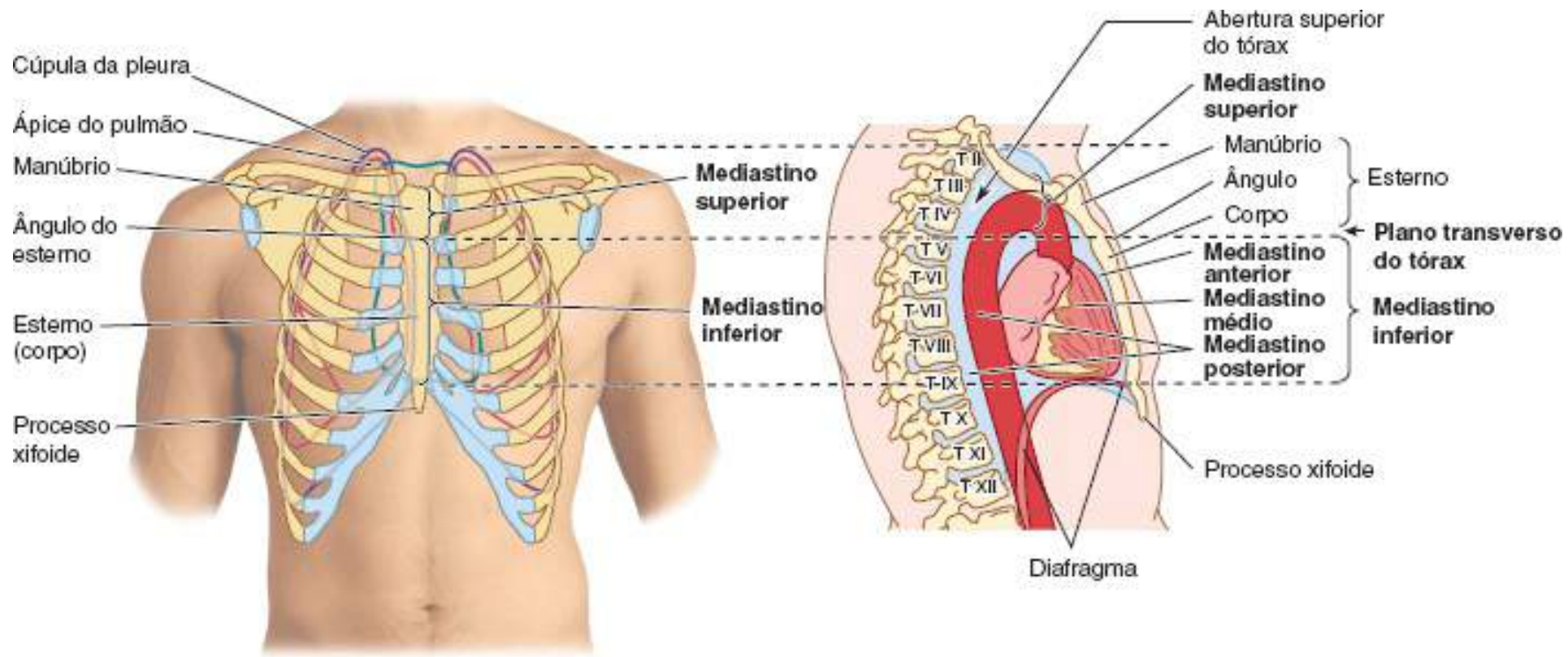

Moore, Anatomia Orientada para a Clínica, 7ª ed.

Envoltórios

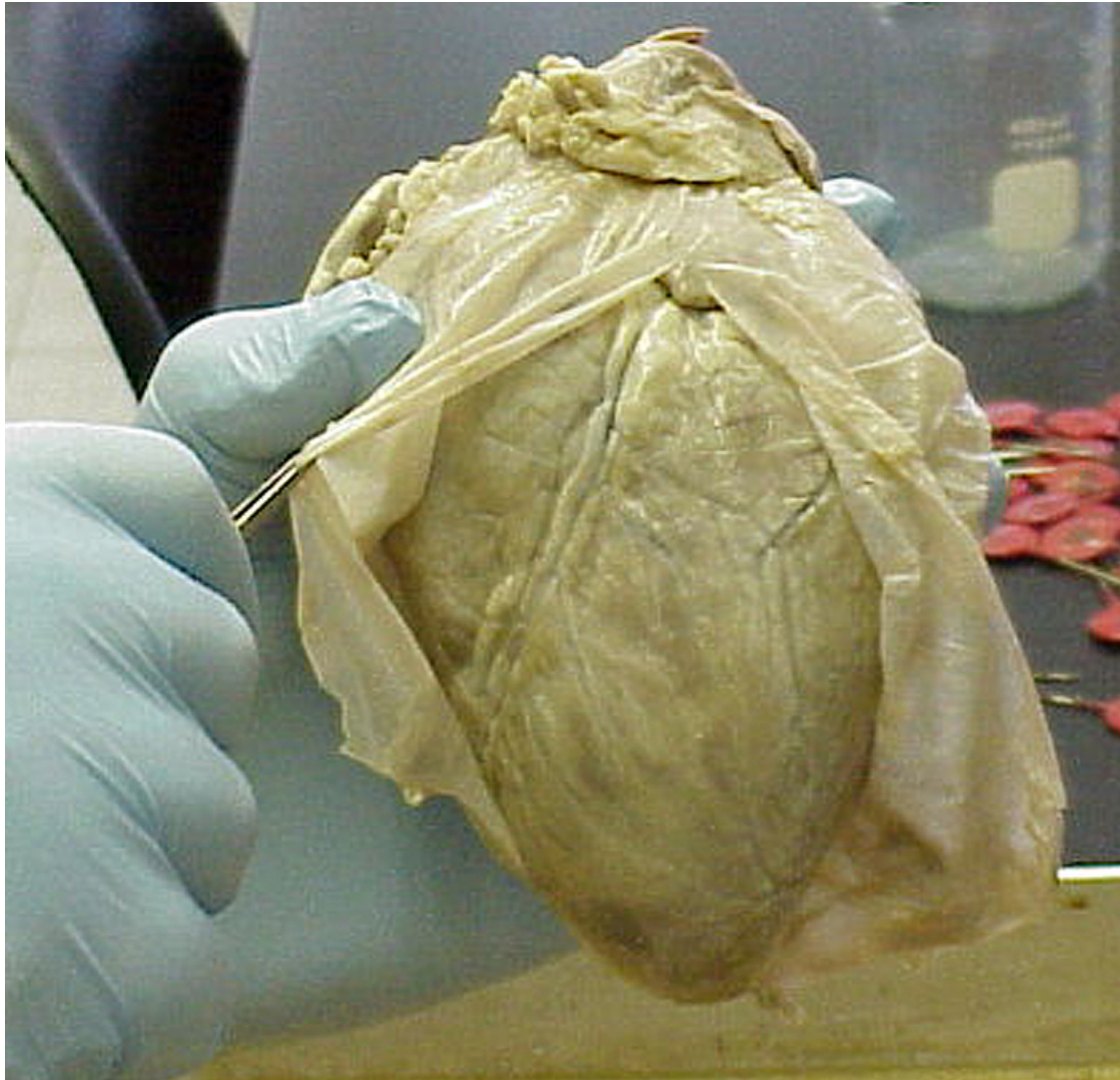

Pericárdio

Revestimento fibro-seroso de parede dupla: contenção, proteção e fixação do coração

Lâminas do Pericárdio

- Fibroso
- Seroso {
 - Parietal
 - Visceral



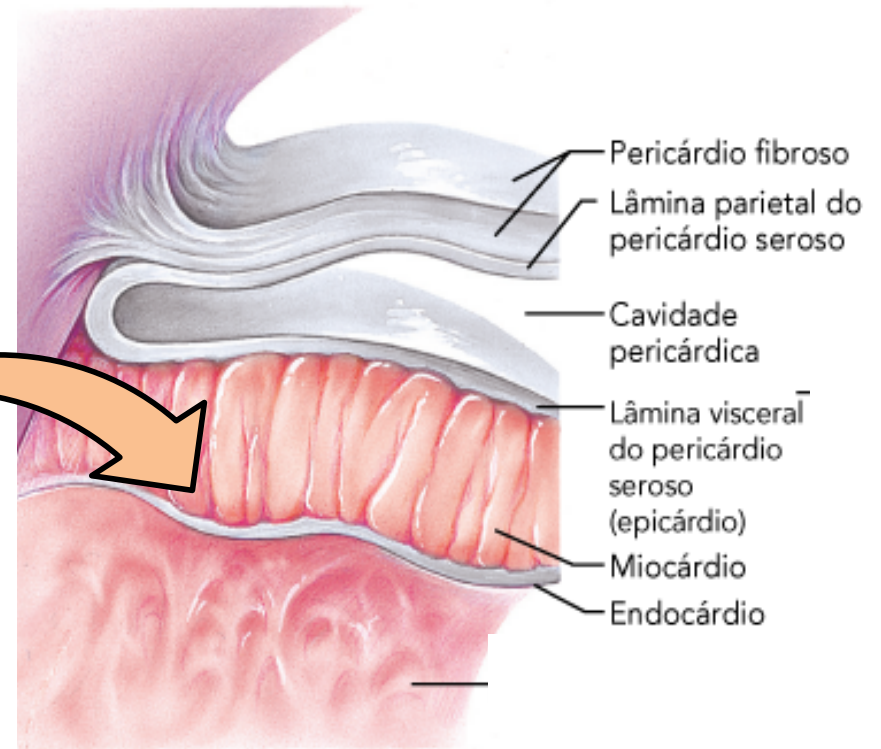

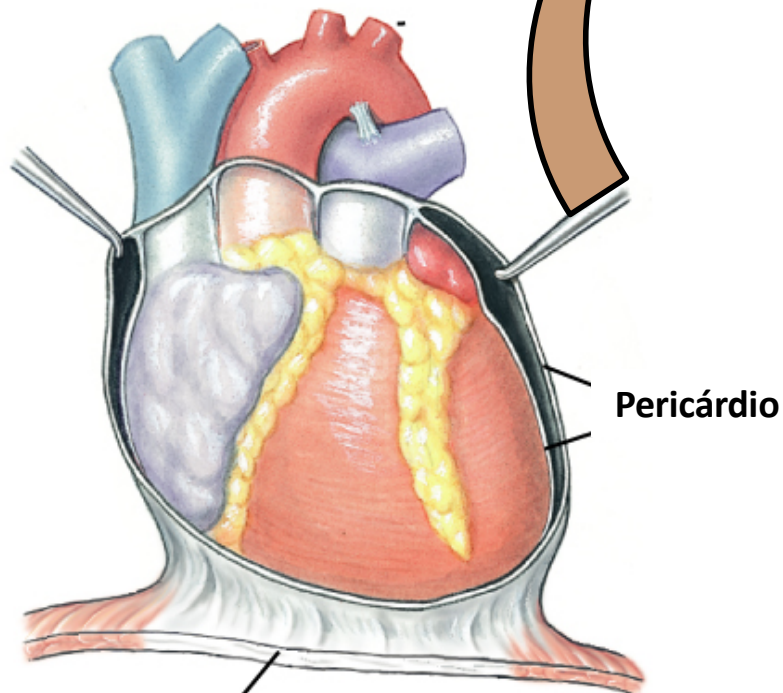

Cavidade pericárdica:
líquido pericárdico

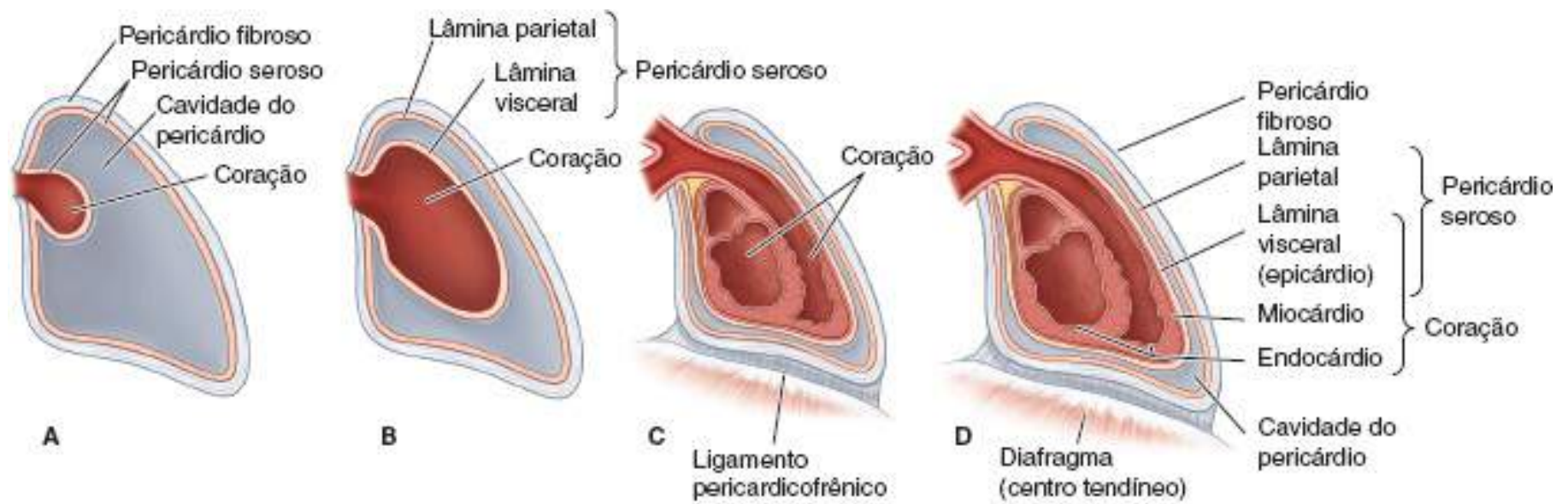

Diagrama de vistas laterais direitas

Moore, Anatomia Orientada para a Clínica, 7ª ed.



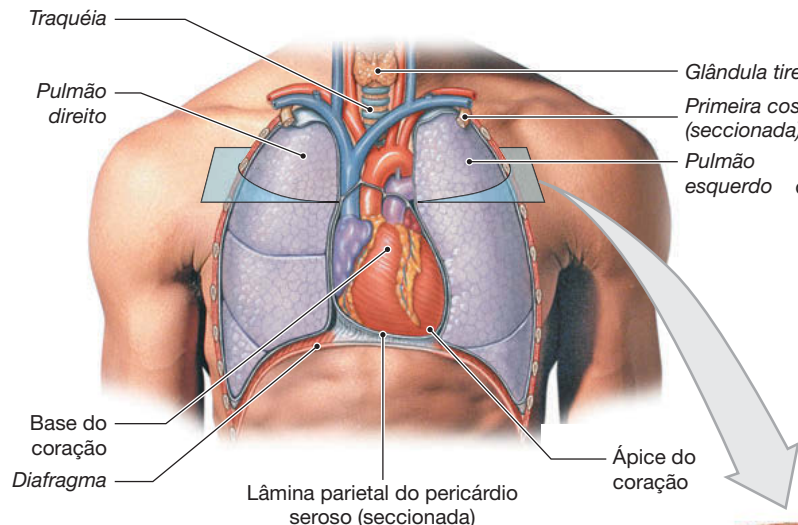

(a) Vista anterior da cavidade torácica



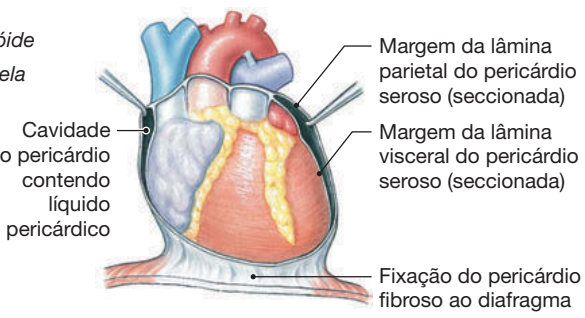

(b) Vista anterior



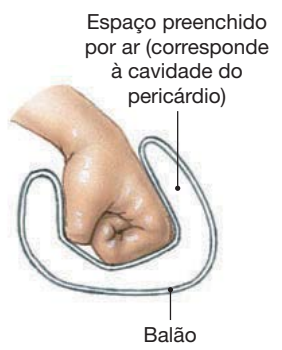

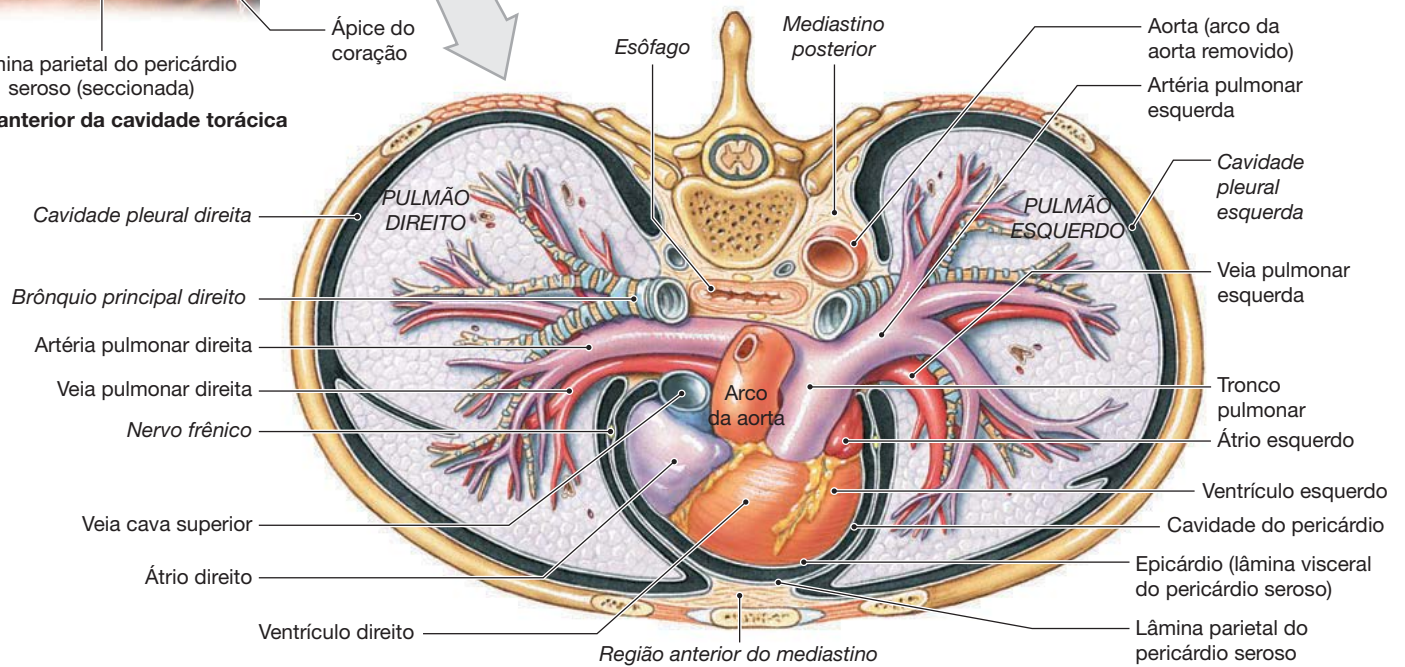

(c) Secção transversal da cavidade torácica, vista superior

Coração

- Órgão central do sistema circulatório
- Órgão muscular → bomba propulsora



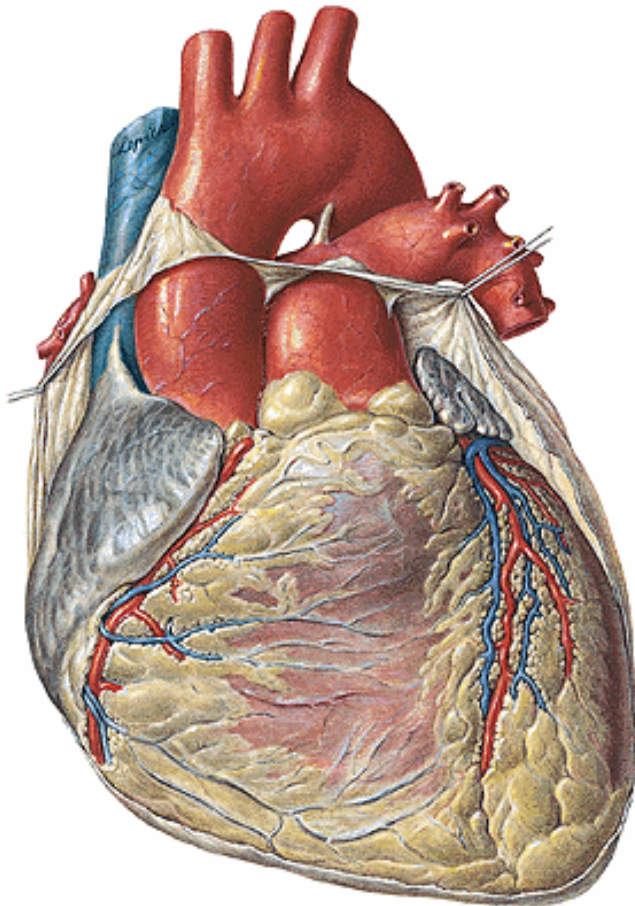

Vista anterior

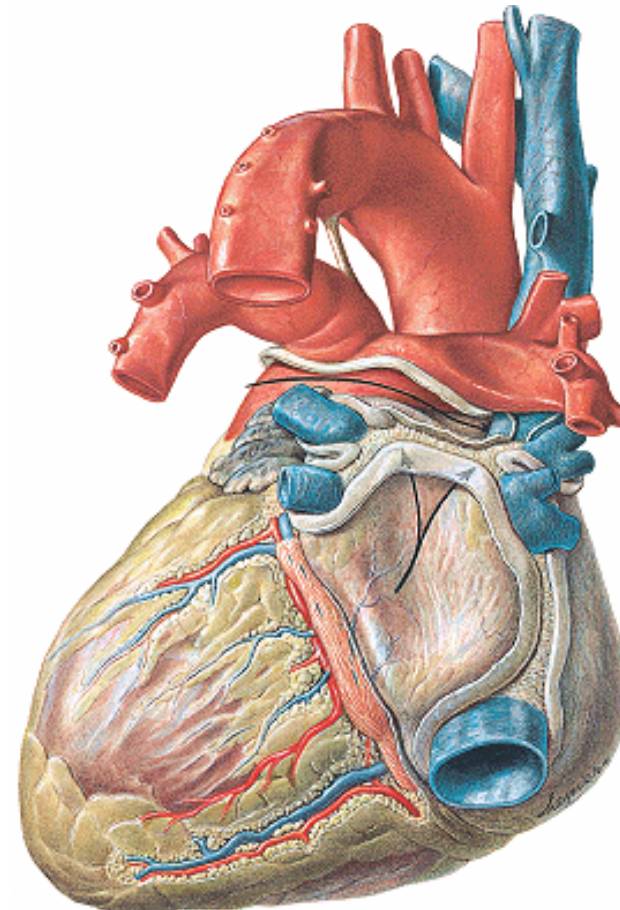

Vista posterior

Localização

- Cavidade torácica, posteriormente ao esterno;
- Superior ao diafragma
- Mediastino médio

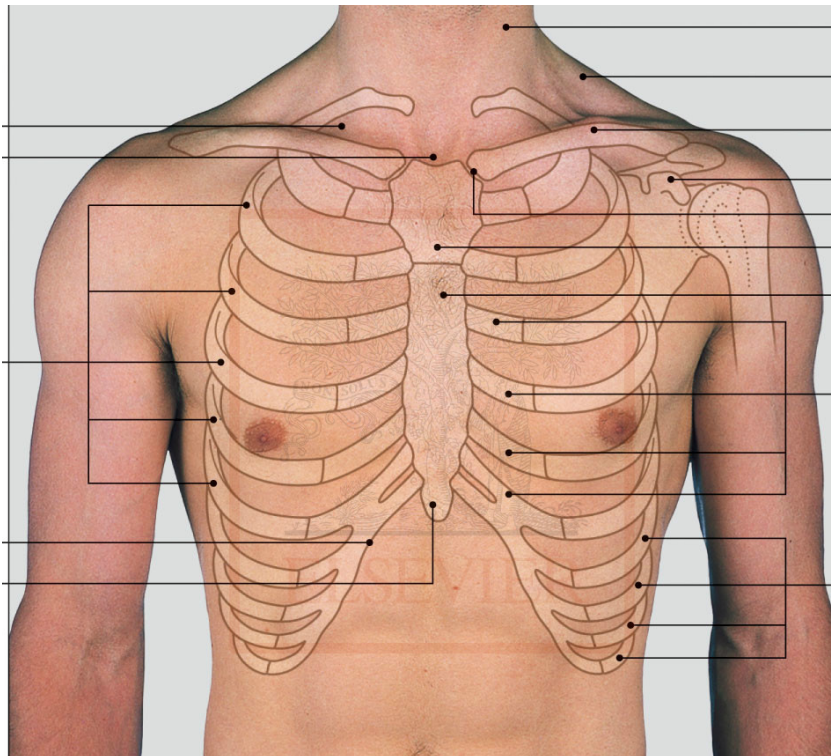

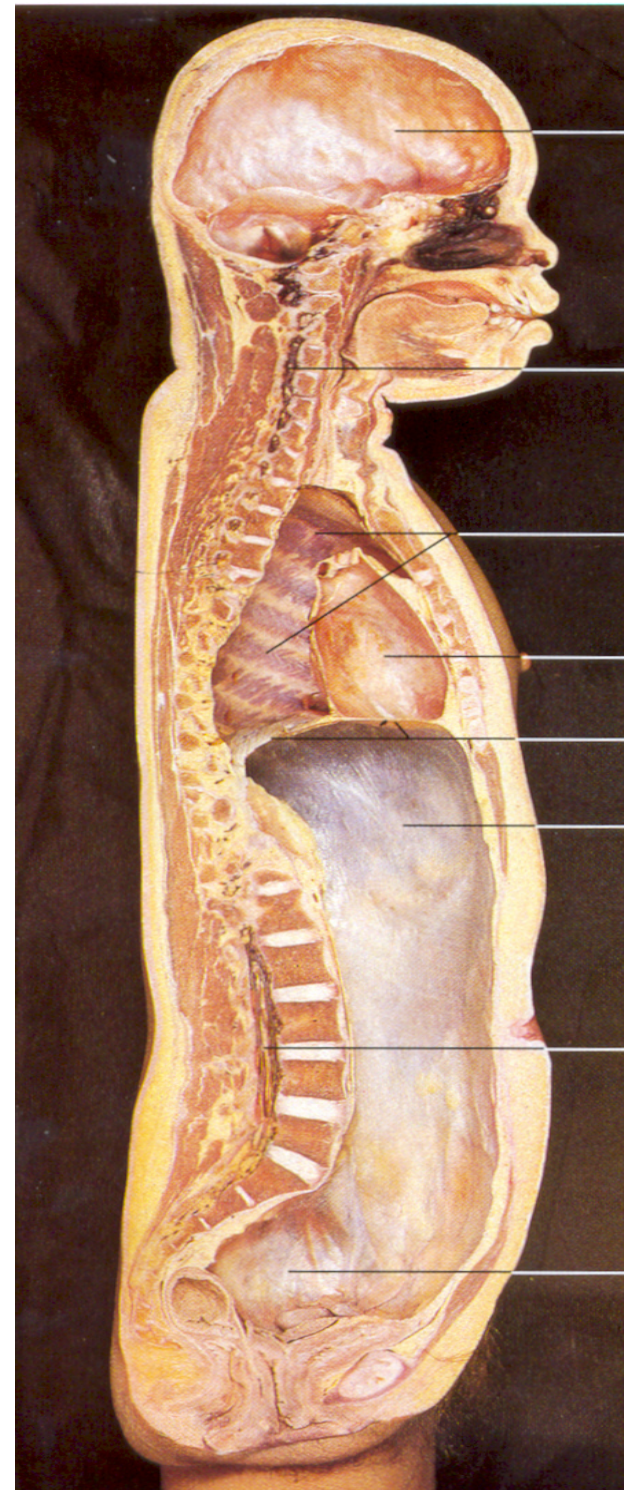

Localização do Coração



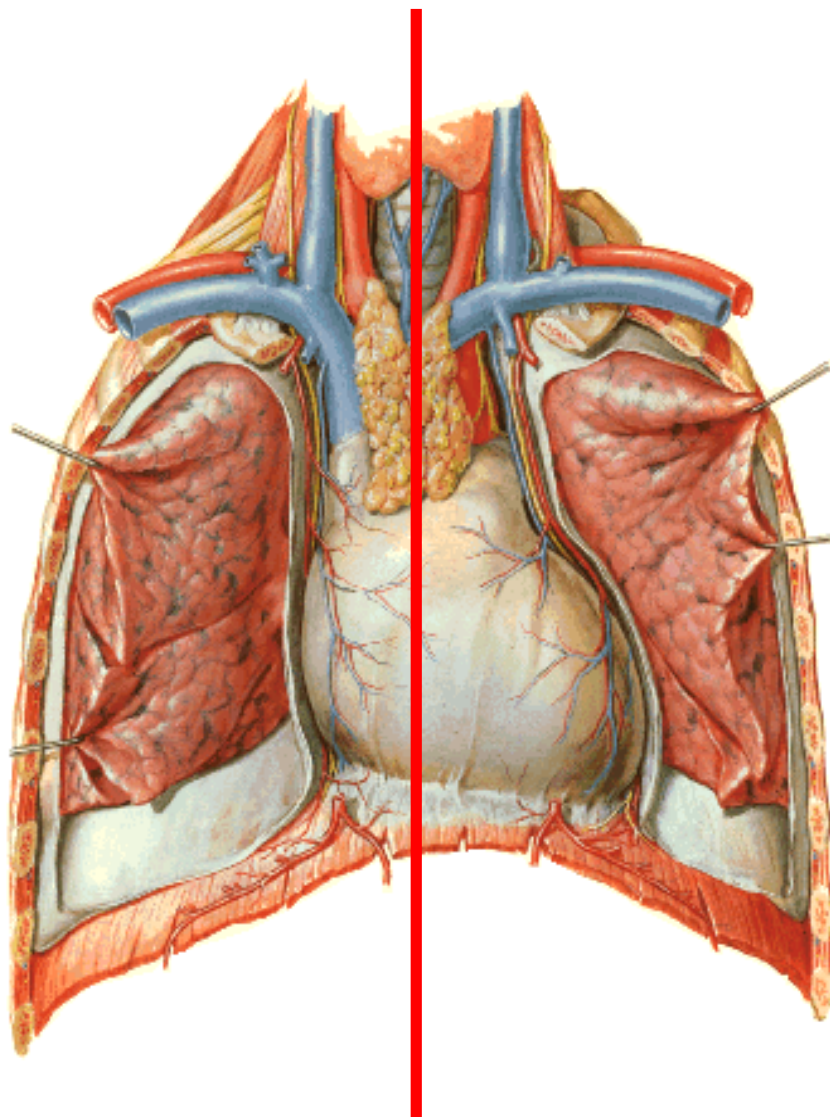

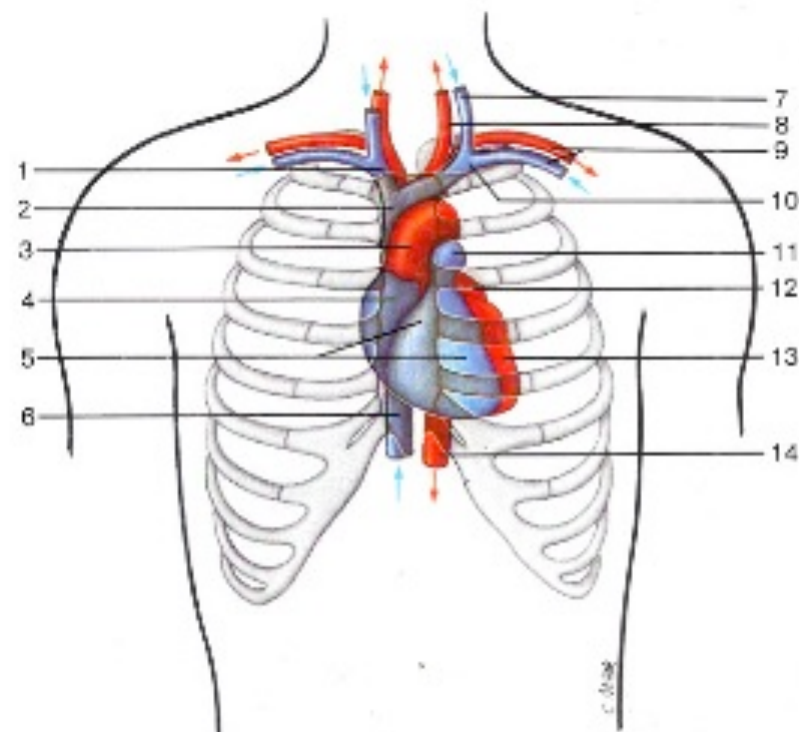

Situação do coração e seus vasos no interior do tórax (desenho esquemático).

Variação Anatômica



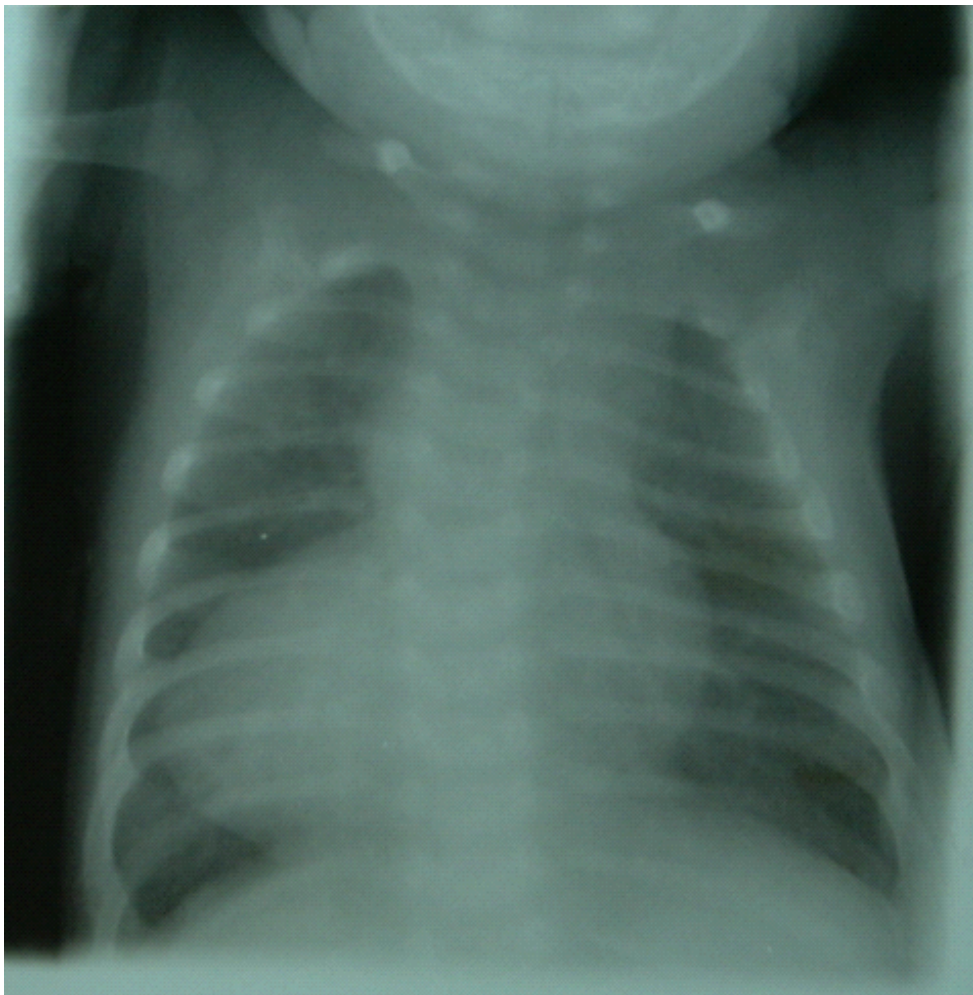

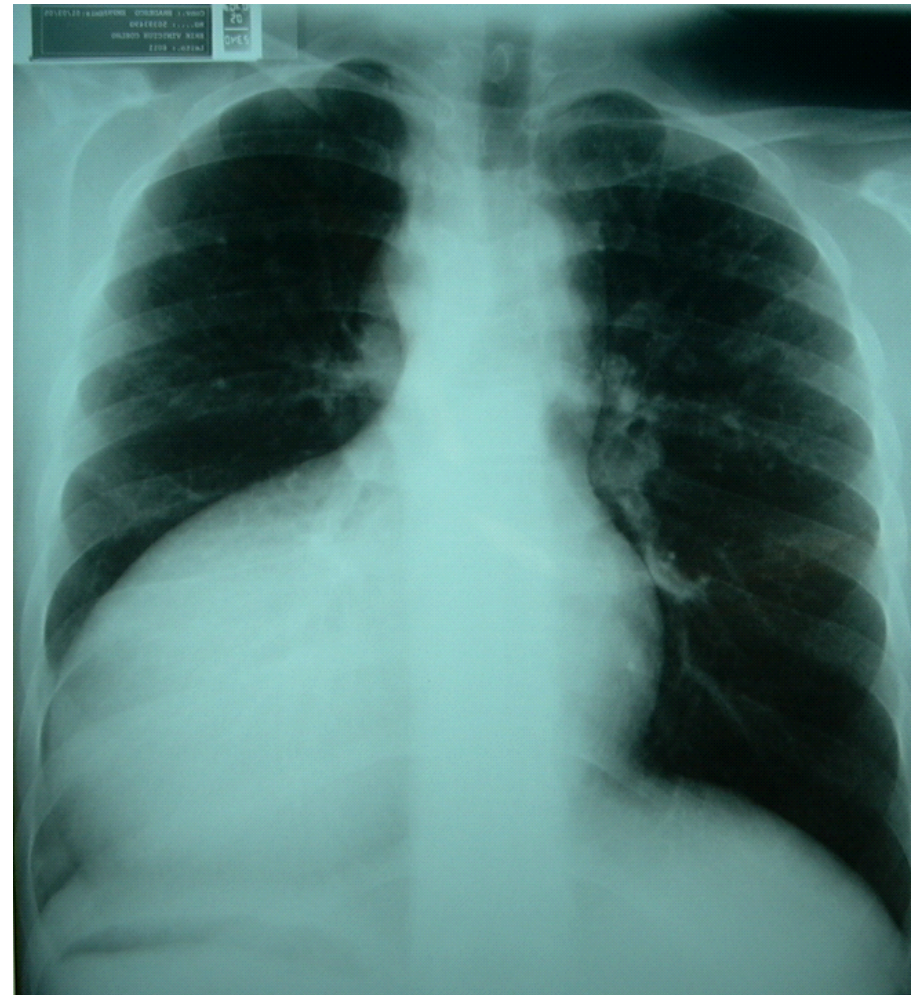

Dextrocardia

Anatomia macroscópica do coração

Forma de um cone:
Base e ápice



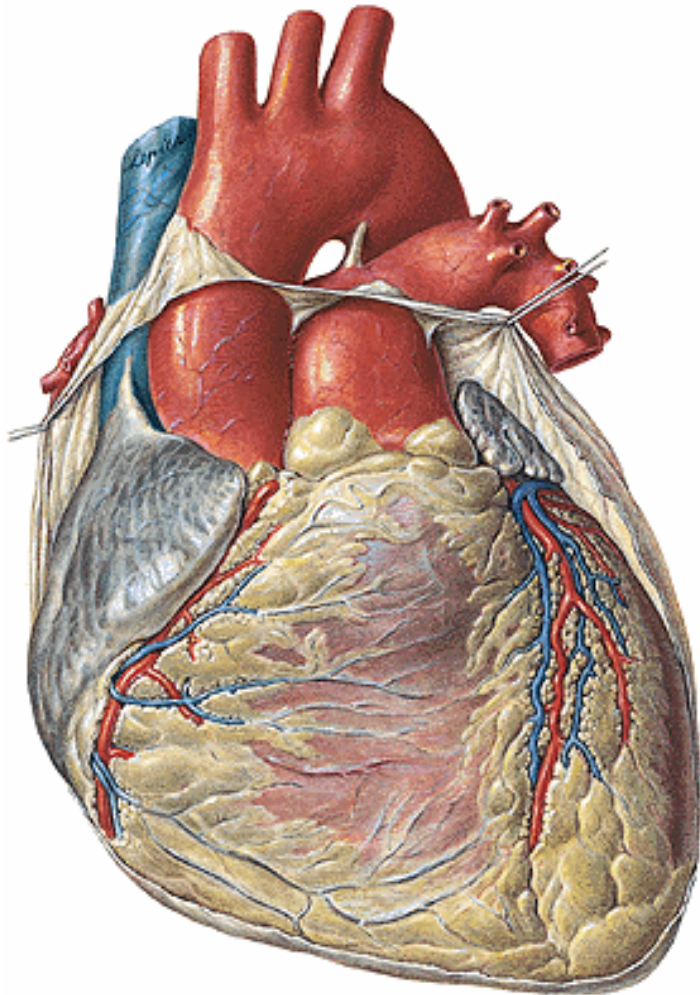

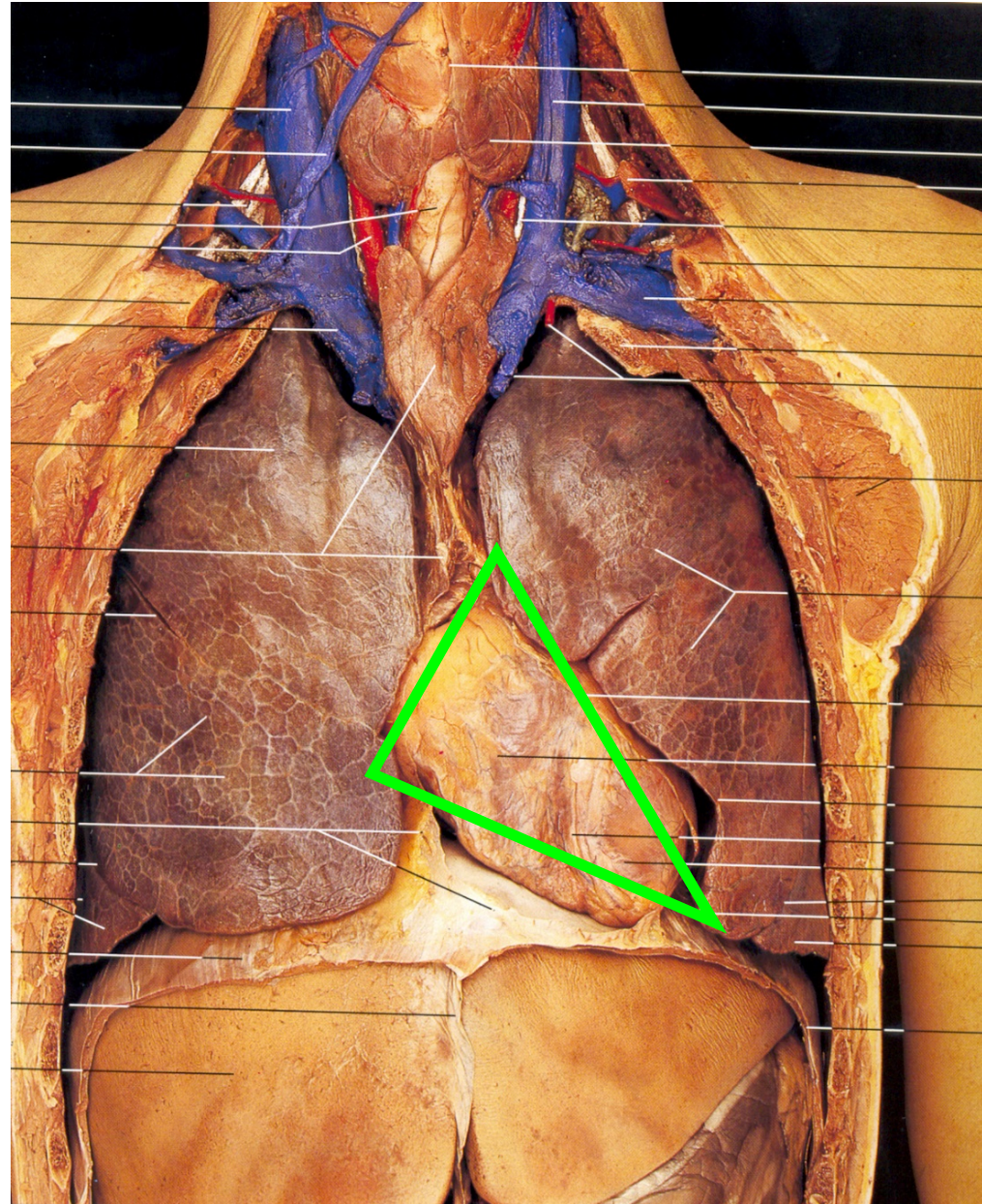

Anatomia macroscópica do coração

Faces: Esternocostal,
Diafragmática e Pulmonar



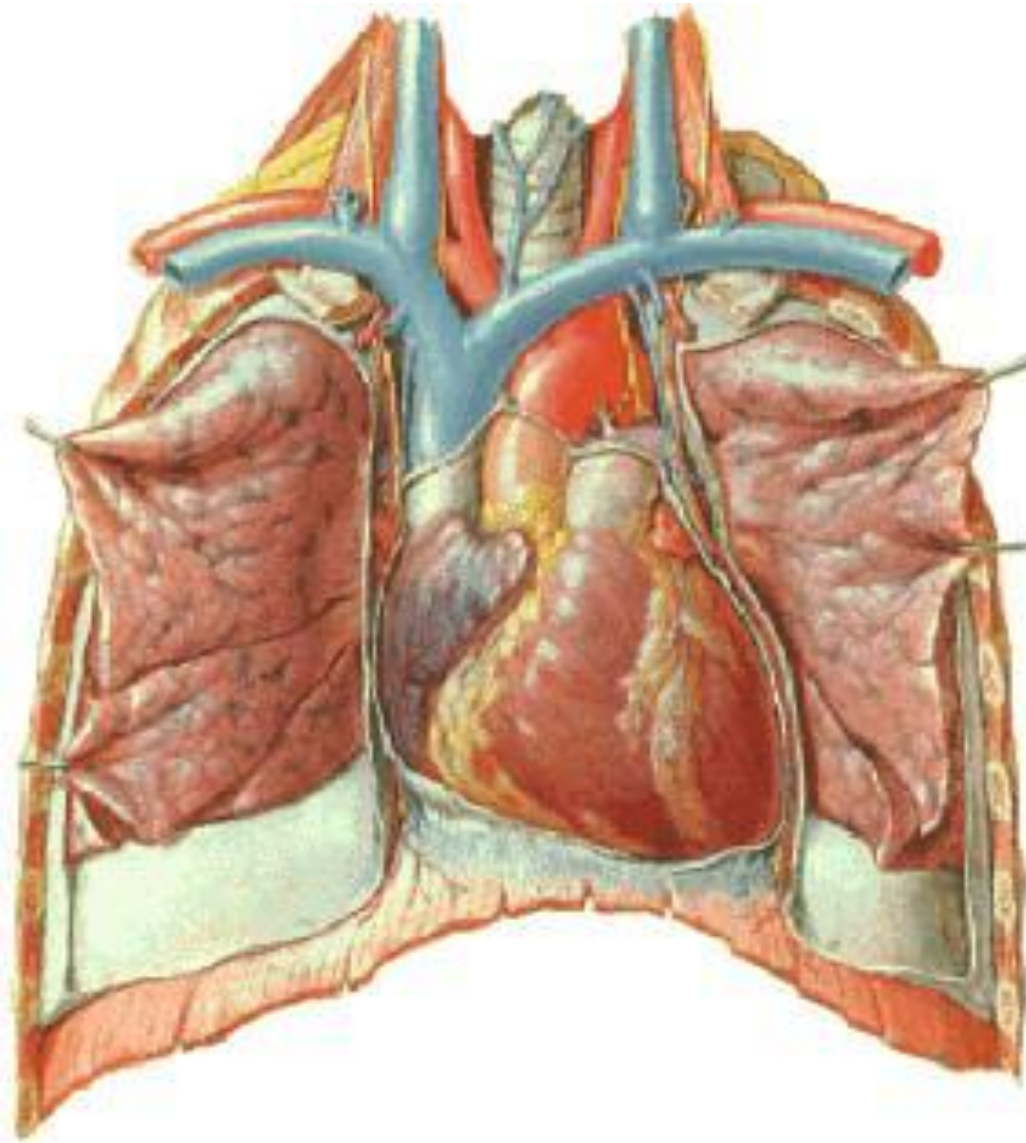

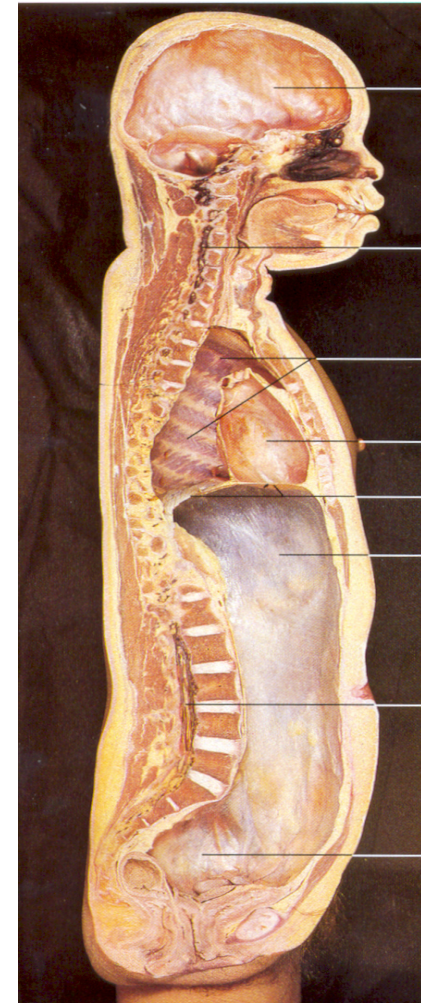

Camadas do Coração

1. Endocárdio

Endotélio

2. Miocárdio

Músculo estriado cardíaco

3. Epicárdio

Camada visceral do pericárdio seroso



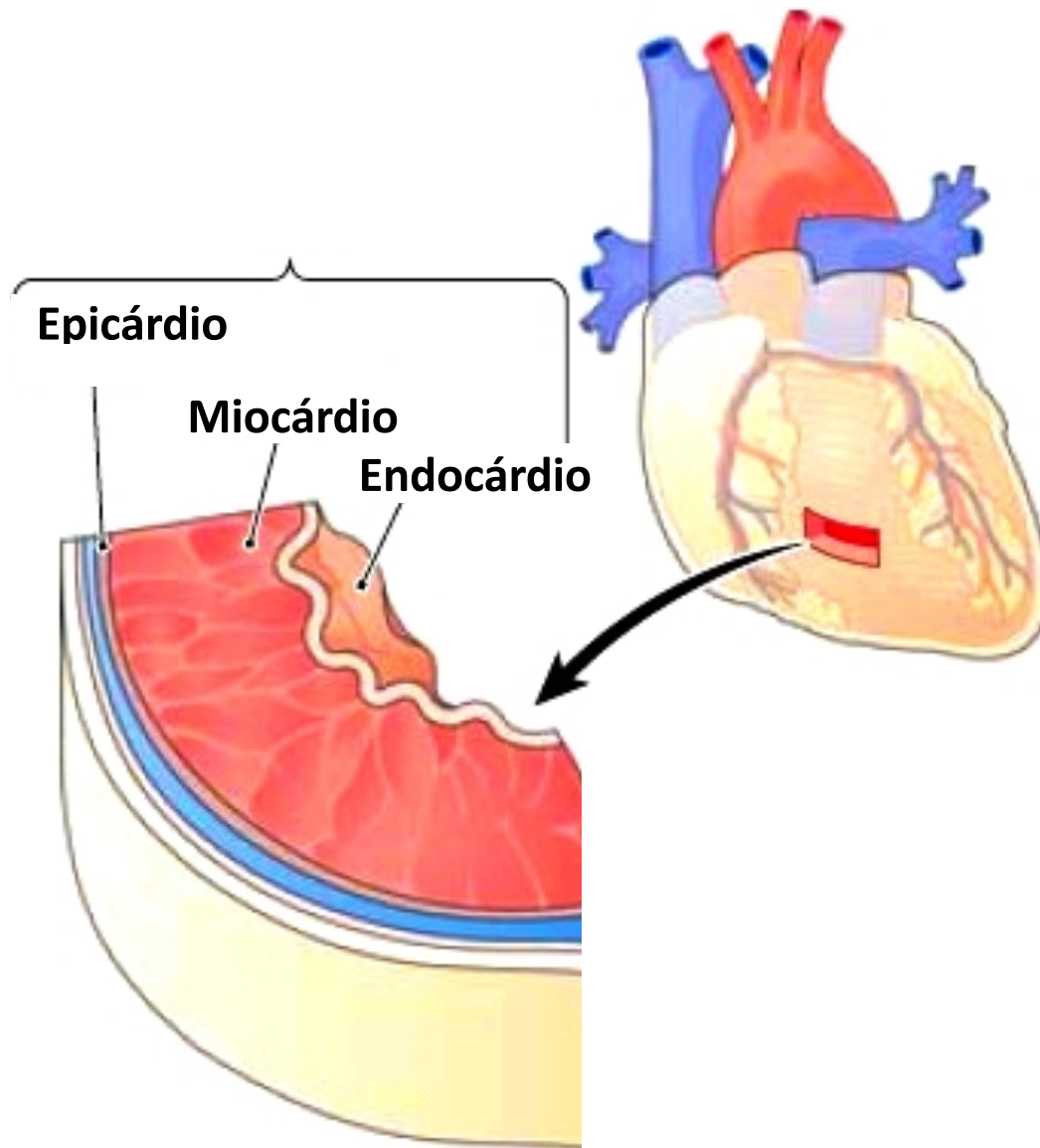

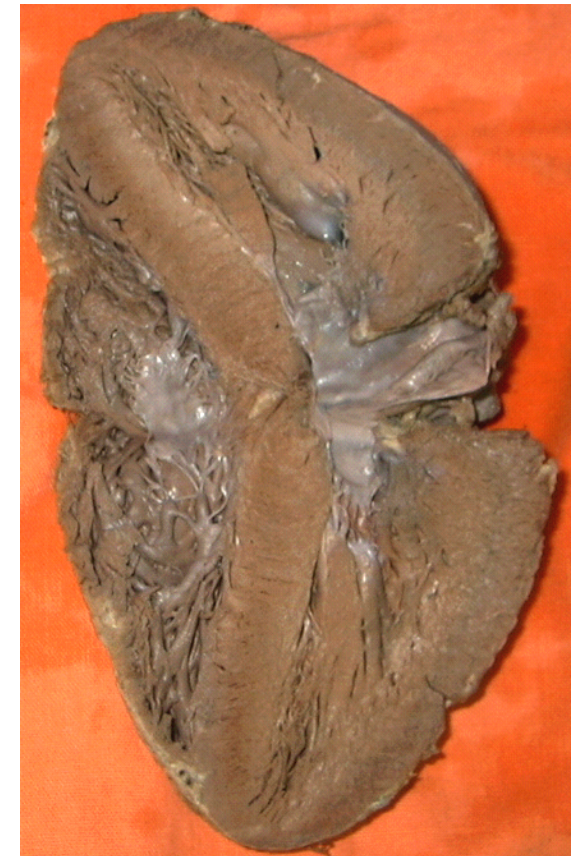

Camadas do Coração

Miocárdio

Disposição das fibras musculares – Helicoidal



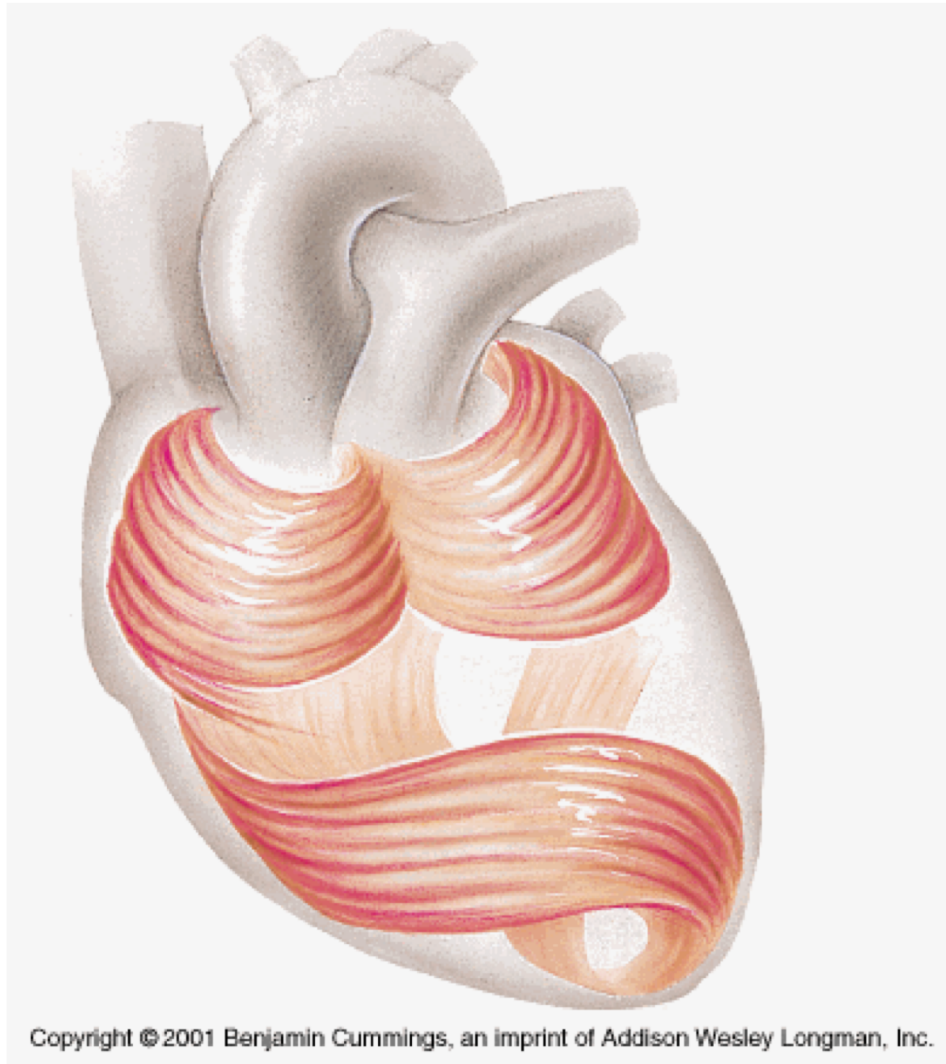

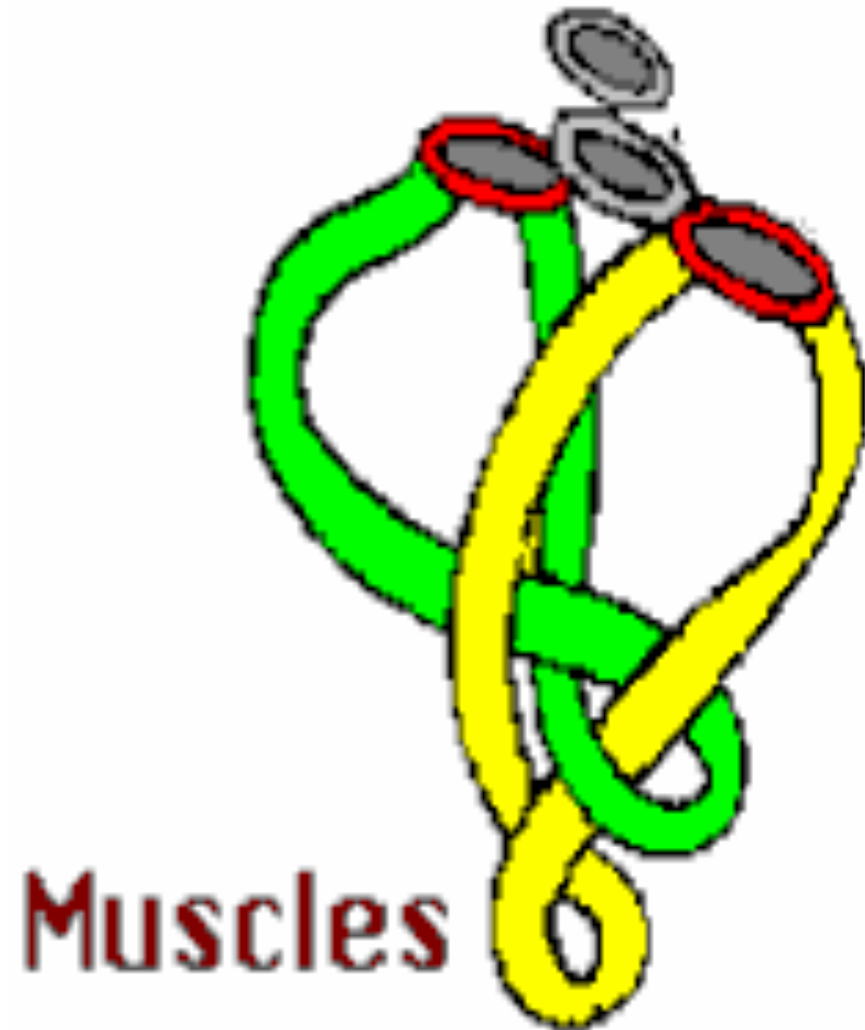

Morfologia Externa

Sulcos

- Interventricular Anterior e Posterior
- Coronário

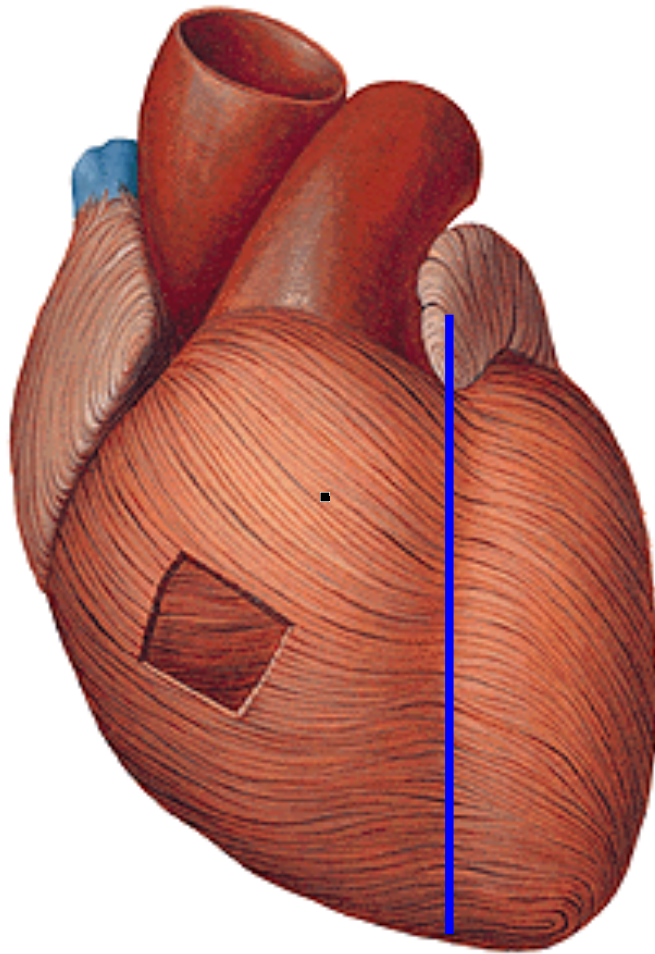

Vista anterior



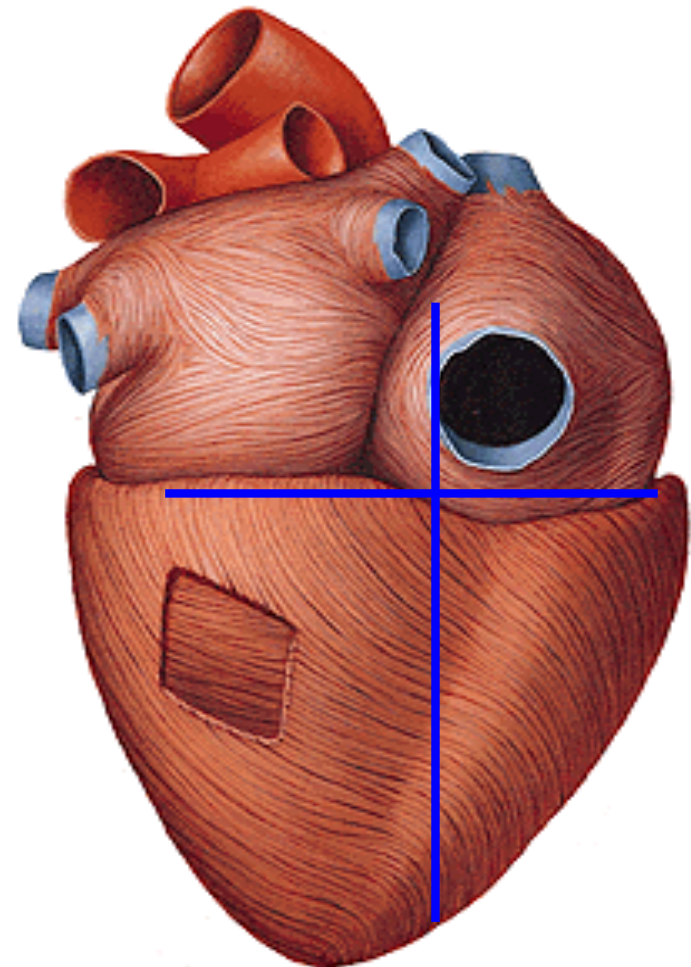

Vista posterior

Morfologia Interna



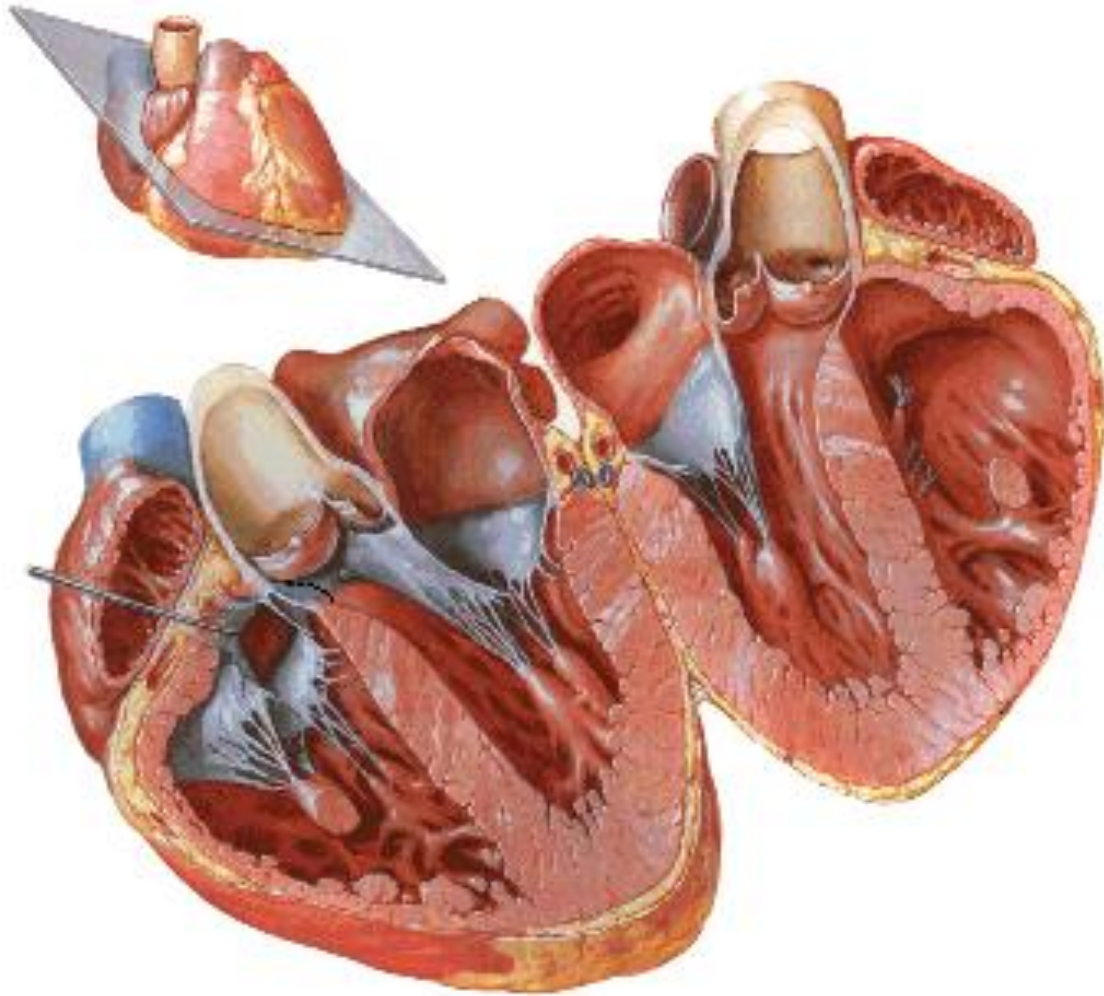

Átrios direito e esquerdo

- Recebem sangue que retorna ao coração

Ventrículos direito e esquerdo

- Ejetam sangue do coração



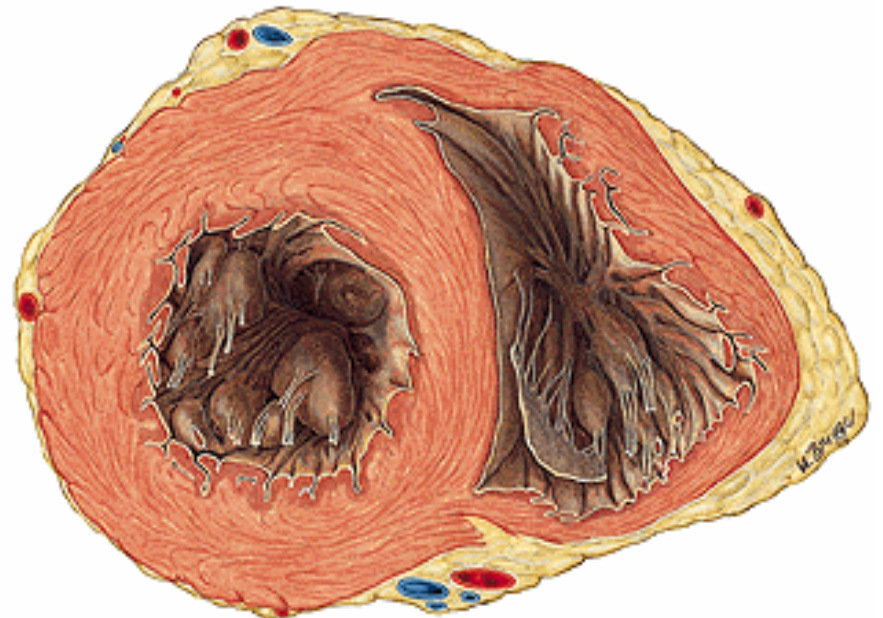

Morfologia Interna

Septo Cardíaco:

- Septo interatrial
- Porção Membranosa
- Septo interventricular



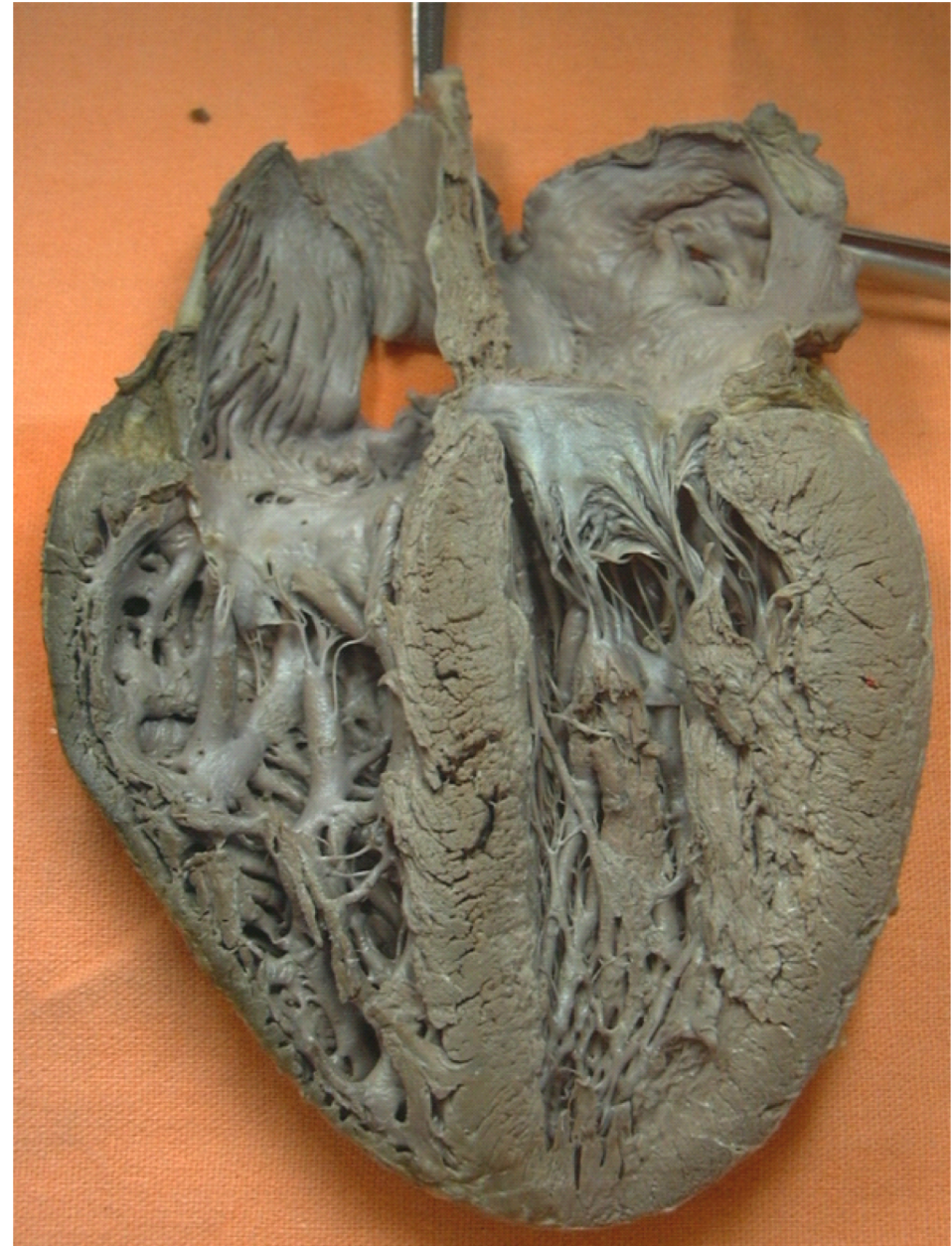

Átrios: Morfologia Externa

Aurículas direita e esquerda:

↑ capacidade do átrio



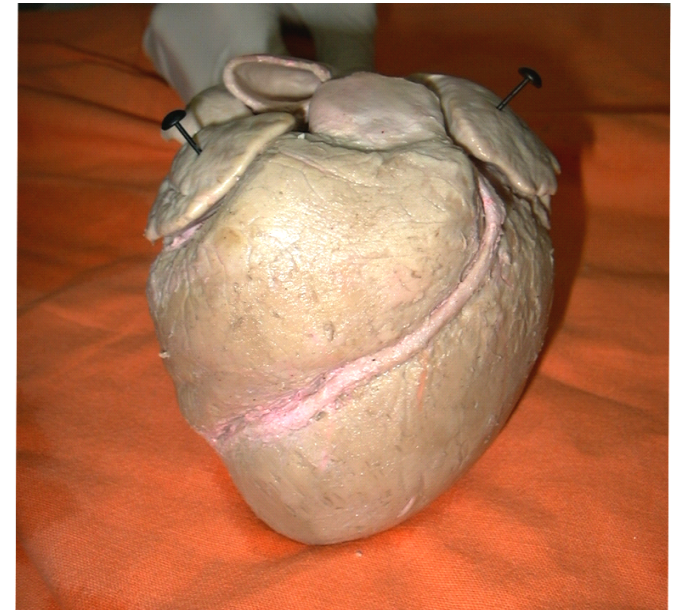

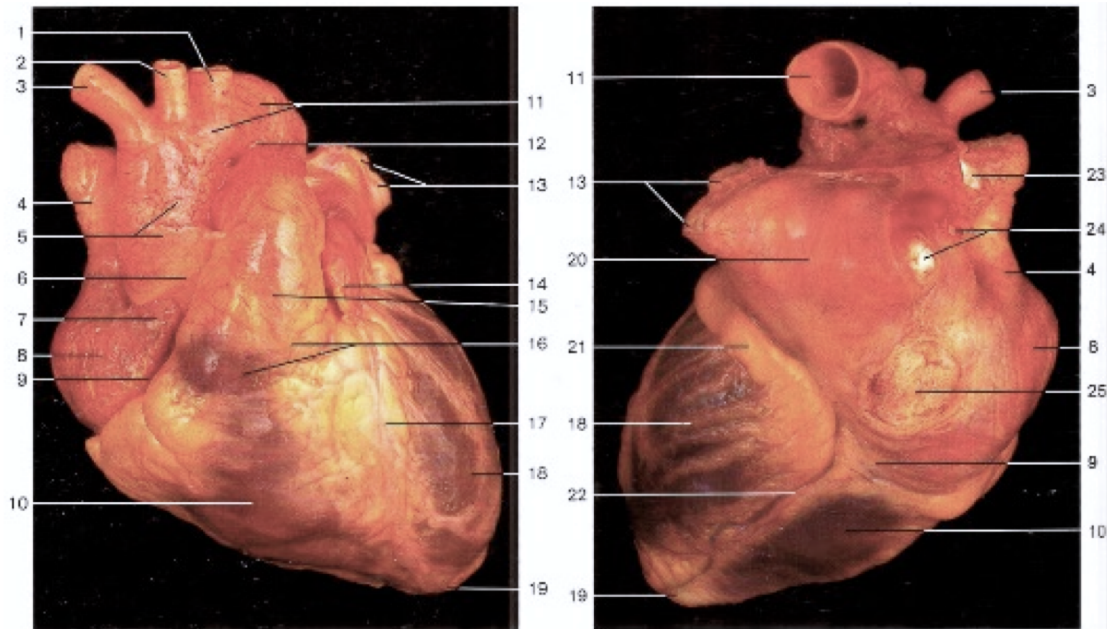

Coração de mulher de 30 anos (vista anterior).

Coração de mulher de 30 anos (vista oblíqua posterior).



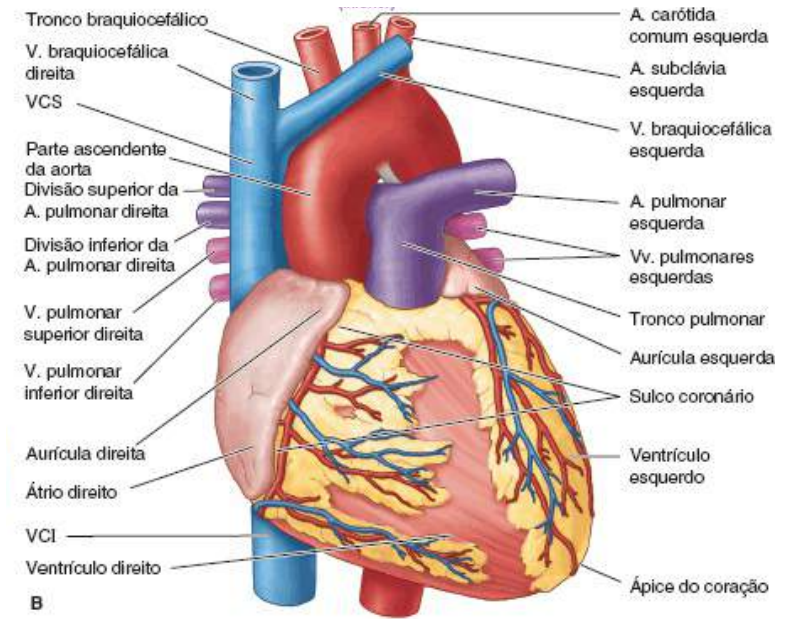

Vistas anteriores

Morfología Interna

- Mm. Pectíneos



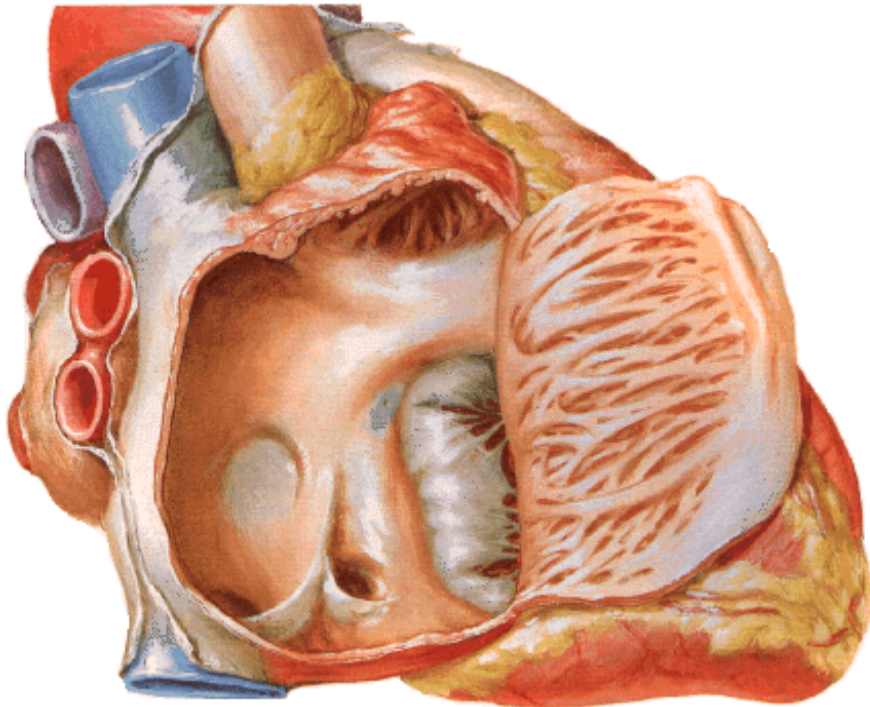

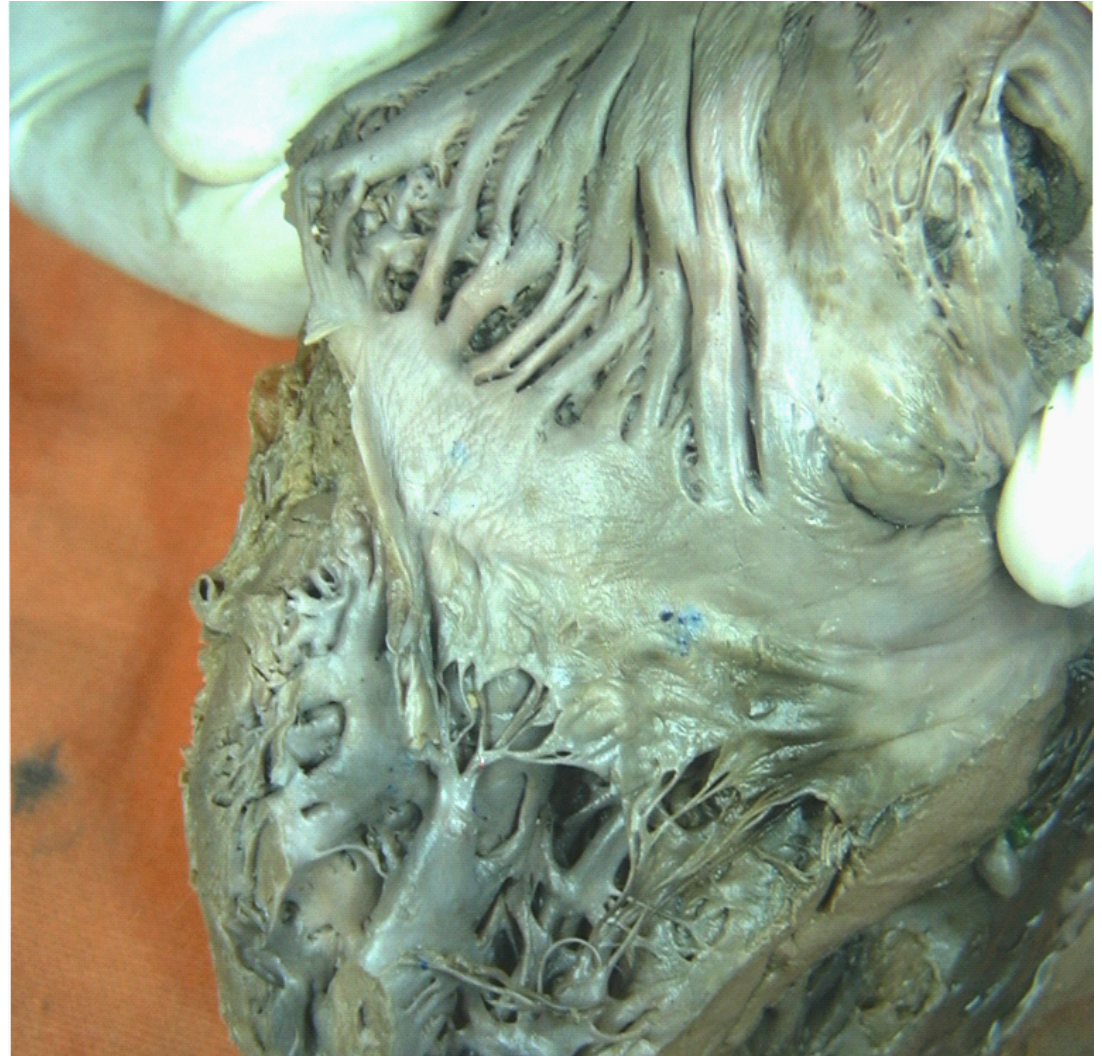

Vasos dos Átrios

Direito: V. cava superior, v. cava inferior e seio coronário

Esquerdo: Vv. pulmonares



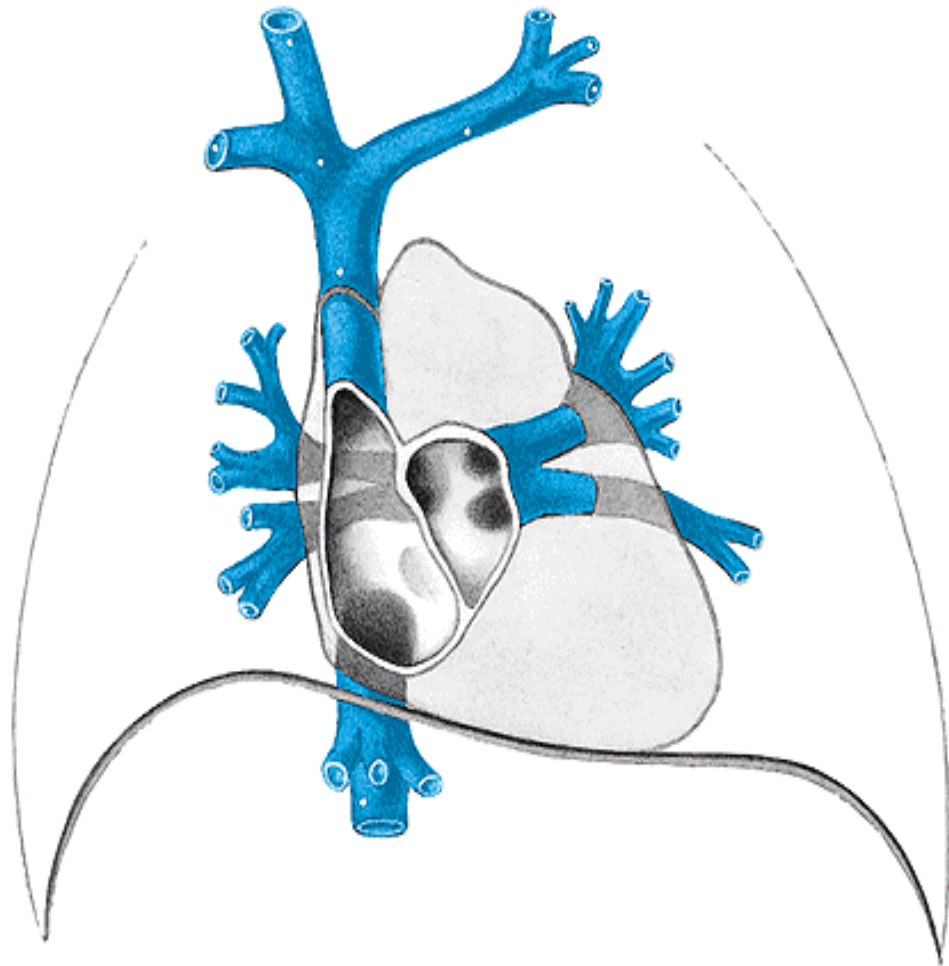

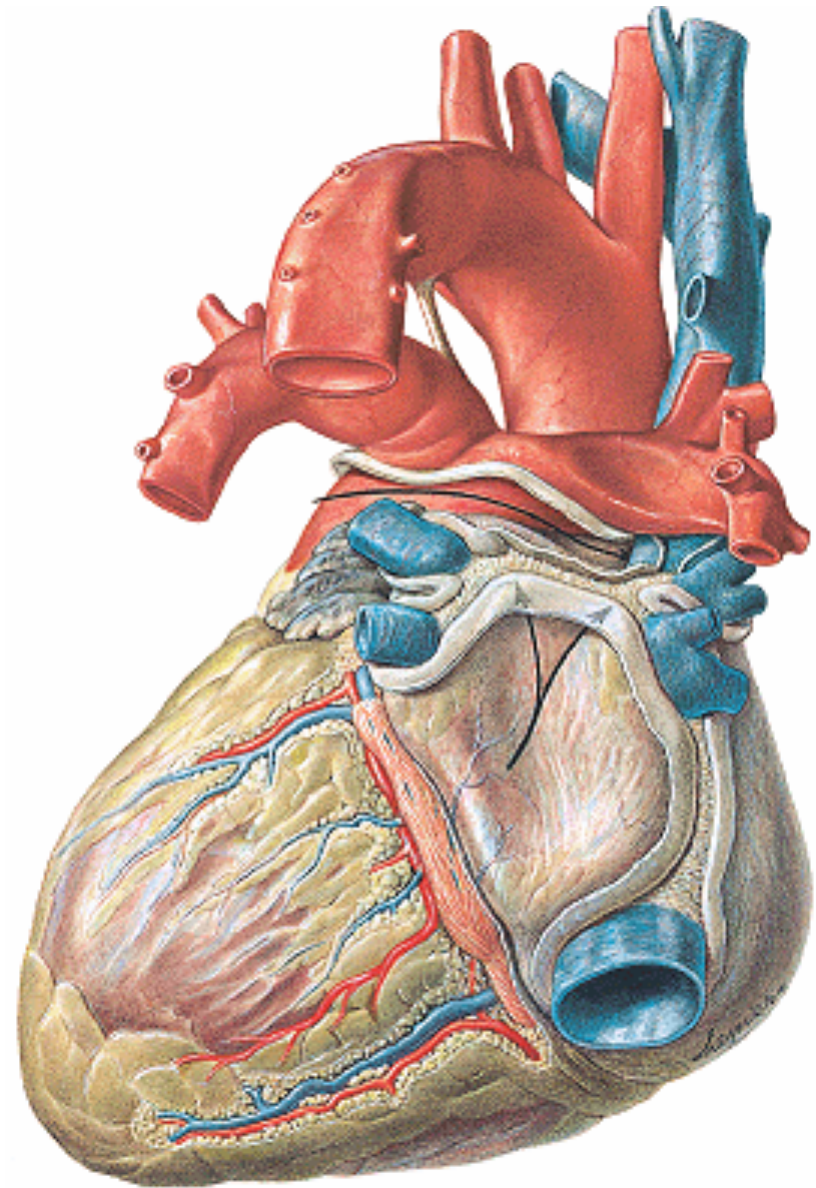

Ventrículos

- Ventrículo Direito
- Ventrículo Esquerdo



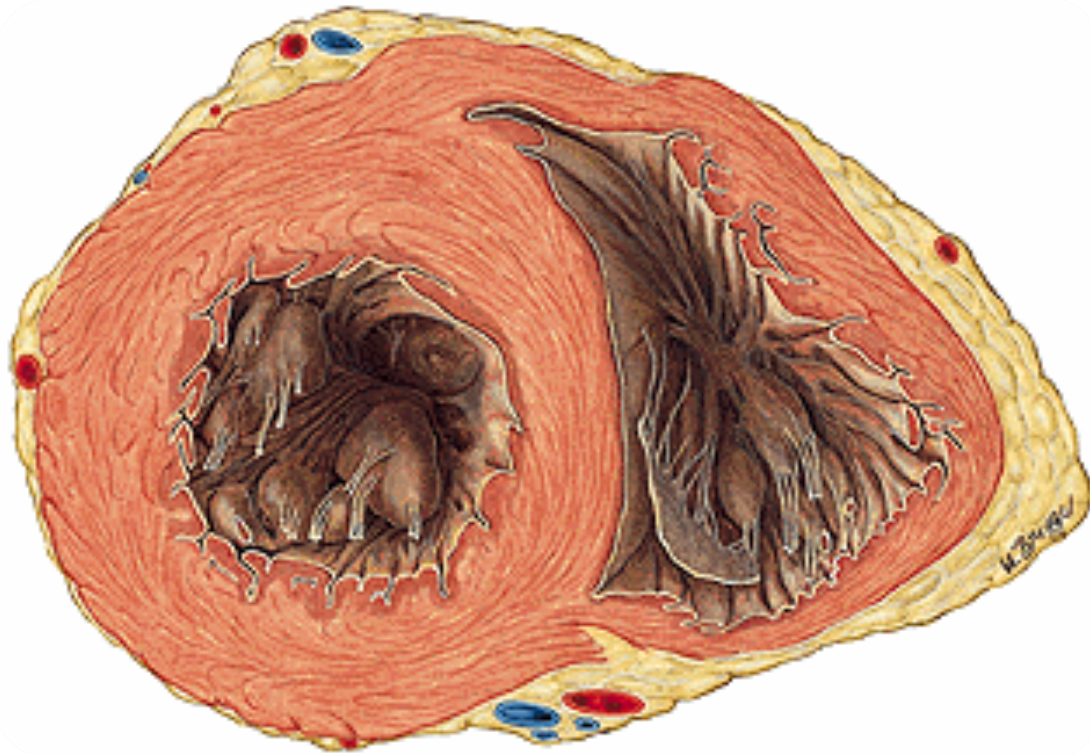

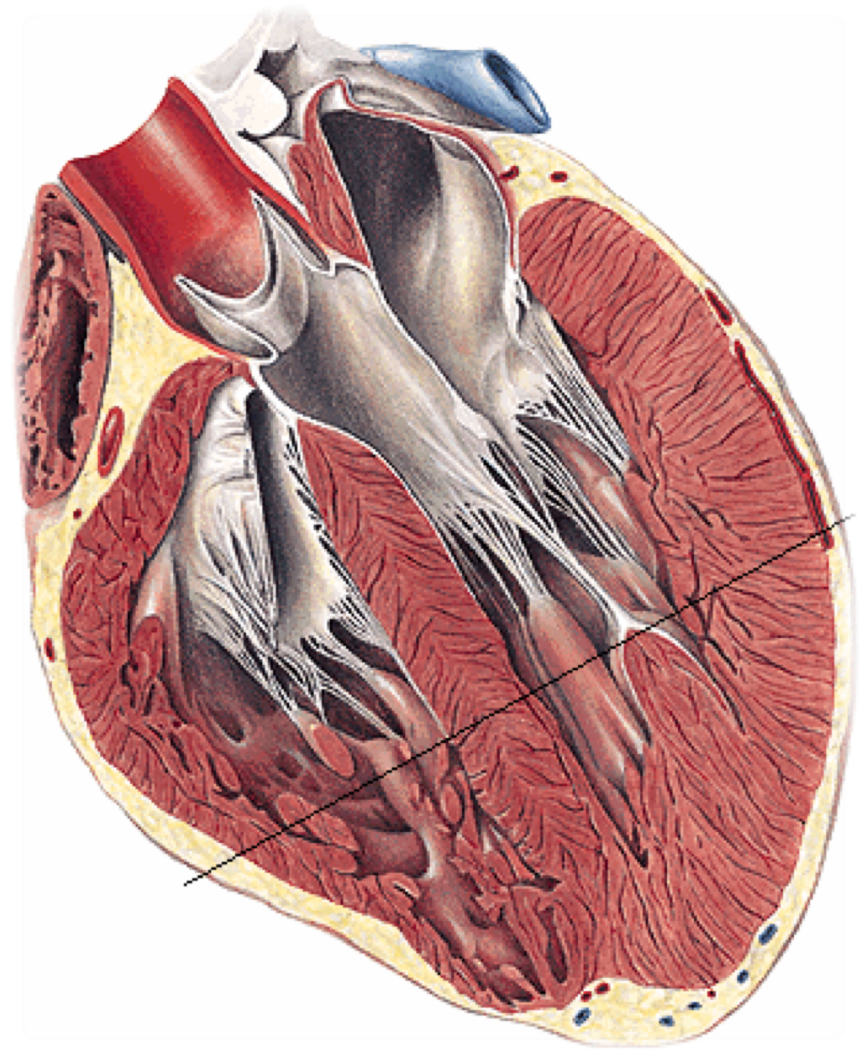

Morfologia Interna dos Ventrículos

- Trabéculas cárneas
- Músculos papilares
- Cordas tendíneas



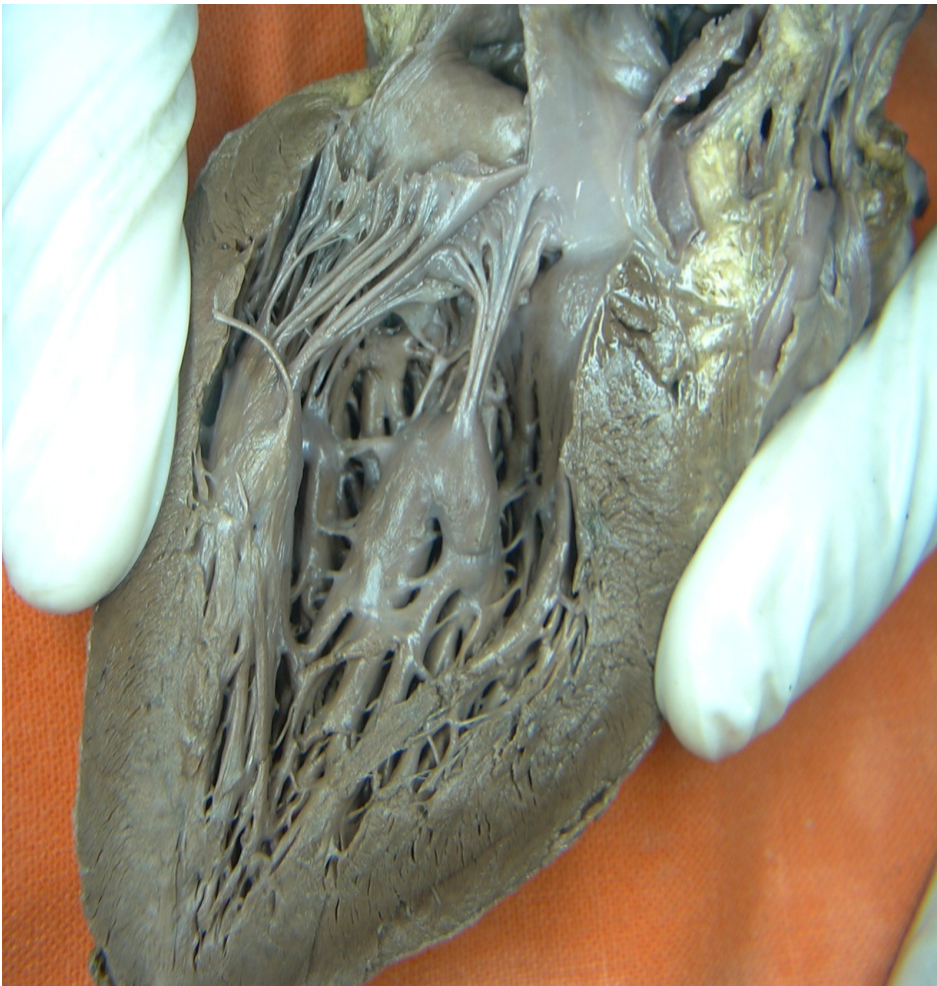

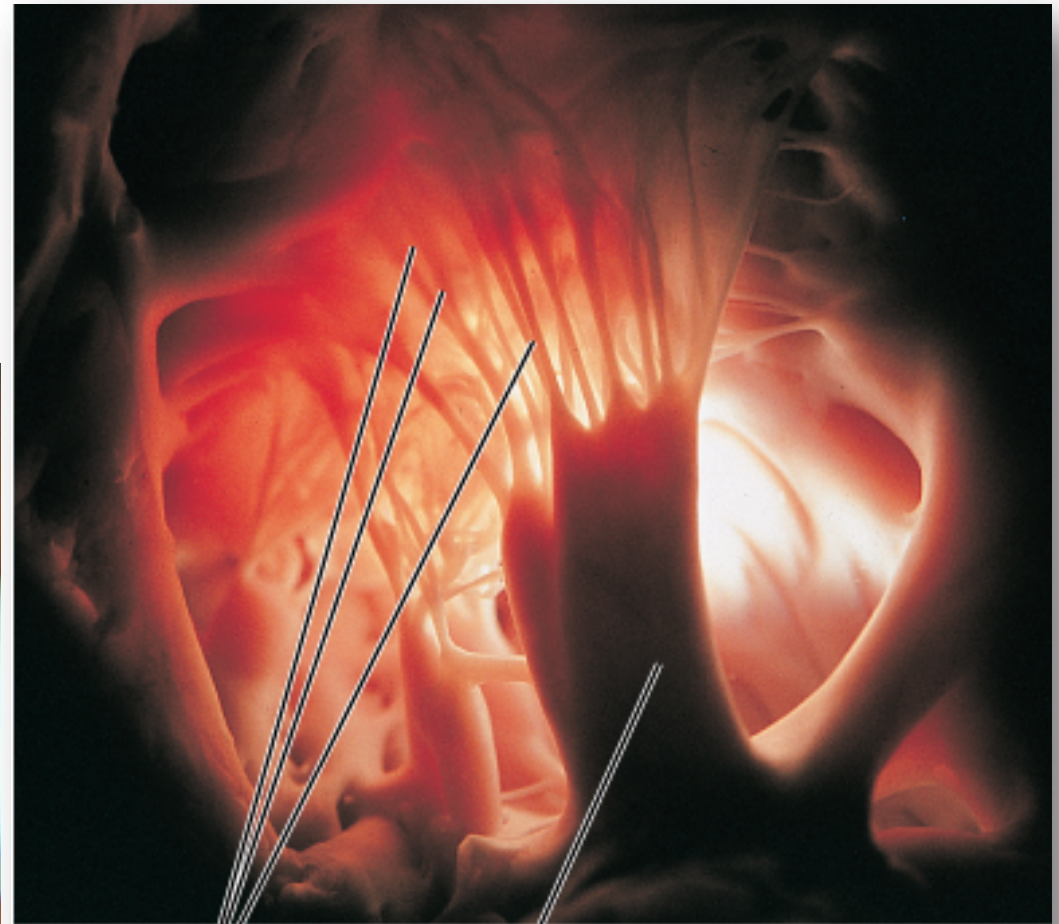

Cordas tendíneas fixadas às válvulas da valva atrioventricular direita

Músculo papilar

Valvas Atrioventriculares

- Óstios atrioventriculares
- Valva atrioventricular direita
(tricúspide)
- Valva atrioventricular esquerda
(bicúspide ou mitral)

Função: Impedir o refluxo de sangue para os átrios



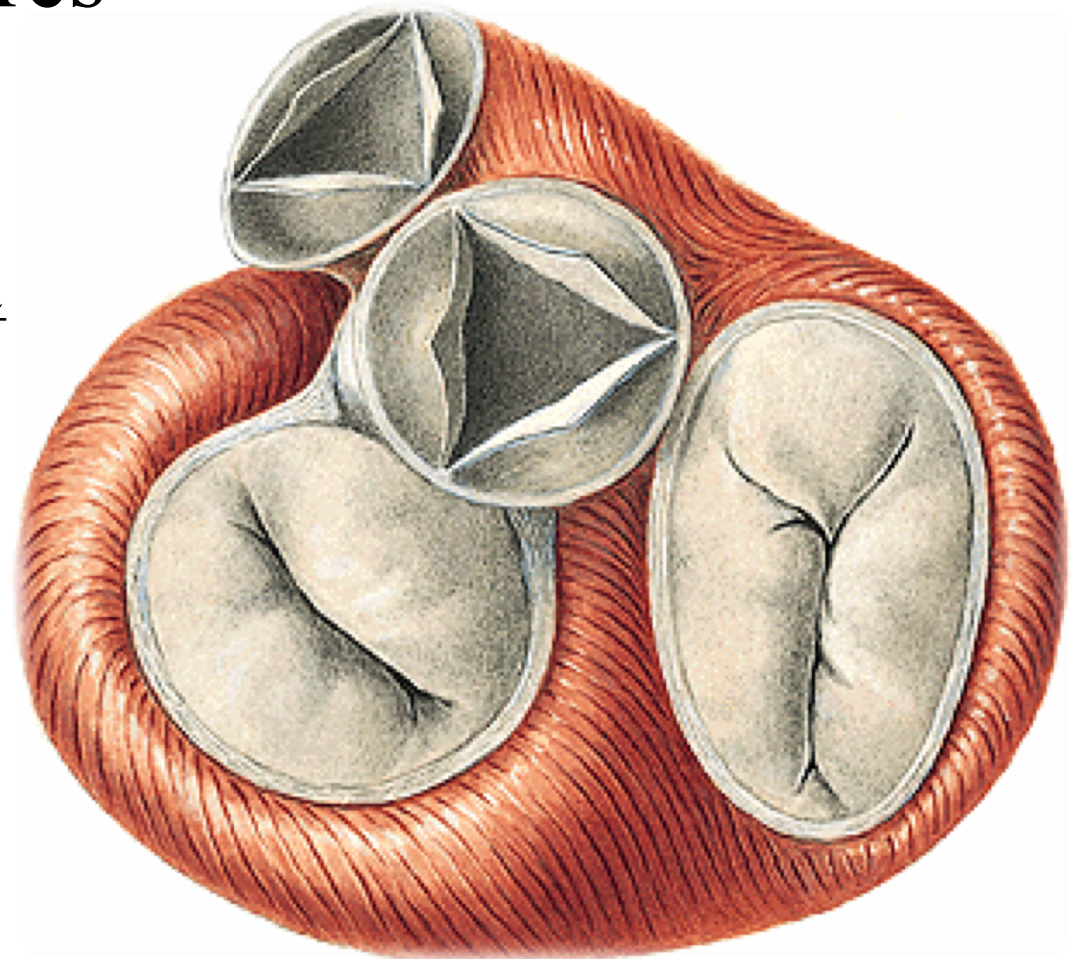

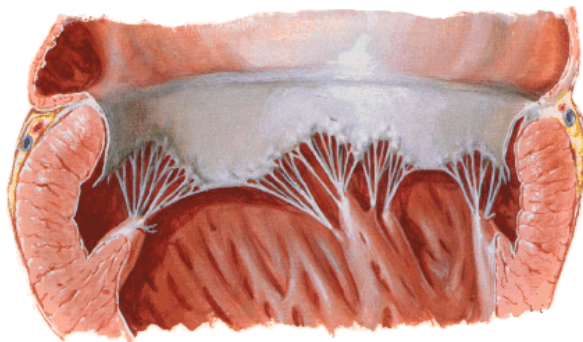

2 válvulas, cúspides



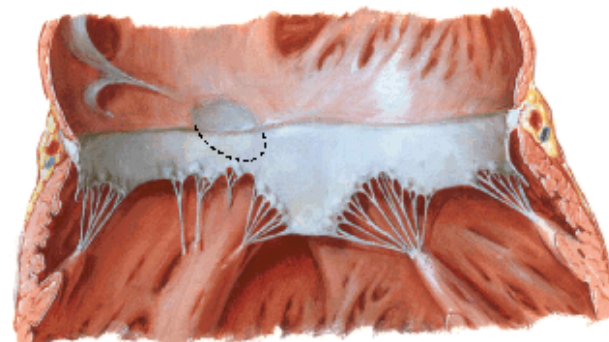

3 válvulas, cúspides



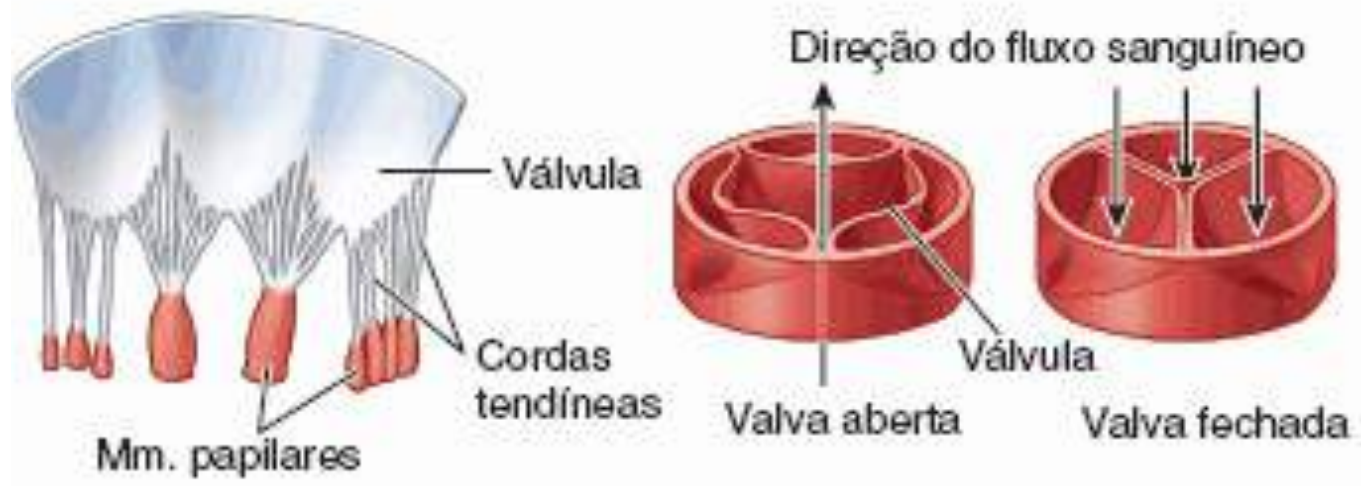

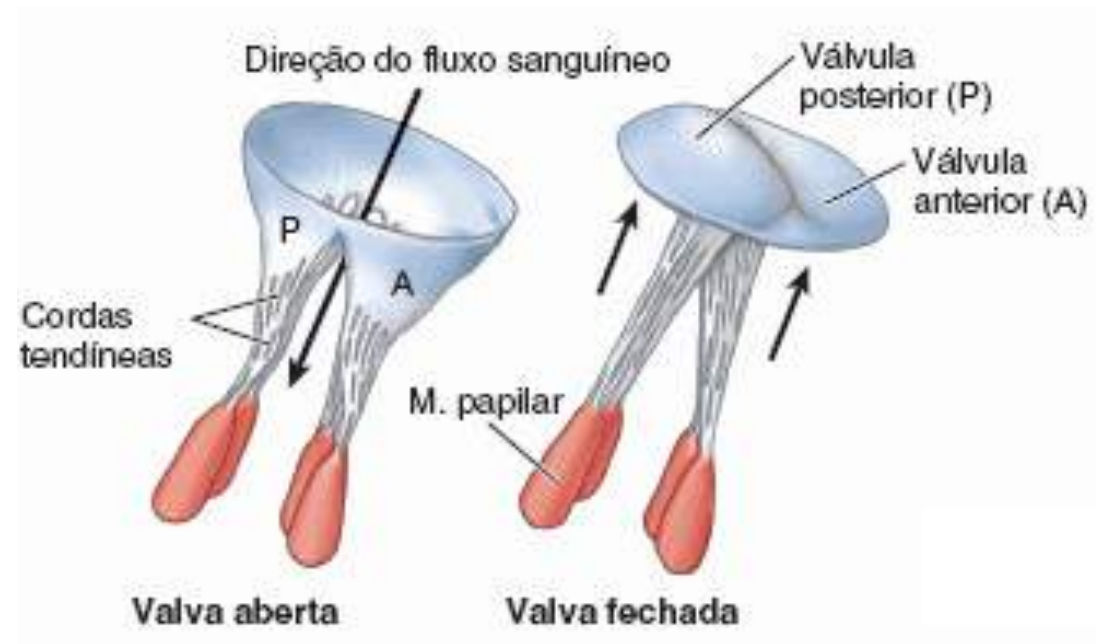

Valva do Tronco Pulmonar e da Aorta (Valvas semilunares)

VD → Tronco Pulmonar

VE → Aorta

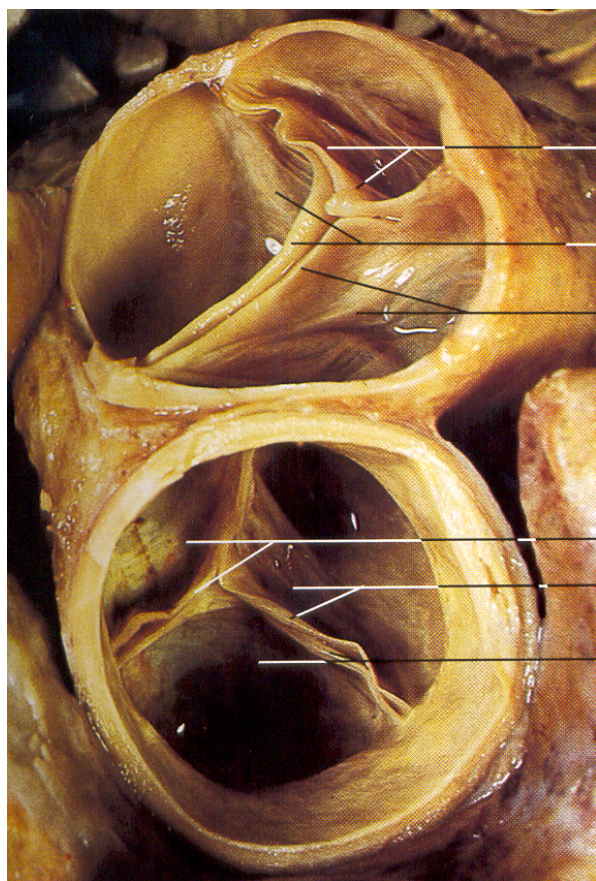

Valva do Tronco Pulmonar

Valva da aorta

Vista superior

Função: Impedir o retorno de sangue ao ventrículo



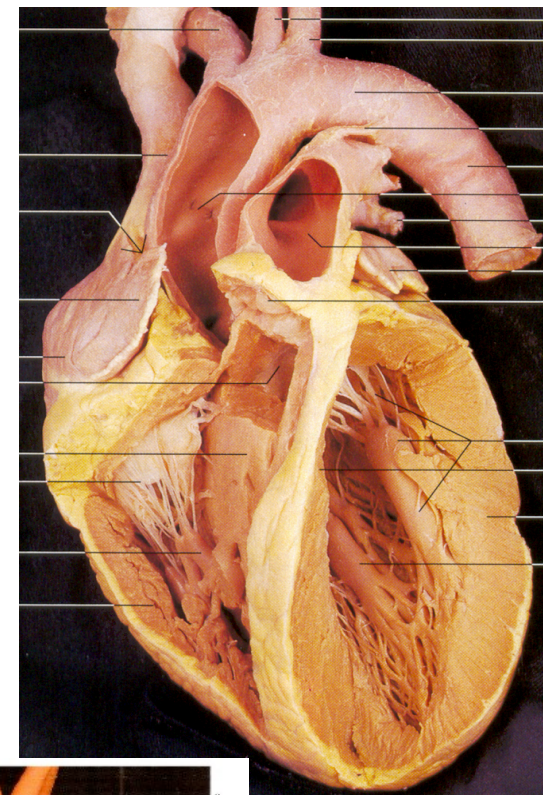

Vista anterior

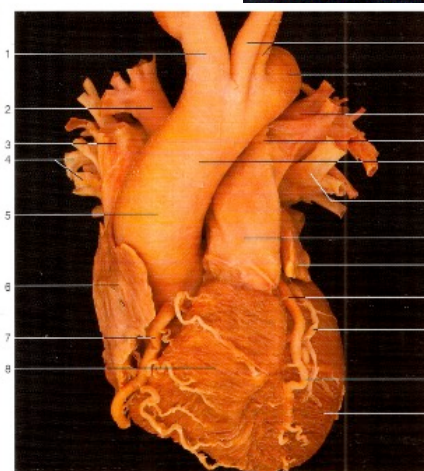

Coração com seus vasos. Dissecção das artérias coronárias (vista anterior, fase sistólica da contração cardíaca)

Dinâmica das Valvas do Coração

Valvas atrioventriculares abertas

Sangue dos átrios → ventrículos



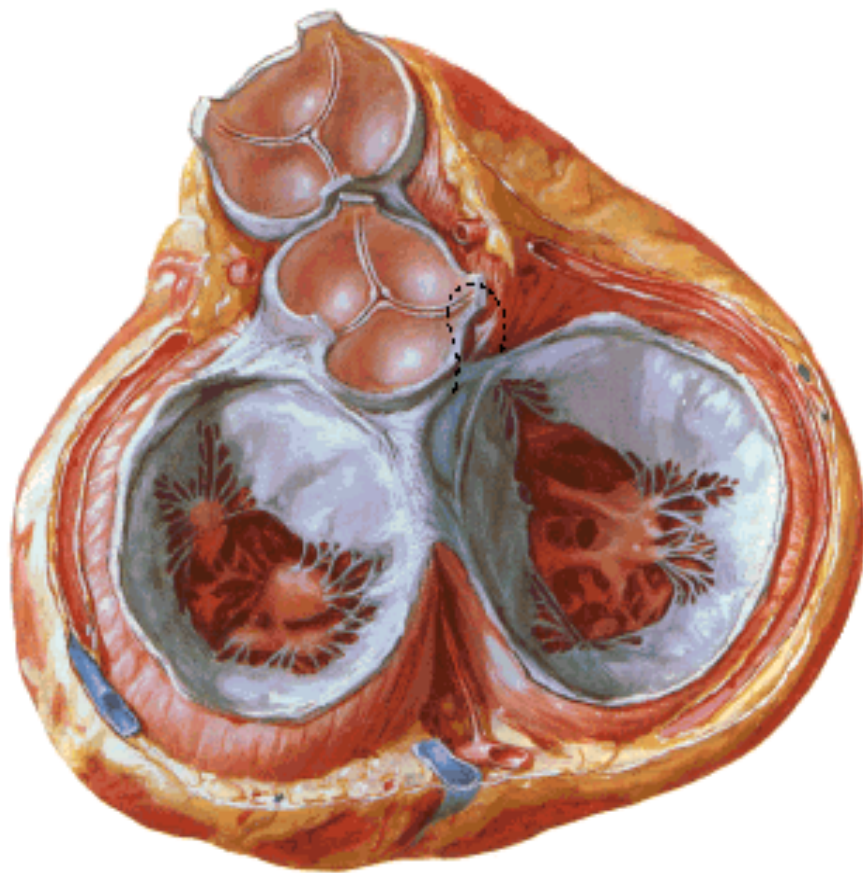

Diástole Ventricular

Valvas semilunares abertas

Sangue dos ventrículos → circulação
sistêmica ou pulmonar



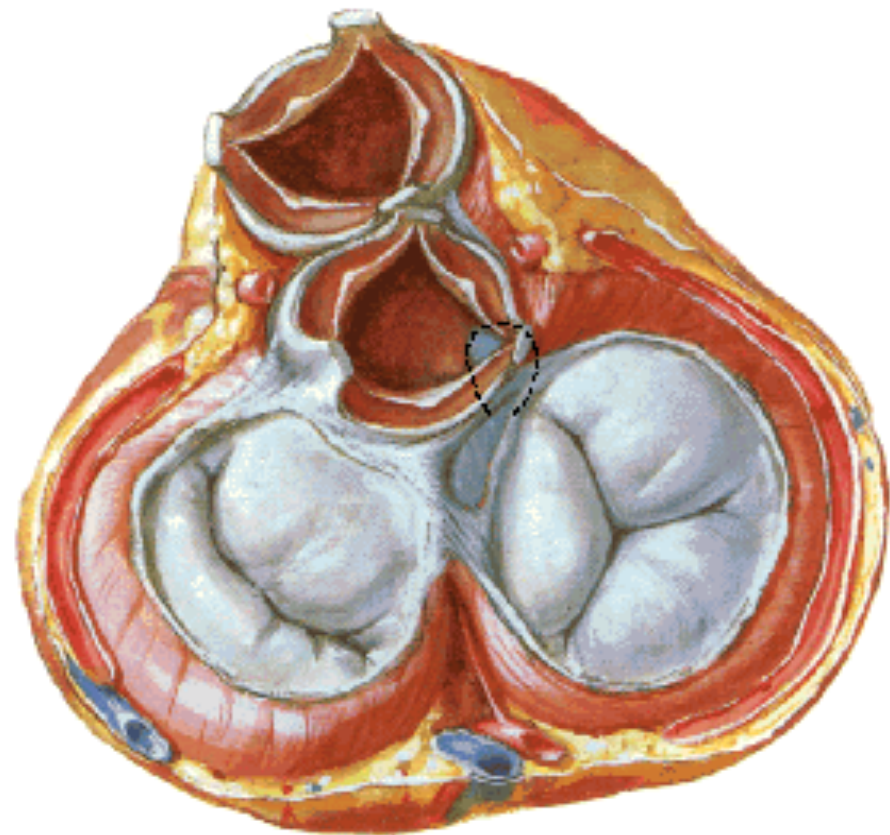

Sístole Ventricular

Esqueleto Fibroso

- Circunda os óstios atrioventriculares e os óstios do tronco pulmonar e da aorta
- Local de fixação das valvas atrioventriculares e semilunares e de fibras do miocárdio.



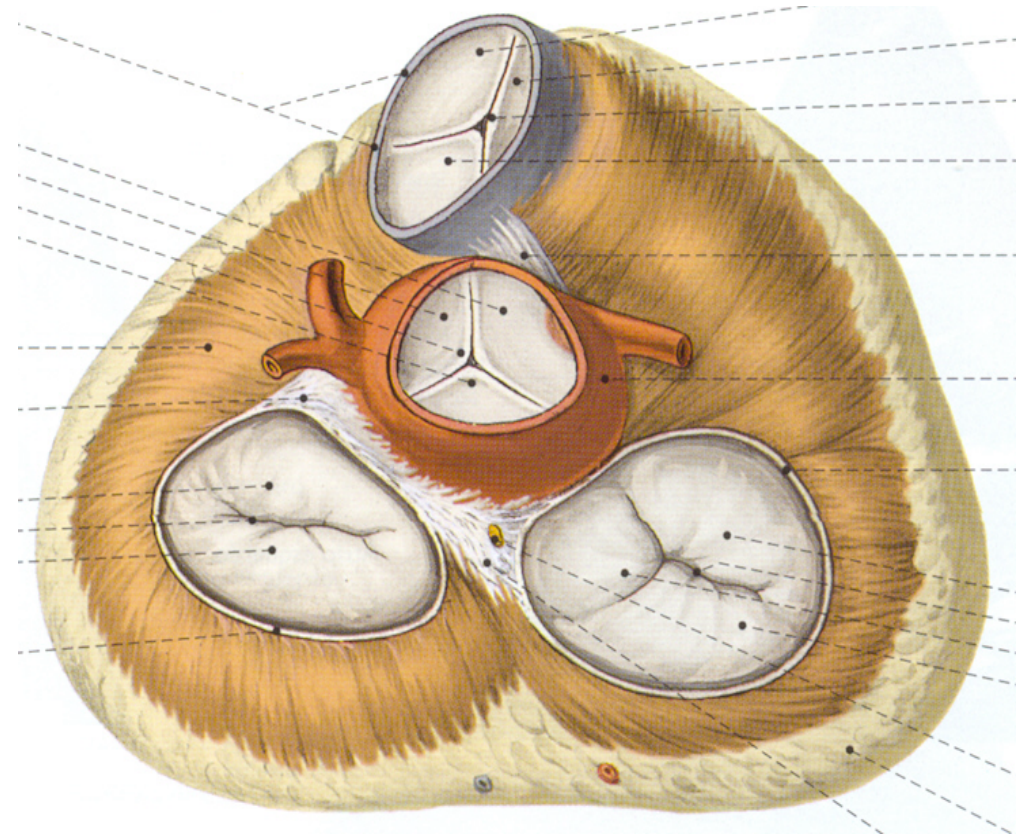

Vasos da Base

Vasos através dos quais o sangue sai ou entra no coração

ÁTRIO
ESQUERDO

Vv. pulmonares

VENTRÍCULO
ESQUERDO

A. aorta



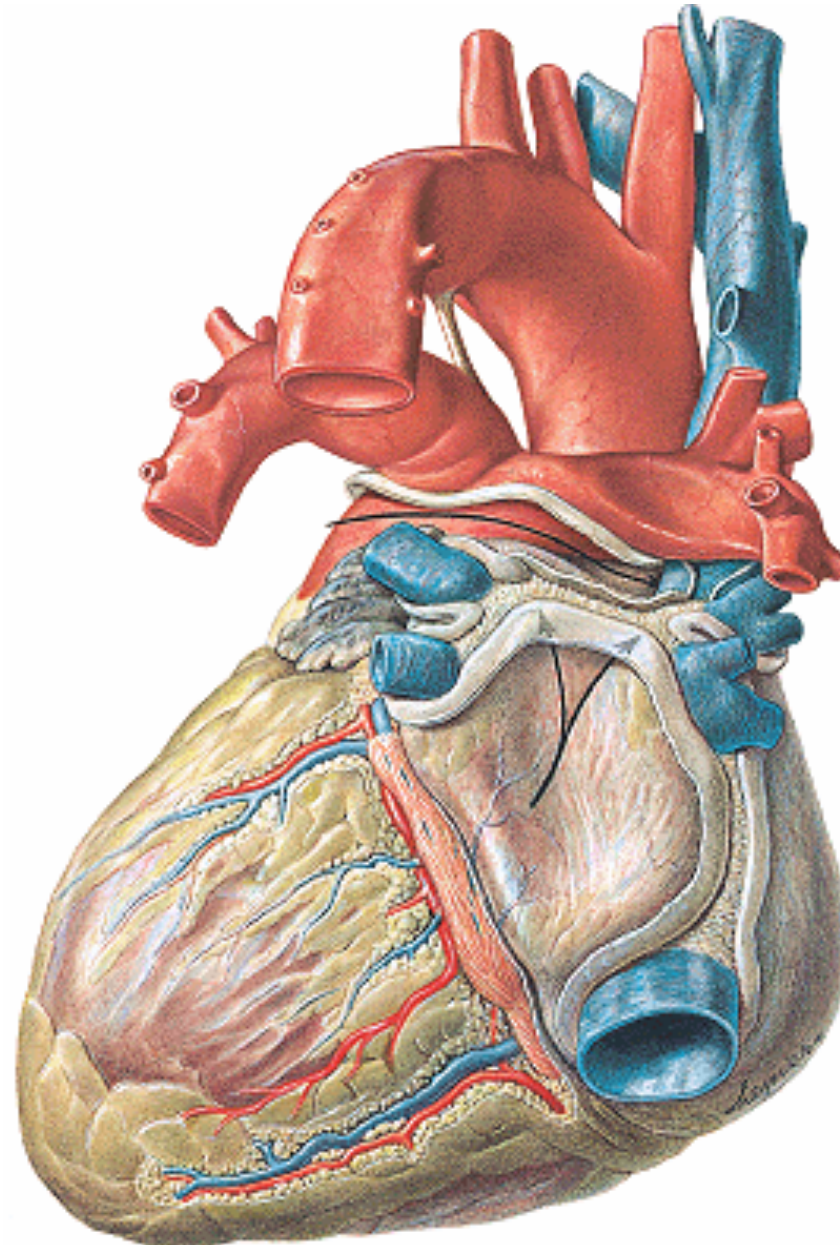

ÁTRIO
DIREITO

V. cava superior
V. cava inferior

VENTRÍCULO
DIREITO

Tronco pulmonar

Irrigação do Coração

- Aa. coronárias direita e esquerda
- Óstios das aa. Coronárias D. e E.: Seios Aórticos D. e E.



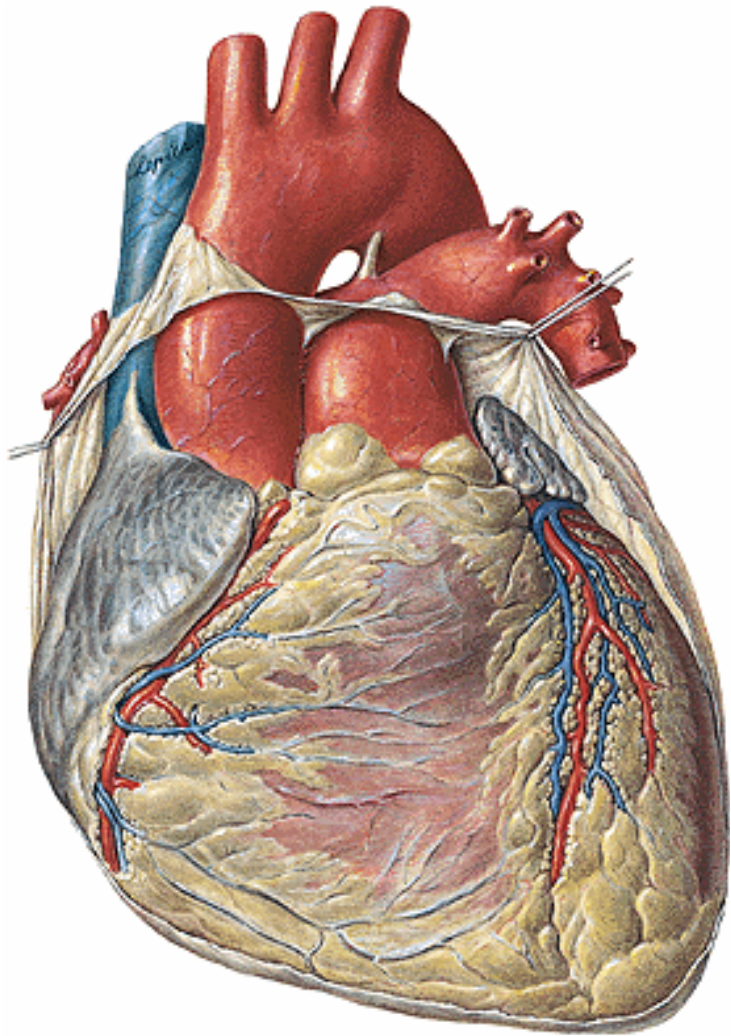

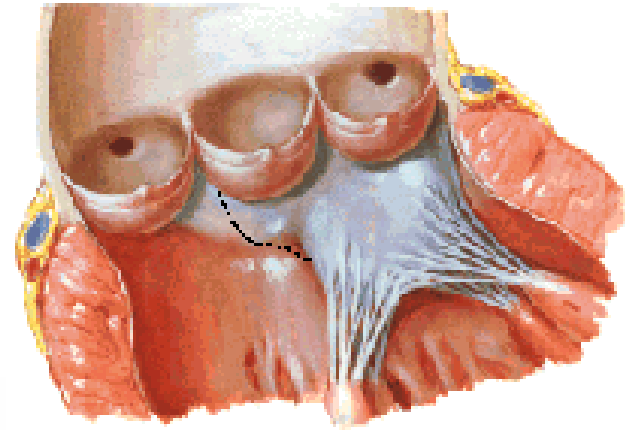

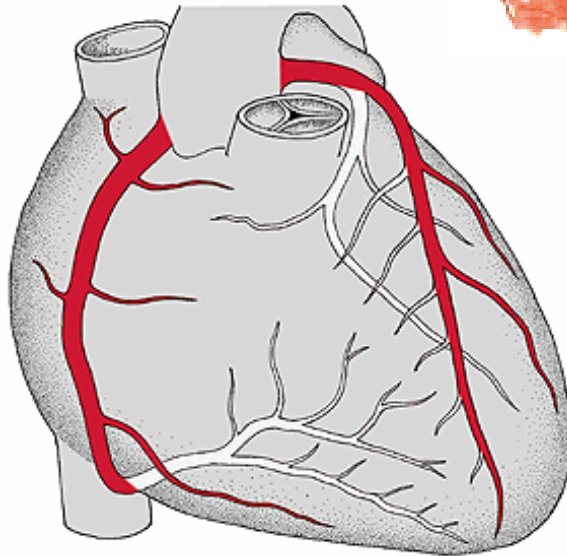

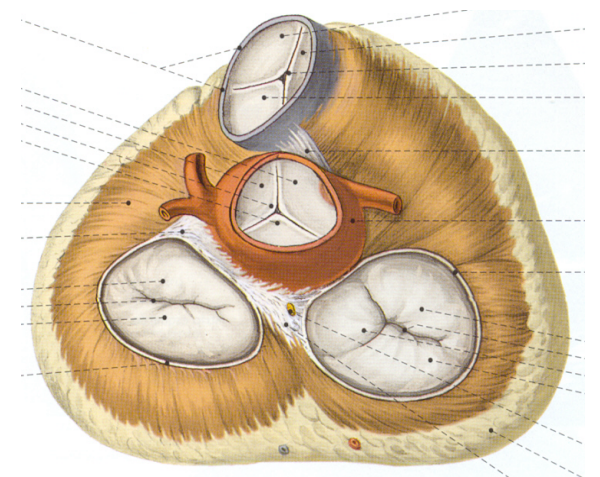

Drenagem do Coração

Seio coronário



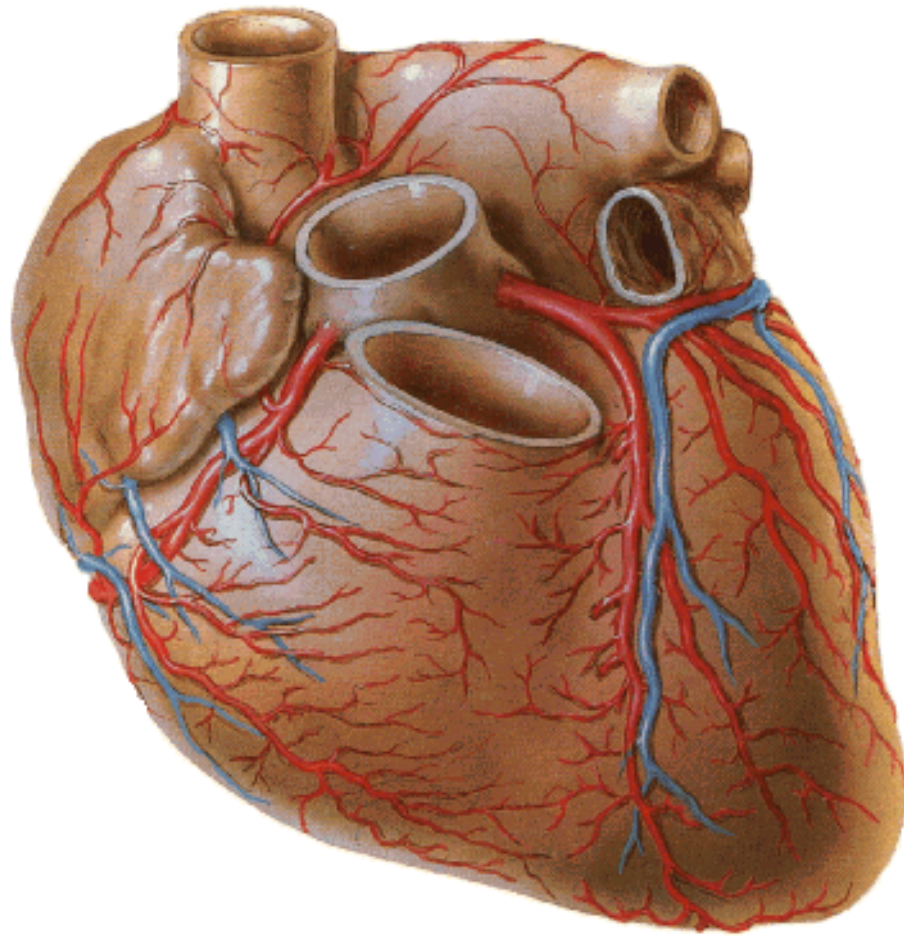

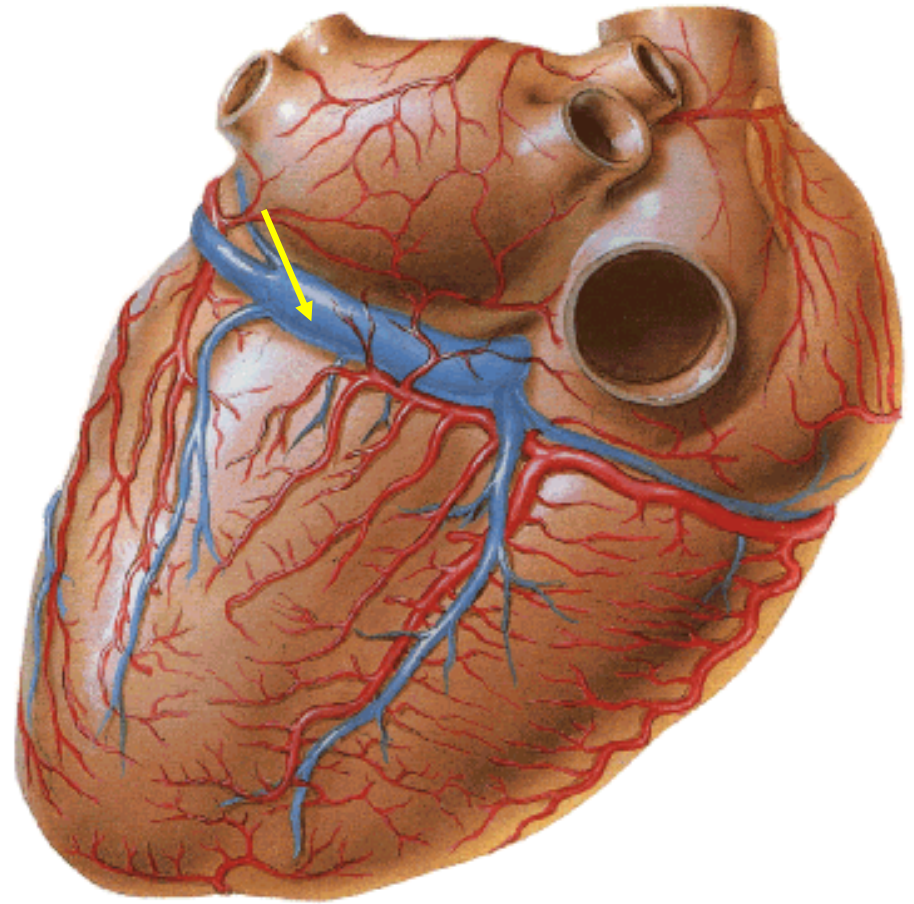

Complexo Estimulante do Coração

nó sinoatrial (marcapasso do coração) → nó atrioventricular →
Fascículo atrioventricular



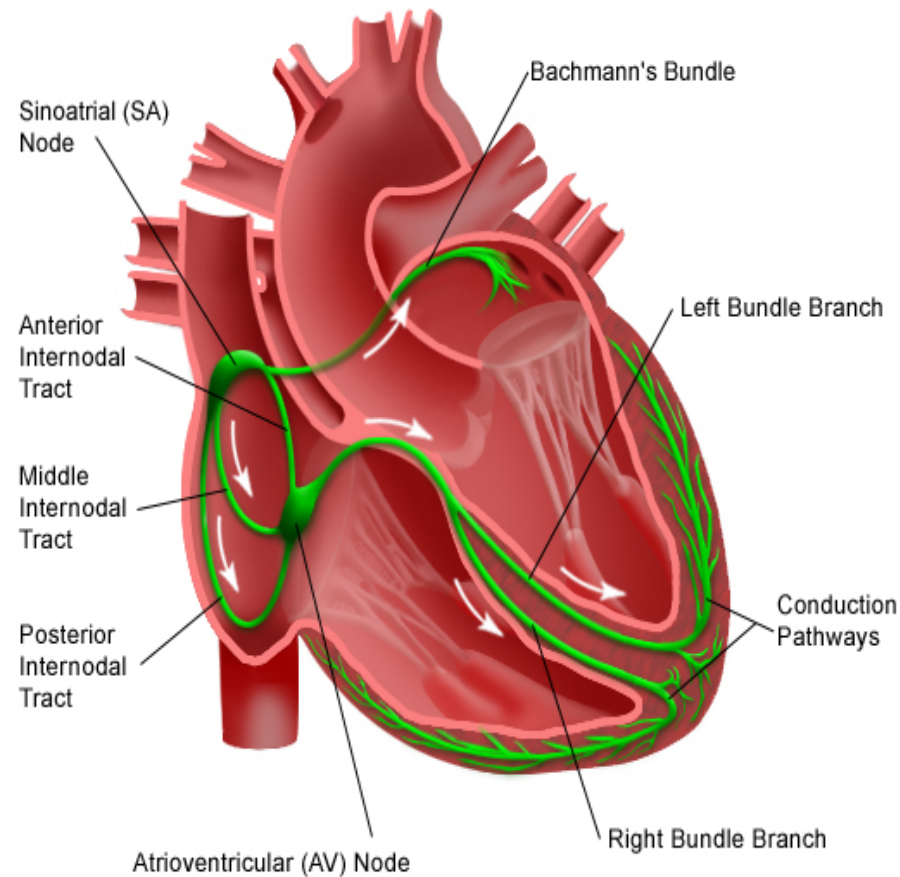

Complexo Estimulante do Coração

Automatismo cardíaco

