

Fig. Divisão da Superfície corporal em regiões: cabeça e face (vista anterior)

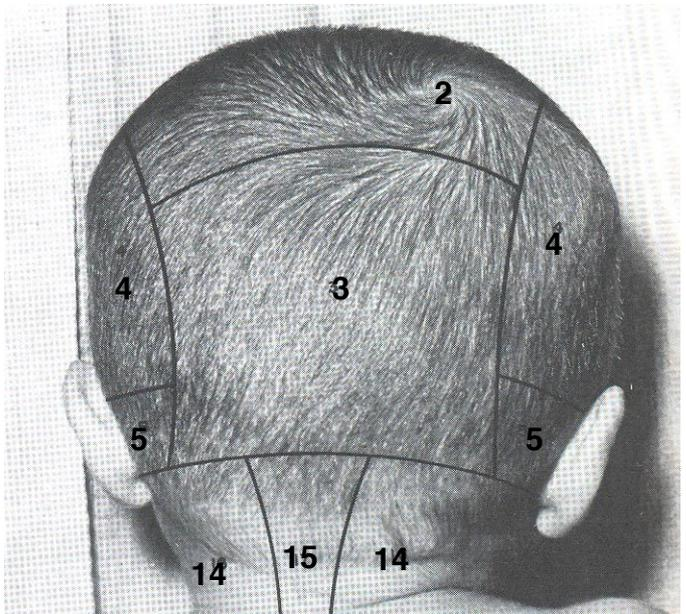

Fig. Divisão da Superfície corporal em regiões: cabeça e face (vista posterior)

## DIVISÃO DA SUPERFÍCIE CORPORAL EM REGIÕES

### I - REGIÕES DA CABEÇA

1. Frontal
2. Parietal
3. Occipital
4. Temporal
5. Infratemporal

### II. REGIÕES DA FACE

6. Nasal
7. Oral
8. Mentoniana
9. Orbitária
10. Infra-Orbitária
11. Jugal (da bochecha)
12. Zigomática
13. Parotidomasseterina

### III. REGIÕES DO PESCOÇO

14. Lateral do pescoço
15. Posterior do pescoço

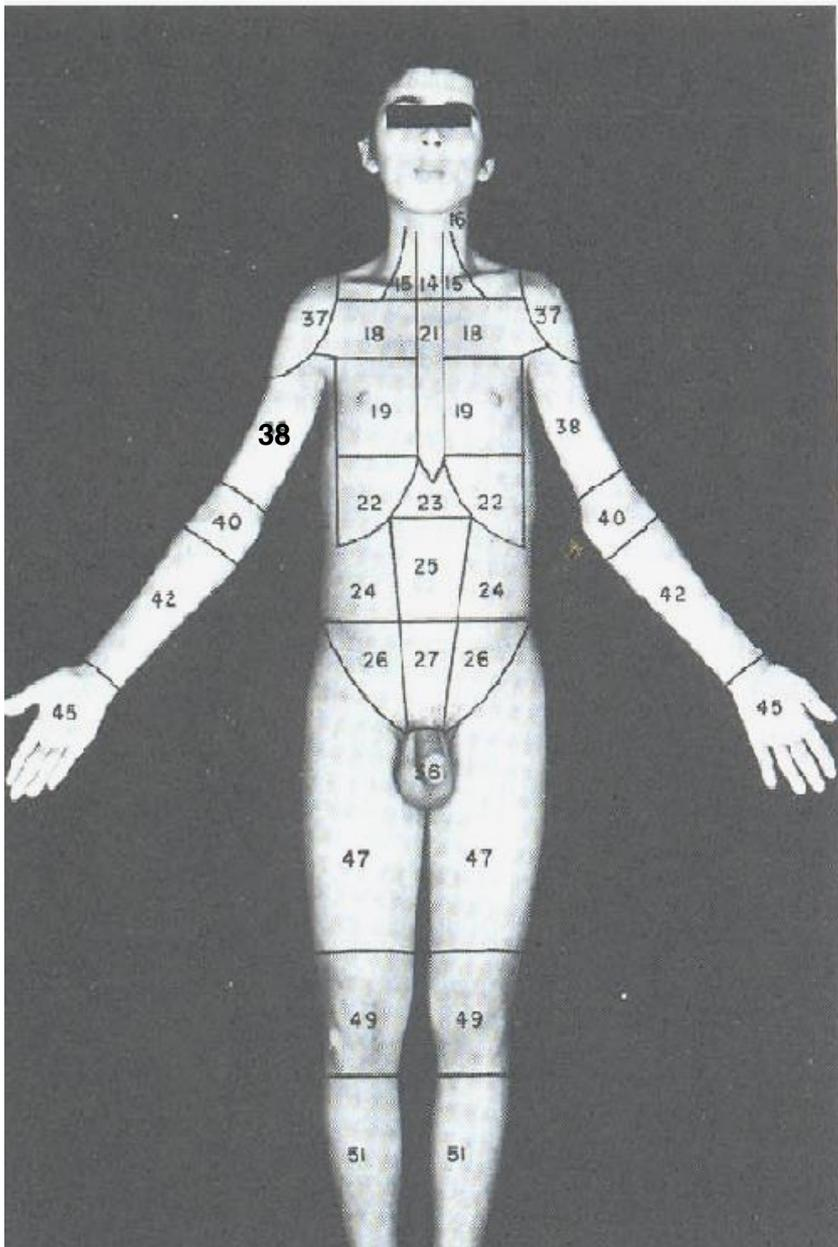

Fig. 3.9 Divisão da superfície corporal em regiões: pescoço, tórax, abdome, membros superiores e inferiores (vista anterior).

#### IV. REGIÕES DO PEITO

- 18. Infradavicular
- 19. Mamária
- 20. Axilar
- 21. Eternal

#### V. REGIÕES DO ABDOME

- 22. Hipocondríaca
- 23. Epigástrica
- 24. Lateral (Flanco)
- 25. Umbilical
- 26. Inguinal (Fossa ilíaca)
- 27. Pubiana ou hipogástrica

#### VI. REGIÕES DO DORSO

- 28. Vertebral
- 29. Sacra
- 30. Escapular
- 31. Infra-escapular
- 32. Lombar
- 33. Supra-escapular
- 34. Interescapulovertebral

#### VII. REGIÃO PERINEAL

- 35. Anal
- 36. Urogenital

#### VIII. REGIÕES DO MEMBRO SUPERIOR

- 37. Deltóidea
- 38. Anterior do braço
- 39. Posterior do braço
- 40. Anterior do cotovelo
- 41. Posterior do cotovelo
- 42. Anterior do antebraço
- 43. Posterior do antebraço
- 44. Dorso da mão
- 45. Palma da mão

#### IX. REGIÕES DO MEMBRO INFERIOR

- 46. Glútea
- 47. Anterior da coxa
- 48. Posterior da coxa
- 49. Anterior do joelho
- 50. Posterior do joelho
- 51. Anterior da perna
- 52. Posterior da perna
- 53. Calcaneana
- 54. Dorso do pé
- 55. Planta do pé

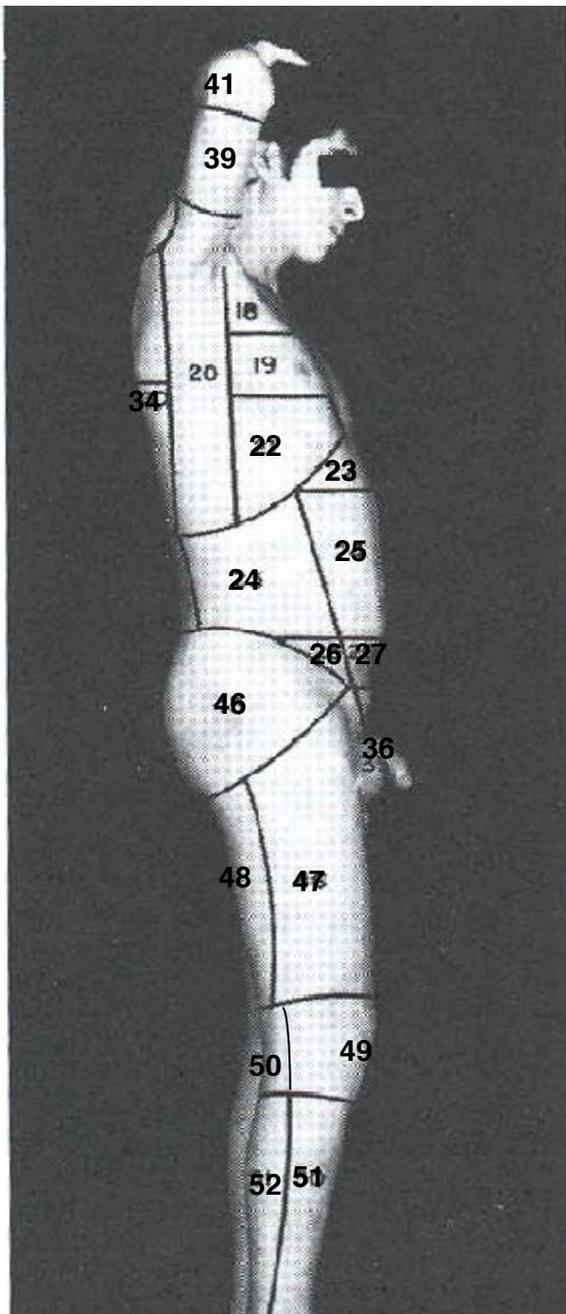

Fig. 3.10 Divisão da superfície corporal em regiões: tórax, abdome, dorso, membros superiores e inferiores (vista lateral).

#### IV. REGIÕES DO PEITO

- 18. Infradavicular
- 19. Mamária
- 20. Axilar
- 21. Esternal

#### V. REGIÕES DO ABDOME

- 22. Hipocondríaca
- 23. Epigástrica
- 24. Lateral (Flanco)
- 25. Umbilical
- 26. Inguinal (Fossa ilíaca)
- 27. Pubiana ou hipogástrica

#### VI. REGIÕES DO DORSO

- 28. Vertebral
- 29. Sacra
- 30. Escapular
- 31. Infra-escapular
- 32. Lombar
- 33. Supra-escapular
- 34. Interescapulovertebral

#### VII. REGIÃO PERINEAL

- 35. Anal
- 36. Urogenital

#### VIII. REGIÕES DO MEMBRO SUPERIOR

- 37. Deltóidea
- 38. Anterior do braço
- 39. Posterior do braço
- 40. Anterior do cotovelo
- 41. Posterior do cotovelo
- 42. Anterior do antebraço
- 43. Posterior do antebraço
- 44. Dorso da mão
- 45. Palma da mão

#### IX. REGIÕES DO MEMBRO INFERIOR

- 46. Glútea
- 47. Anterior da coxa
- 48. Posterior da coxa
- 49. Anterior do joelho
- 50. Posterior do joelho
- 51. Anterior da perna
- 52. Posterior da perna
- 53. Calcaneana
- 54. Dorso do pé
- 55. Planta do pé

#### IV. REGIÕES DO PEITO

- 18. Infradavicular
- 19. Mamária
- 20. Axilar
- 21. Esternal

#### V. REGIÕES DO ABDOME

- 22. Hipocondríaca
- 23. Epigástrica
- 24. Lateral (Flanco)
- 25. Umbilical
- 26. Inguinal (Fossa ilíaca)
- 27. Pubiana ou hipogástrica

#### VIII. REGIÕES DO MEMBRO SUPERIOR

- 37. Deltóidea
- 38. Anterior do braço
- 39. Posterior do braço
- 40. Anterior do cotovelo
- 41. Posterior do cotovelo
- 42. Anterior do antebraço
- 43. Posterior do antebraço
- 44. Dorso da mão
- 45. Palma da mão

#### VI. REGIÕES DO DORSO

- 28. Vertebral
- 29. Sacra
- 30. Escapular
- 31. Infra-escapular
- 32. Lombar
- 33. Supra-escapular
- 34. Interescapulovertebral

#### VII. REGIÃO PERINEAL

- 35. Anal
- 36. Urogenital

#### IX. REGIÕES DO MEMBRO INFERIOR

- 46. Glútea
- 47. Anterior da coxa
- 48. Posterior da coxa
- 49. Anterior do joelho
- 50. Posterior do joelho
- 51. Anterior da perna
- 52. Posterior da perna
- 53. Calcaneana
- 54. Dorso do pé
- 55. Planta do pé

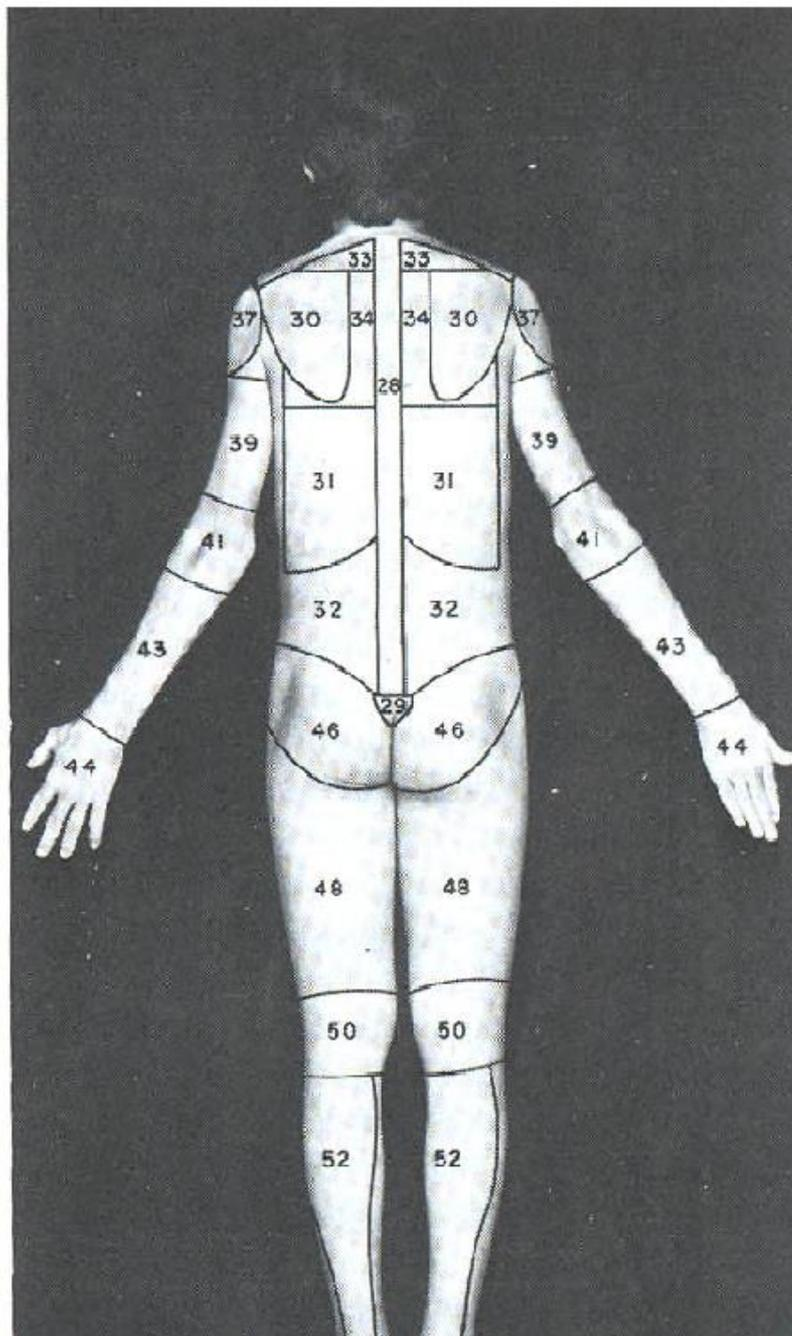

Fig. 3.11 Divisão da superfície corporal em regiões: tórax, dorso, membros superiores e inferiores (vista posterior).

# Pontos de referência: tórax anterior

## Pontos de referência superficiais



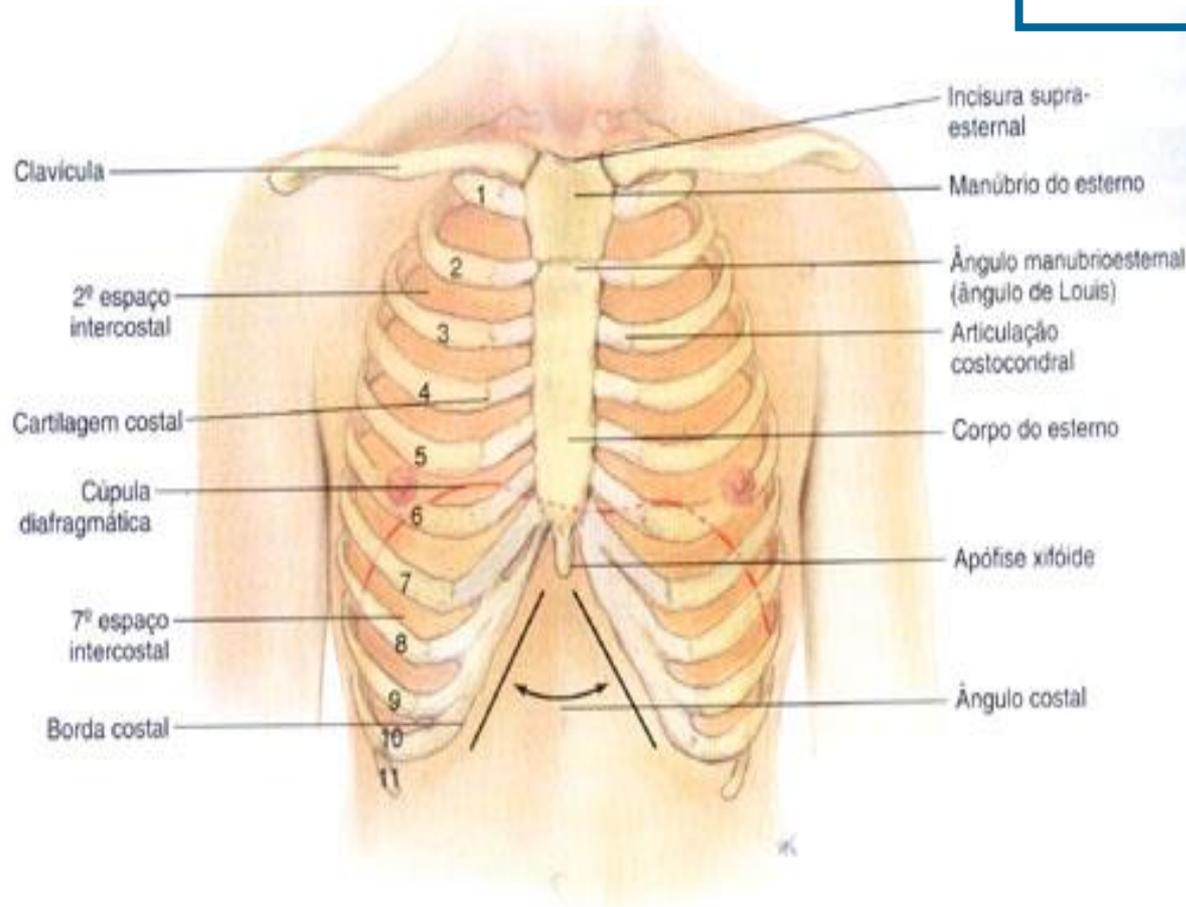

CAIXA TORÁCICA ANTERIOR

- **Costelas;**
- **Espaços intercostais;**
- **Ângulo de Louis;**
- **Clavículas;**
- **Articulação xifoesternal;**
- **Ângulo de Charpy.**

# Pontos de referência: tórax posterior

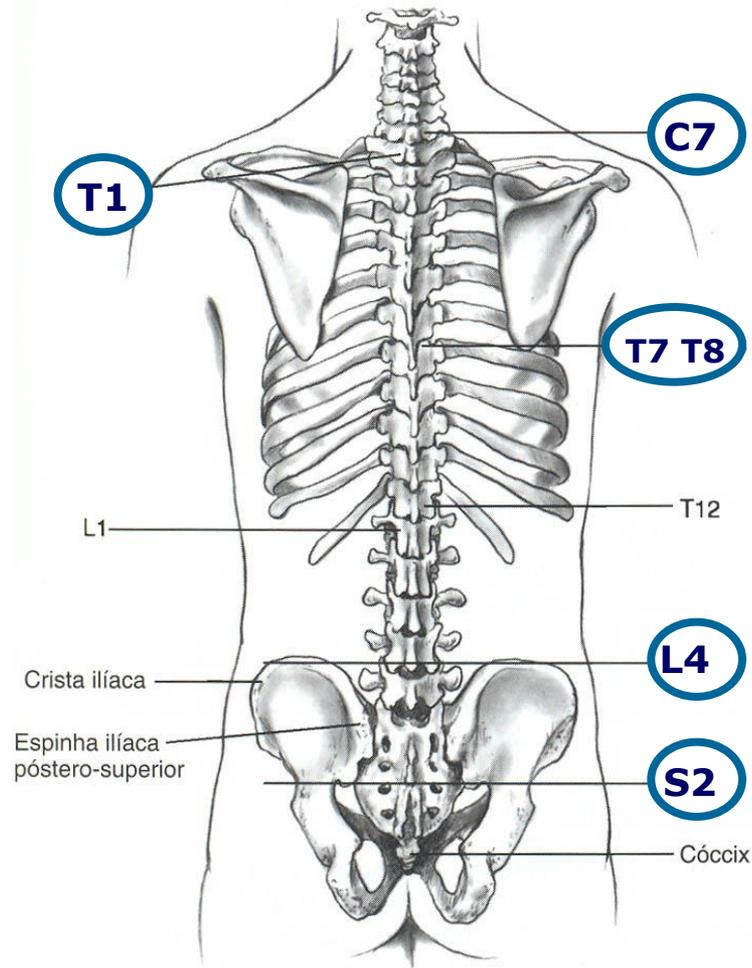

PONTOS DE REFERÊNCIA DA COLUNA VERTEBRAL

## Pontos de referência superficiais

- ✓ Os processos espinhosos de C7 e T1 são proeminentes na base do pescoço.
- ✓ O ângulo inferior da escápula fica normalmente ao nível do espaço entre T7 e T8.
- ✓ Uma linha imaginária que conecta o ponto mais alto sobre cada crista ilíaca cruza L4
- ✓ Uma linha imaginária que une as duas pequenas depressões simétricas localizadas sobre as espinhas ilíacas póstero-superior cruza S2

# Linhas de referência: TORAX



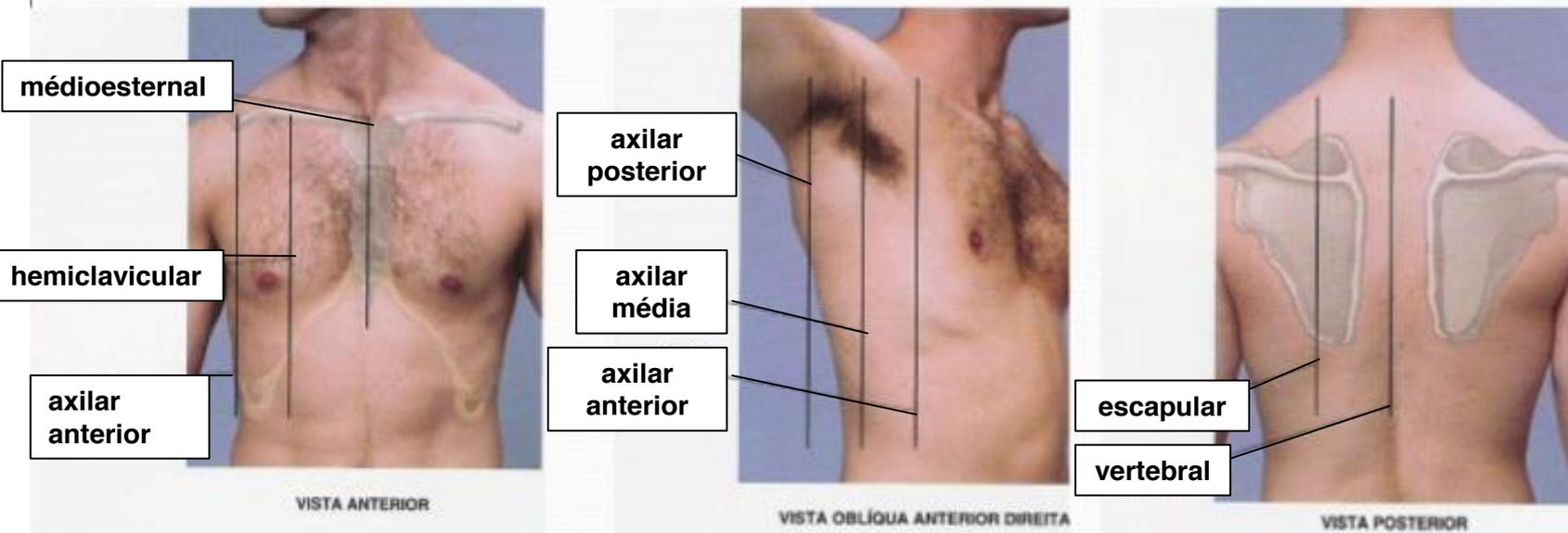

# Pontos de referência: regiões do abdome

