

UNIDADE 4 – CASOS CLÍNICOS

Assistência de Enfermagem à Pessoa com Úlcera Venosa (UV)

Caso Clínico 2

M.V., 78 anos, sexo feminino, branca, casada, aposentada relatando sempre ter sido professora, natural e procedente de Santo Antonio da Alegria-SP, cursou até o magistério, reside com o marido, veio visitar a sobrinha. Realiza acompanhamento na UBS do bairro com diagnóstico médico de insuficiência venosa crônica e feridas crônicas. Deambula com dificuldade, relata dor nas pernas quando permanece em pé por muito tempo, ou ao deambular. Toma banho uma vez ao dia, antes de ir à UBS realizar o curativo. Faz três refeições diárias em média quantidade (café da manhã, almoço, jantar). Refere ingerir muita água. Habitualmente dorme às 21h e acorda às 5h. FR: 18 mpm, tóraco-abdominal, superficial e regular. PA: 130x72 mmHg em MSD. P em artéria radial D: 79 bpm, regular, forte e cheio. FC: 76 bpm, rítmica. Presença de veias varicosas nas pernas. Edema em MID – cacifo 2+/4+. Temperatura axilar D: 36,4°C. Orientada quanto ao tempo, espaço e pessoa. Pele branca; hidratada; morna ao toque; textura fina; mobilidade, elasticidade e turgor diminuídos, hemossiderose na região do tornozelo. Apresenta UVs com curativo oclusivo na região: maléolo da fíbula D. Normolínea, peso: 78 Kg (SIC), altura: 1,64 m (SIC), IMC: 29,1 Kg/m². Dieta geral. Apresenta micções espontâneas. Relata evacuar a cada dois dias em pequena quantidade. Demonstra percepção de seu estado. Pouco comunicativa, fala de forma clara e em tom baixo.



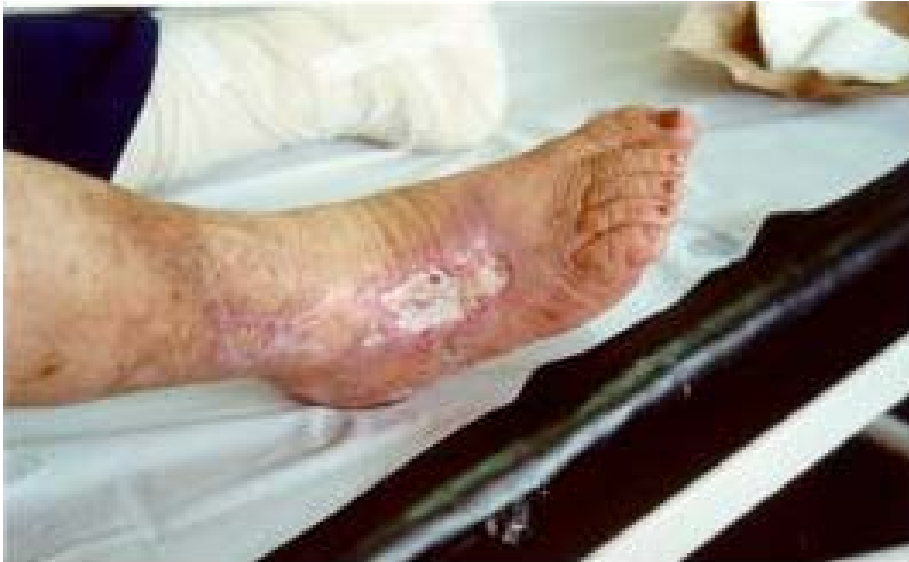

Figura 1: Úlceras venosas na região do maléolo da fíbula D
Fonte: Acervo particular Profa. Dra. Maria Helena Larcher Caliri.

Questões:

- a) Avalie o estado geral do paciente e indique quais os fatores etiológicos e comorbidades presentes, que afetam o processo de cicatrização.
- b) Avalie as feridas de acordo com as imagens e descreva-as.
- c) Considerando a avaliação da ferida, escolha e elabore a prescrição para a terapia tópica, de acordo com as etapas recomendadas.