

UNIDADE 4 – CASOS CLÍNICOS

Assistência de Enfermagem à Pessoa com Úlcera Neuropática (UN)

Caso Clínico 1

S.L.E.V., 53 anos, sexo feminino, negra, viúva, natural e procedente de Brodowski-SP, ensino fundamental incompleto, reside com a irmã. Internada no em um Hospital, na Clínica Médica, há 6 dias, com diagnóstico insuficiência cardíaca congestiva, hipertensão arterial sistêmica, diabetes mellitus descompensado. FR: 16 mpm, torácica, superficial e regular. PA: 160x100 mmHg em MSE, P em artéria radial D: 84 bpm regular, forte e cheio. Punção venosa periférica em MSD com infusão de soro fisiológico 0,9% a 28 gotas/min. T^a axilar D: 35,6°C. Pele hidratada; morna ao toque; textura fina; mobilidade, elasticidade e turgor presentes, edema em MMII, cacifo 3+/4+. Apresenta 1 UN na região lateral plantar do pé D. Normolíneo, peso: 69 Kg, altura: 1,62 m, IMC=26,3 Kg/m². Manifesta preocupação quanto ao seu estado e relata preocupação ao em relação a sua irmã que fica sozinha em casa. Comunicativa, fala de forma clara e em tom alto. Católica, relata ir todos os domingos nas missas e sentir falta.



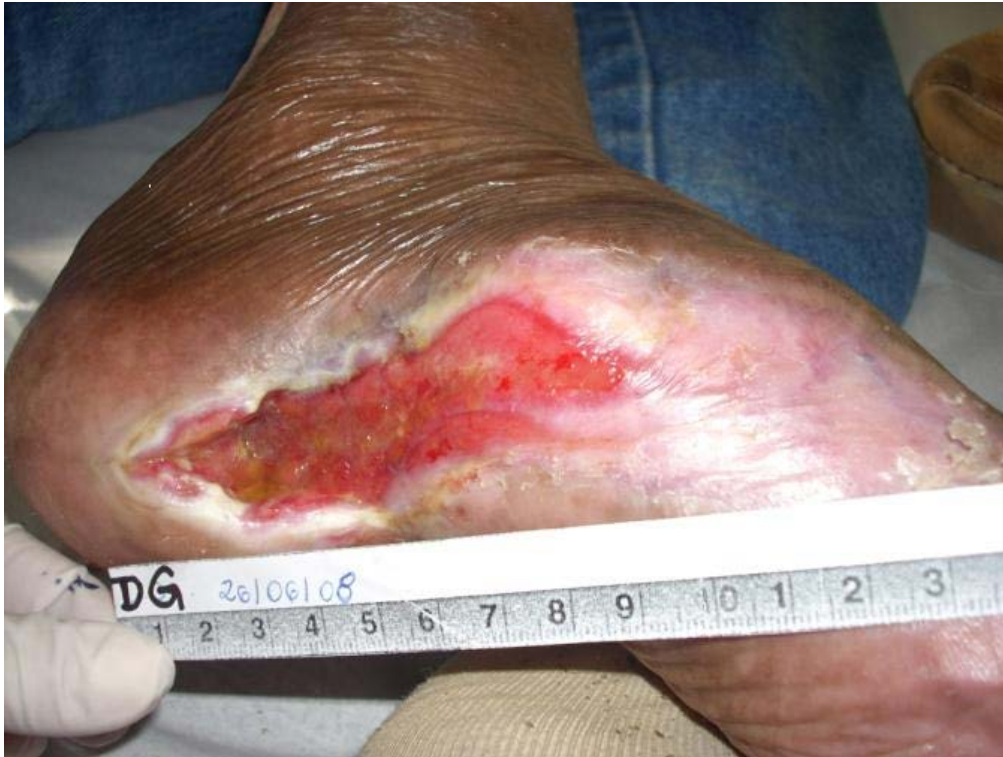

Figura 1: Úlcera neuropática na região lateral plantar do pé D
Fonte: Acervo particular Profa. Dra. Maria Helena Larcher Caliri.

Questões:

- a) Avalie o estado geral do paciente e indique quais os fatores etiológicos e comorbidades presentes, que afetam o processo de cicatrização.
- b) Avalie as feridas de acordo com as imagens e descreva-as.
- c) Considerando a avaliação da ferida, escolha e elabore a prescrição para a terapia tópica, de acordo com as etapas recomendadas.