Fisiologia do sistema reprodutor feminino. Mama.

Aula N51







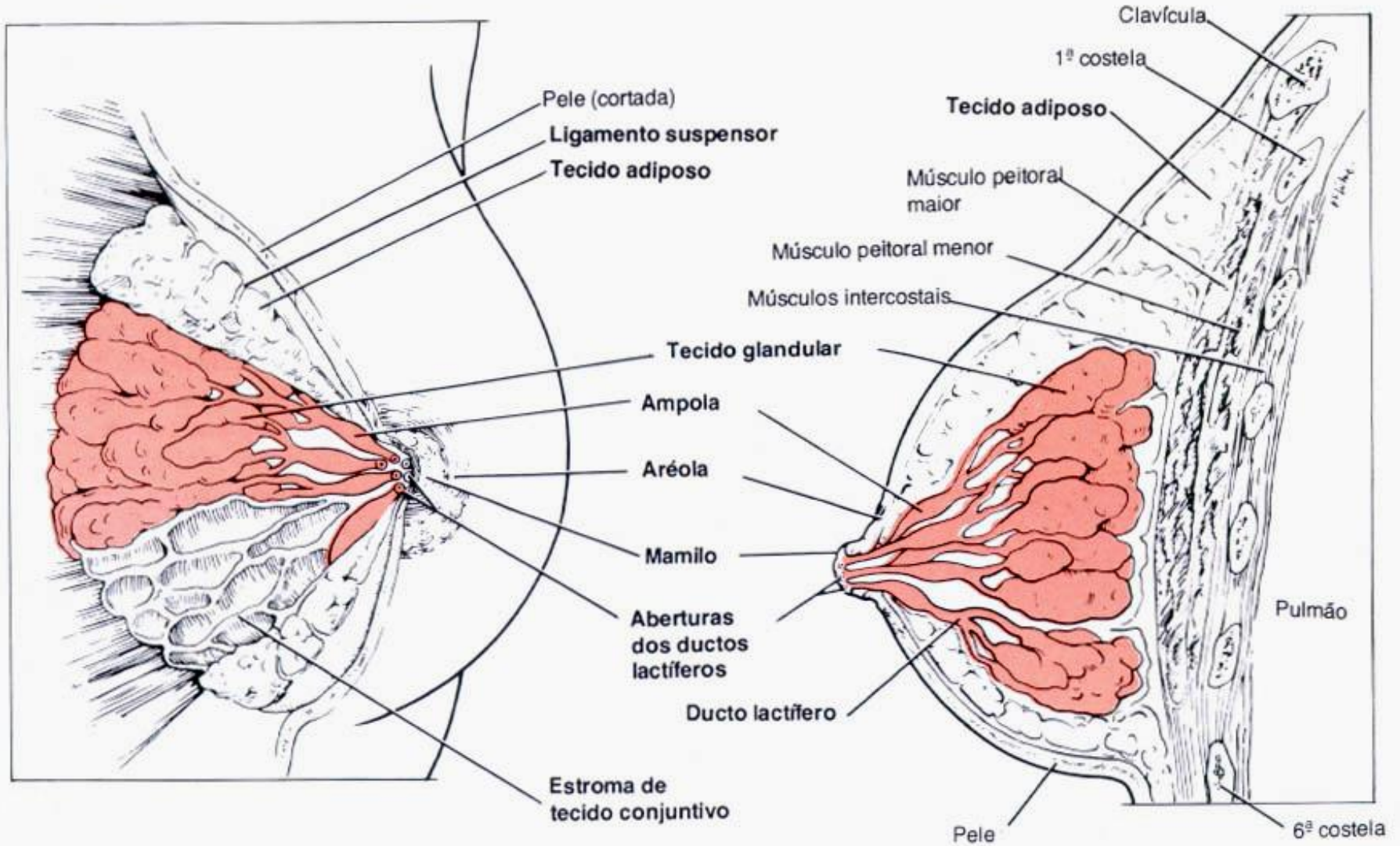

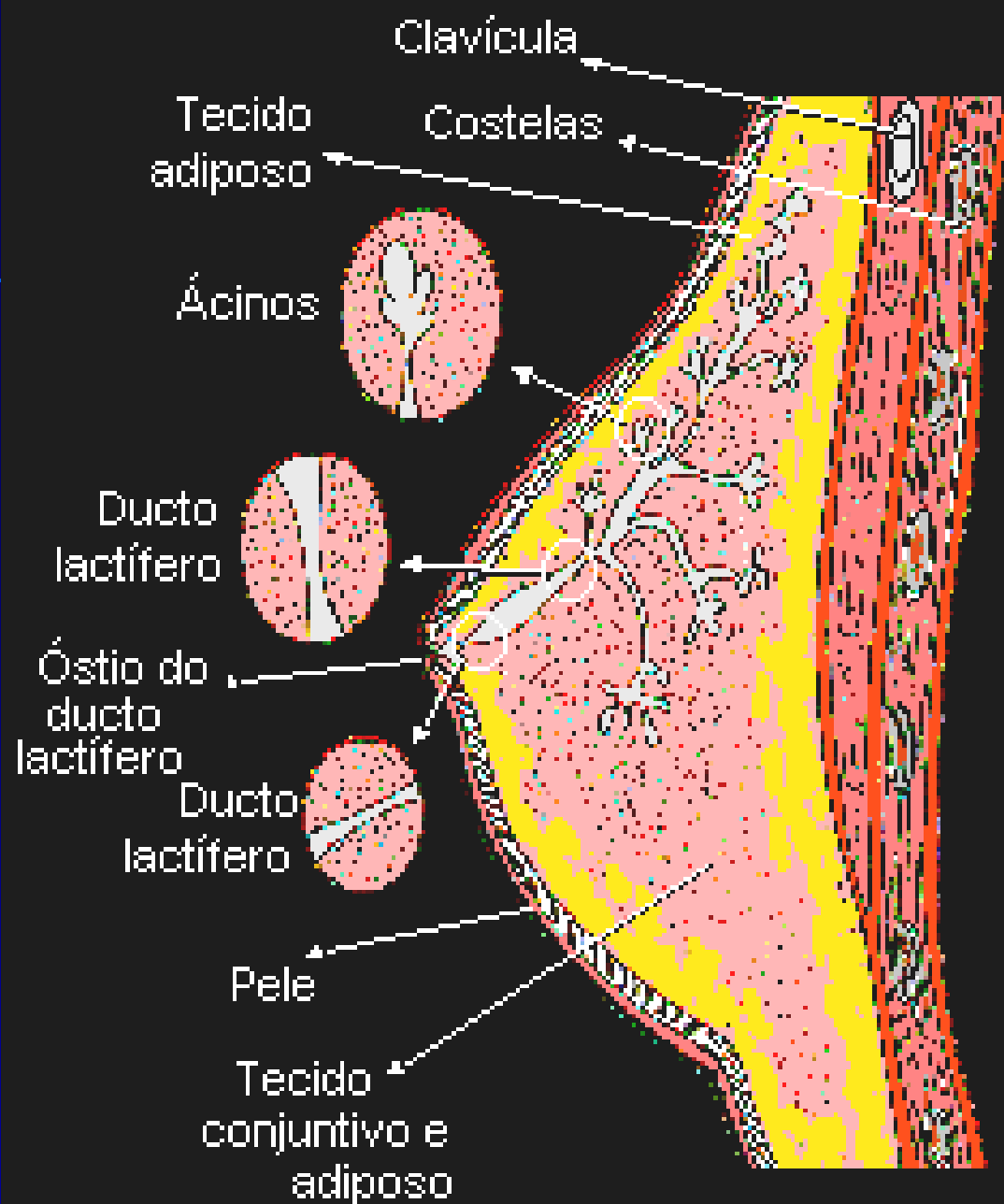

Drenagem linfática da mama



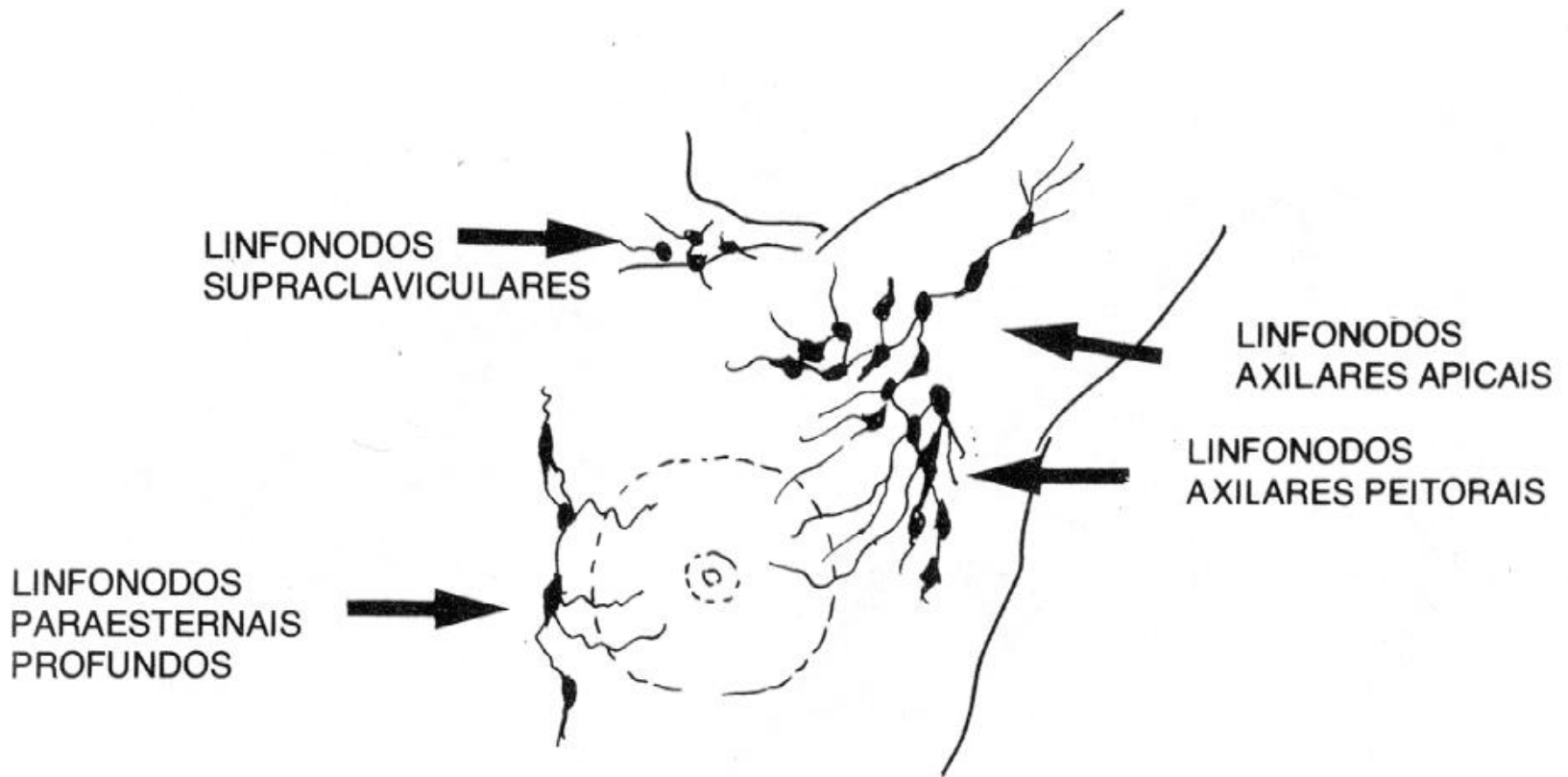

Auto exame das mamas



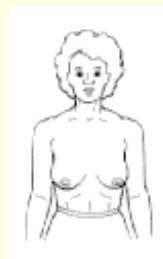

Coloque as mãos do lado do corpo.
Compare a simetria. Procure por diferenças na forma e na cor. Procure por caroços, saliências, mudanças na textura da pele e secreções no mamilo.



Com as mãos acima da cabeça: avalie a simetria e mudanças na textura da pele.



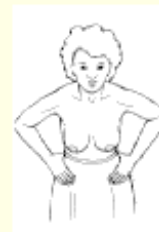

Aperte as mãos contra a cintura, incline-se e avalie novamente a simetria, a direção dos mamilos e a aparência geral



Deitada com uma toalha debaixo do ombro direito coloque o braço direito ao longo da cabeça.



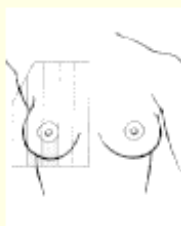

Com a mão esquerda examine os seios. Repita o exame invertendo a posição dos braços.



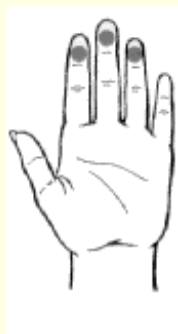

Em pé: use as almofadas dos três dedos médios. Coloque o braço direito atrás da cabeça e com a mão esquerda apalpe os seios.



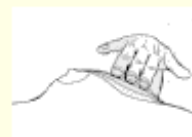

Use três níveis de pressão: leve, médio e firme.



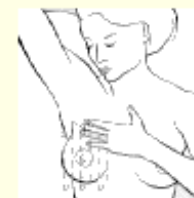

Examine todo o seio usando faixas verticais imaginárias.

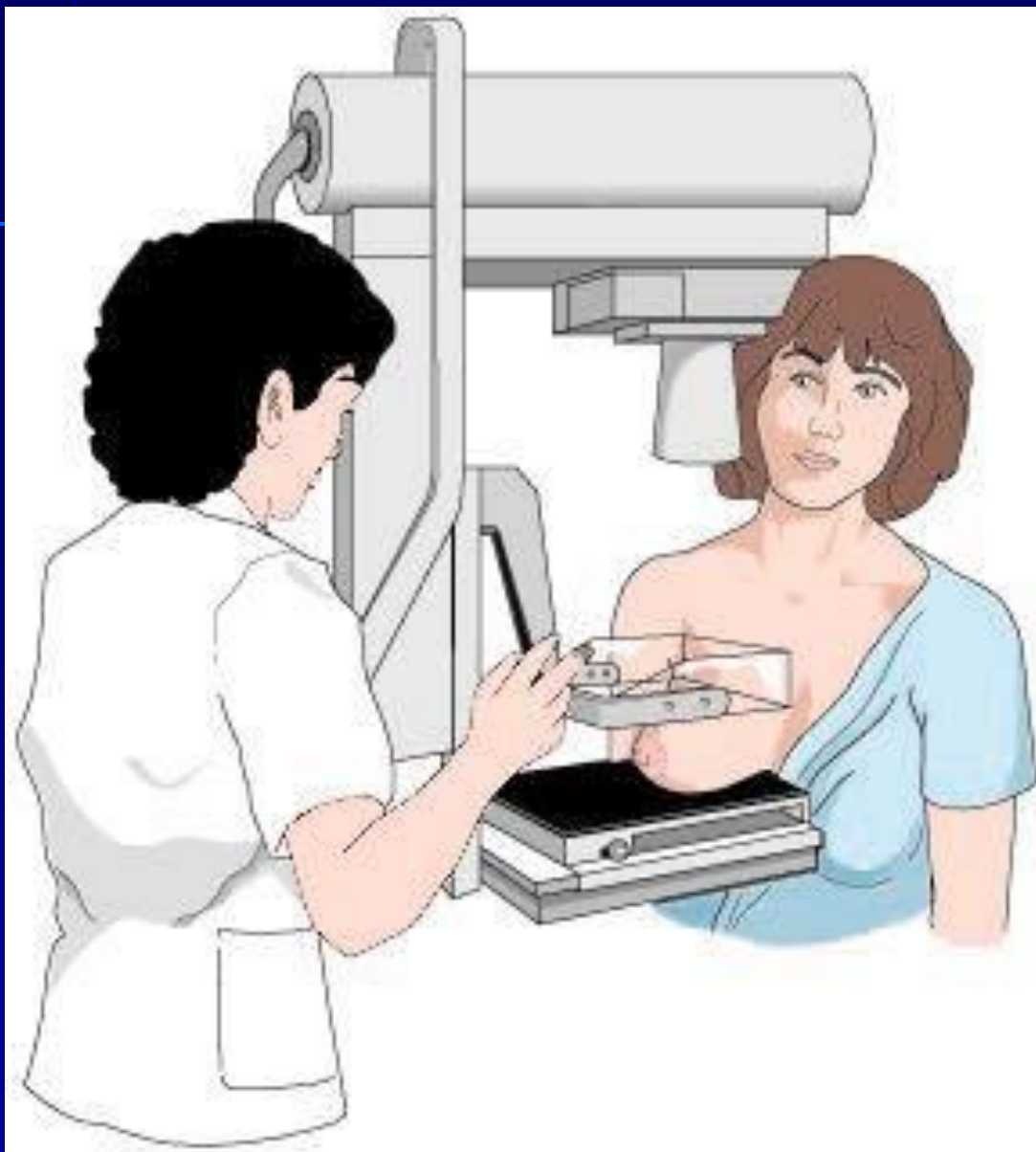

Mamografia

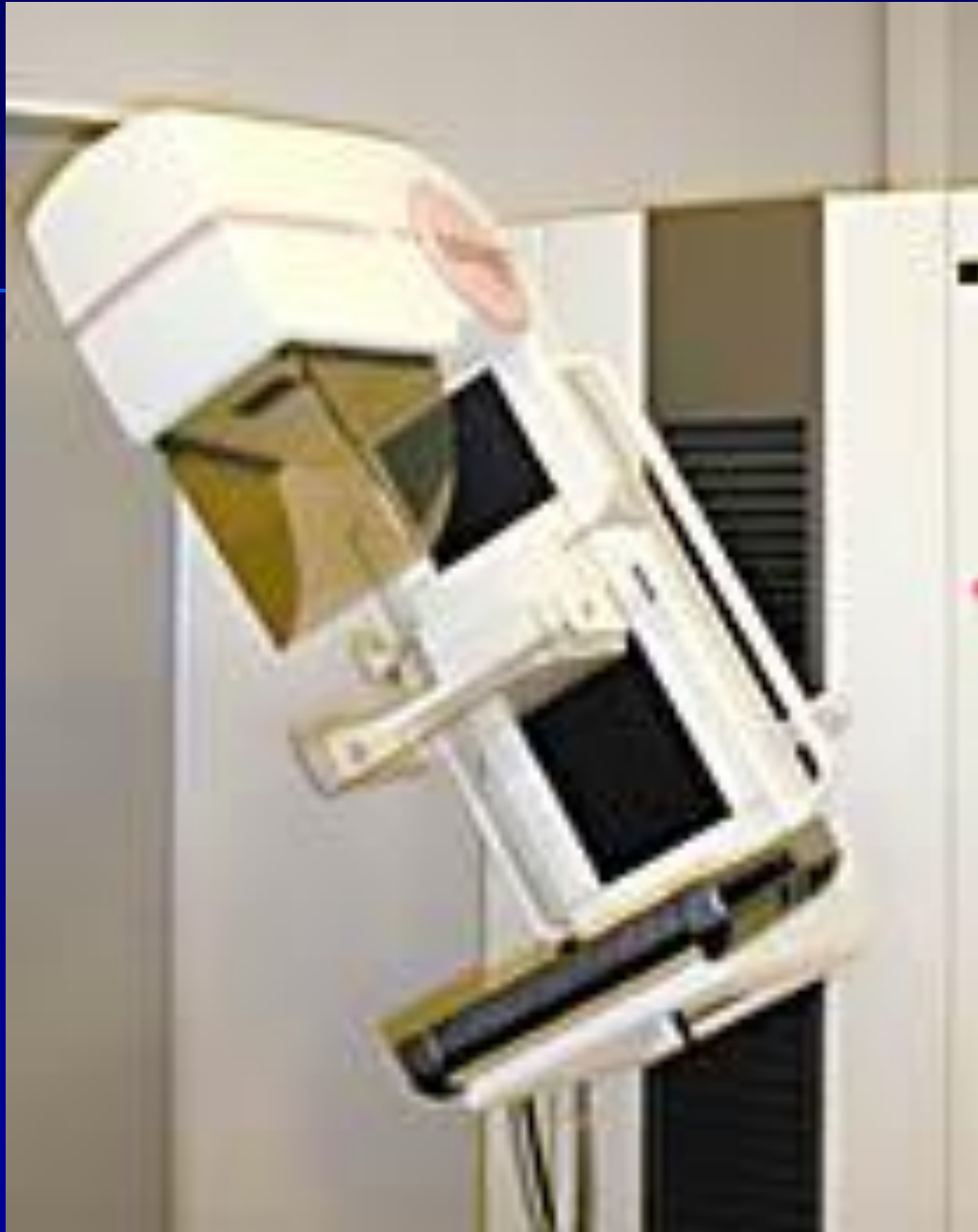

Mamógrafo

Mamografia

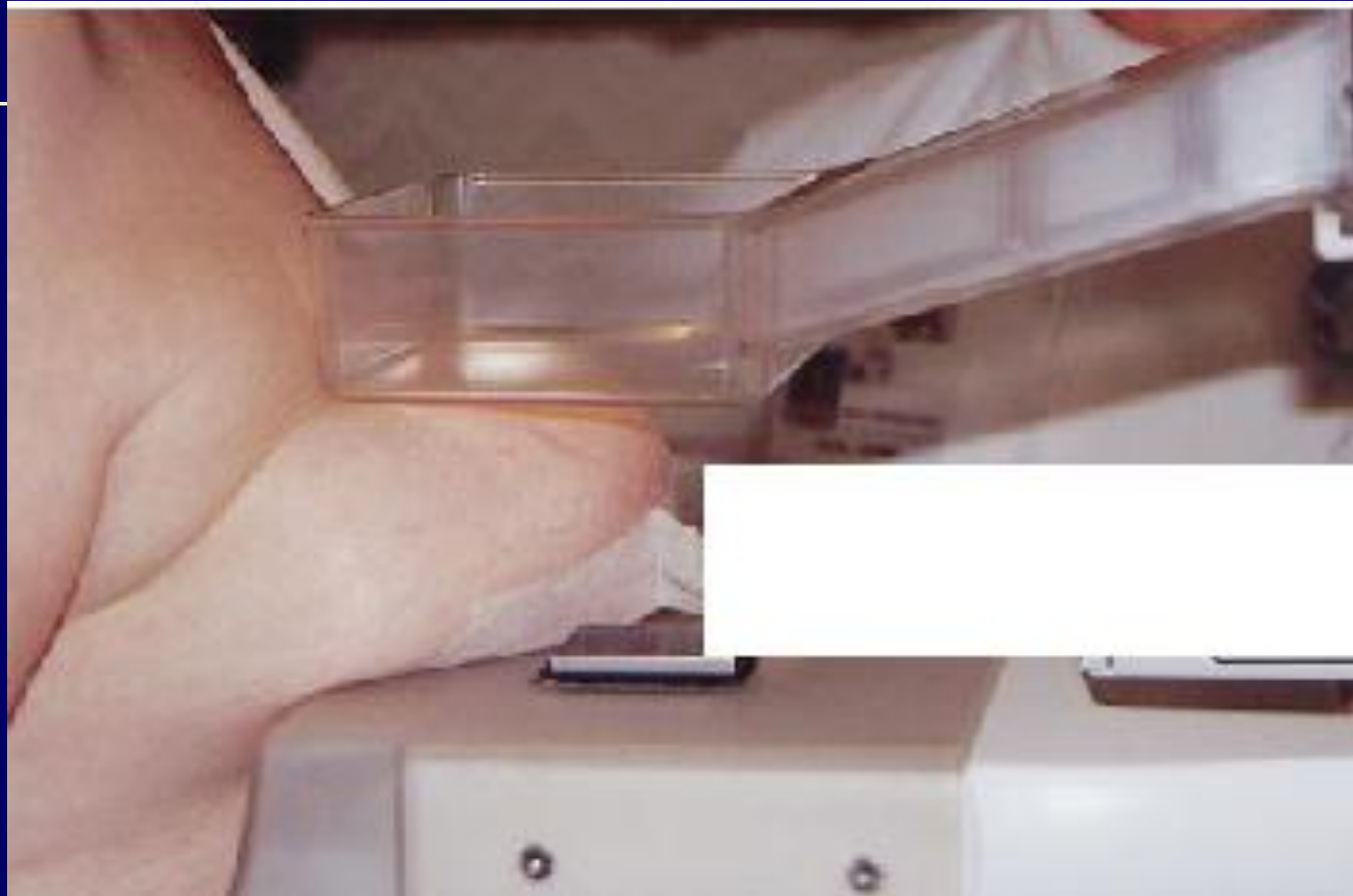

OBLIQUEA-D

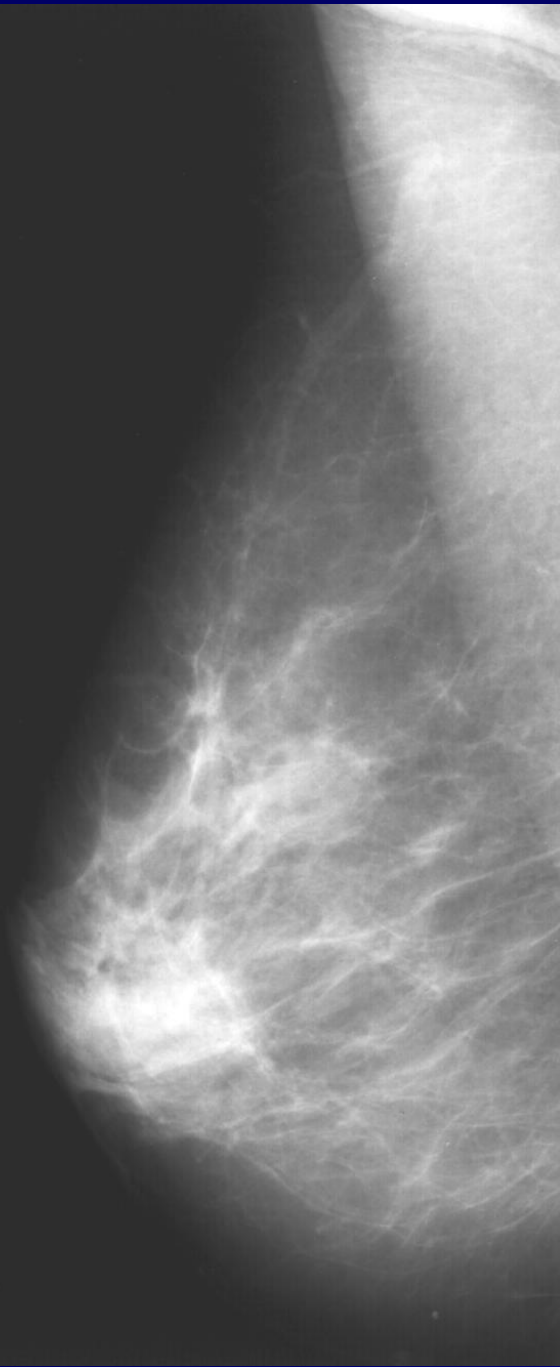

OBLIQUEA-E

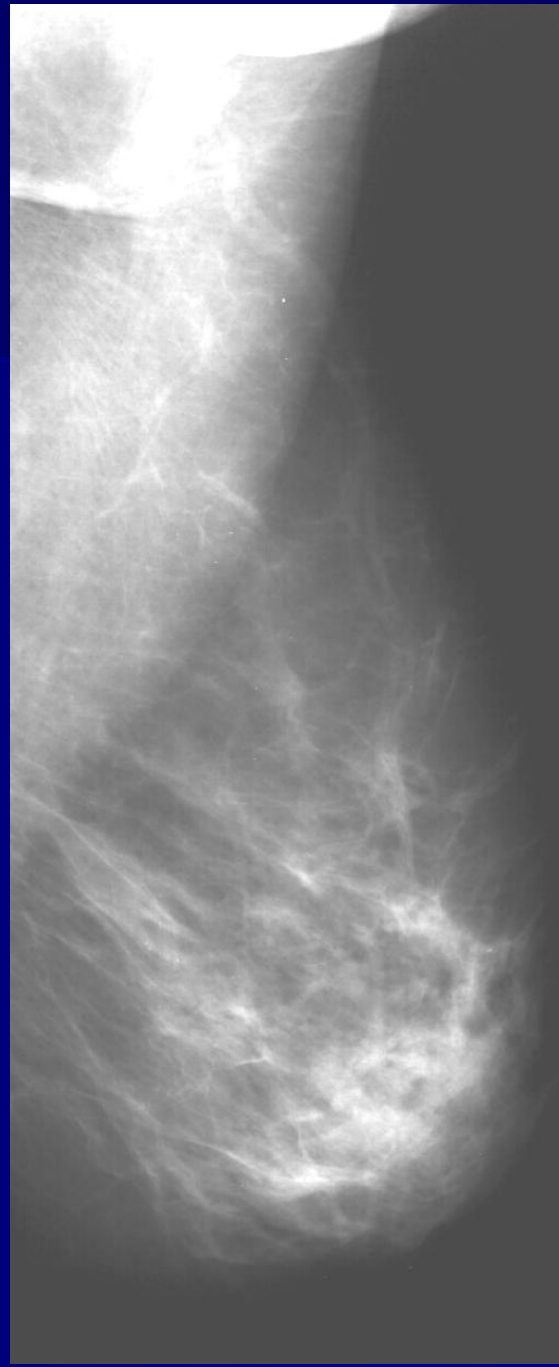

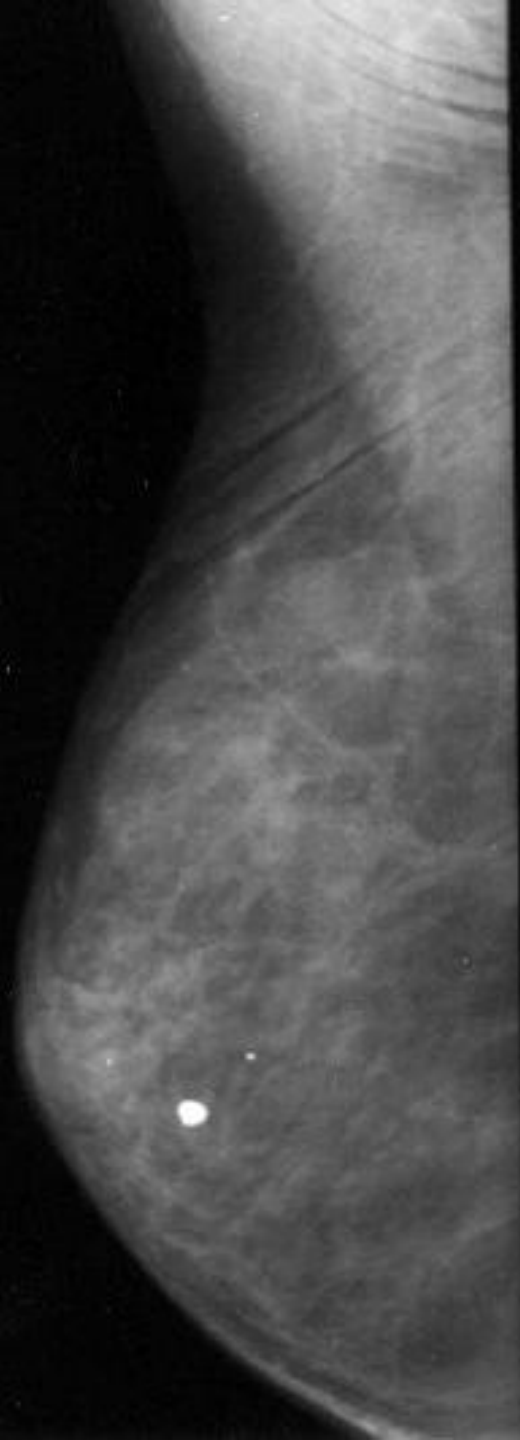

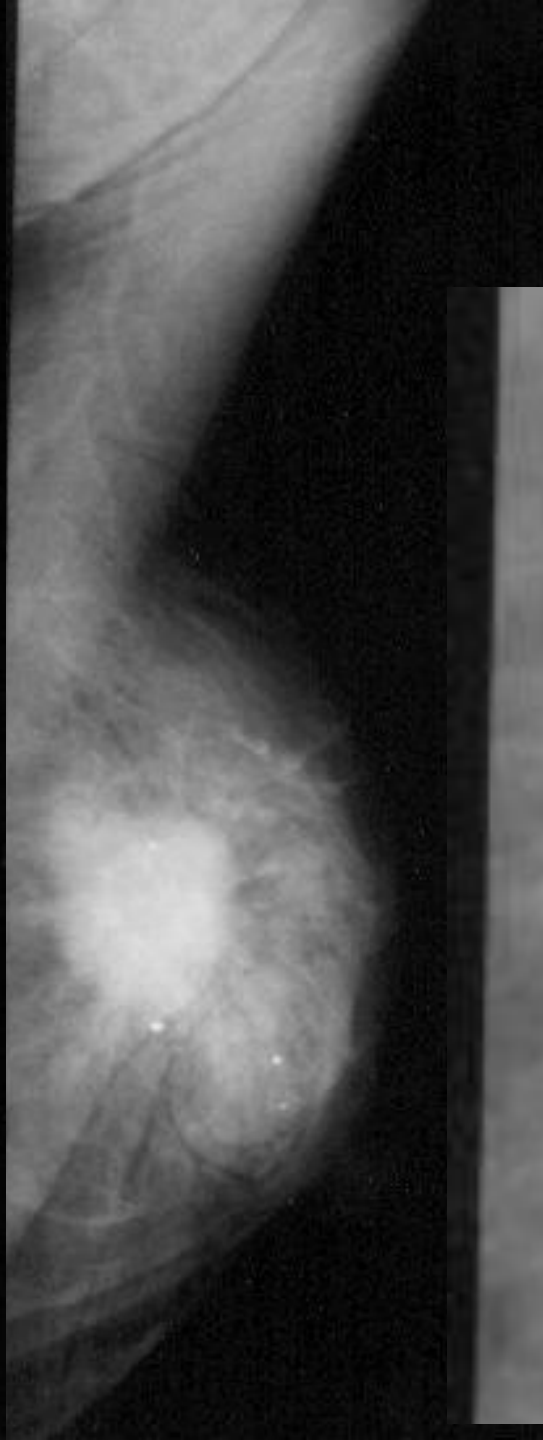

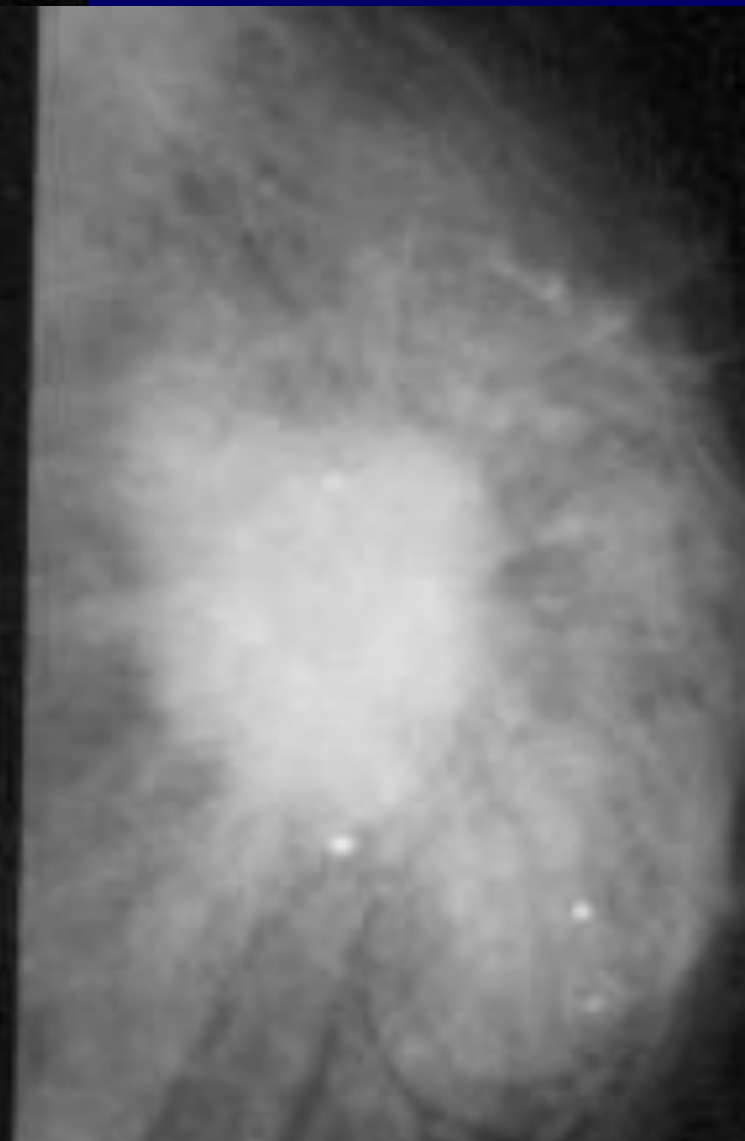

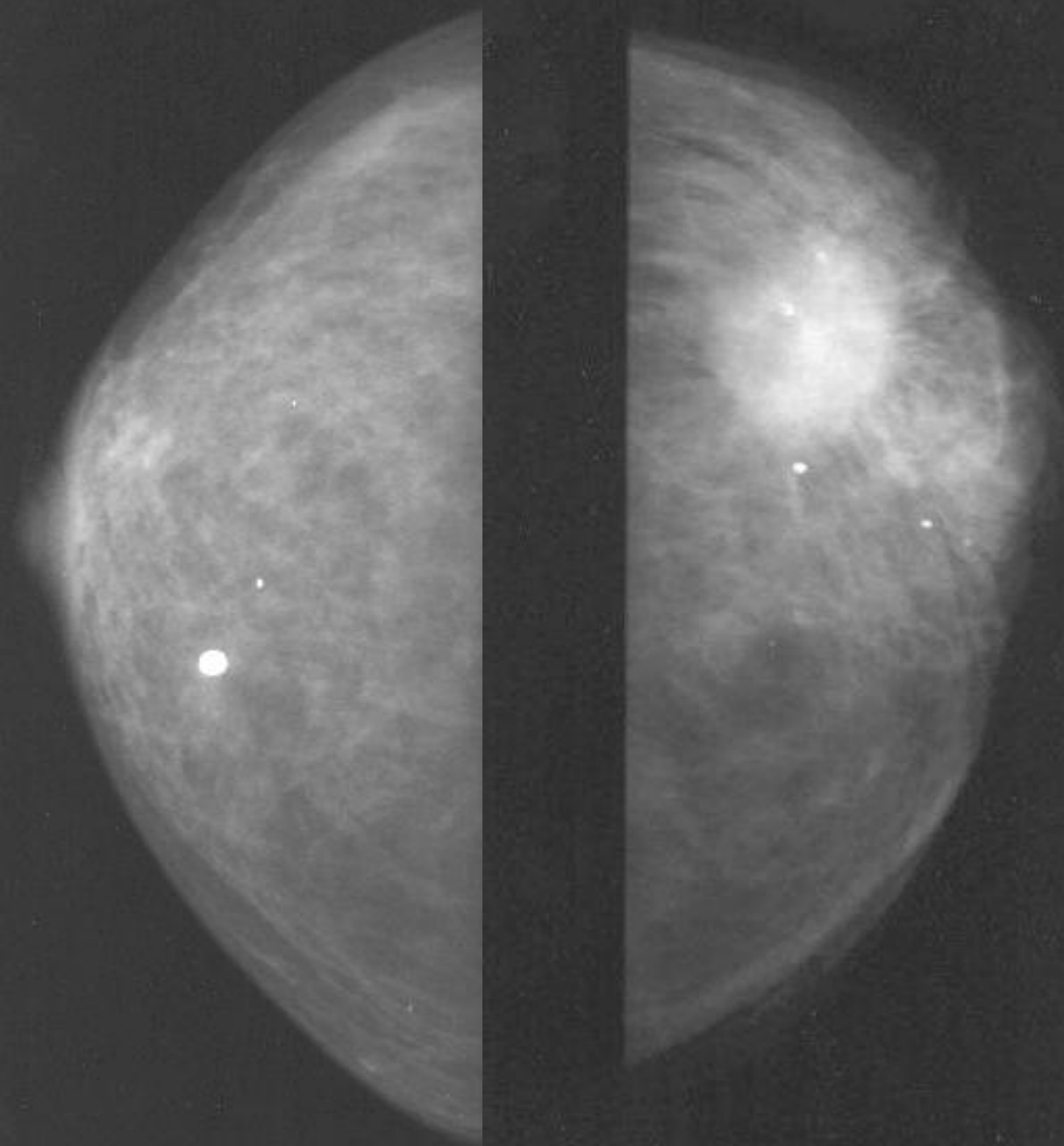

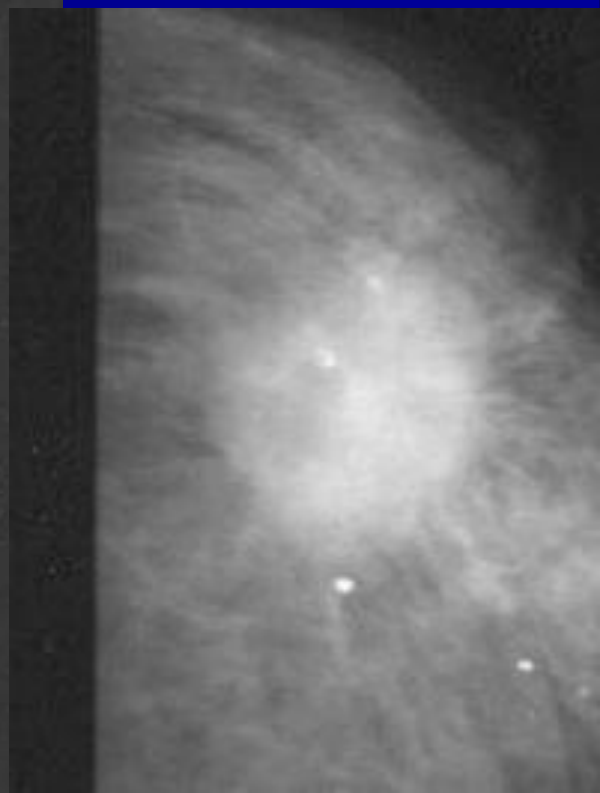

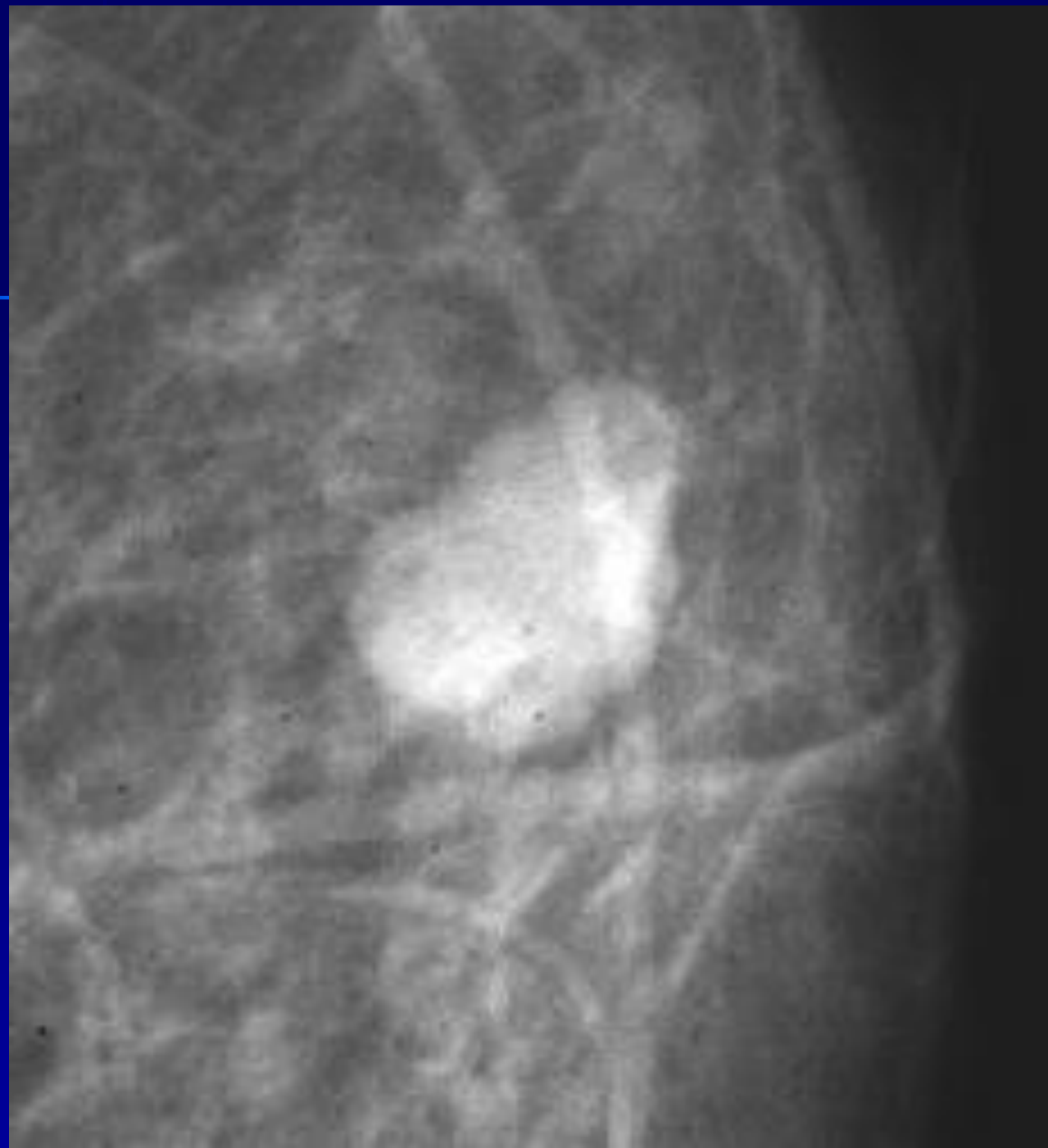

Ductografia mamária





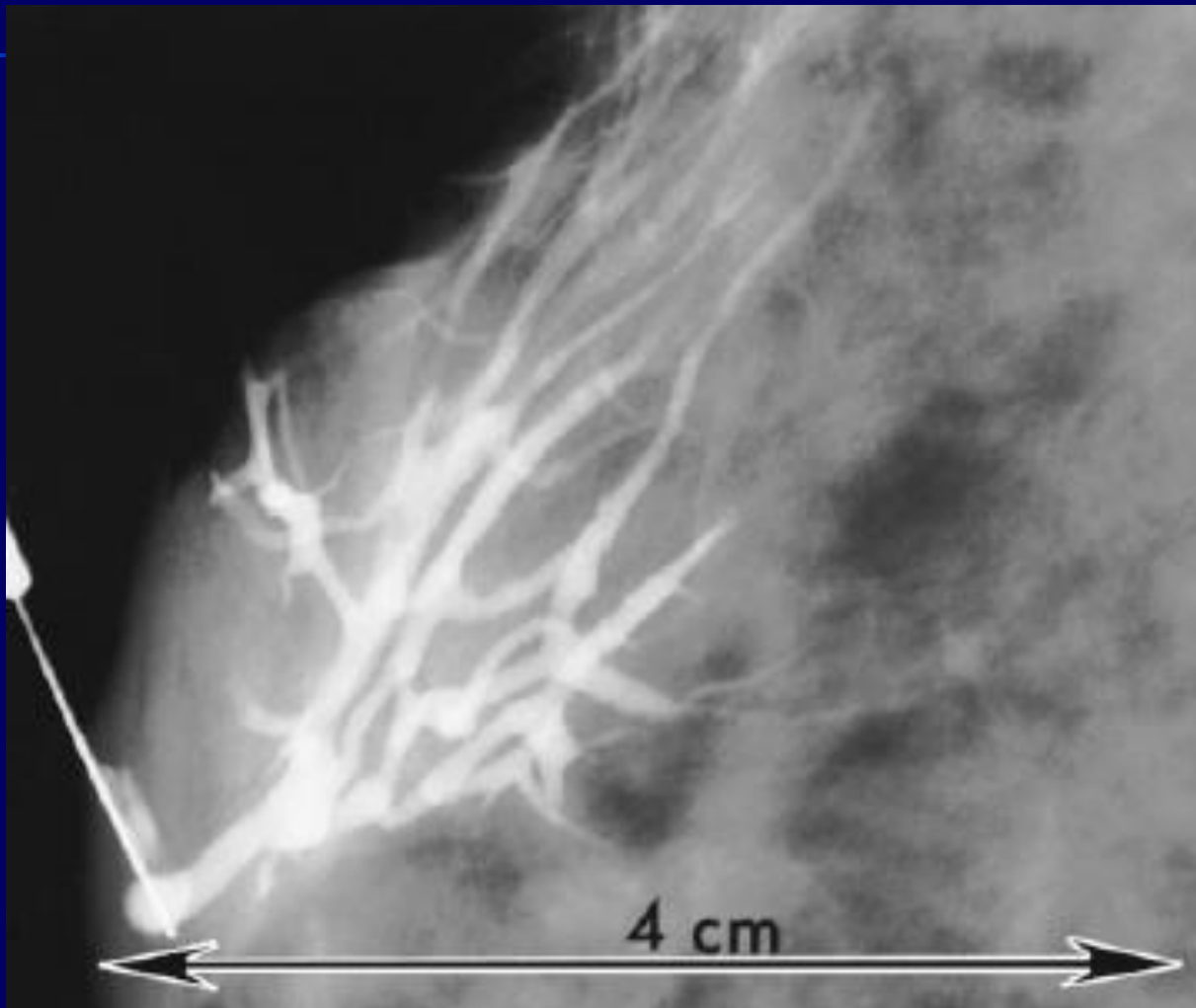

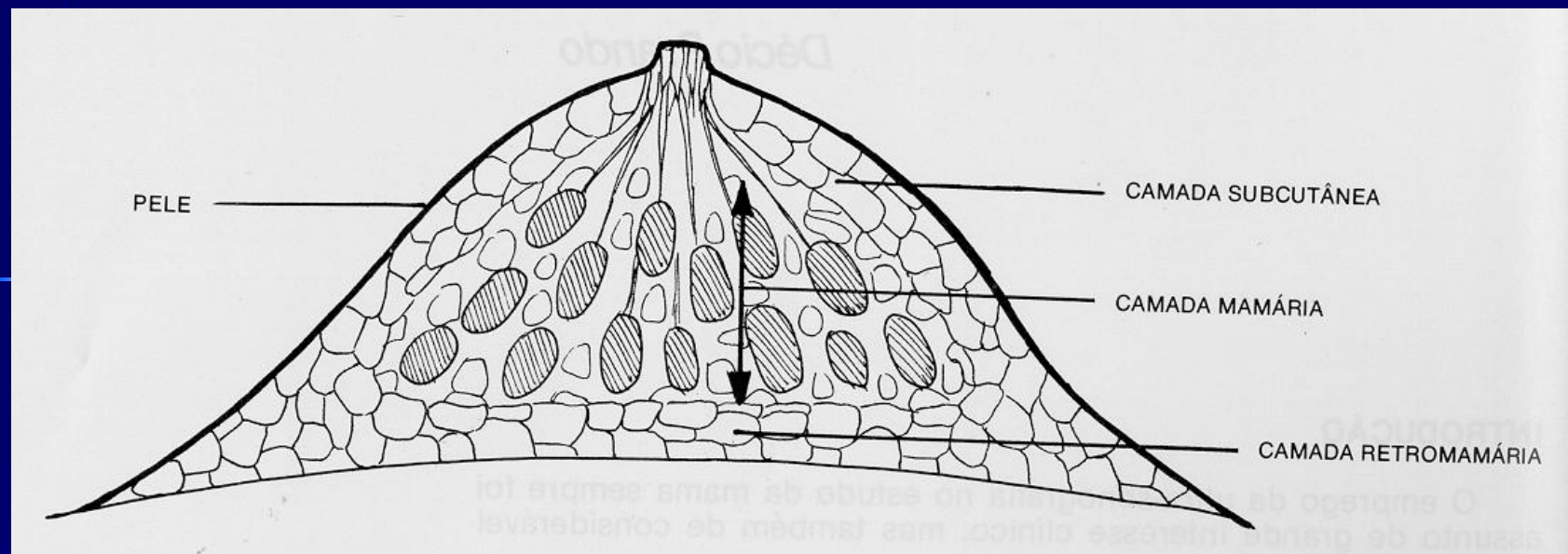

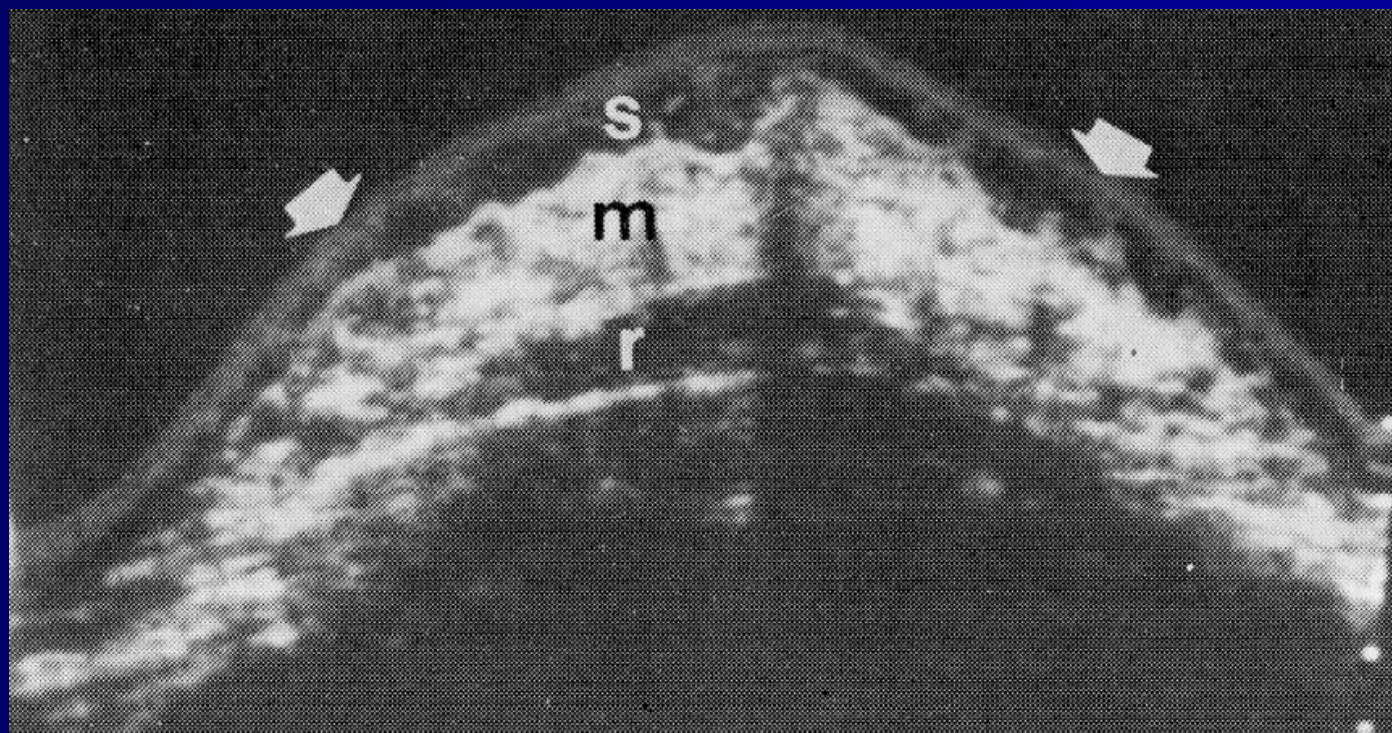

GE

LT BREAST

CN0
4cm
DR66
G 60

BREAST CYST





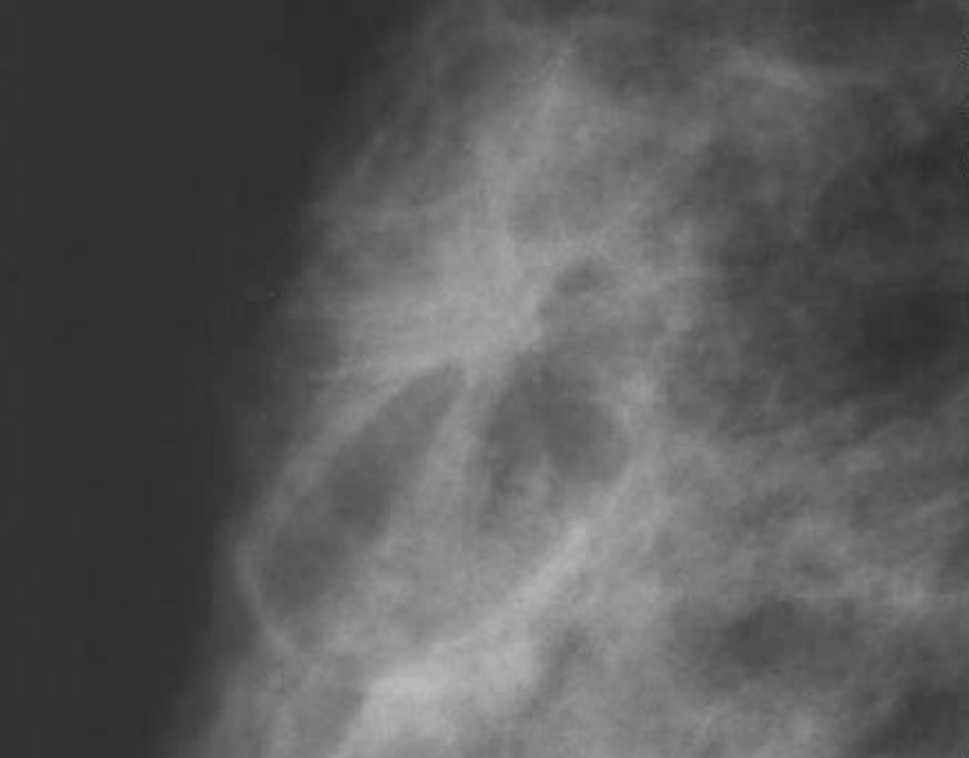

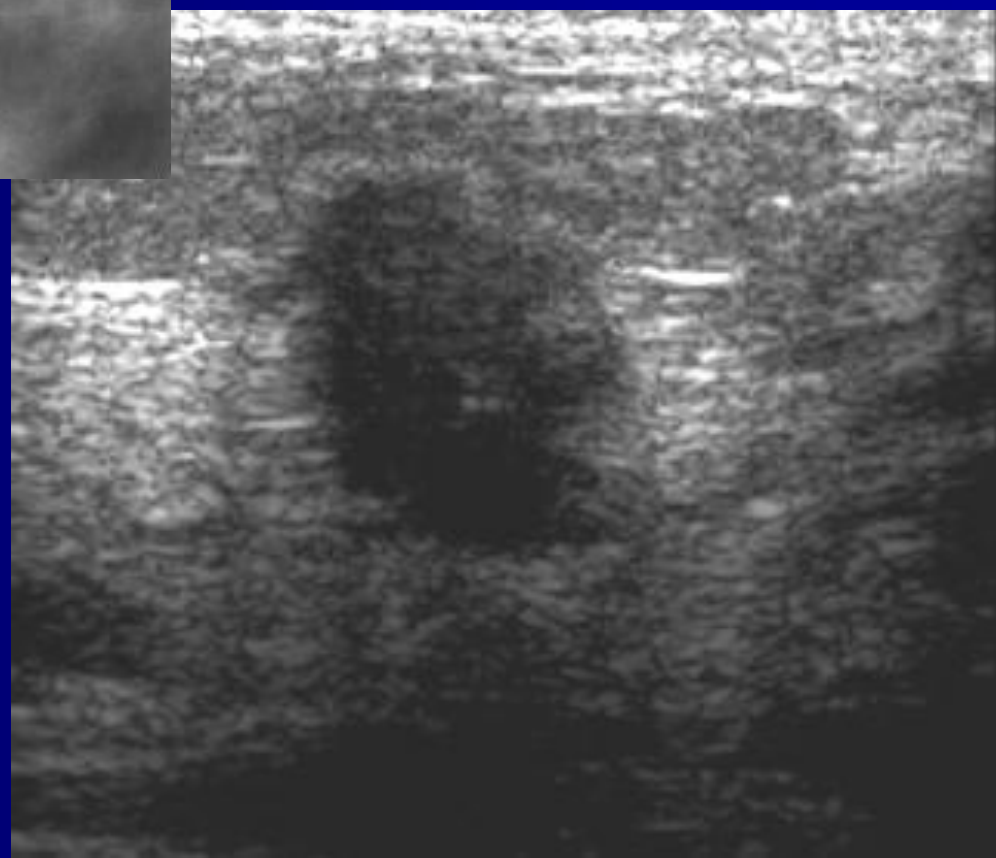

1.0-

2.0-

3.0-

Ressonância Magnética

