Mediastino Posterior

Profa. Dra. Valéria Paula Sassoli Fazan
vpsfazan@yahoo.com.br

Mediastino – Divisões





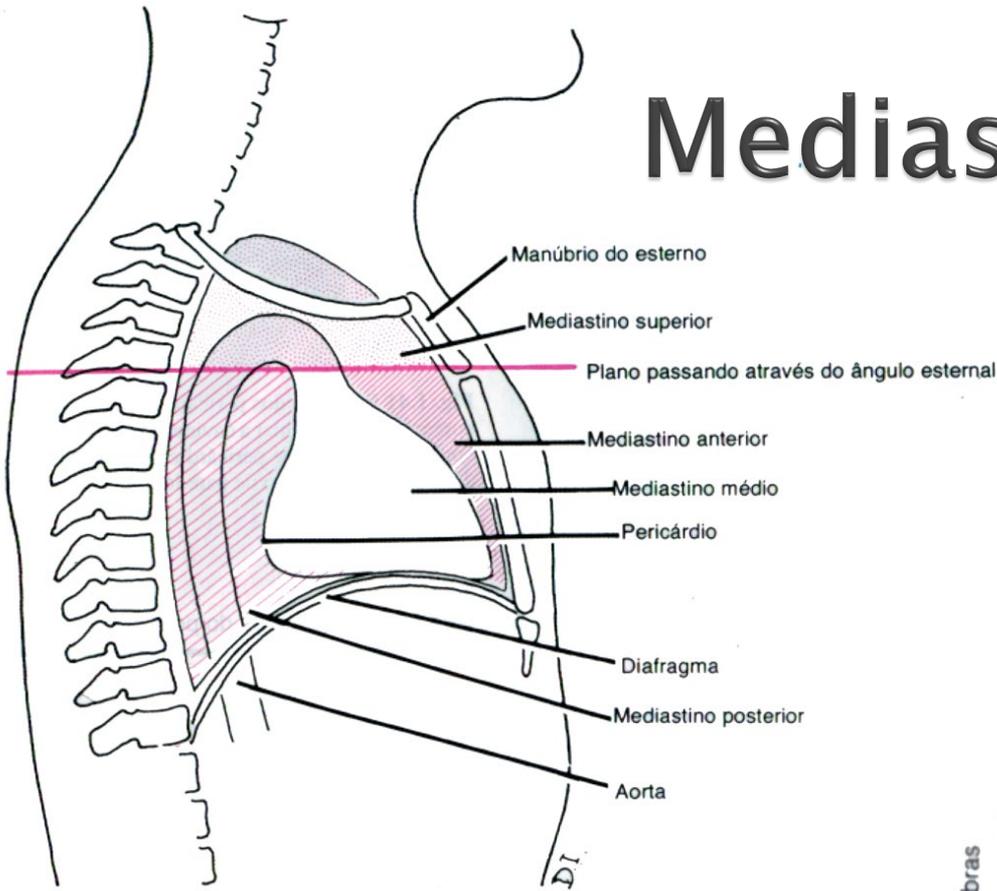

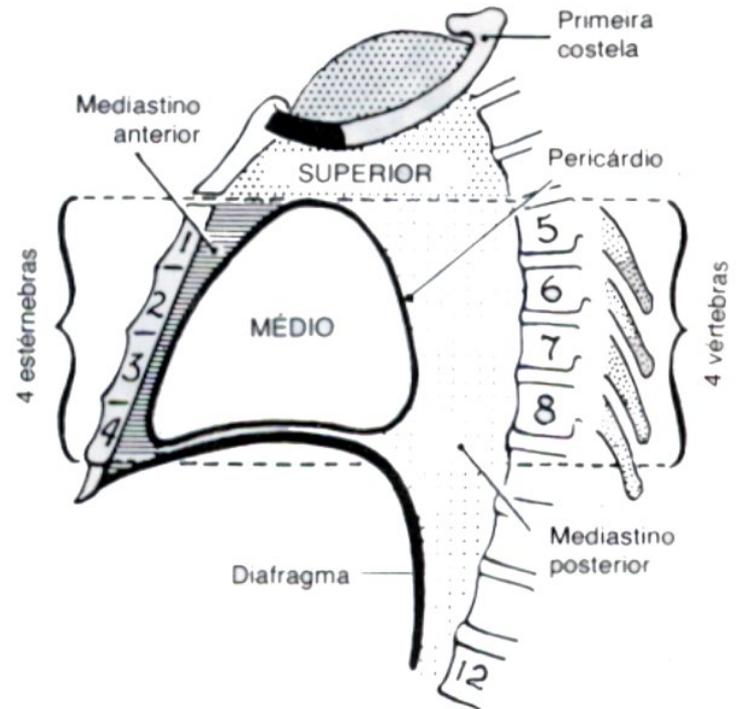

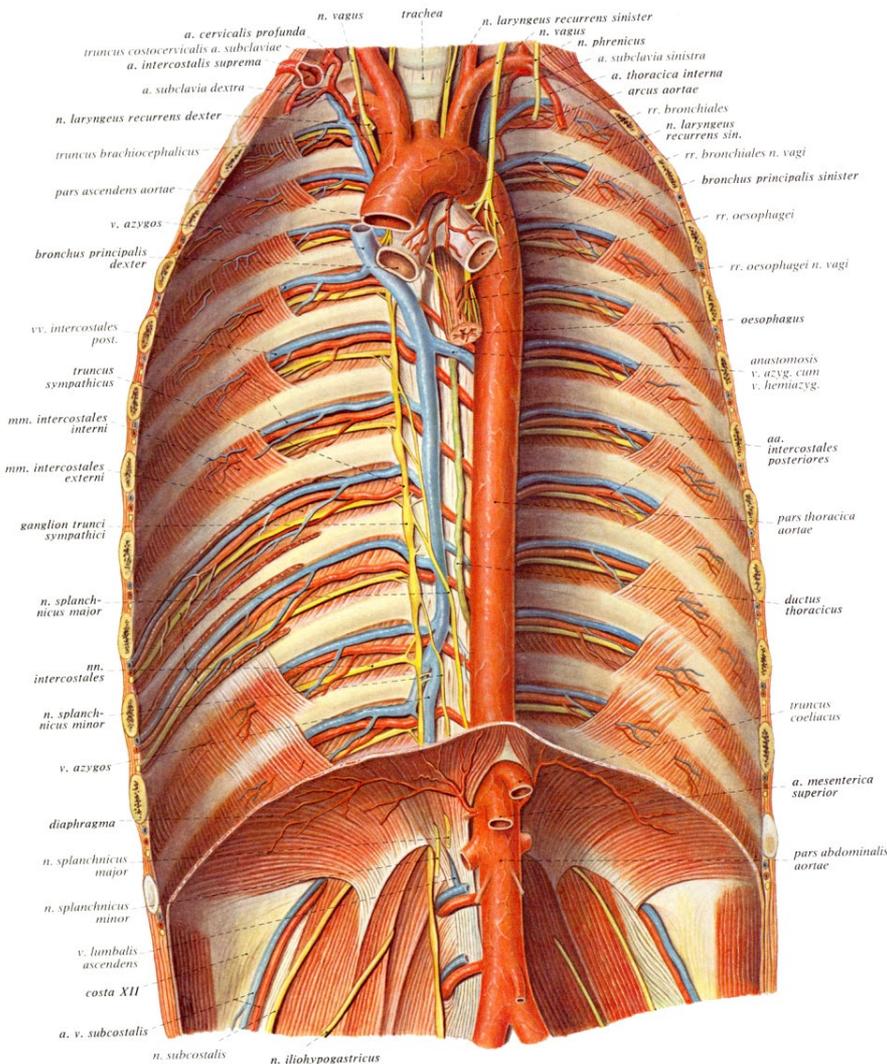

Superior: Timo, veias braquiocefálicas, veia cava superior, arco da aorta, ramos do arco da aorta, nervo vago e seu ramo laríngeo recorrente E, ligamento arterioso, ducto torácico, traquéia e esôfago.

Anterior: Timo, artérias e veias torácicas internas e seus ramos, tecido adiposo, linfonodos.

Médio: Pericárdio e coração, tronco pulmonar, aorta ascendente, veias cavas, nervos frênicos, vasos pericardiocofrênicos, brônquios principais.

Posterior: Aorta torácia, ducto torácico, veias ázigos e hemi-ázigos, esôfago, artérias e veias intercostais posteriores e nervos intercostais, tronco simpático, nervos esplâncnicos.

Mediastino Posterior

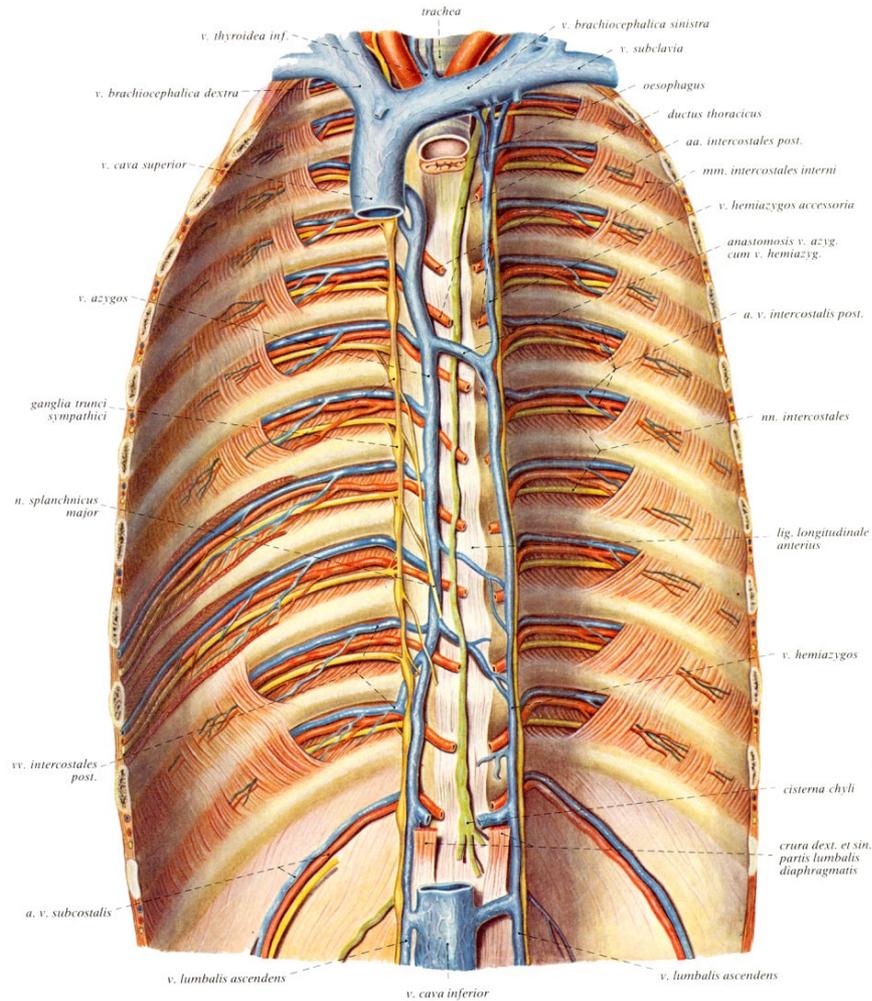

ducto torácico

veias ázigos e hemi-ázigos, esôfago, artérias, veias e nervos intercostais

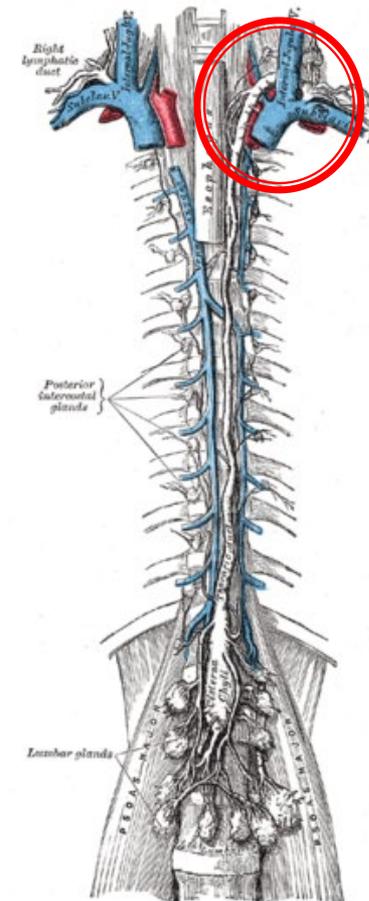

Mediastino Posterior



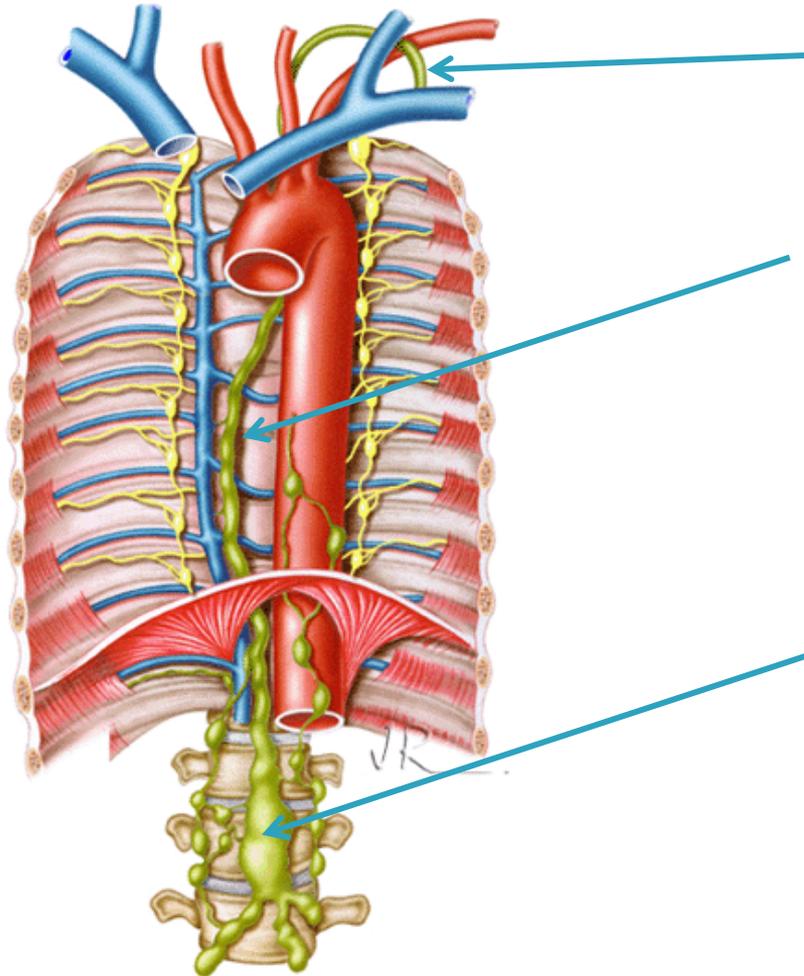

ducto torácico

veias ázigos e hemi-ázigos, esôfago,
artérias, veias e nervos
intercostais

■ região drenada pelo
ducto linfático direito

■ região drenada pelo
ducto torácico

Mediastino Posterior

Azygous Vein



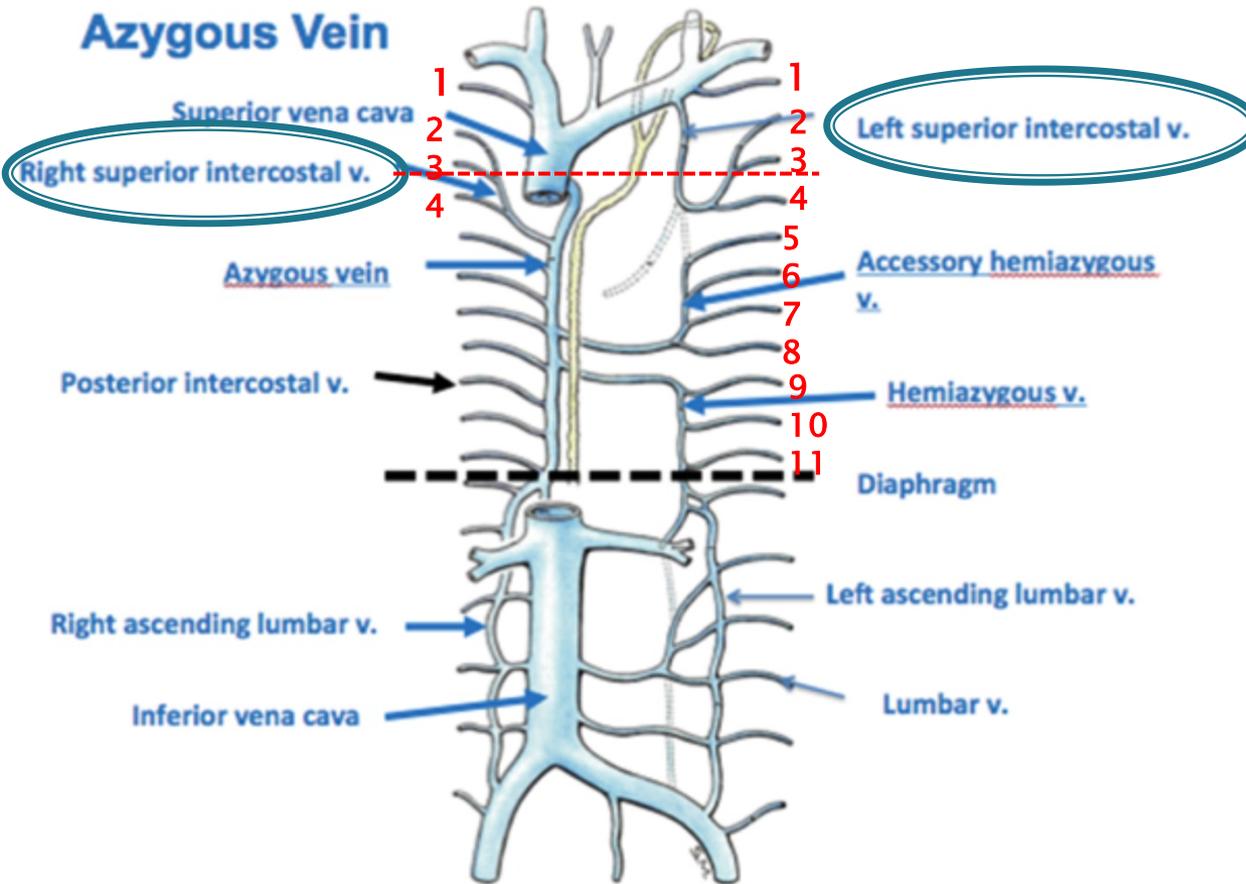

ducto torácico
veias ázigos e hemi-ázigos,
esôfago, artérias, veias
e nervos
intercostais



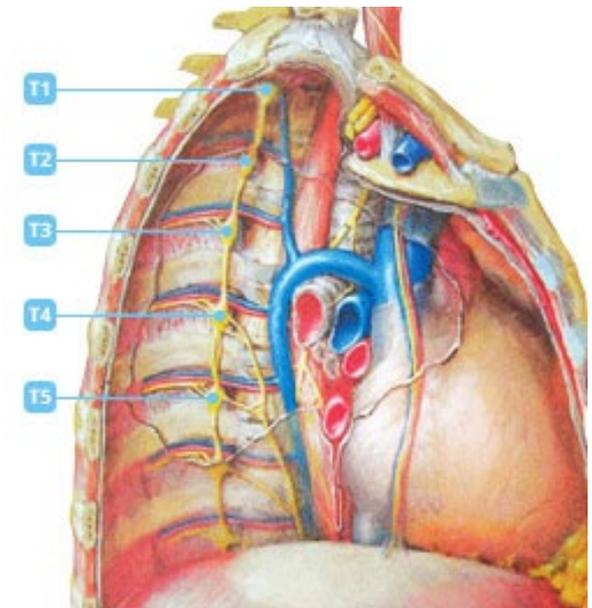

Mediastino Posterior



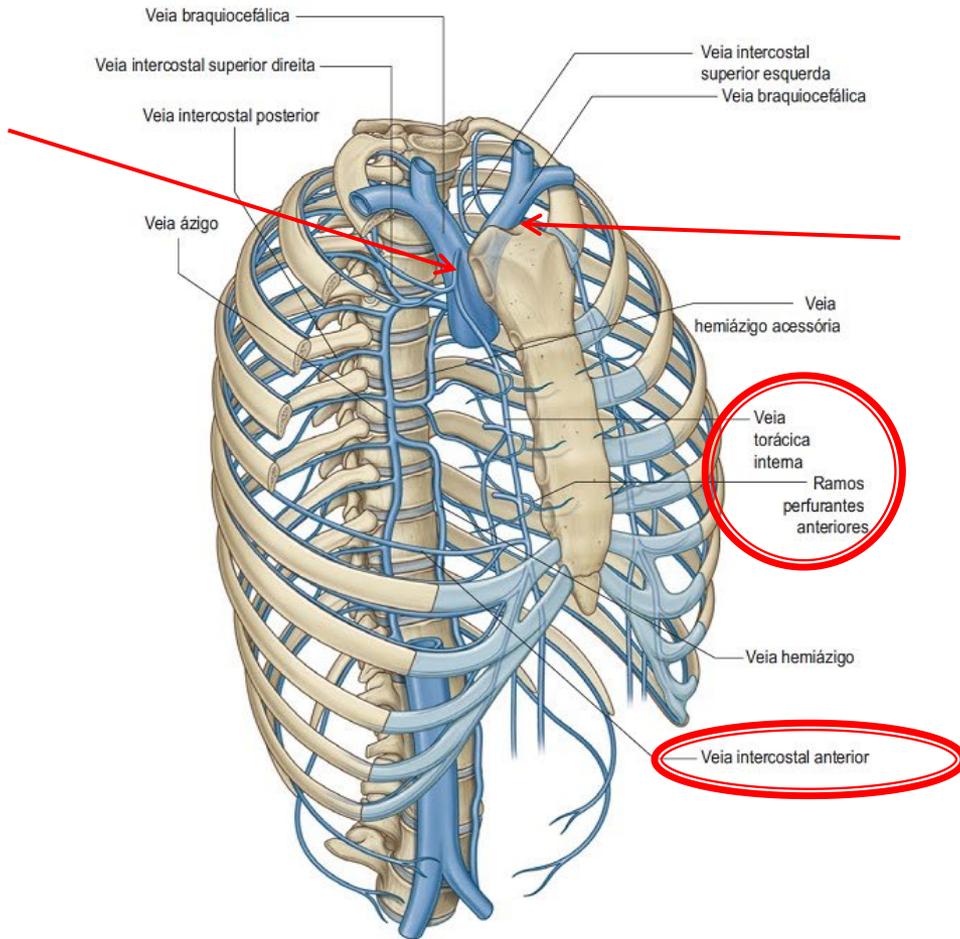

ducto torácico
veias ázigos e hemi-ázigos,
esôfago, artérias, veias
e nervos
intercostais



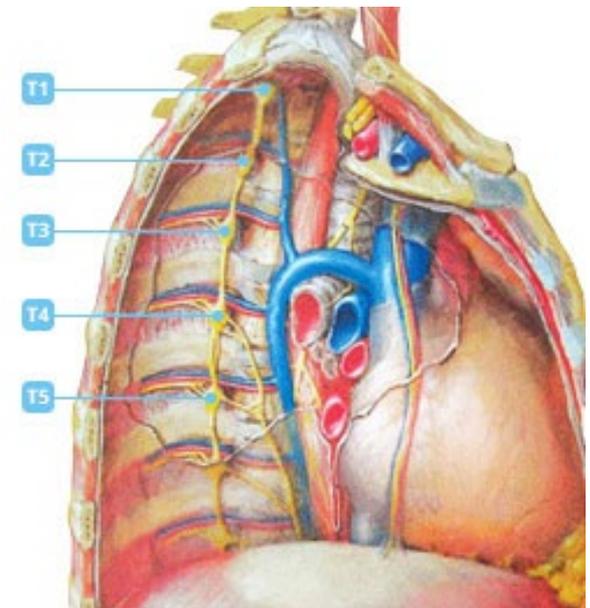

Mediastino Posterior



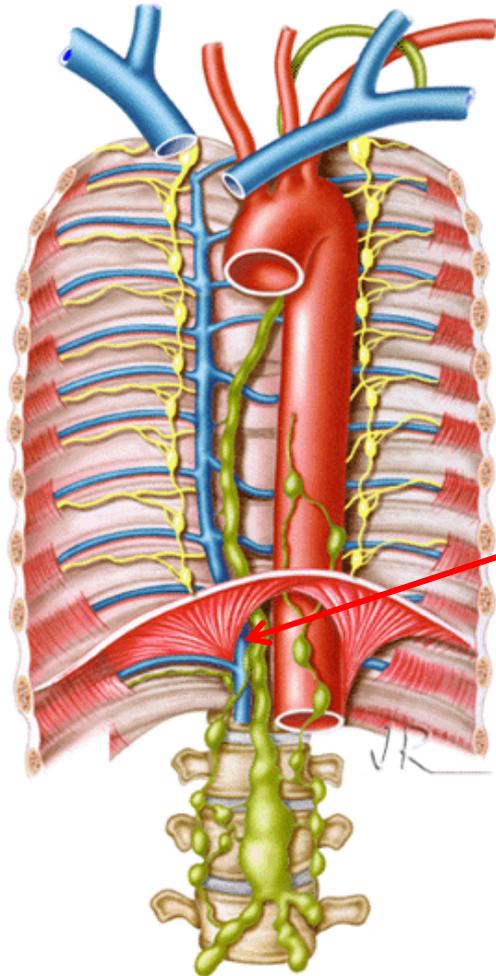

ducto torácico
veias ázigos e hemi-ázigos
esôfago, artérias, veias e nervos
intercostais



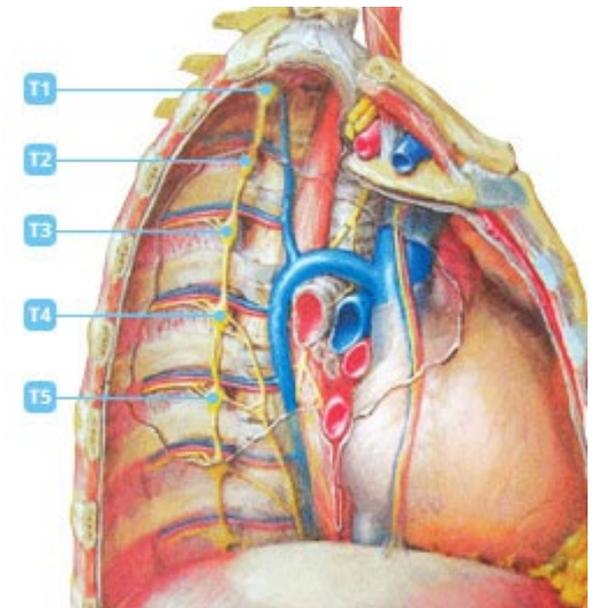

Respirem!!!



Mediastino Posterior

ducto torácico

veias ázigos e hemi-ázigos, esôfago,
artérias, **veias** e nervos intercostais



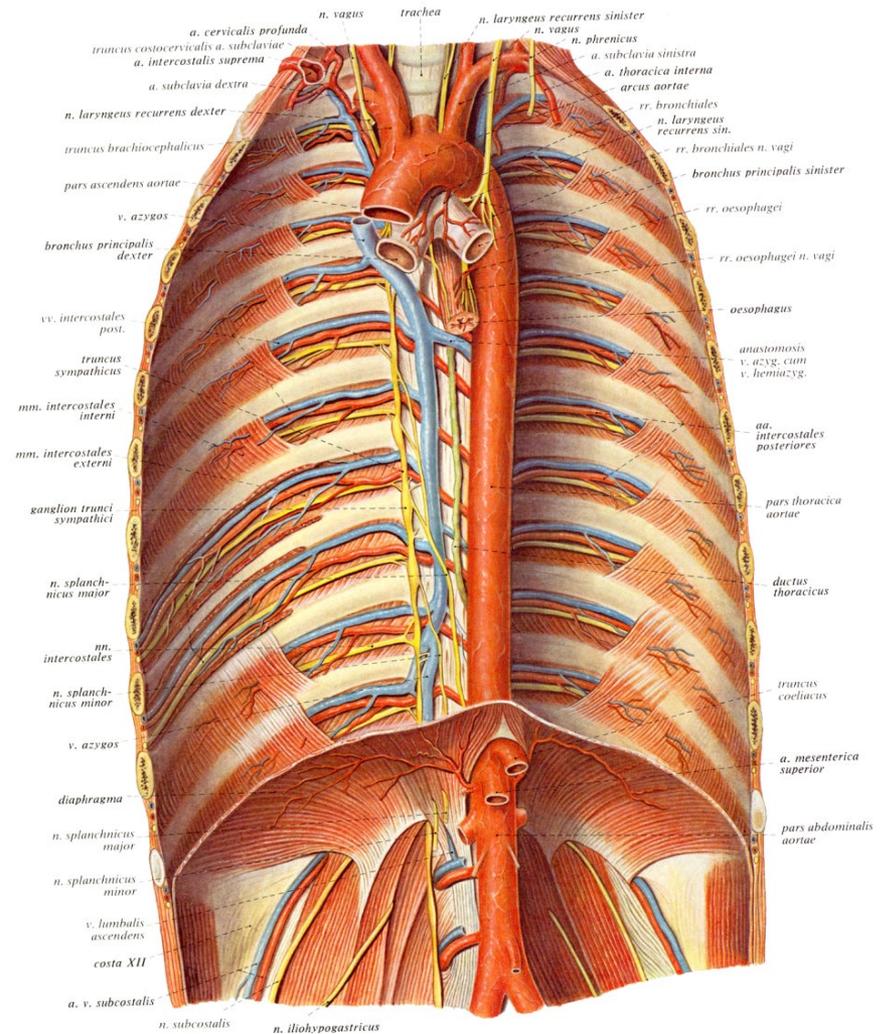

Mediastino Posterior

ducto torácico
veias ázigos e hemi-ázigos, esôfago,
artérias, veias e nervos intercostais

Artérias intercostais posteriores

Número

Origem

Diferenças entre lados



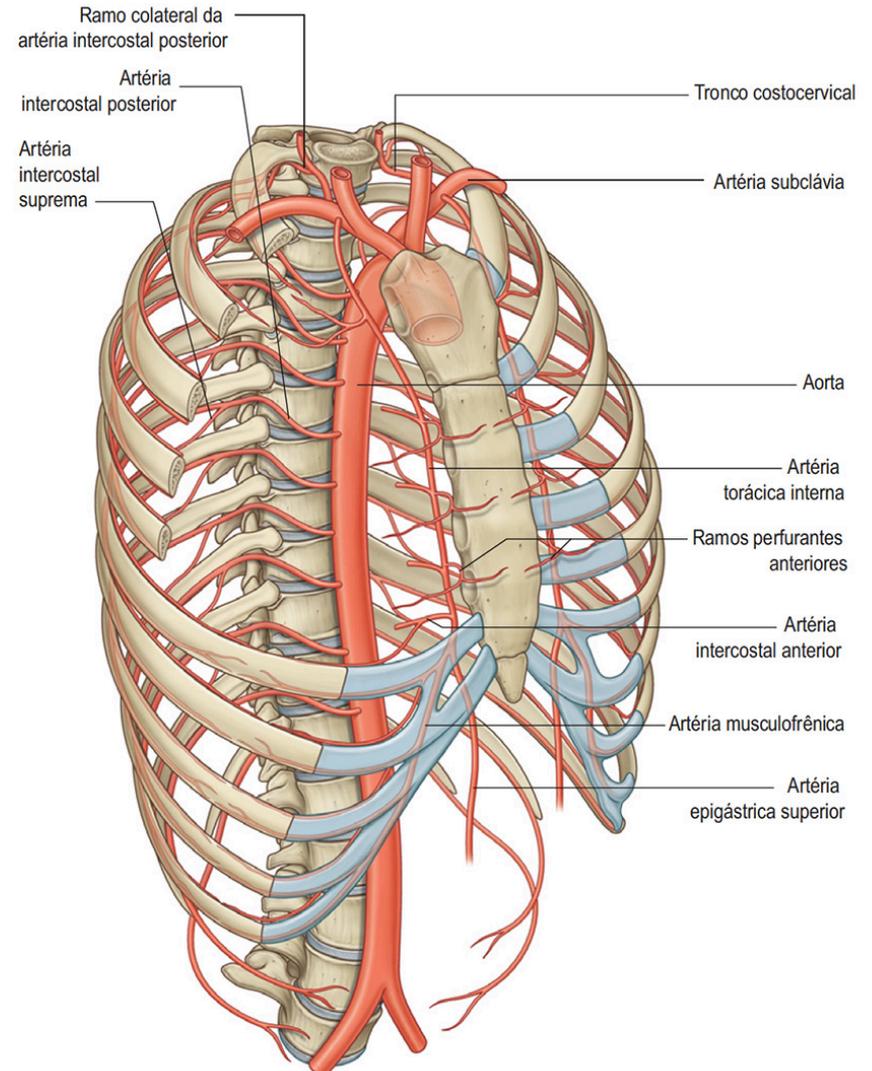

Mediastino Posterior



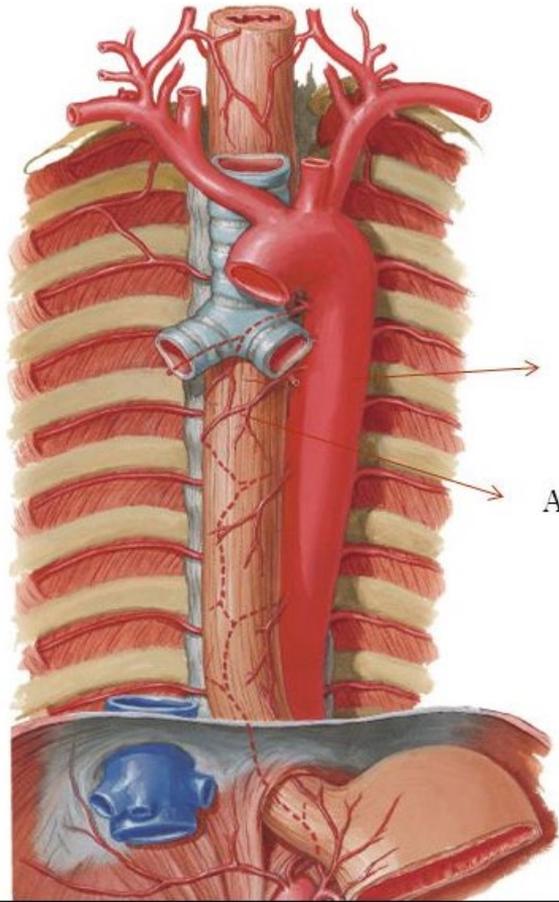

Aorta Torácica

Aa intercostales posteriores

ducto torácico
veias ázigos e hemi-ázigos, esôfago,
artérias, veias e nervos intercostais

Mediastino Posterior

Subclavian Artery

SEE ALSO PLATE 410

Right anterior dissection



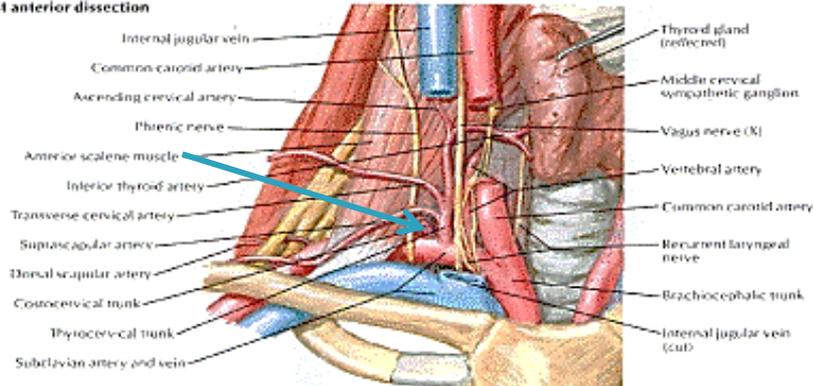

Right lateral schematic view



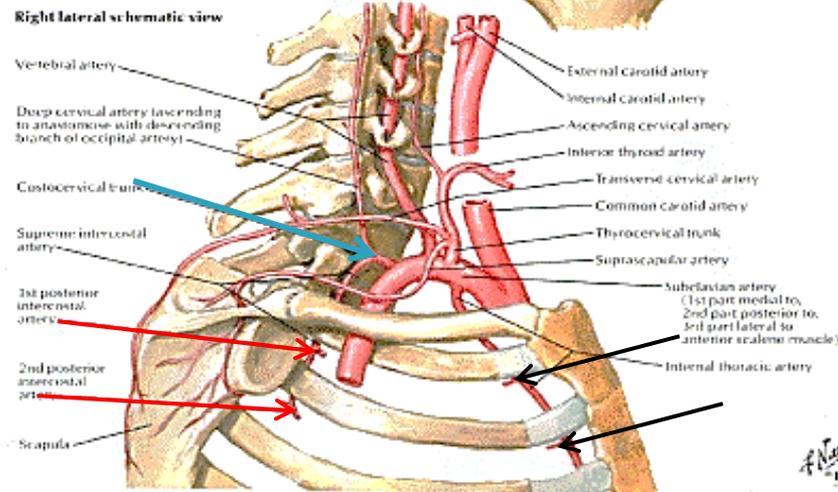

ducto torácico
veias ázigos e hemi-ázigos, esôfago,
artérias, veias e nervos intercostais



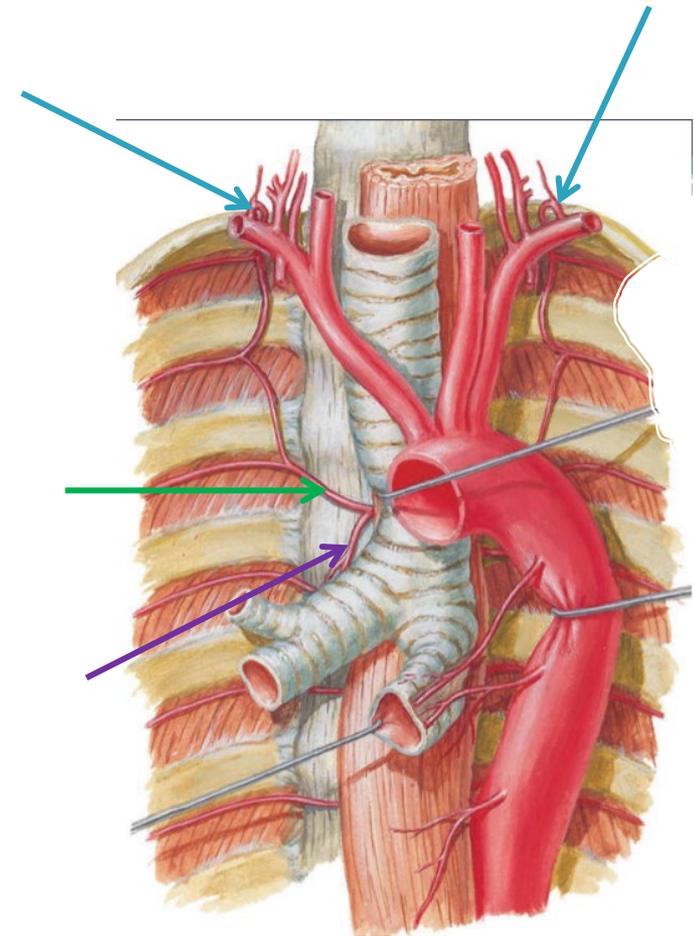

Repirem!!!

Mediastino Posterior

ducto torácico
veias ázigos e hemi-ázigos
esôfago, artérias, veias e nervos
intercostais

Irrigação:
No esôfago torácico: ramos direitos da aorta torácica, ramos intercostais e artérias brônquicas.

Inervação:
No esôfago torácico: plexo simpático e pelo nervo vago.



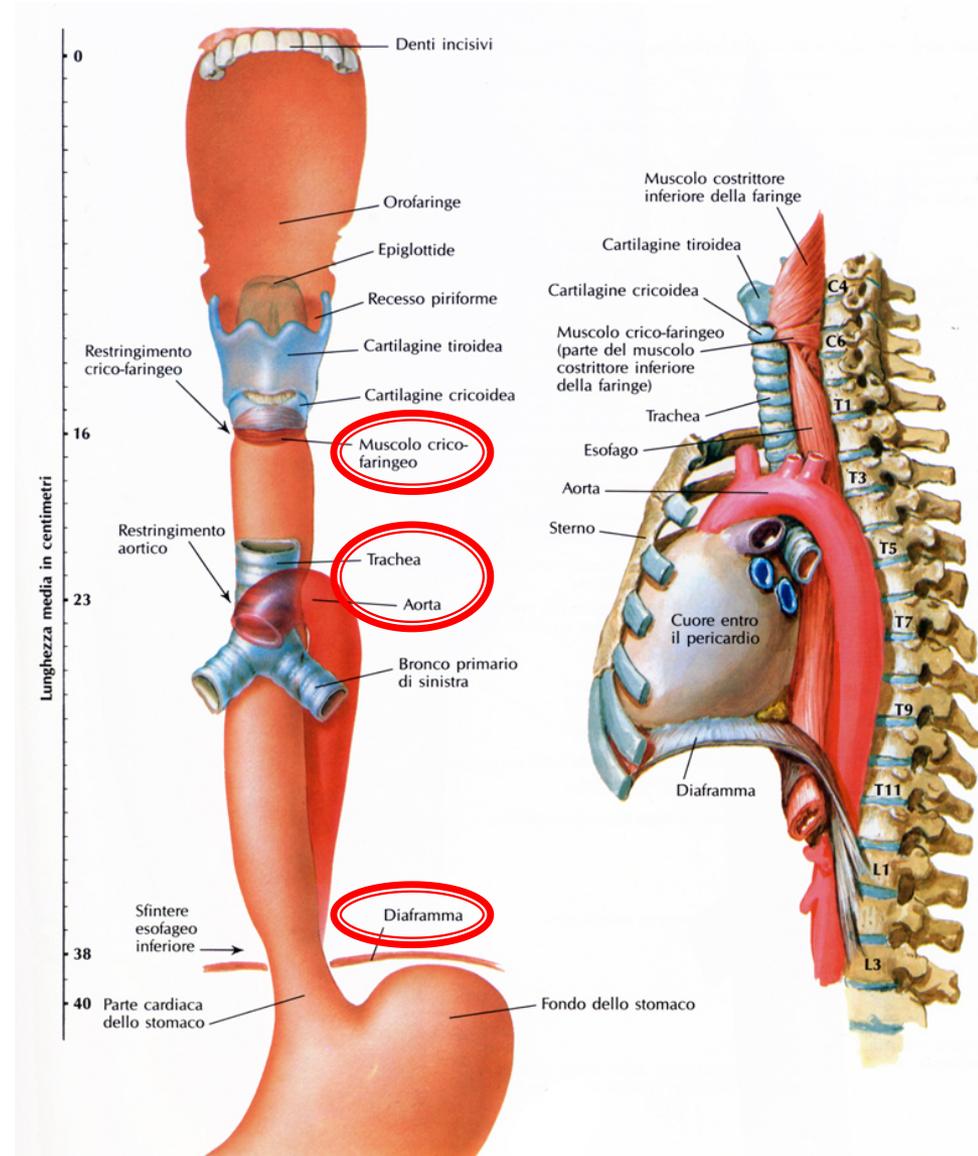

Mediastino Posterior

ducto torácico

veias ázigos e hemi-ázigos

esôfago, artérias, veias e nervos
intercostais

Irrigação:

No esôfago torácico: ramos direitos da aorta torácica, ramos intercostais e artérias brônquicas.

Inervação:

No esôfago torácico: plexo simpático e pelo nervo vago.



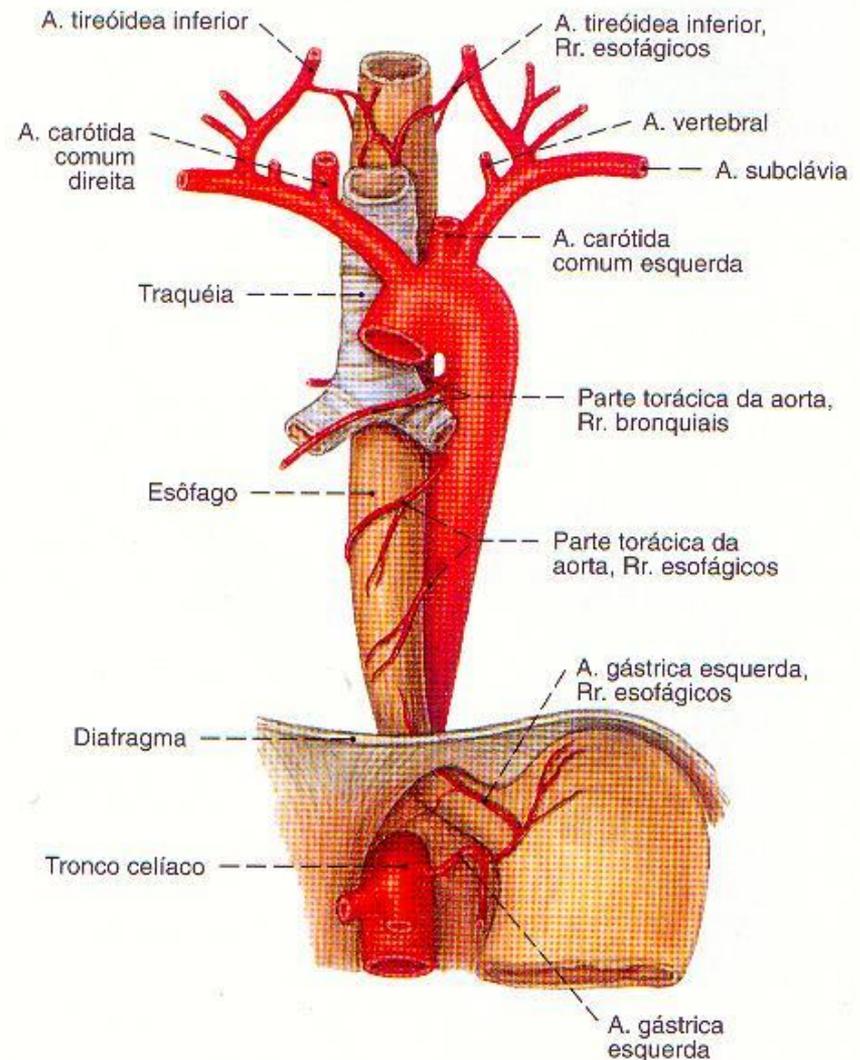

Mediastino Posterior

ducto torácico

veias ázigos e hemi-ázigos

esôfago, artérias, veias e nervos
intercostais

Irrigação:

No esôfago torácico: ramos direitos da aorta torácica, ramos intercostais e artérias brônquicas.

Inervação:

No esôfago torácico: plexo simpático e pelo nervo vago.



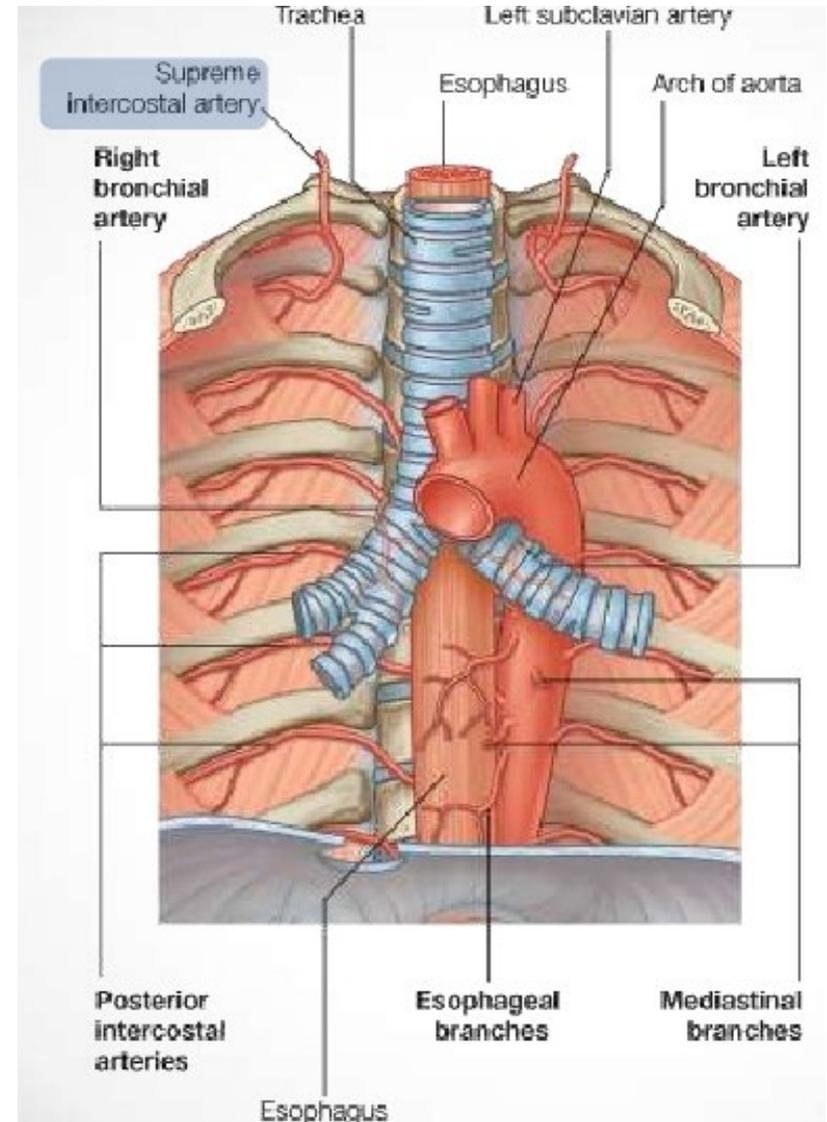

Mediastino Posterior

ducto torácico

veias ázigos e hemi-ázigos

esôfago, artérias, veias e nervos
intercostais

Irrigação:

No esôfago torácico: ramos direitos da aorta torácica, ramos intercostais e artérias brônquicas.

Inervação:

No esôfago torácico: plexo simpático e pelo nervo vago.



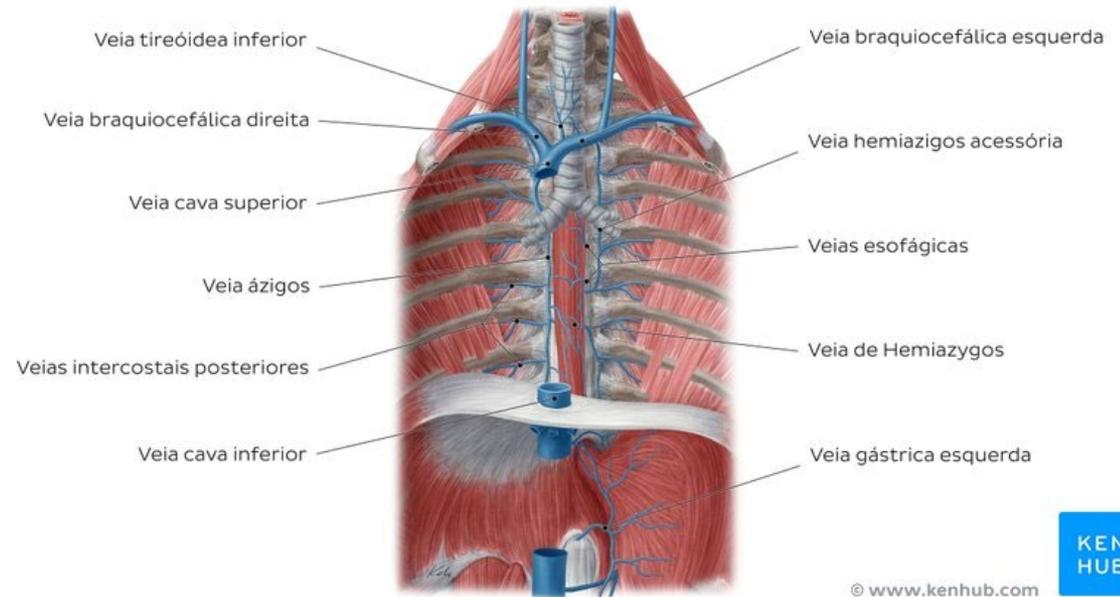

- As veias da parte cervical drenam para as veias tireóideas inferiores.
- A parte torácica é drenada por veias que seguem para os sistemas venosos ázigos e hemiázigos, bem como para as veias intercostais e brônquicas.
- Os vasos da parte abdominal se abrem nas veias gástricas esquerdas e curtas.

Mediastino Posterior

ducto torácico
veias ázigos e hemi-ázigos
esôfago, artérias, veias e nervos
intercostais

Irrigação:

No esôfago torácico: ramos direitos da aorta torácica, ramos intercostais e artérias brônquicas.

Inervação:

No esôfago torácico: plexo simpático e pelo nervo vago.



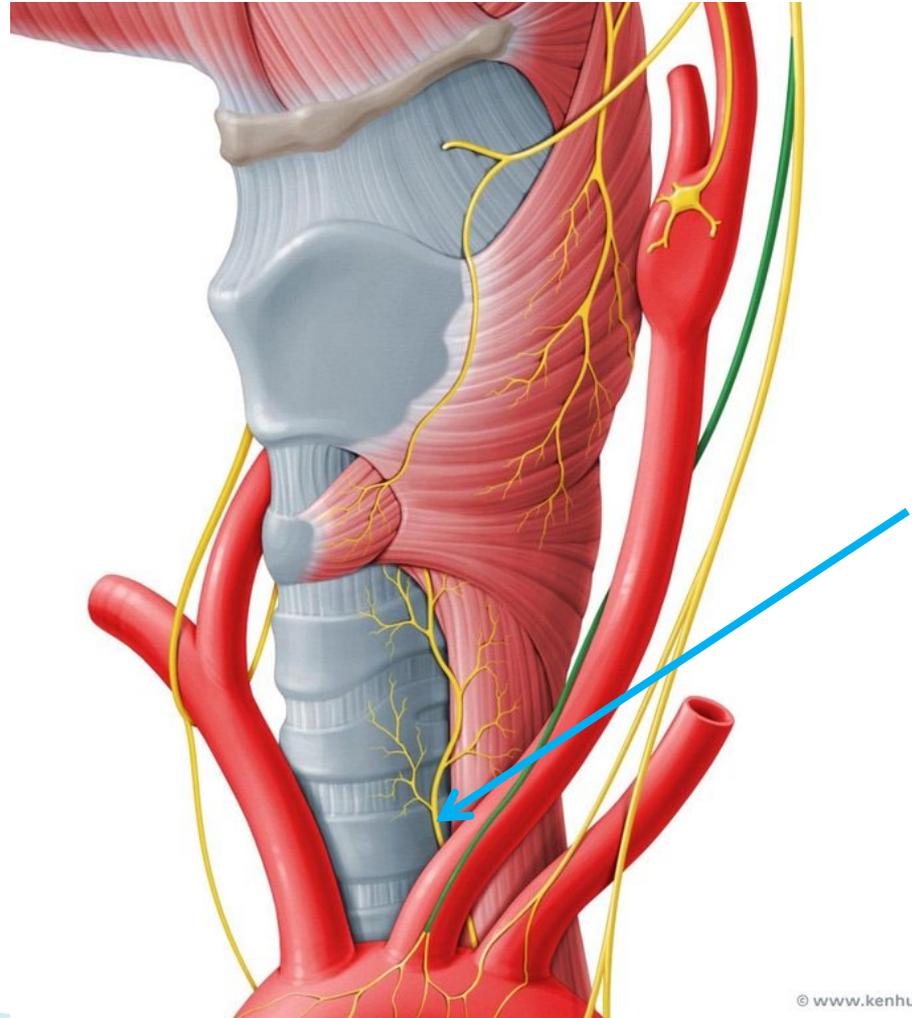

Mediastino Posterior

ducto torácico

veias ázigos e hemi-ázigos

esôfago, artérias, veias e nervos
intercostais

Irrigação:

No esôfago torácico: ramos direitos da aorta torácica, ramos intercostais e artérias brônquicas.

Inervação:

No esôfago torácico: plexo simpático e pelo nervo vago.



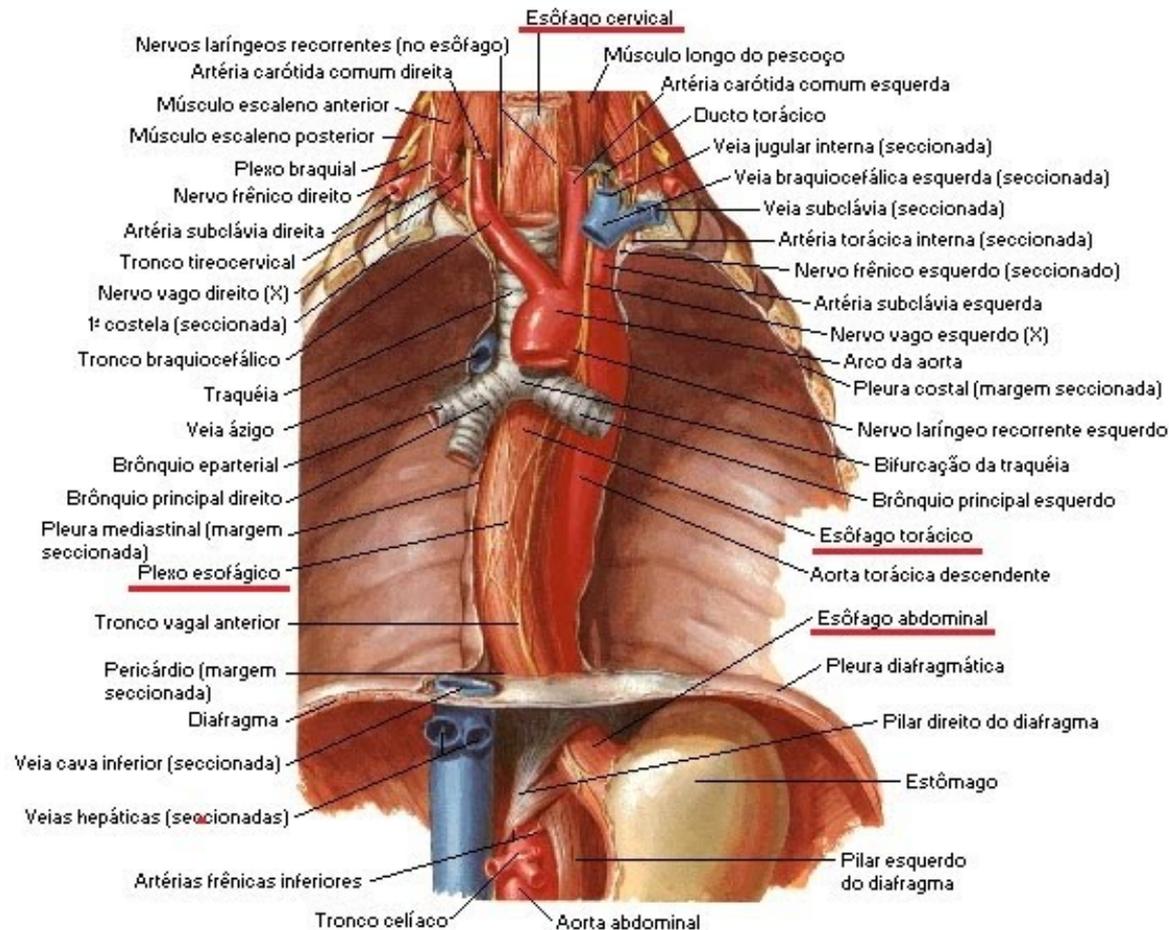

Respirem!!!



Mediastino Posterior



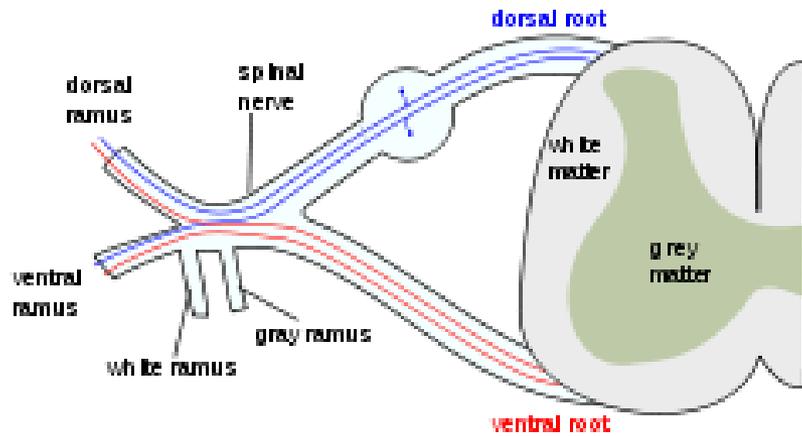

Seção através de vértebra torácica



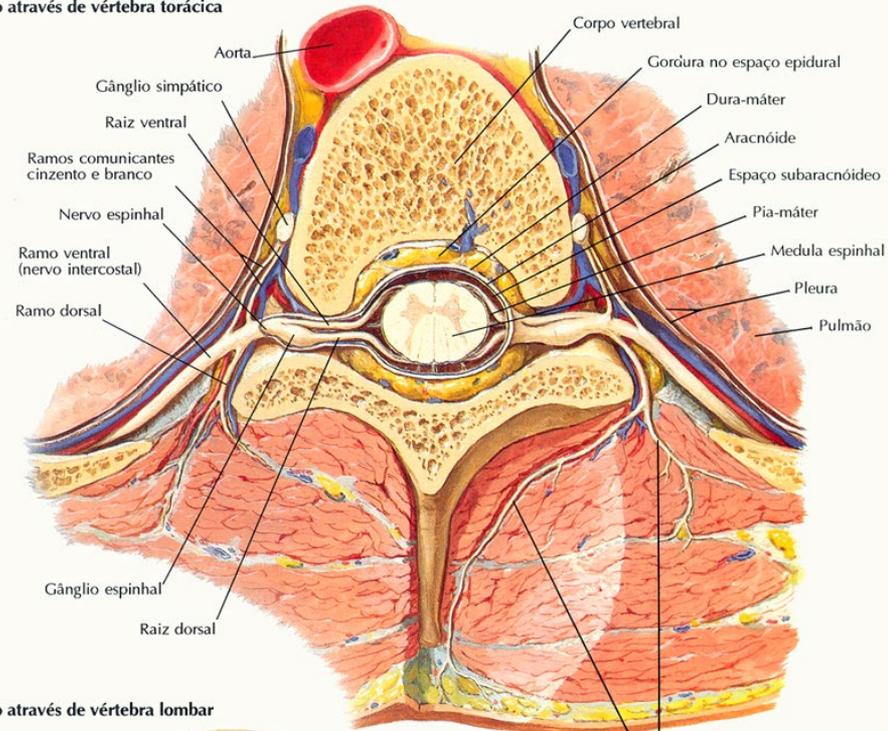

Seção através de vértebra lombar



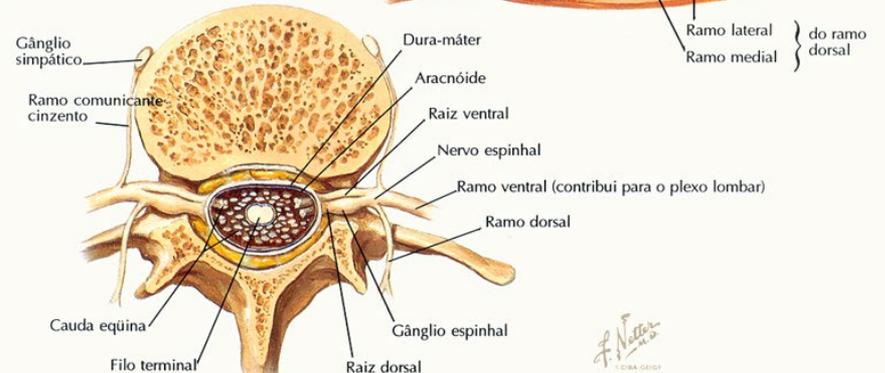

F. Netto
CURA SAUD

Mediastino Posterior

tronco simpático,
nervos esplâncnicos,
ramos comunicantes

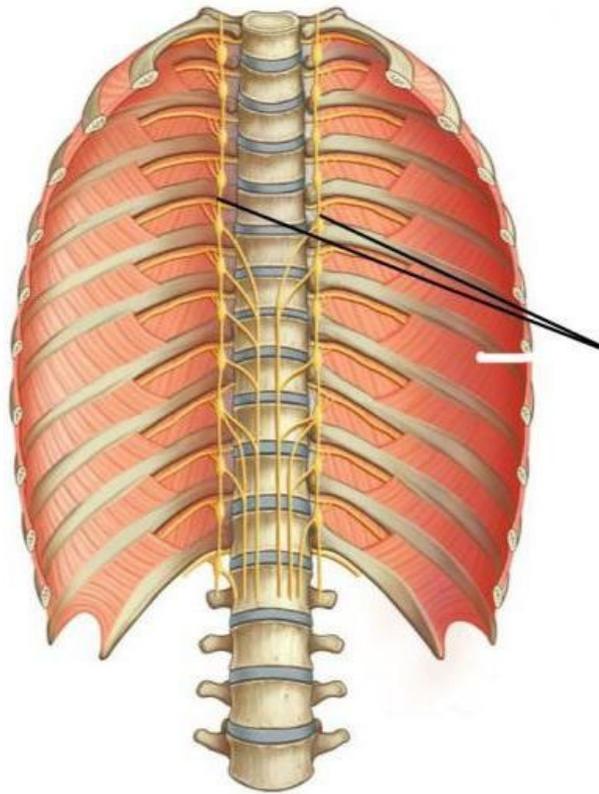

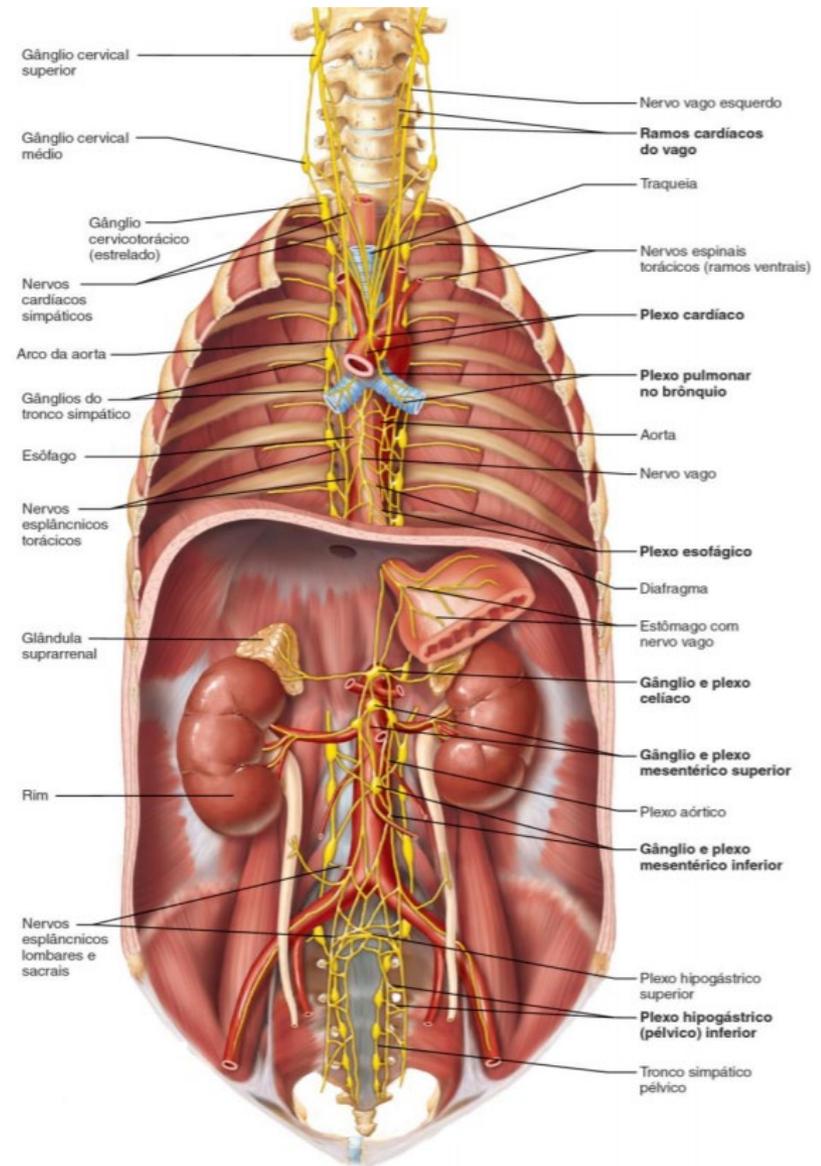

Mediastino Posterior

tronco simpático,
nervos esplâncnicos,
ramos comunicantes



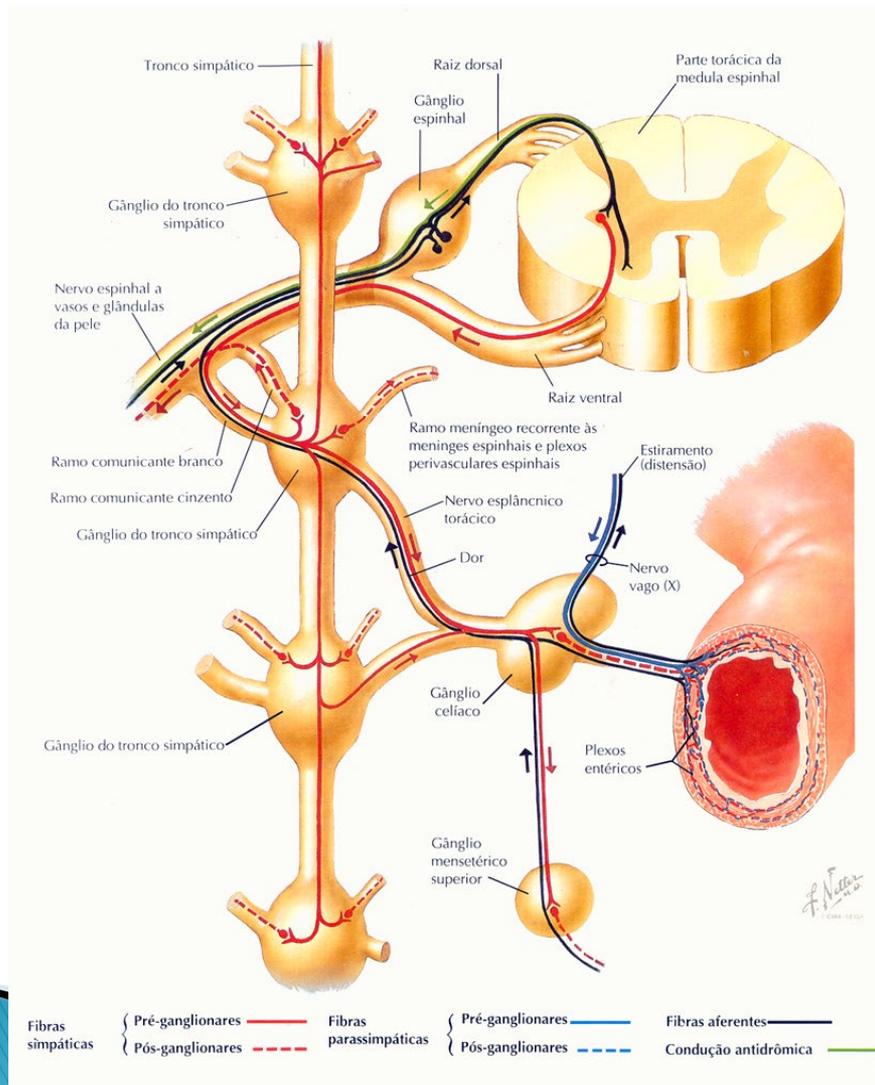

Mediastino Posterior



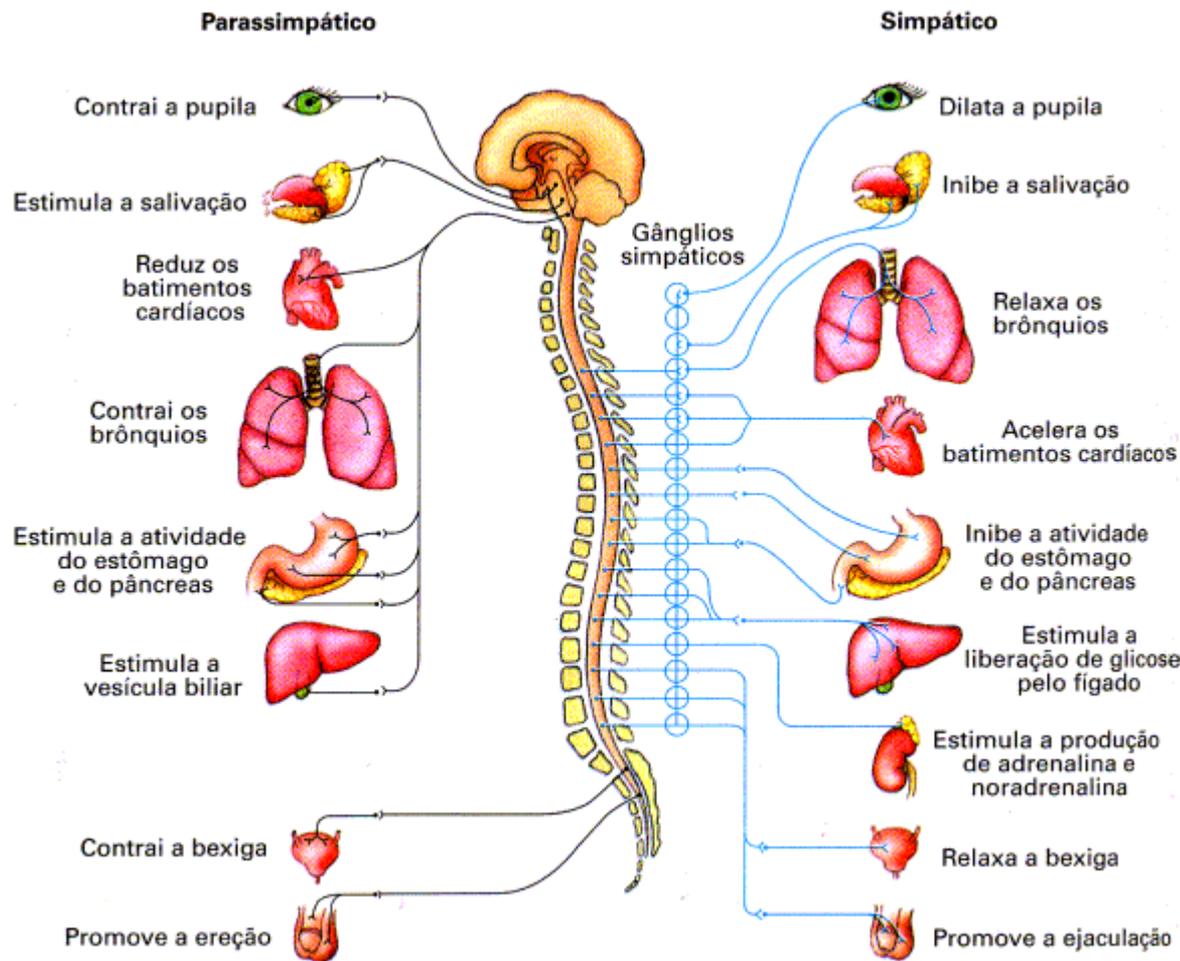

tronco simpático,
nervos esplâncnicos,
ramos comunicantes

Obrigada!

