Roteiro de Aula Prática – Glândulas Salivares - 2022

GLÂNDULAS SALIVARES MAIORES

- Glândula salivar parótida (cavalo e cão)
- Glândula salivar mandibular I(cavalo e cão)
- Glândula salivar menor (denominada antigamente zigomática) só em cão
- Gl. salivar sublingual (só mostrada no cão)



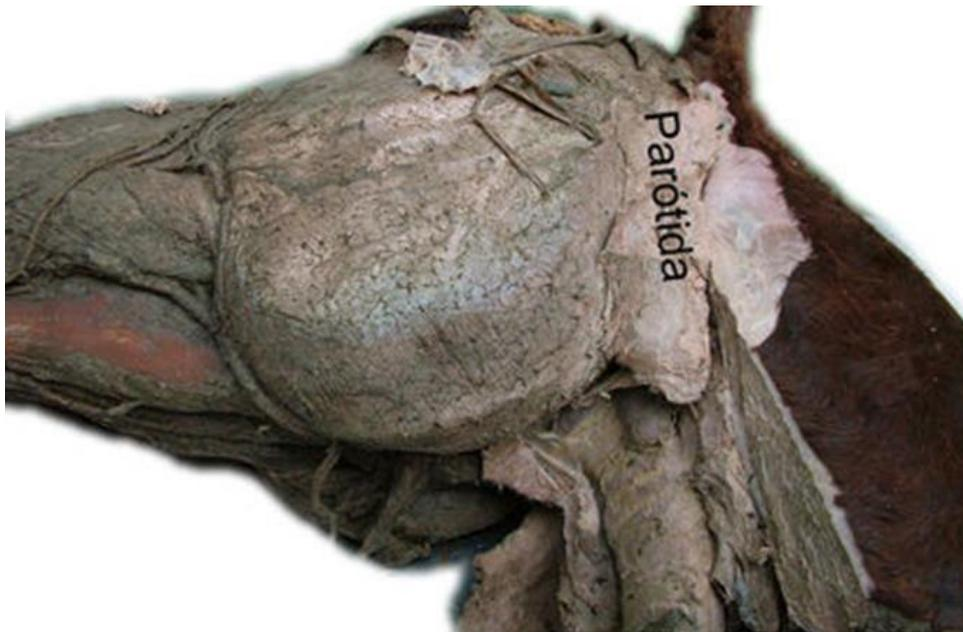

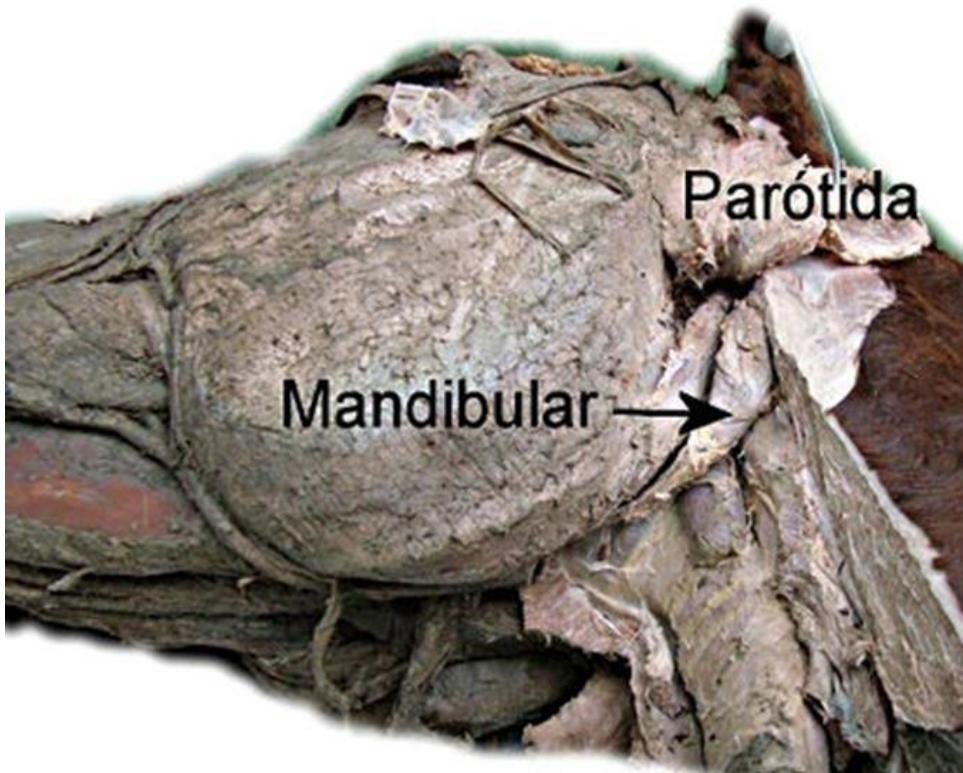

UNIVERSIDADE DE SÃO PAULO
FACULDADE DE MEDICINA VETERINÁRIA E ZOOTECNIA
CURSO DE MEDICINA VETERINÁRIA
DISCIPLINA DE ANATOMIA DESCRITIVA II - 2022

ROTEIRO DE AULA PRÁTICA - FÍGADO

FÍGADO DE CÃO

Face parietal ou diafragmática

Face visceral

Lobo hepático caudato (com duas projeções):

- Processo papilar

- Processo caudato Lobo

hepático lateral direito Lobo

hepático lateral esquerdo Lobo

hepático medial direito Lobo

hepático medial esquerdo Lobo

hepático quadrado

Hilo do fígado

Vesícula biliar



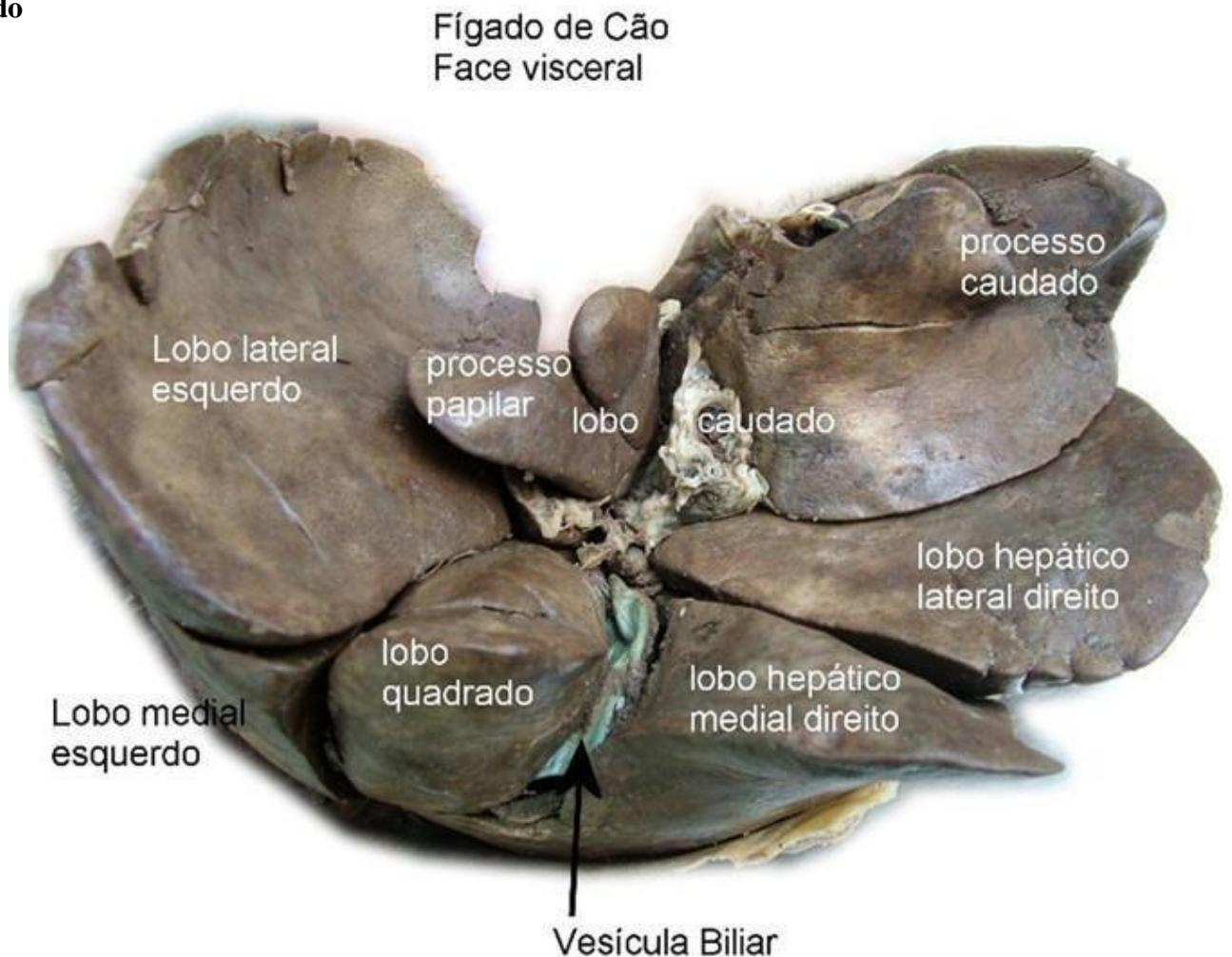

Alças espirais do cólon de suíno

FÍGADO DE RUMINANTE

Face parietal

Face diafragmática

Lobo hepático caudato (com duas projeções):

- Processo papilar
- Processo caudato
- Lobo hepático lateral direito
- Lobo hepático lateral esquerdo
- Lobo hepático medial direito
- Lobo hepático medial esquerdo
- Lobo hepático quadrado

Hilo do fígado

Vesícula biliar

