

Universidade de São Paulo
Faculdade de Odontologia de Ribeirão Preto
FORP-USP

Cirurgia de acesso e anatomia dental

Prof. Dr. Antonio Miranda da Cruz Filho

Dentes pré-molares superiores



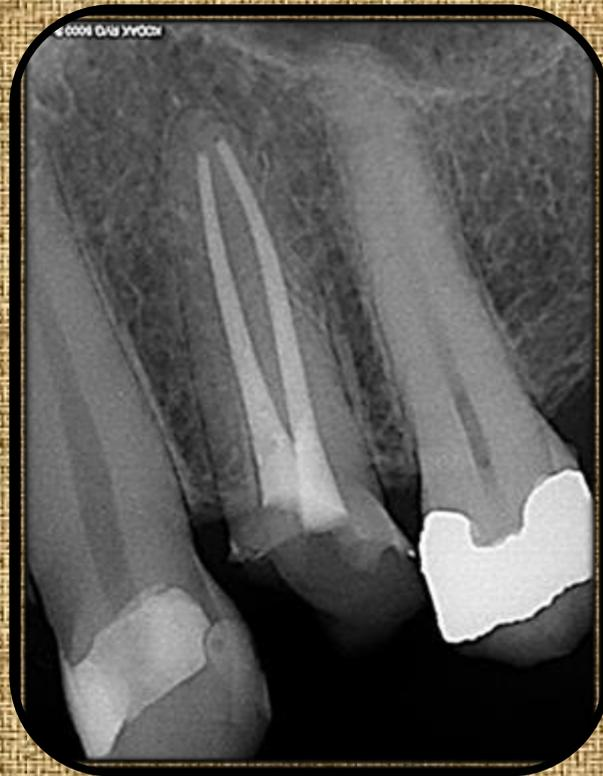

PRÉ-MOLAR SUPERIOR



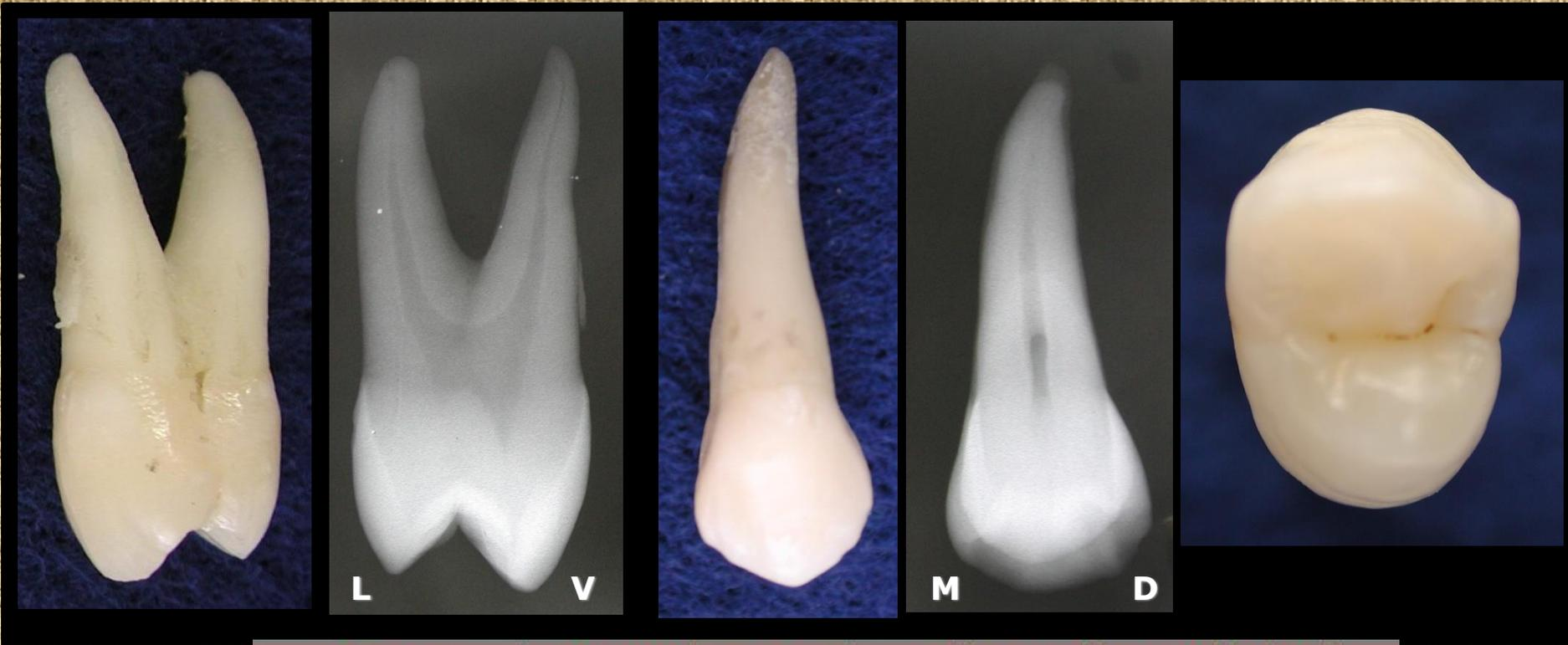

Dente	Comprimento médio (mm)	Número de canais (%)		
		1	2	3
Maxila				
1o Pré-molar	21,5	8,3%	84,2%	7,5%
2o Pré-molar	21,6	53,7%	46,3	



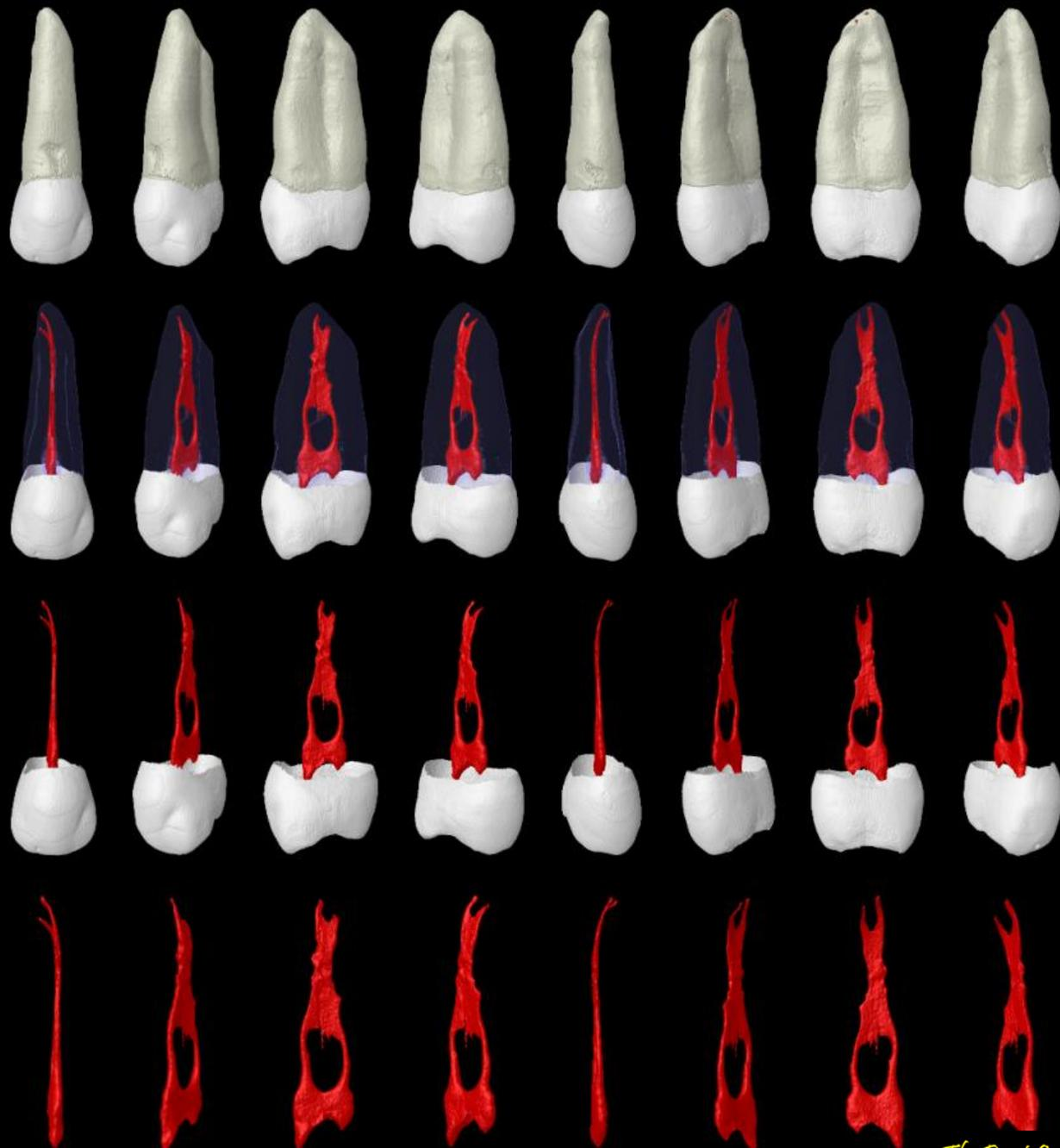

PROCEDIMENTOS OPERATÓRIOS

- **Ponto de Eleição**
- **Direção de Trepanação**
- **Remoção do Teto da Câmara Pulpar**
- **Preparo cervical**
- **Forma de Contorno/Conveniência**
- **Limpeza e Antissepsia da cavidade**

Ponto de Eleição

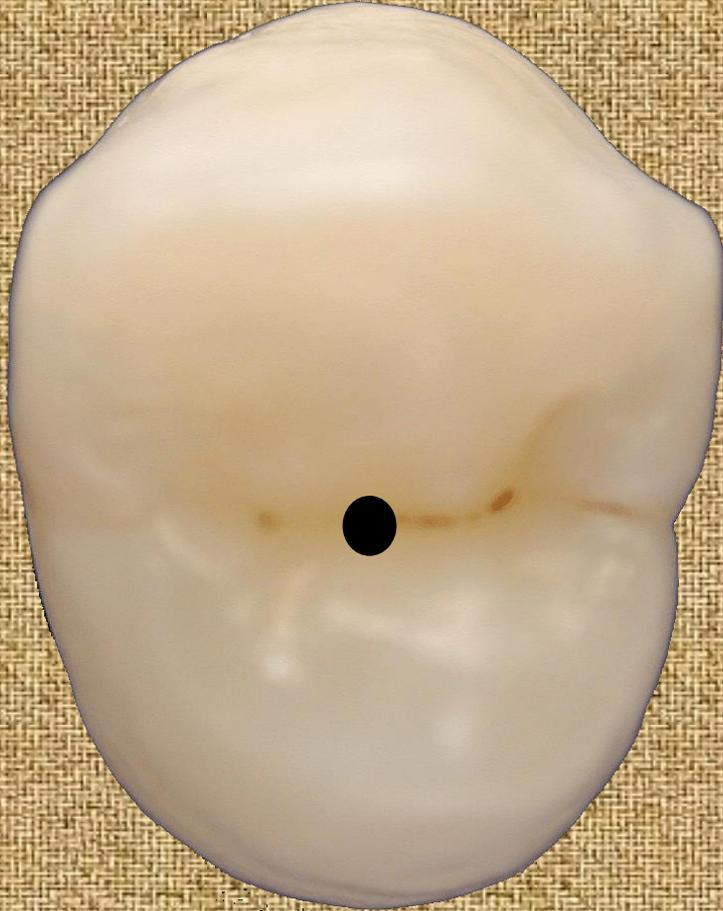

Centro da fossa principal

Direção de trepanação



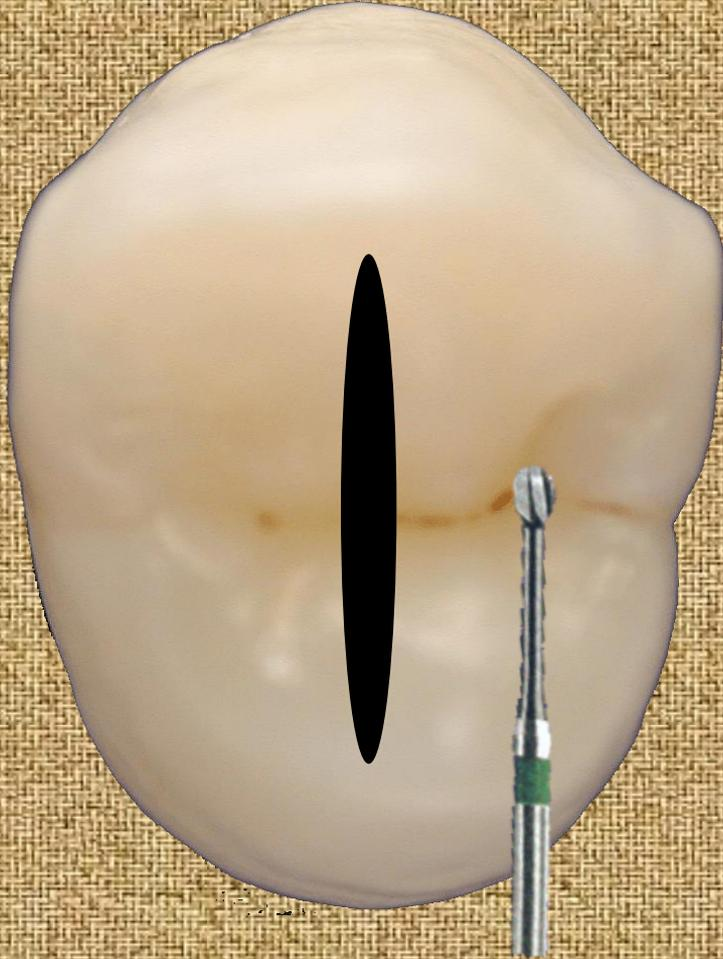

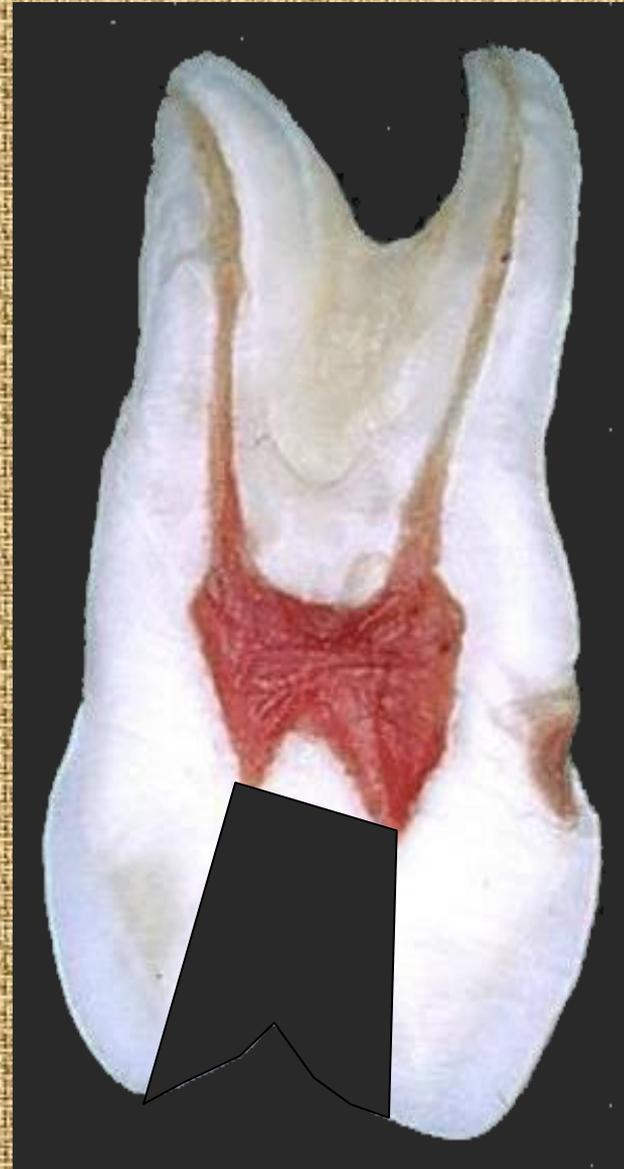

Remoção do teto



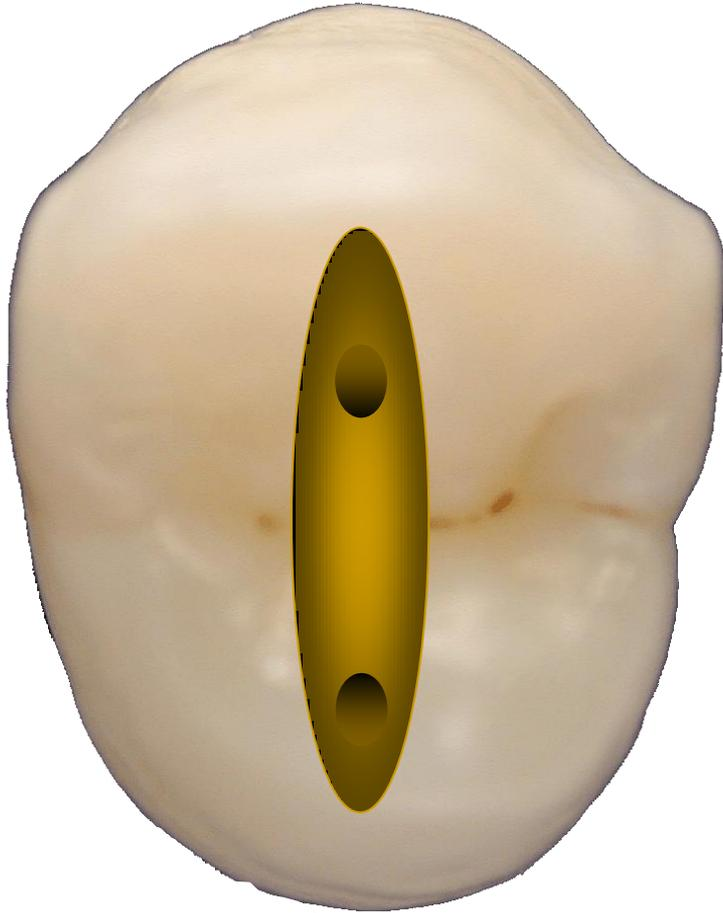

Broca ENDO Z

Remoção do teto

União dos cornos pulpare



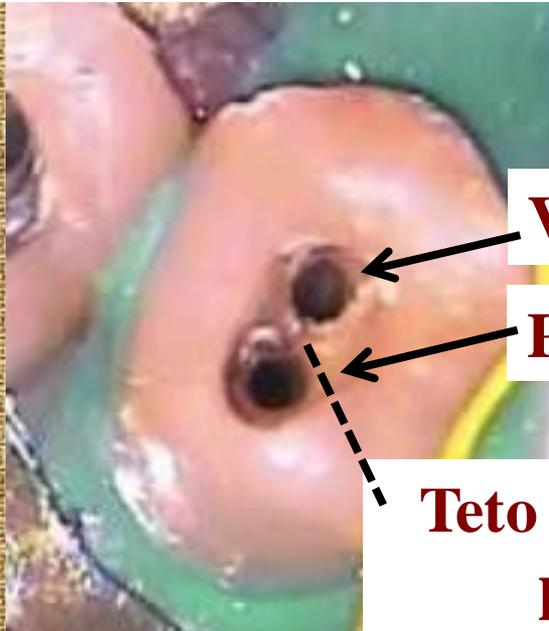

VESTIBULAR

PALATINO

Teto da câmara pulpar



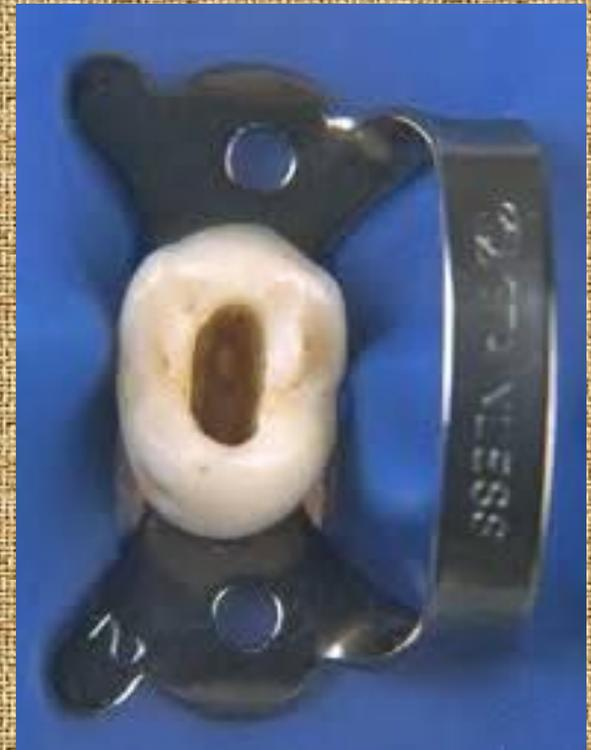

Preparo cervical



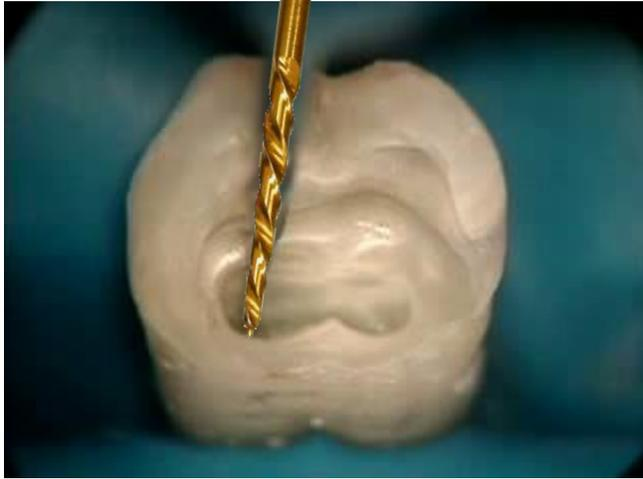

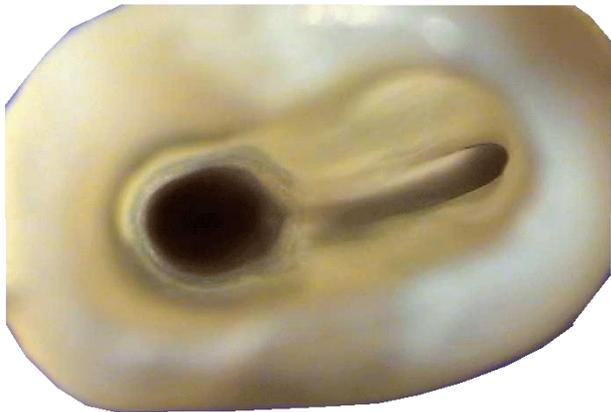

Utilizar brocas LaAxxess



20/06

35/06



45/06

Preparo cervical (complemento)



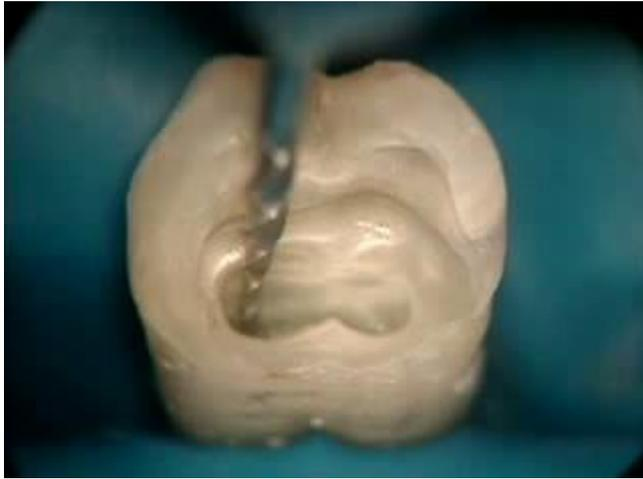

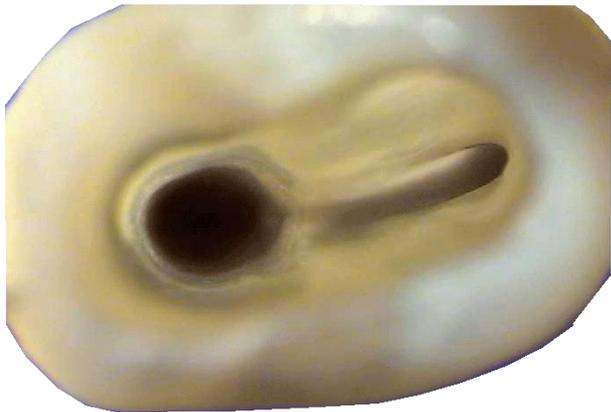

Utilizar Limas rotatórias



25/12

25/10

25/08

Race

40/10

35/08

30/06

Forma de contorno



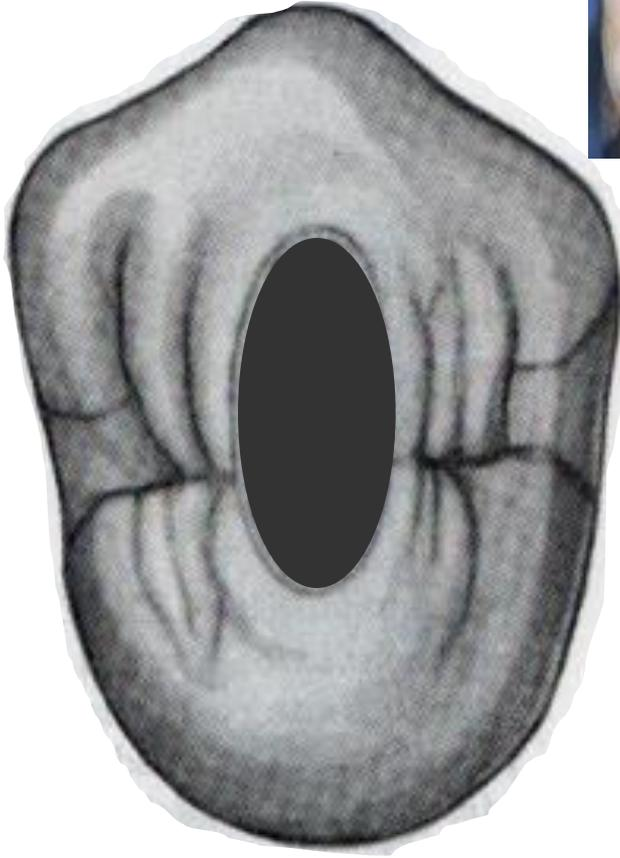

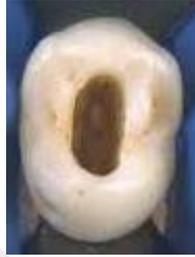

ELÍPTICA

**No sentido vestíbulo
palatino**

Forma de contorno



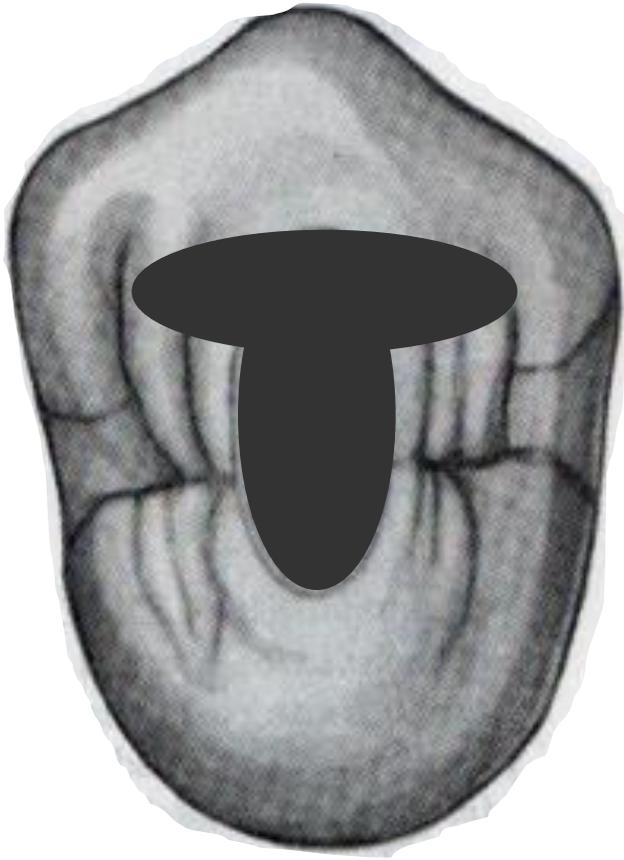

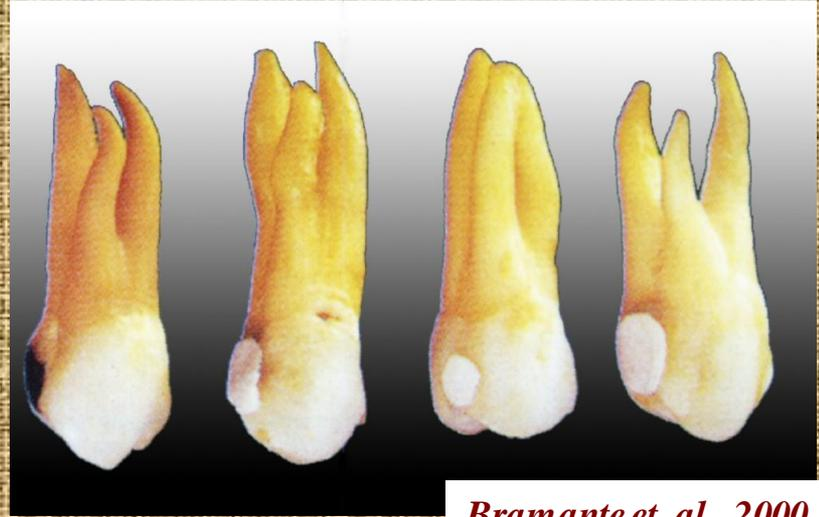

Bramante et. al., 2000

Em “T”

**Quando há presença
de 3 canais**









