

ANATOMIA ANIMAL II

SISTEMA DIGESTÓRIO

LÍNGUA

Bovino

Raiz

Corpo

Ápice



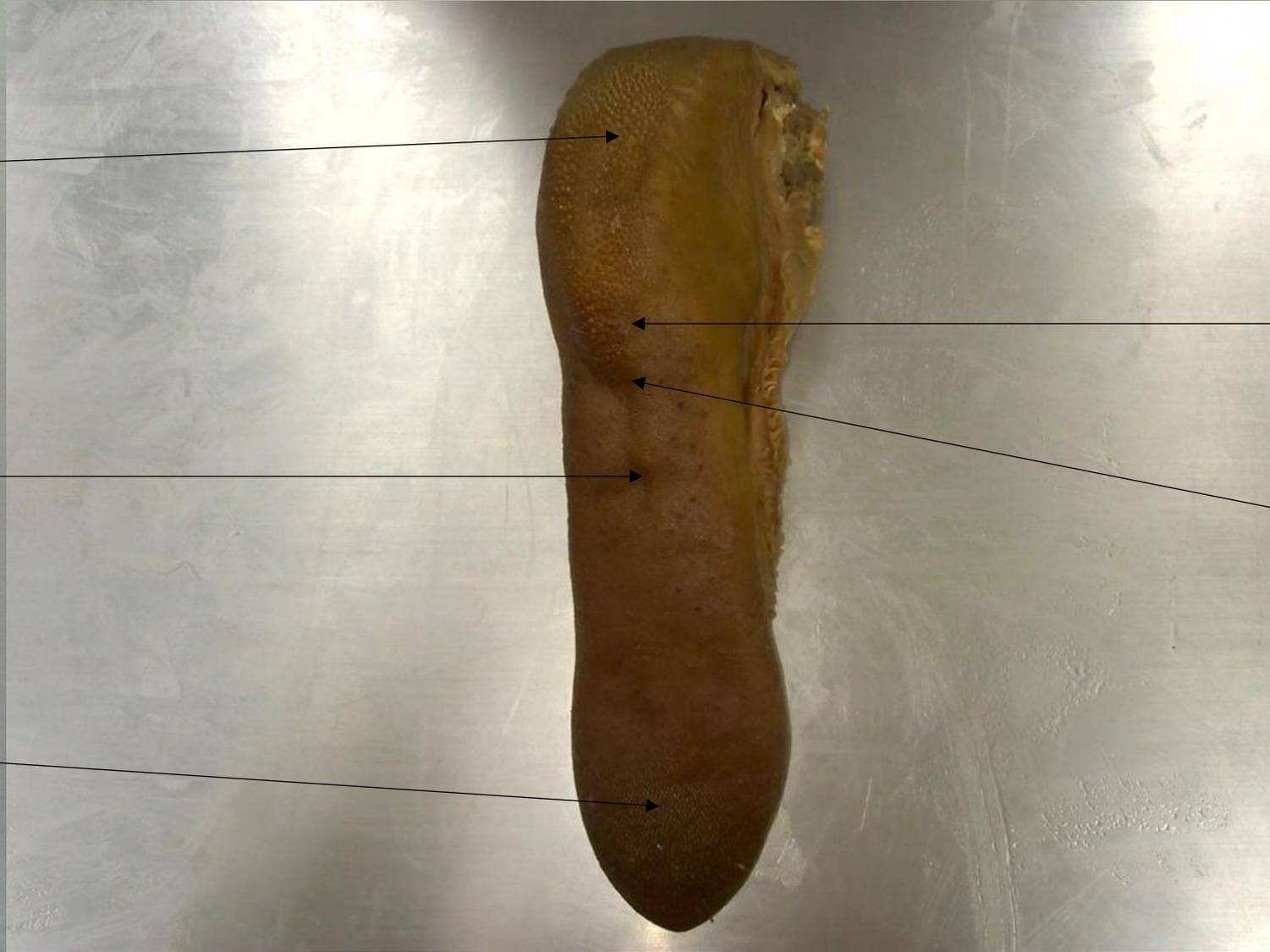

Tórus  
Lingual

Fossa  
Lingual

Bovino



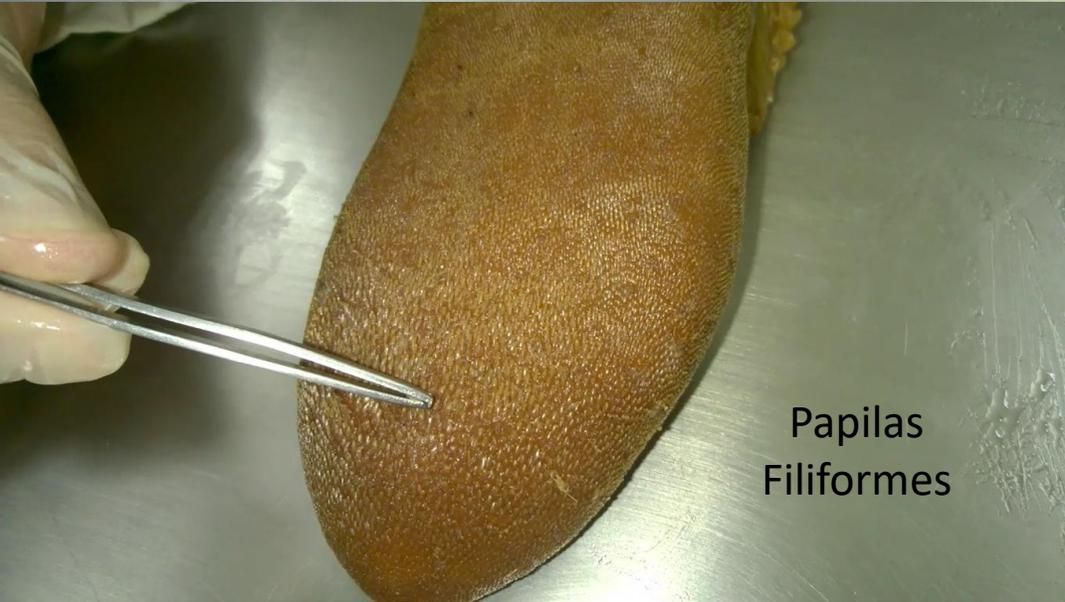

Papilas  
Filiformes



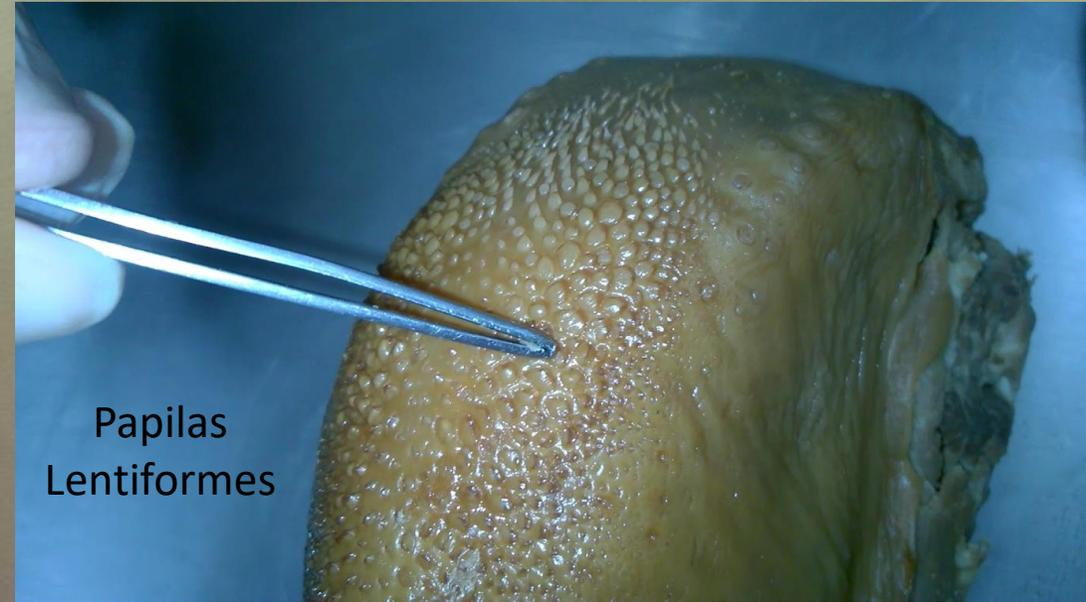

Papilas  
Lentiformes

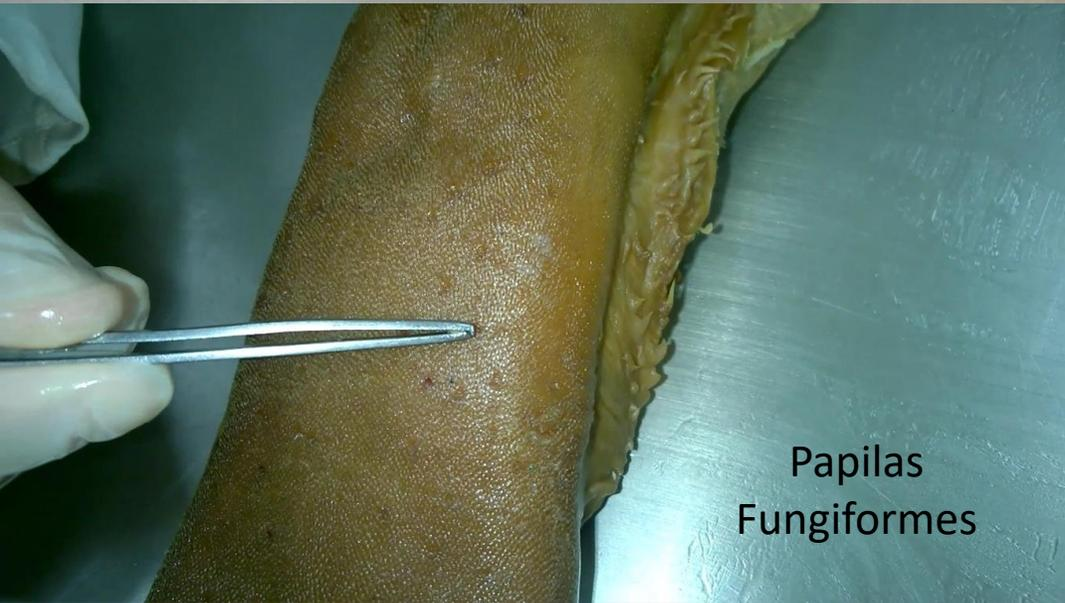

Papilas  
Fungiformes



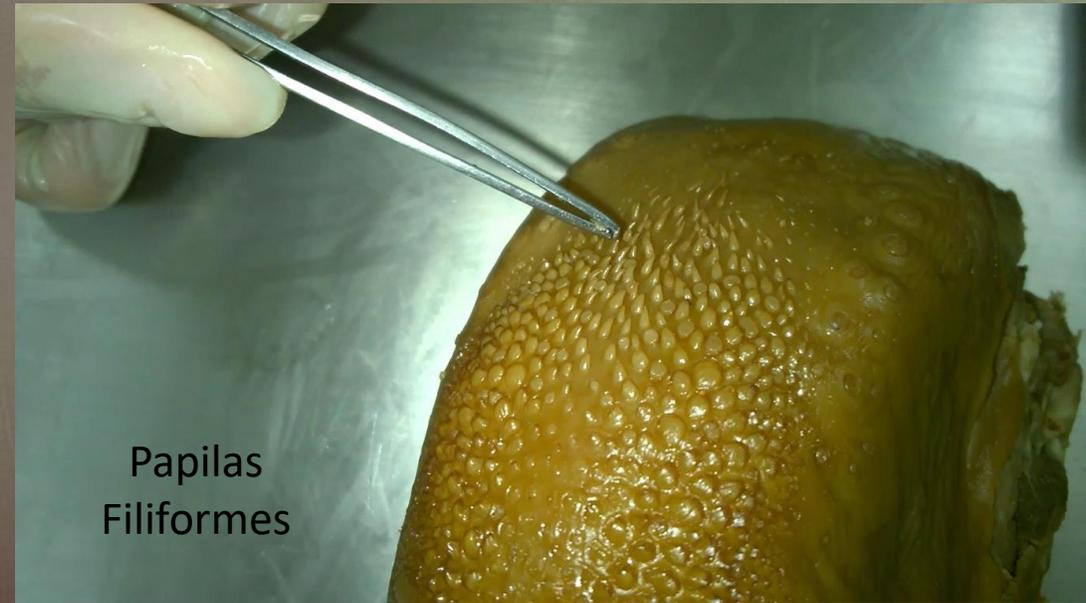

Papilas  
Filiformes

Bovino



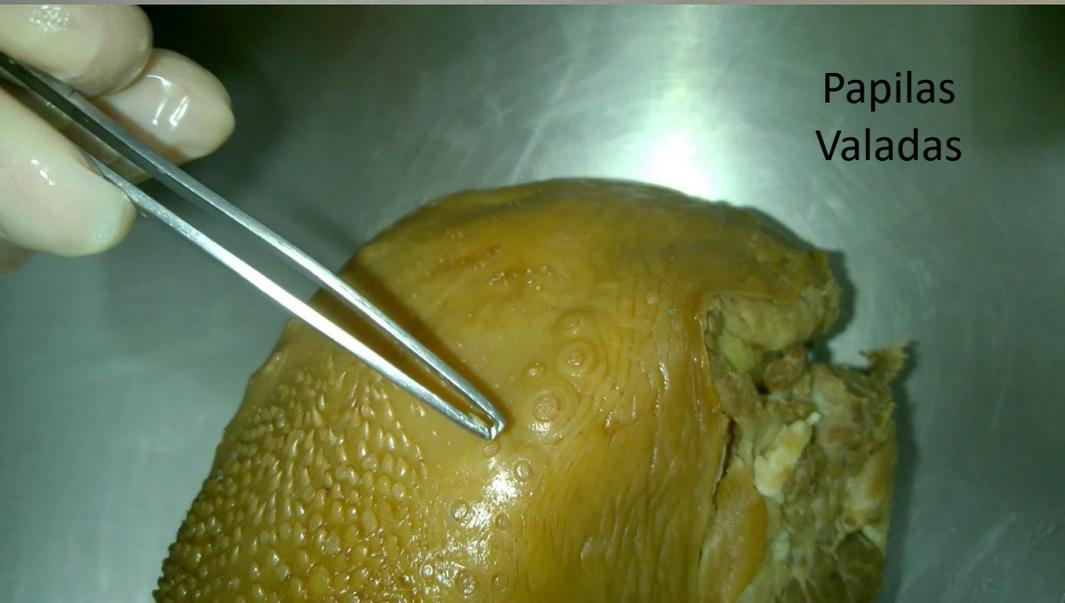

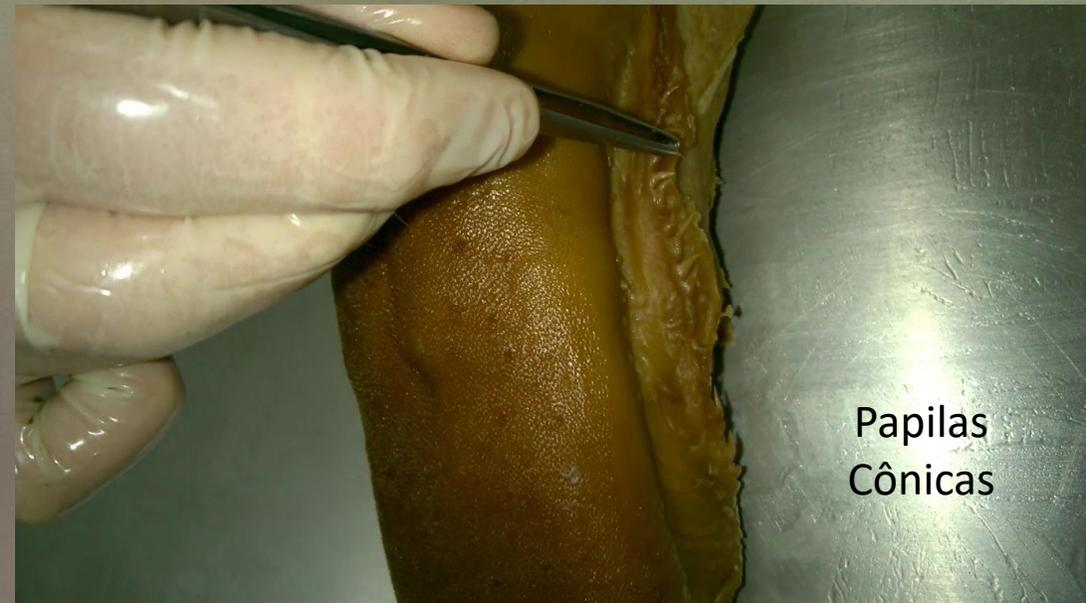

# Equino



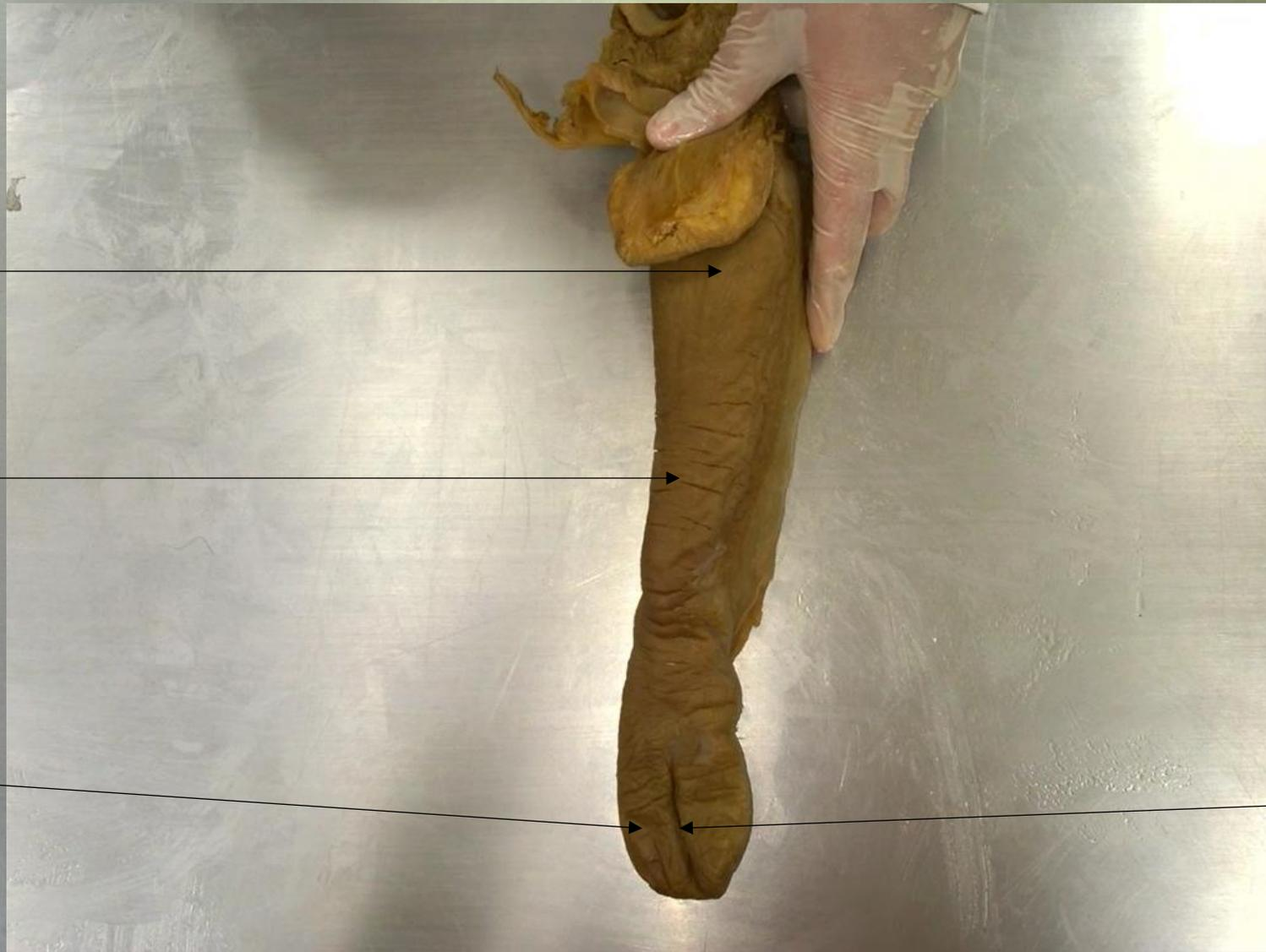

Raiz

Corpo

Ápice

Sulco  
Mediano  
da Língua

# Equino

## Papilas Valadas



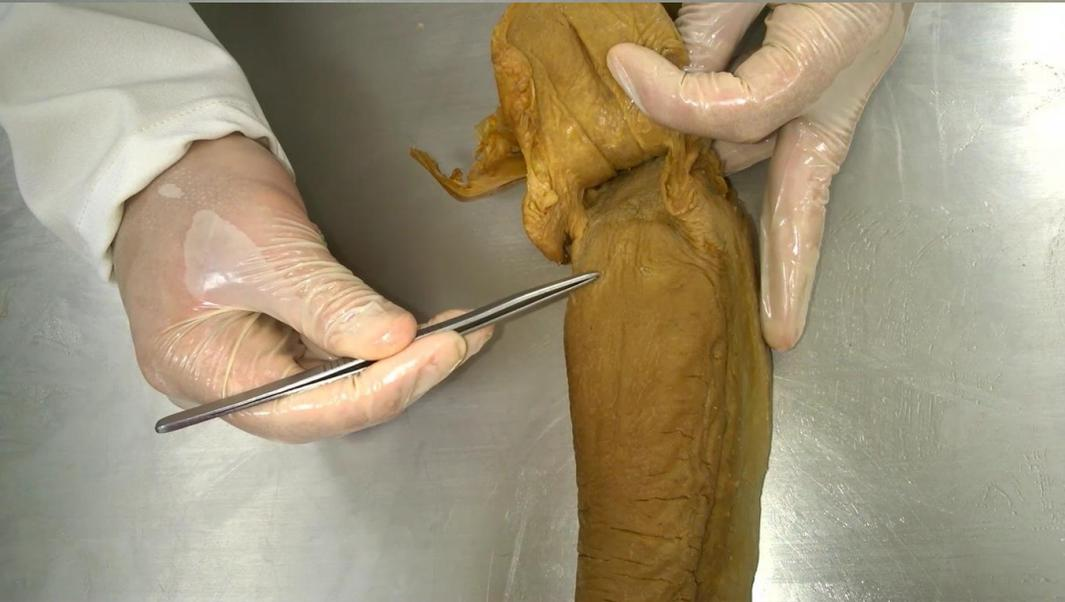

## Papilas Fungiformes



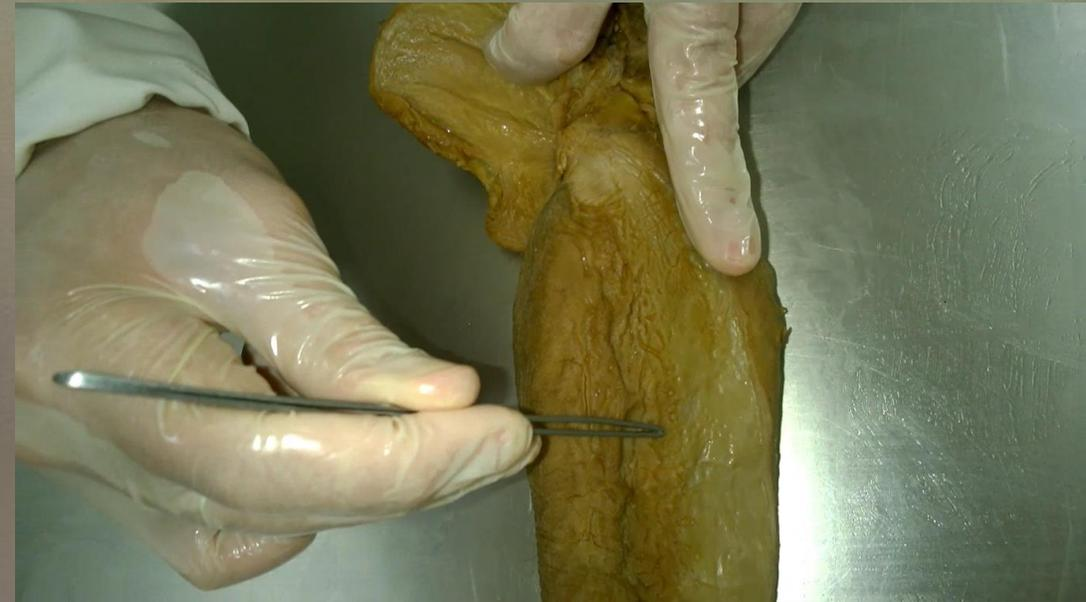

Equino



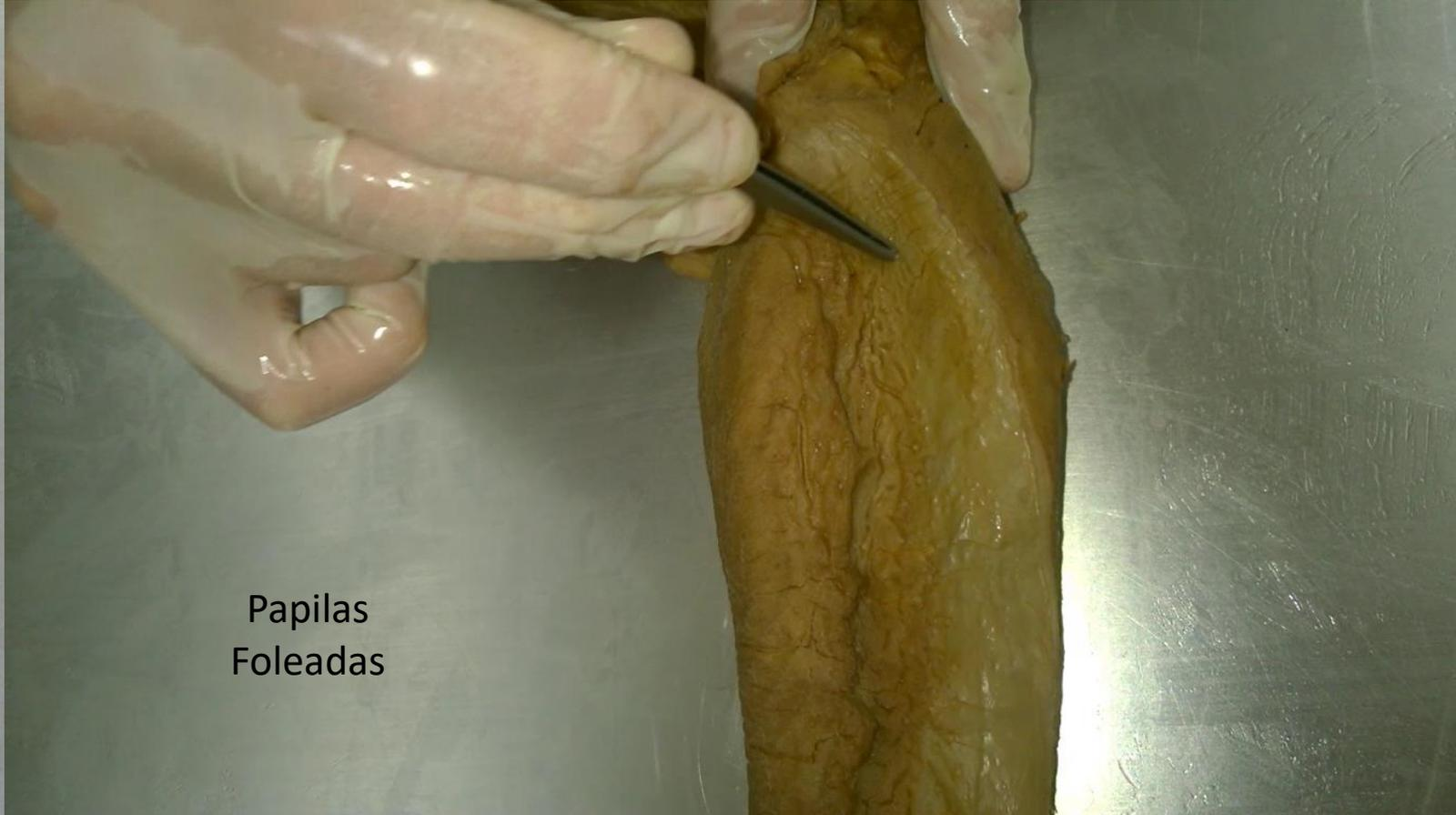

Papilas  
Foleadas

Suíno



Raiz

Corpo

Ápice

Sulco  
Mediano  
da Língua

Suíno

Papilas  
Filiformes



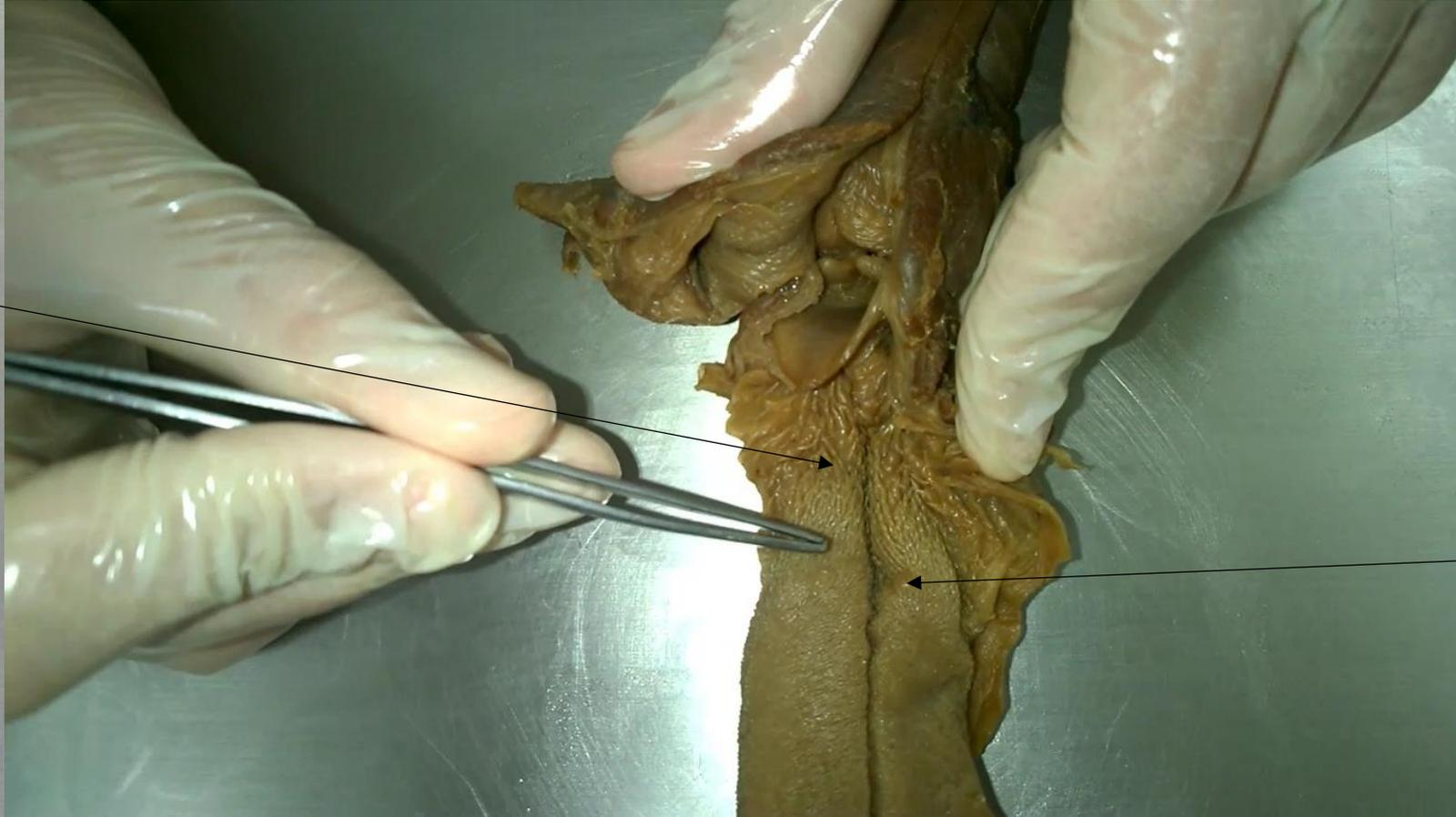

Papilas  
Valadas

# Cão

Raiz

Corpo

Ápice



Cão

Papilas  
Cônicas da  
Buchecha

Papilas  
Fungiformes



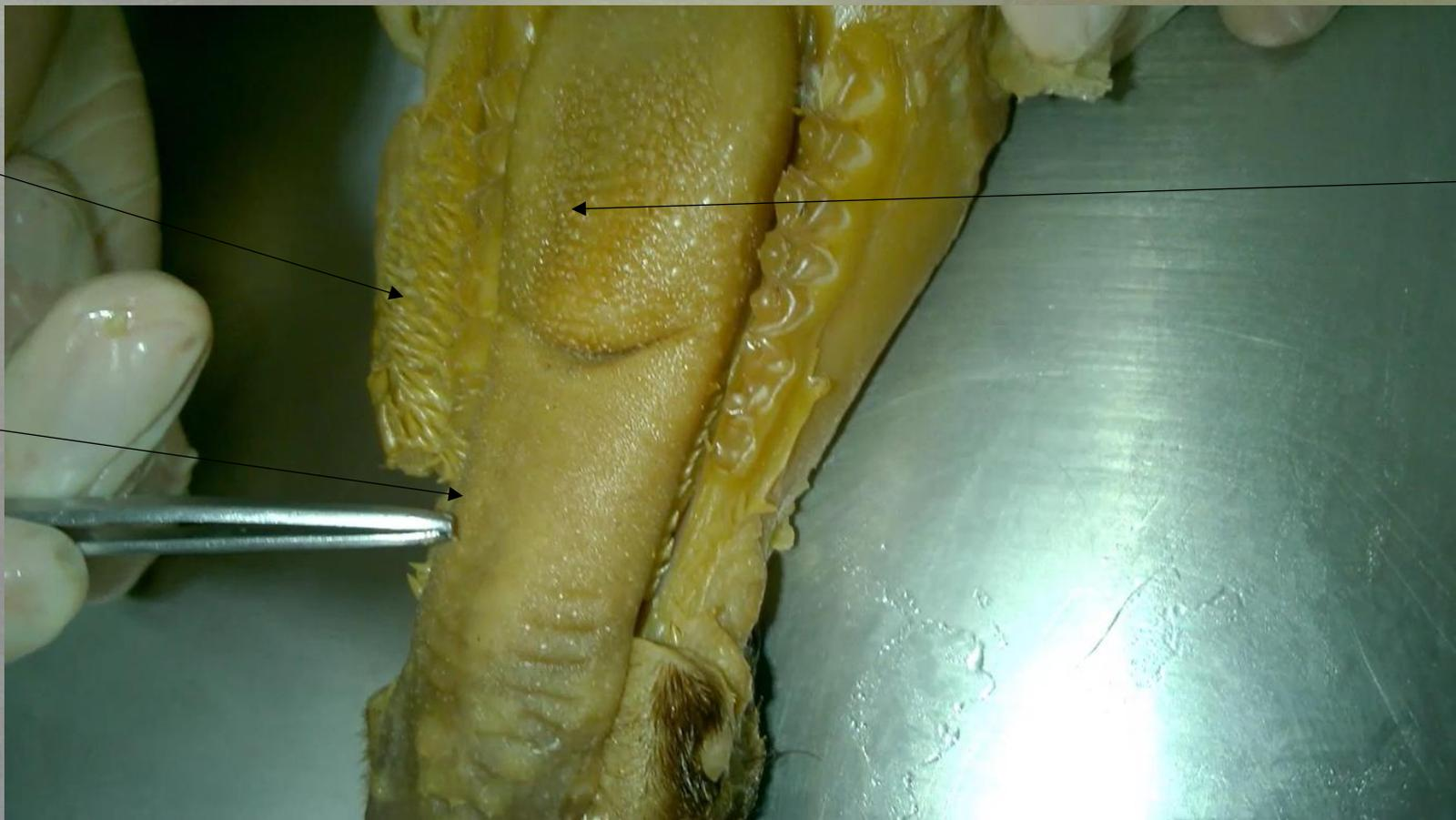

Papilas  
Lentiformes

ANATOMIA ANIMAL II

SISTEMA DIGESTÓRIO

TRAQUÉIA

Equino



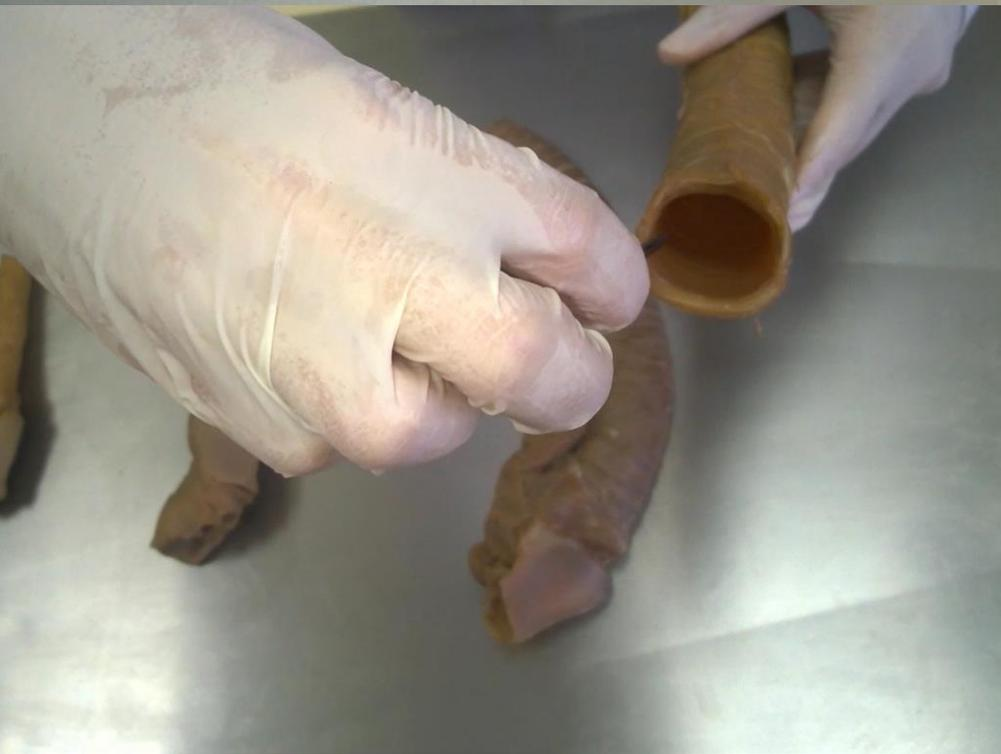

Anéis  
Traqueais

Ligamentos  
Anulares



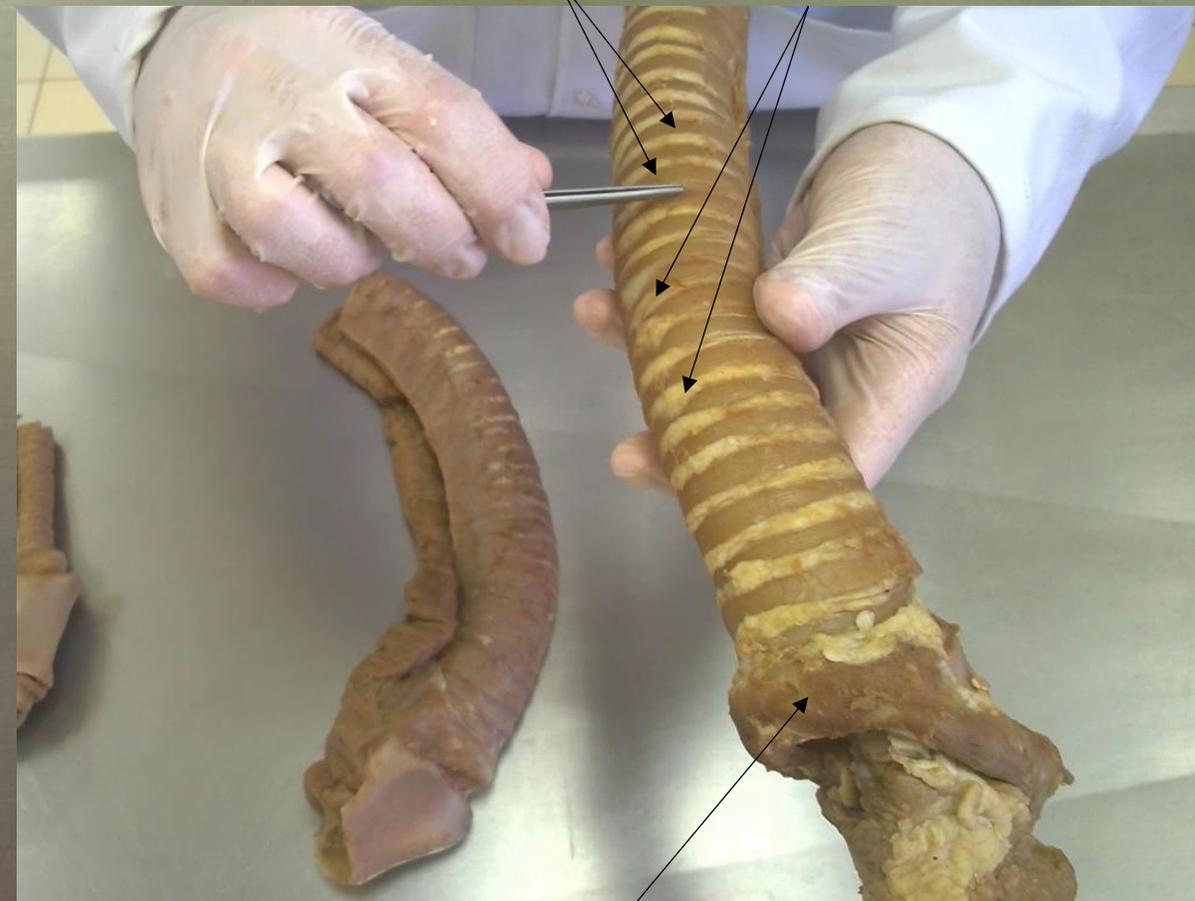

Cartilagem  
Cricóide

Equino

Crista Mediana da  
Cartilagem Cricóide

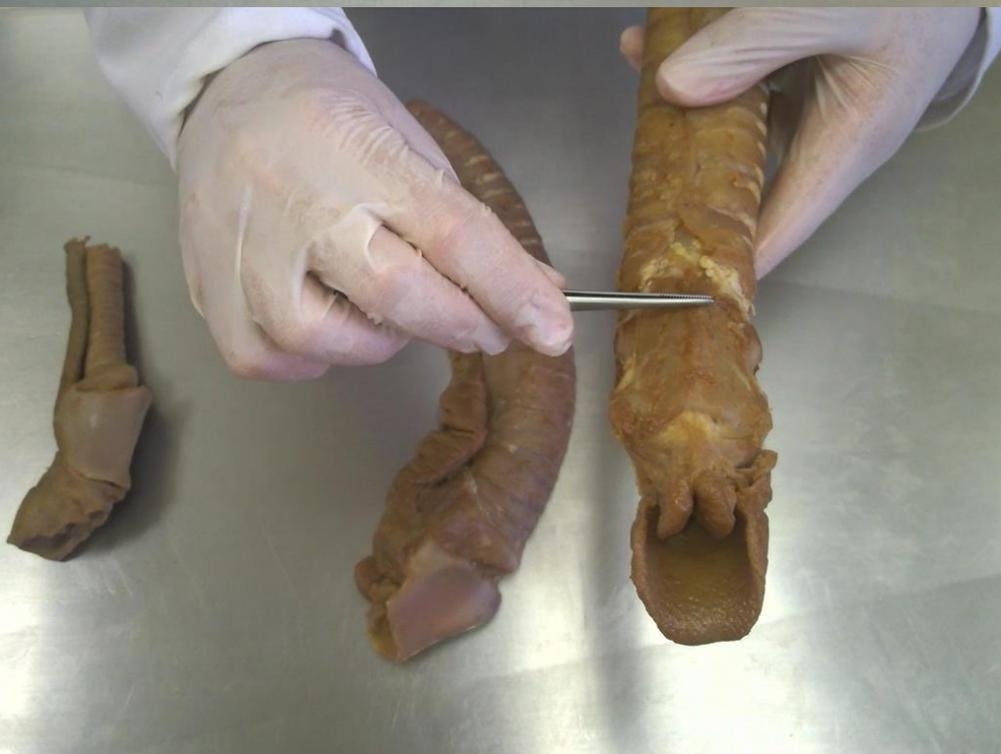

Processo  
Corniculado



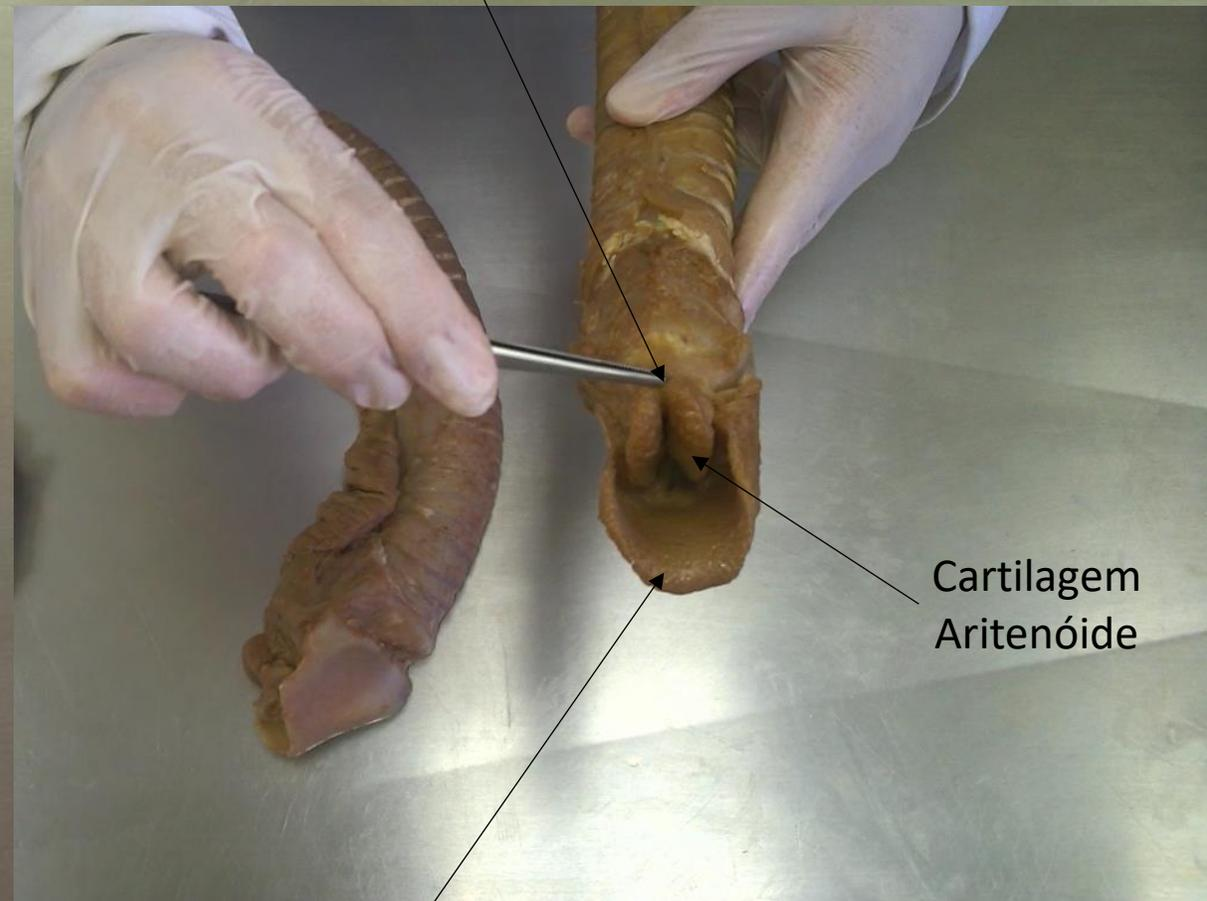

Cartilagem  
Aritenóide

Cartilagem  
da Epiglote



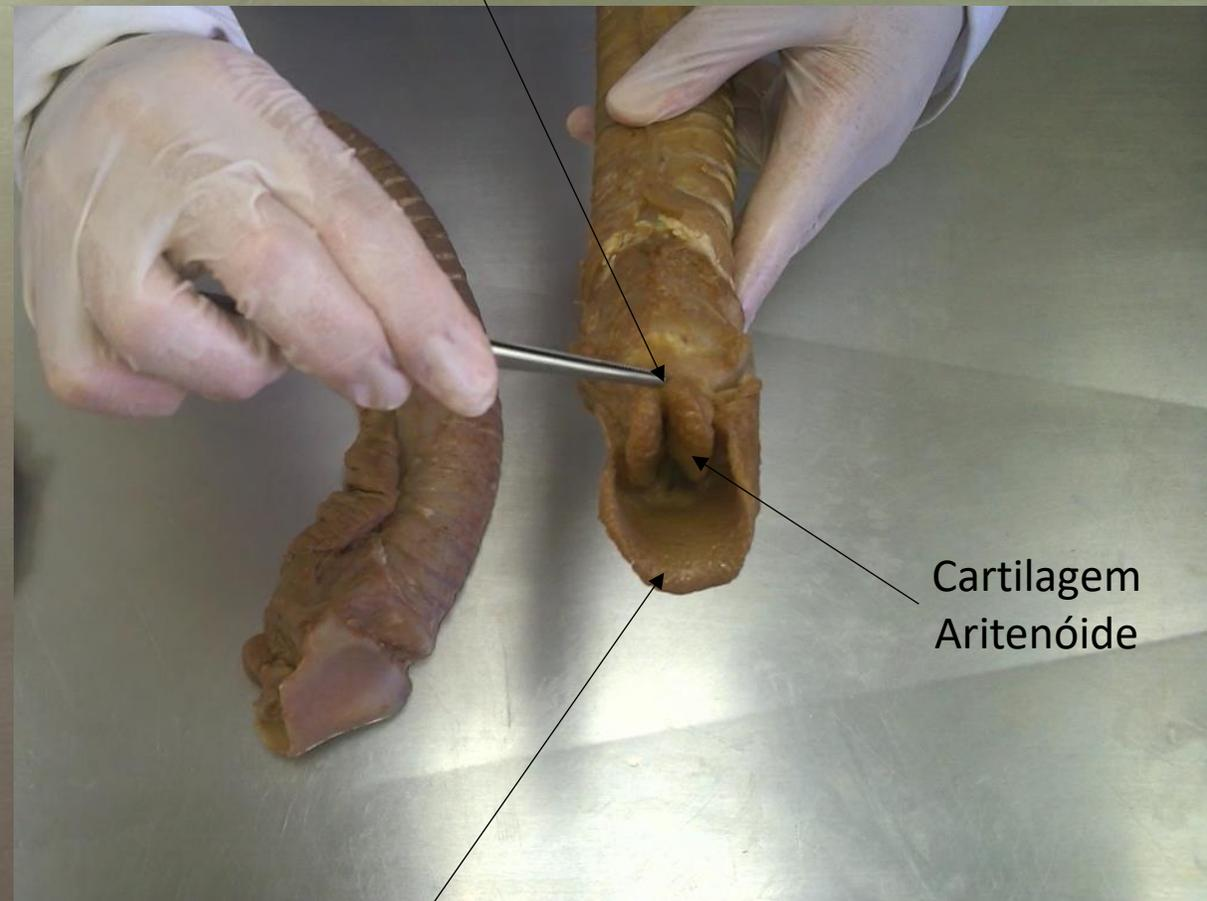

Bovino



Suíno



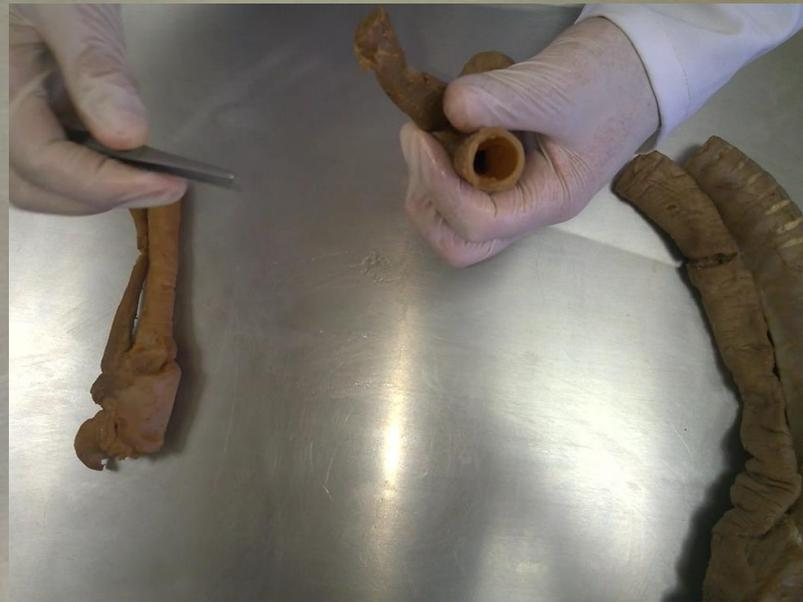

Cão



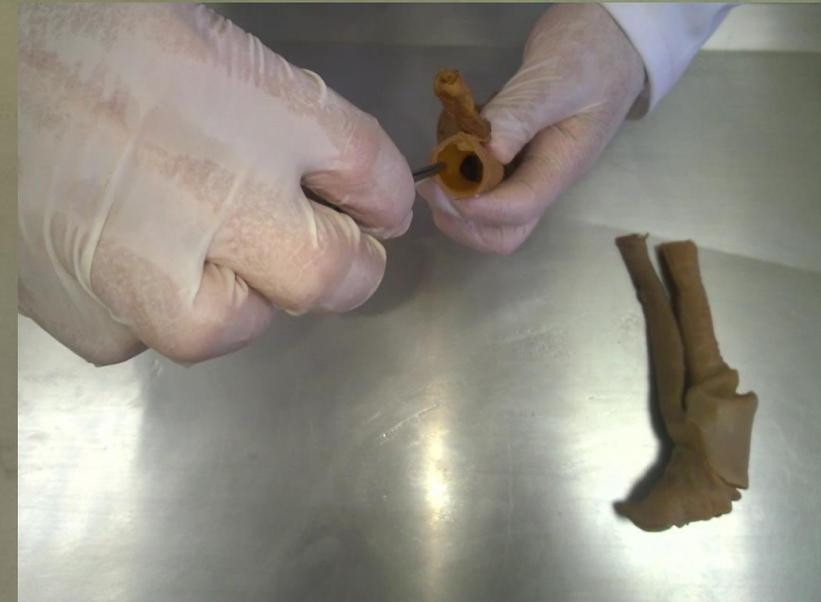

Cartilagem  
Cricóide



Cartilagem  
Tireóidea

ANATOMIA ANIMAL II

SISTEMA DIGESTÓRIO

ESTÔMAGO MONOCAVITÁRIO

Equino

Fundo  
Ventricular

Esôfago

Piloro

Duodeno

Curvatura  
Ventricular  
Maior

Corpo  
Ventricular



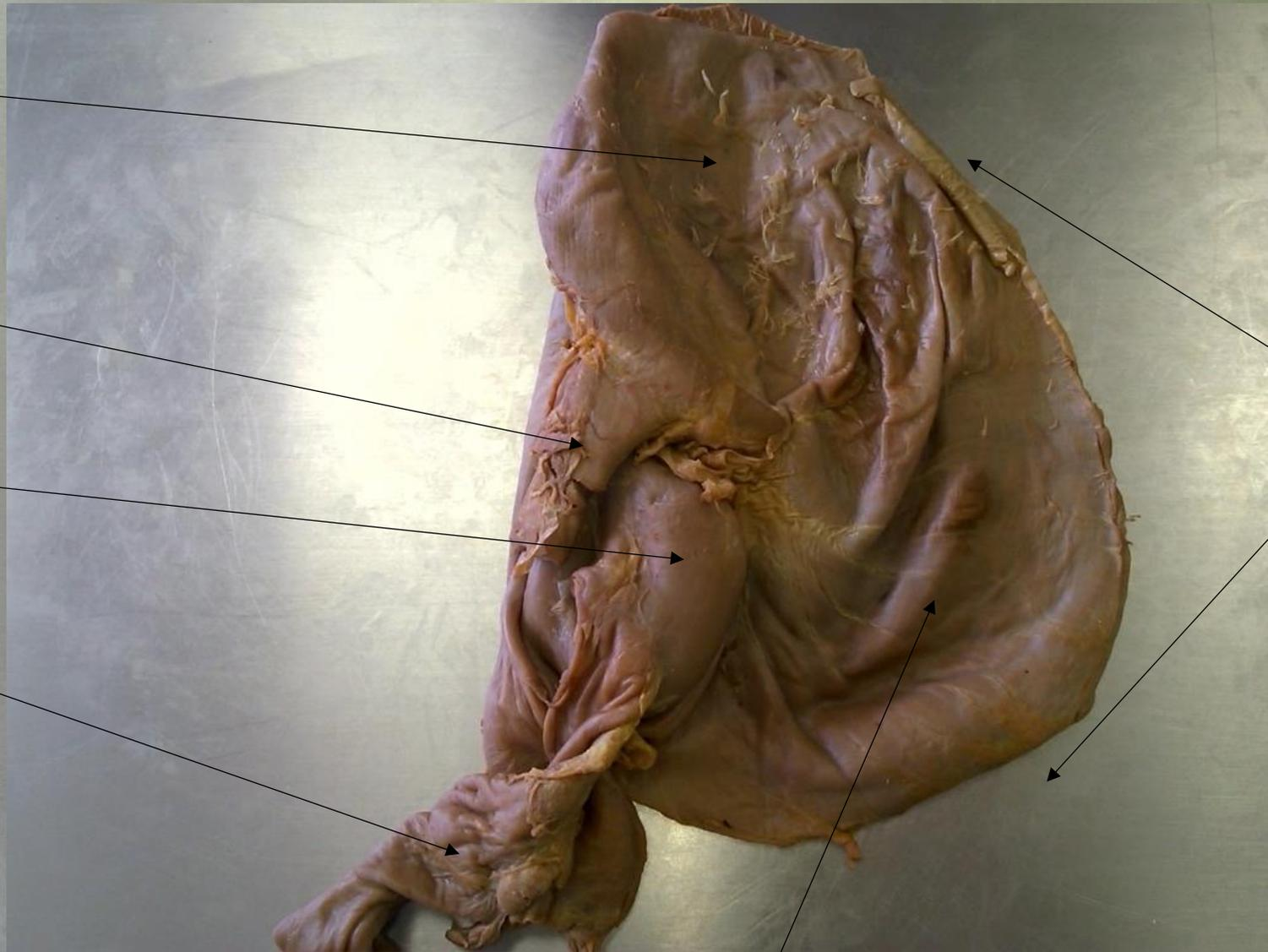

Equino

Óstio Cardíaco



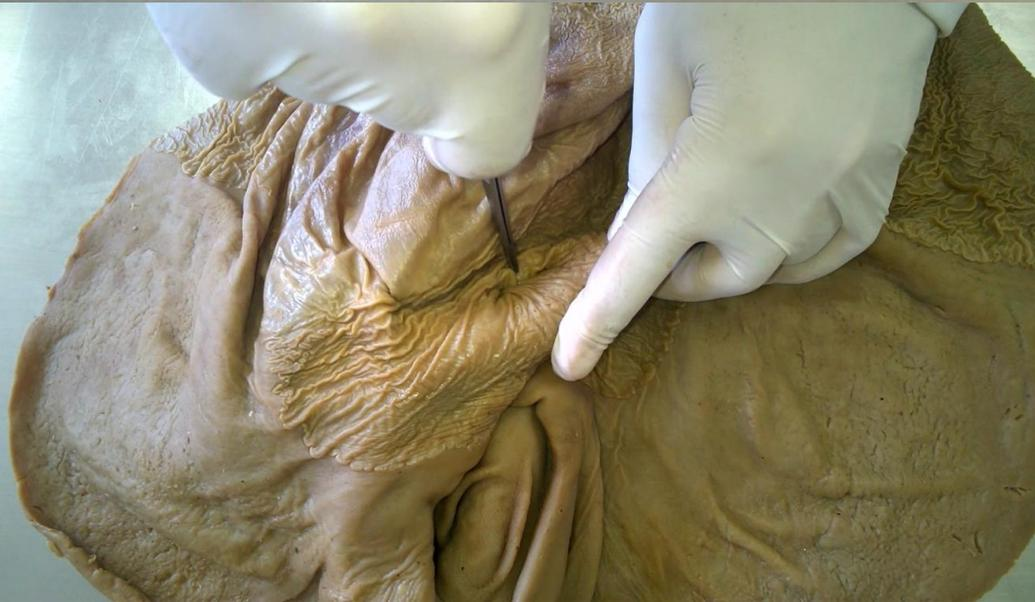

Saco Cego

Fundo Ventricular  
(Região Aglandular)

Margem  
Pregueada



Antro  
Pilórico

Corpo Ventricular  
(Região Glandular)

# Suíno

Divertículo  
Ventricular

Esôfago

Piloro

Duodeno

Fundo  
Ventricular

Corpo  
Ventricular



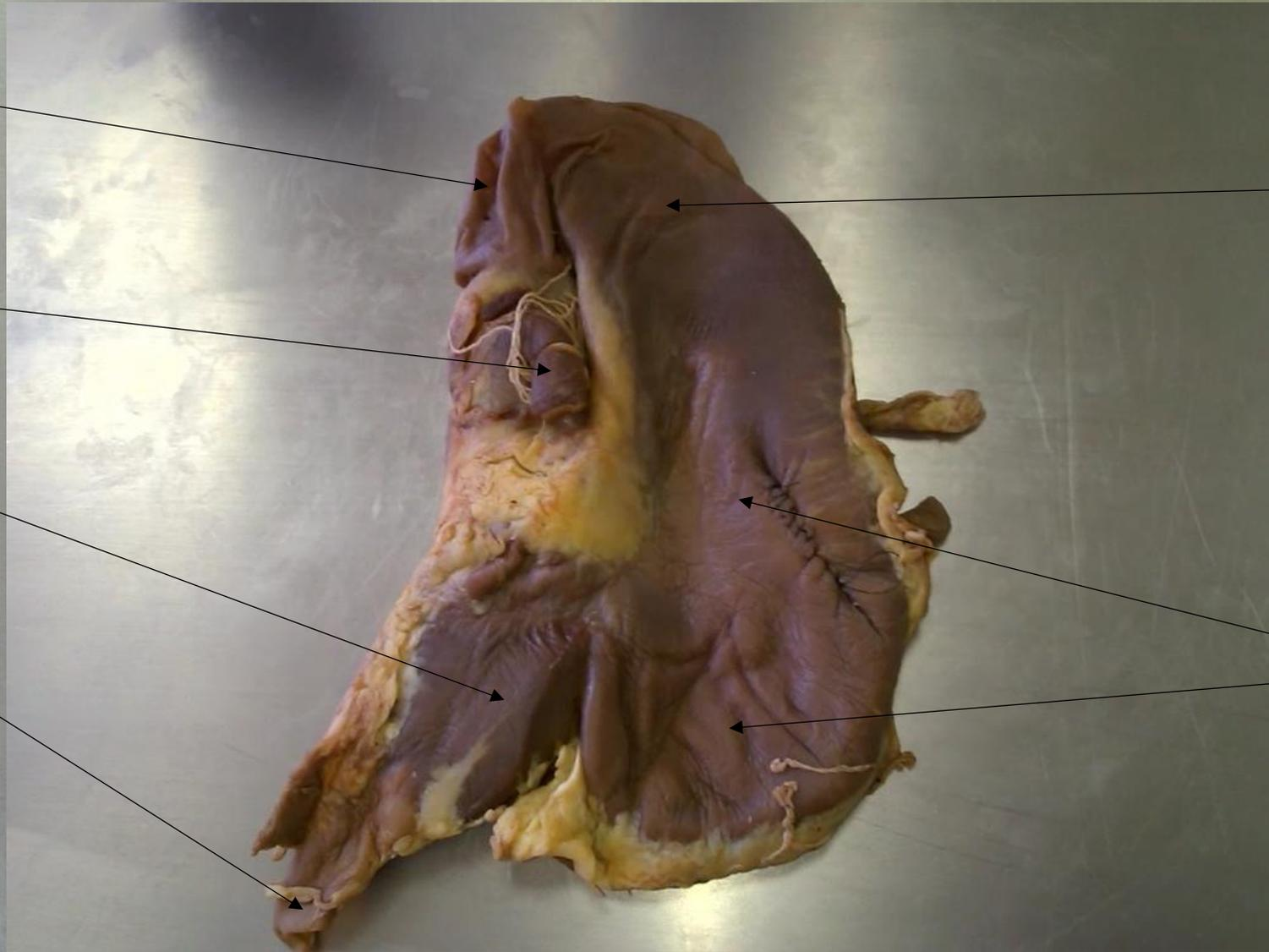

Suíno

Óstio  
Cardíaco

Fundo  
Ventricular

Região  
Aglandular

Região  
Glandular

Corpo  
Ventricular

Antro  
Pilórico

Tórus Pílorus



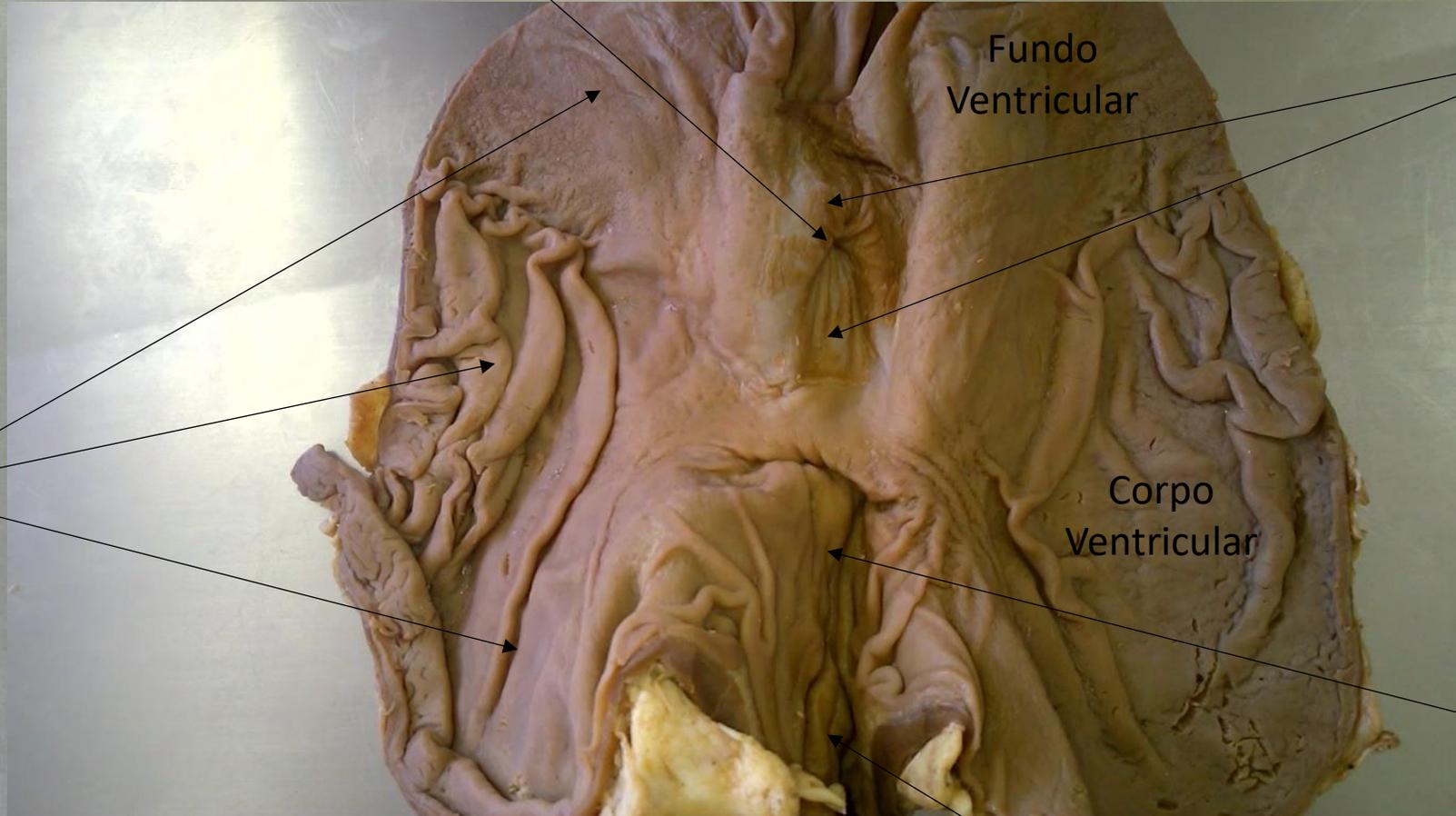

Cão

Fundo  
Ventricular

Esôfago

Piloro

Duodeno

Corpo  
Ventricular

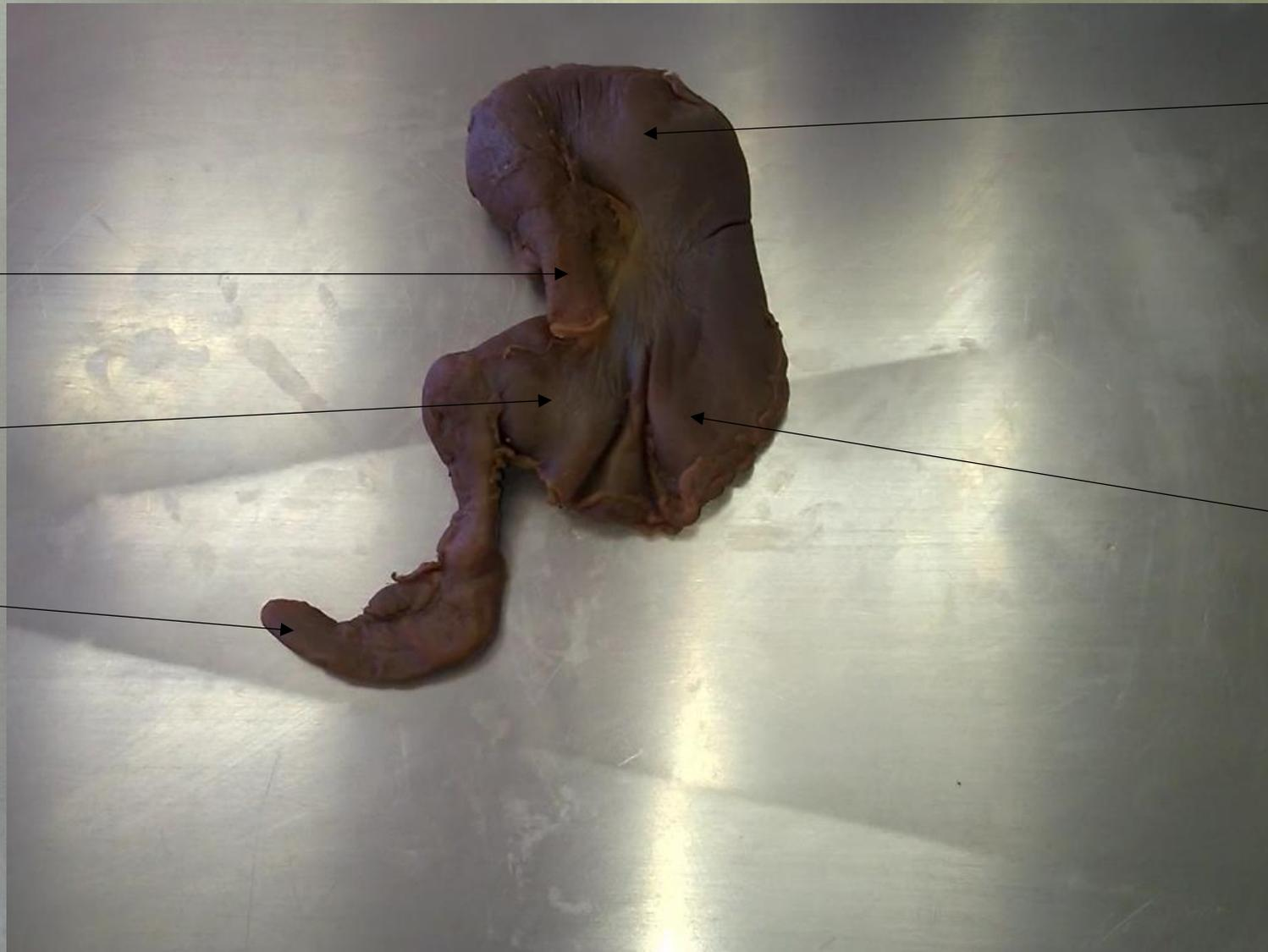

Cão

Óstio Cardíaco



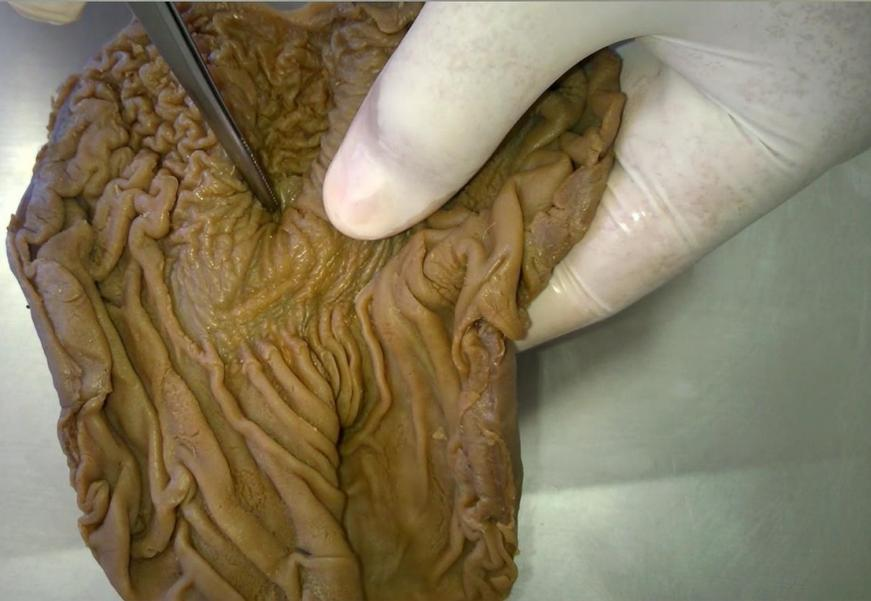

Fundo  
Ventricular



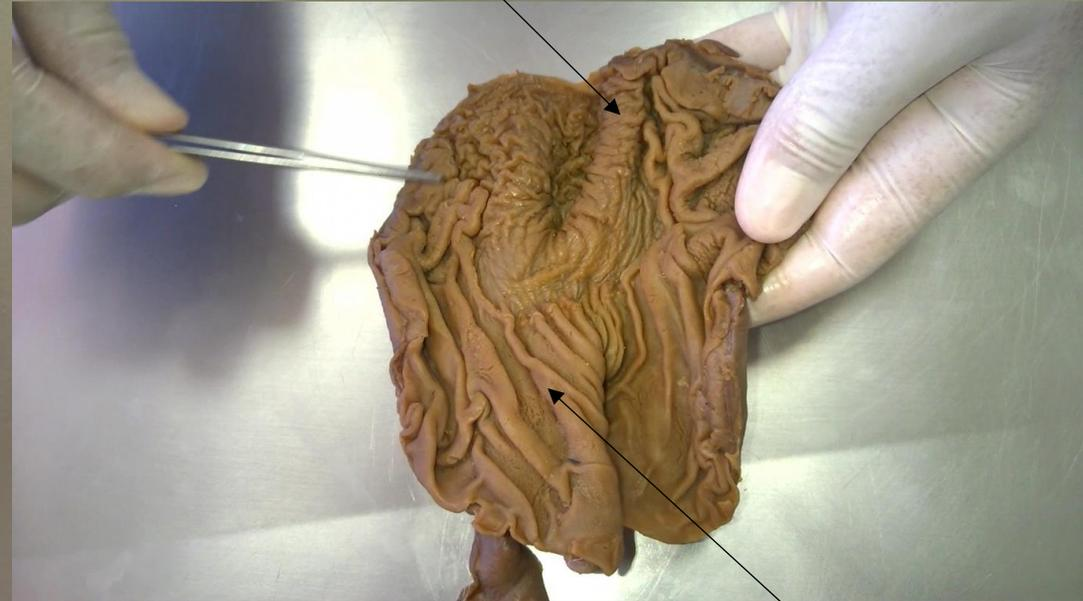

Corpo  
Ventricular



Cão



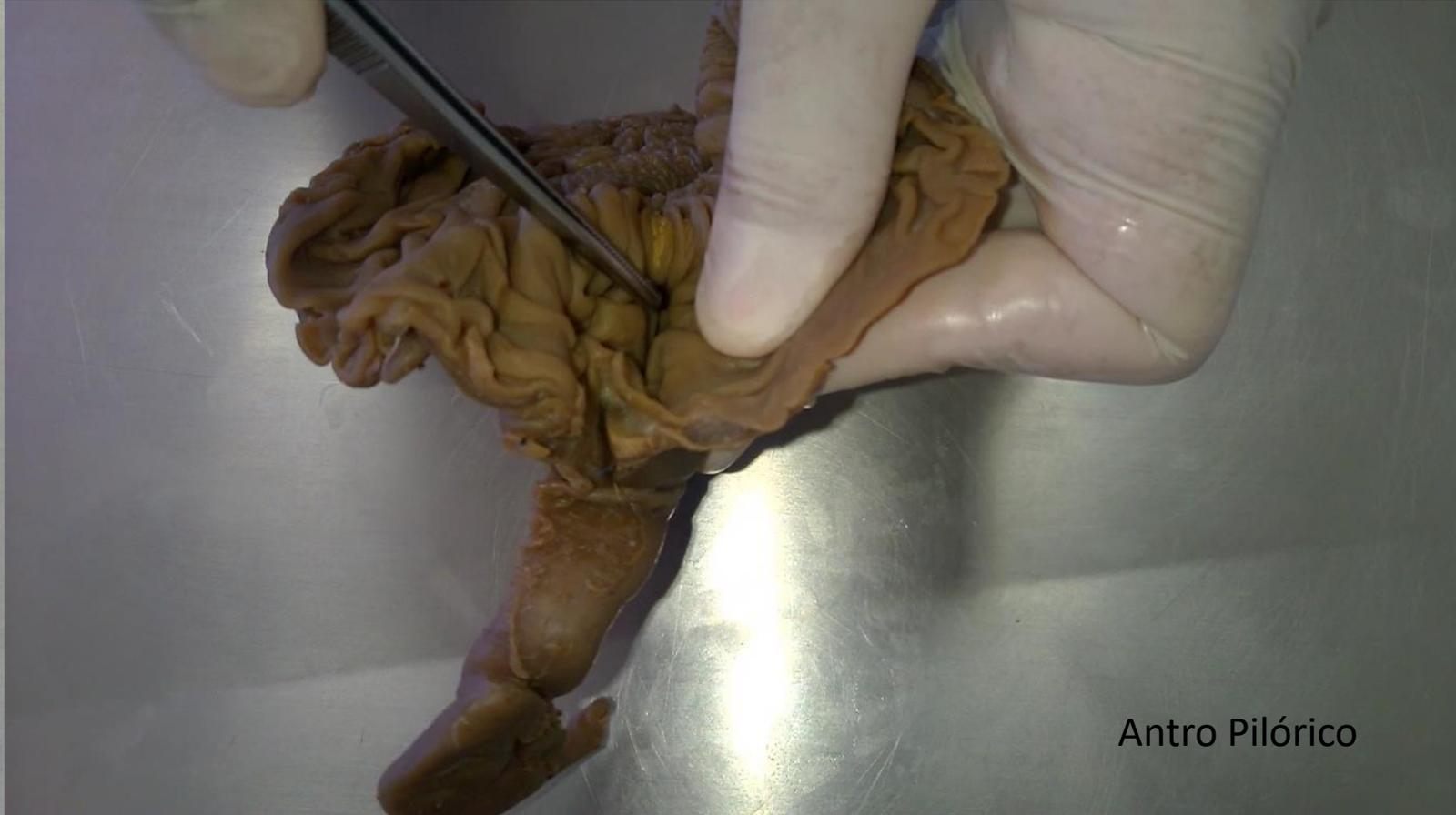

Antro Pilórico

Gato

Esôfago

Duodeno

Piloro

Fundo  
Ventricular

Corpo  
Ventricular



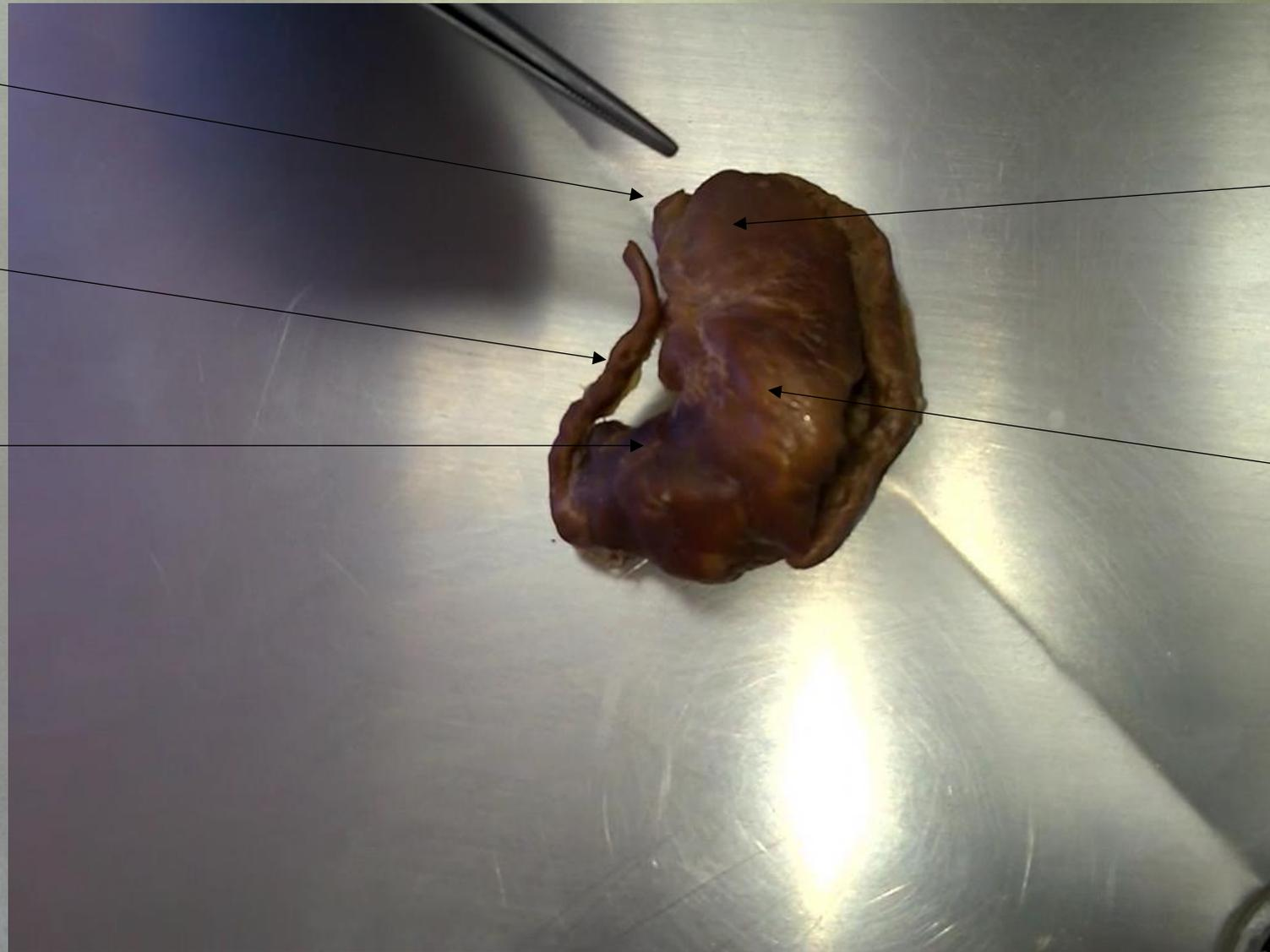

Óstio Cardíaco



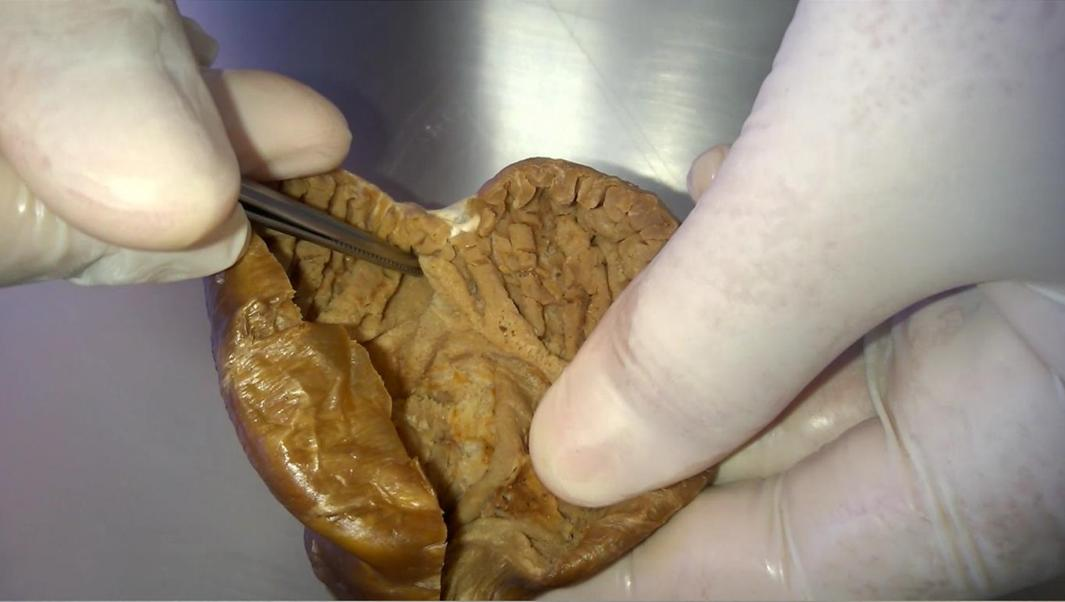

Gato

Corpo Ventricular



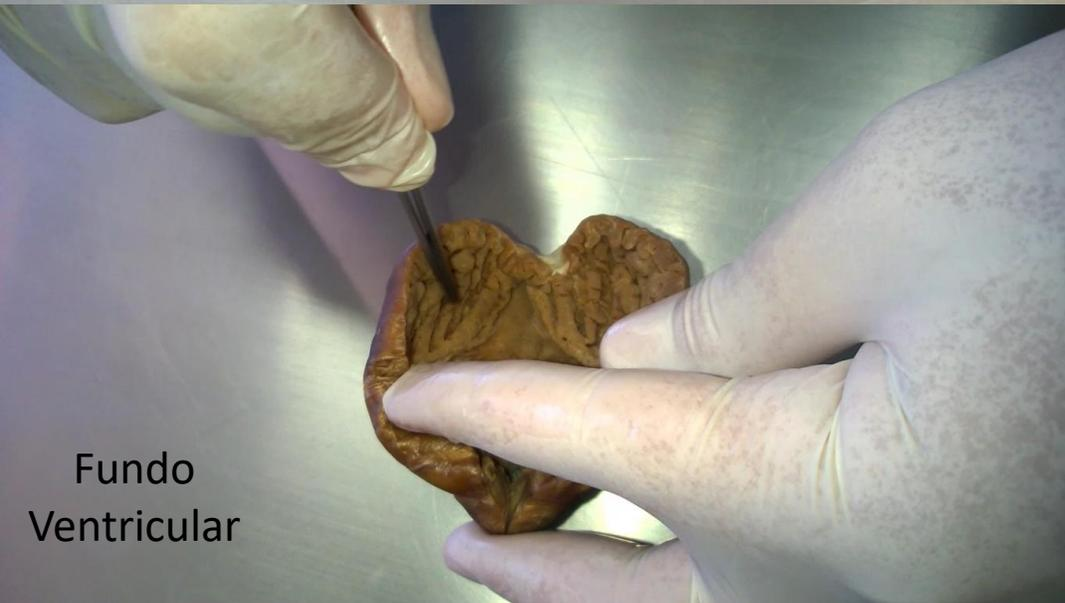

Fundo  
Ventricular

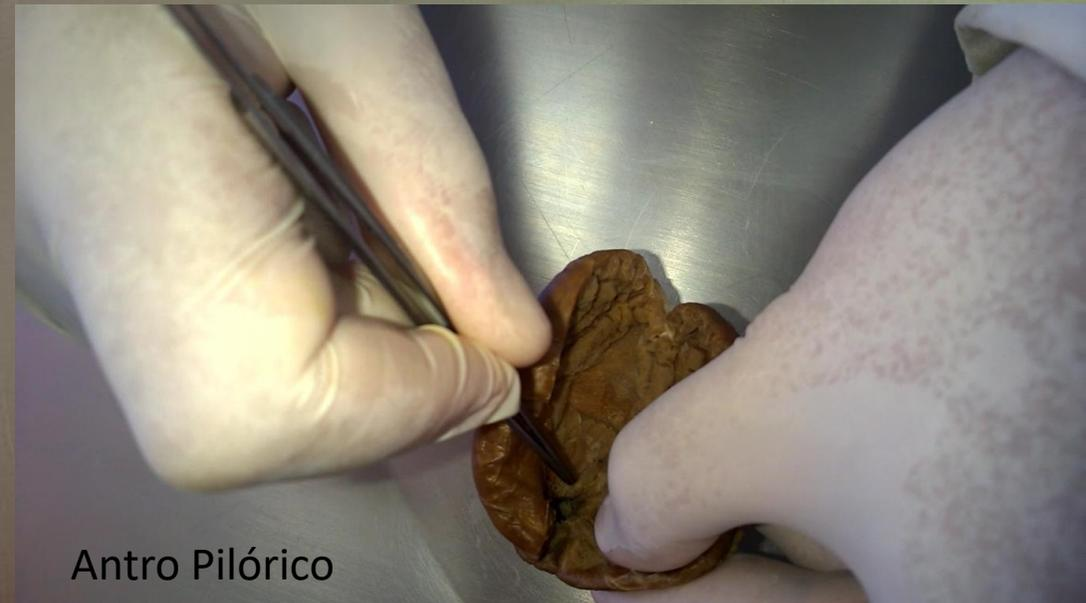

Antro Pilórico

ANATOMIA ANIMAL II

SISTEMA DIGESTÓRIO

RÚMEN



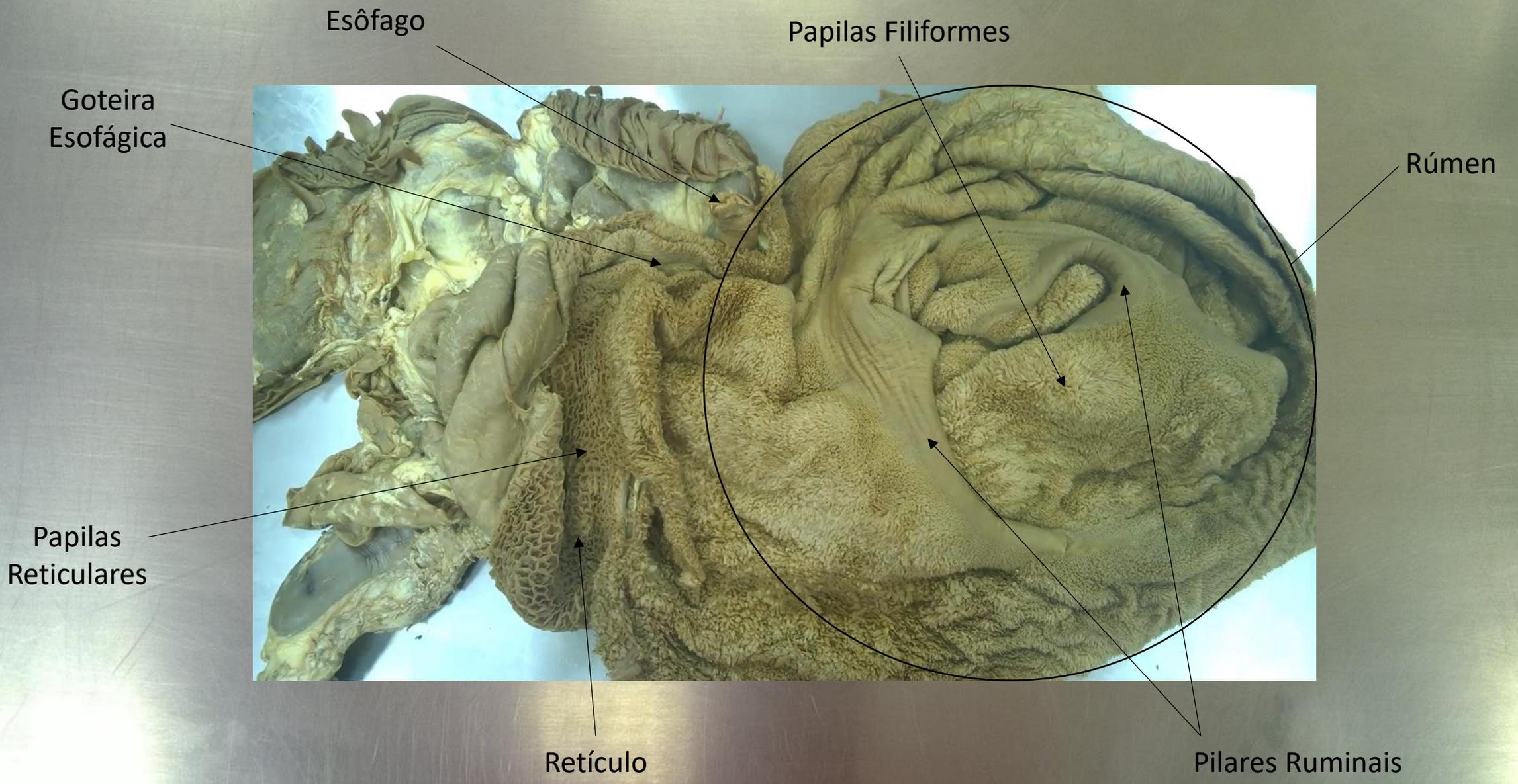

Omaso



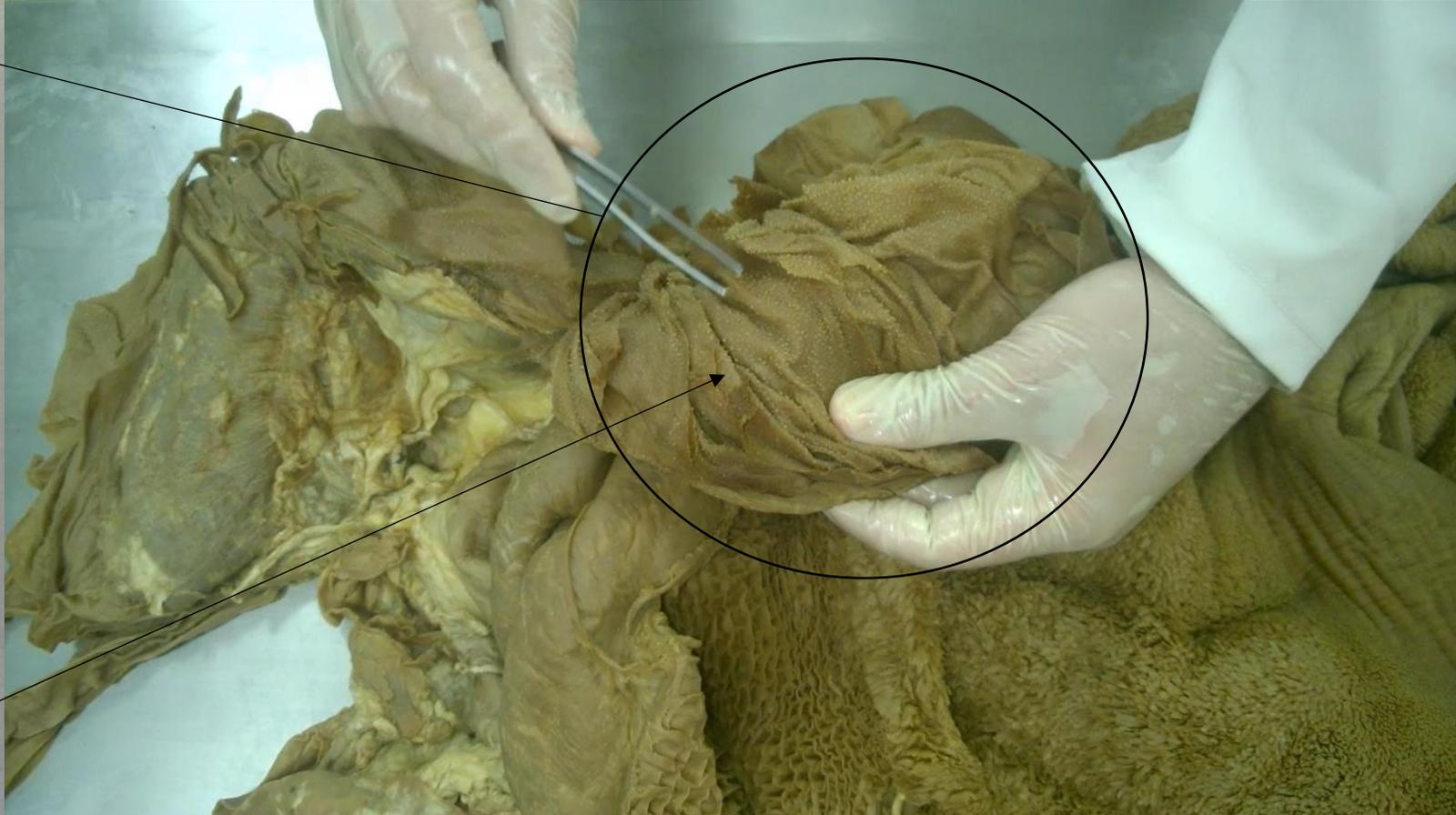

Papilas  
Foleadas

Abomaso



**ANATOMIA ANIMAL II**

**SISTEMA DIGESTÓRIO**

**INTESTINO**

# Suíno

Duodeno

Jejuno

Pâncreas

Cólon  
Transverso

Íleo

Cólon  
Ascendente

Ceco

Cólon  
Descendente



# Suíno

Prega ÍleoCecal



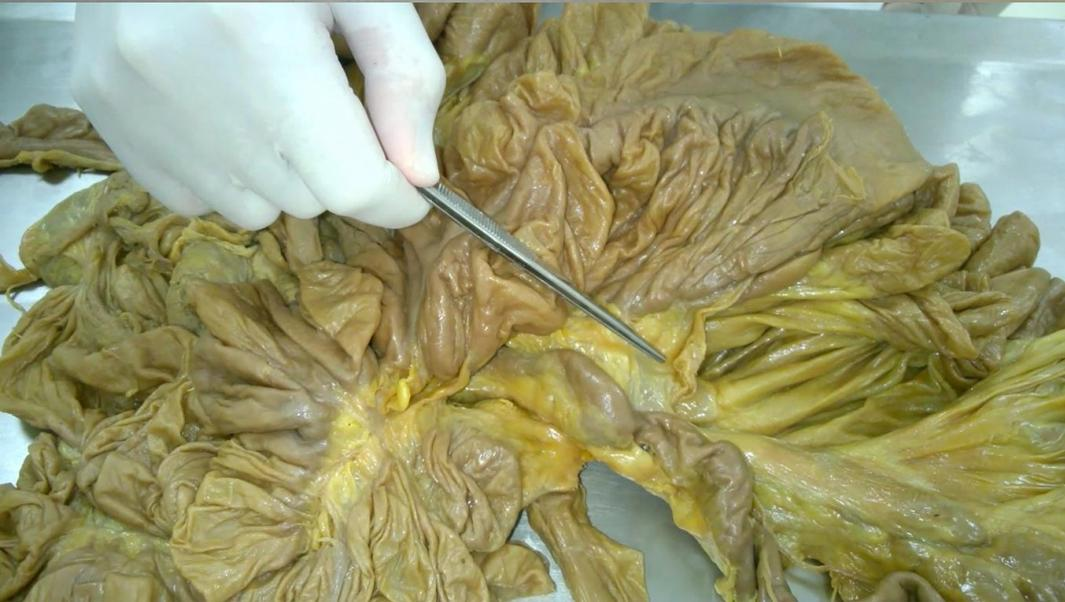

Prega Cecocólica



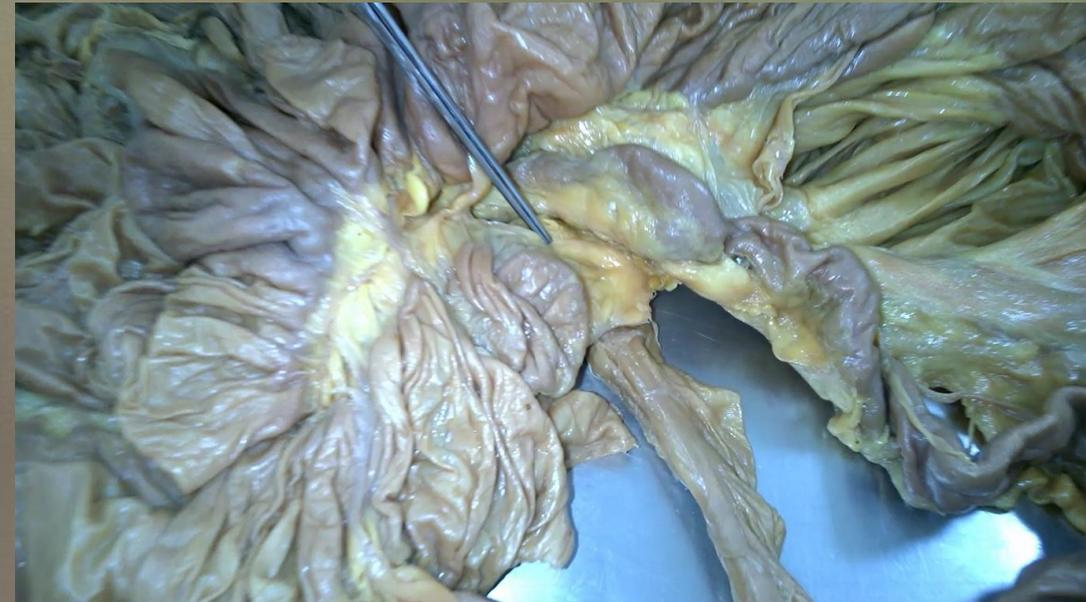

Bovino



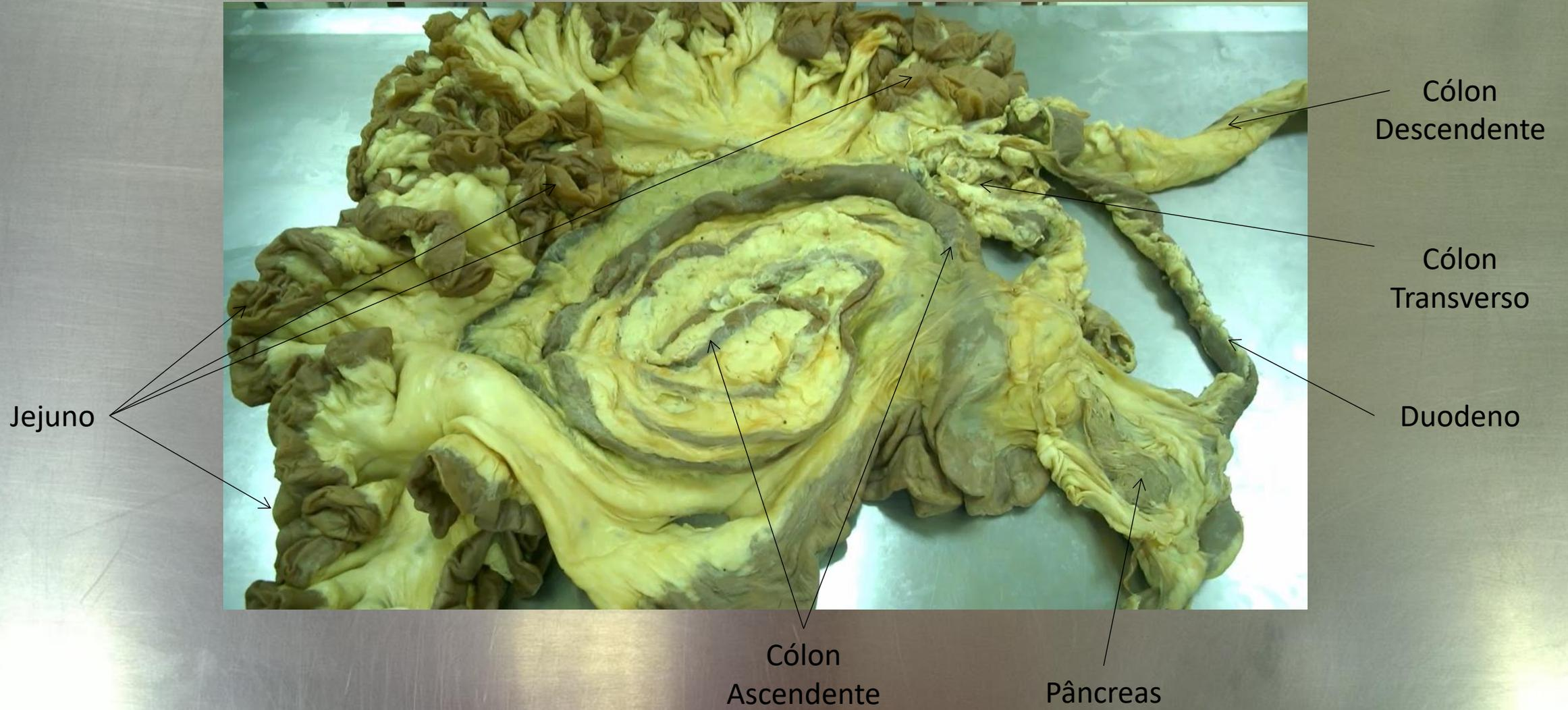

Bovino



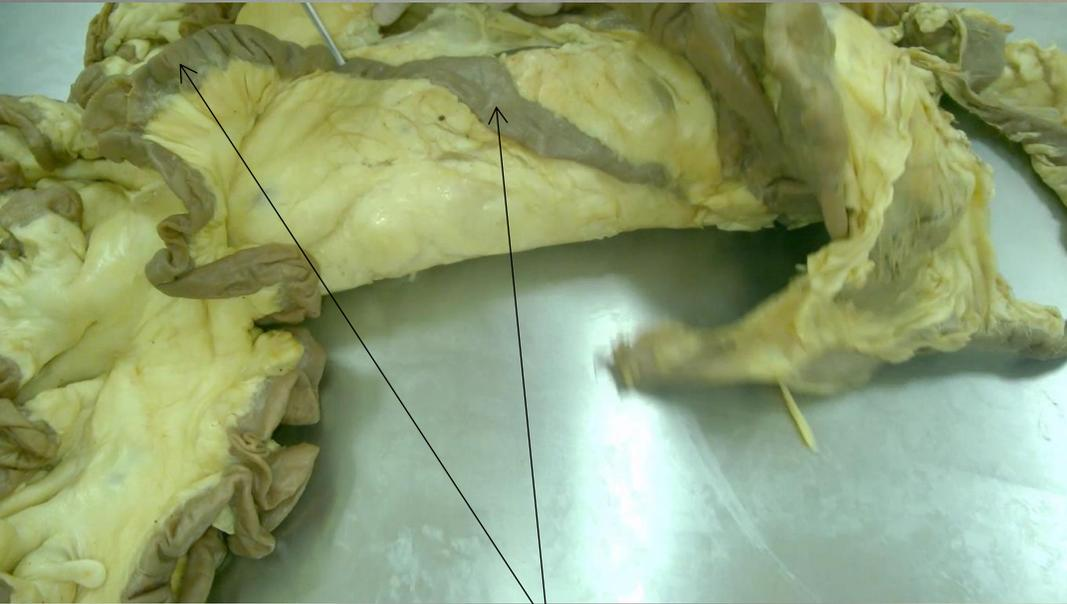

Íleo



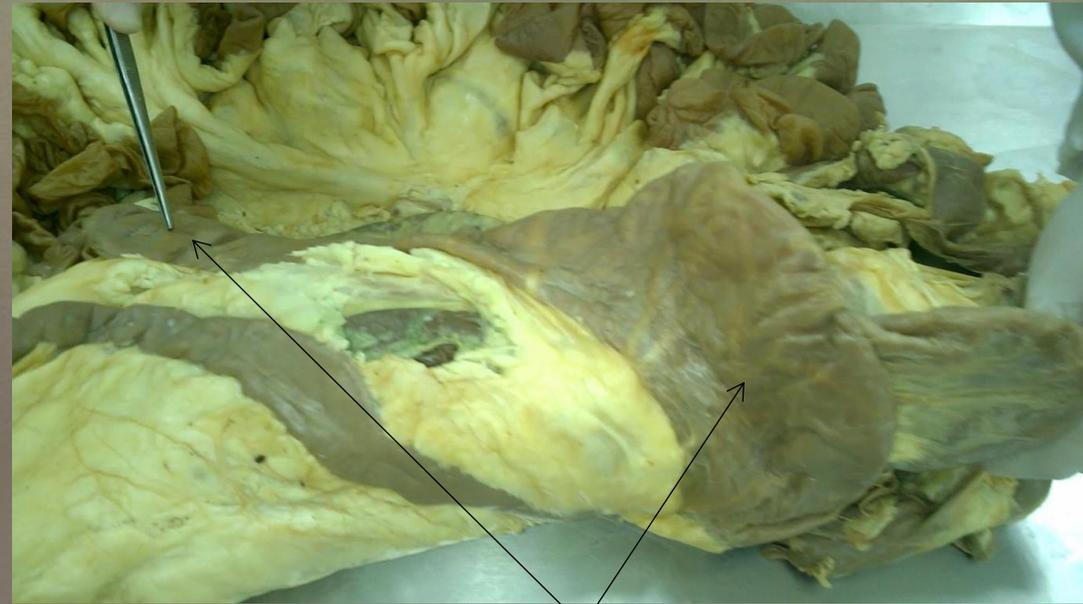

Ceco

Bovino

Prega Cecocólica



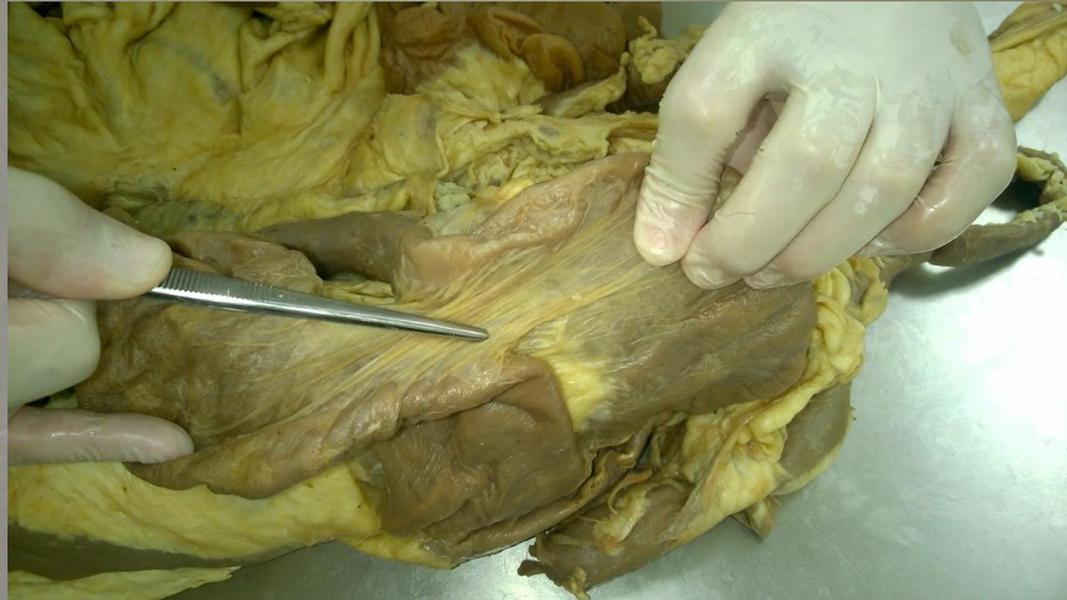

Equino



Duodeno

Pâncreas

Íleo

Cólon  
Transverso

Jejuno

Cólon  
Ascendente

Ceco

Cólon  
Descendente

# Equino

Prega ÍleoCecal



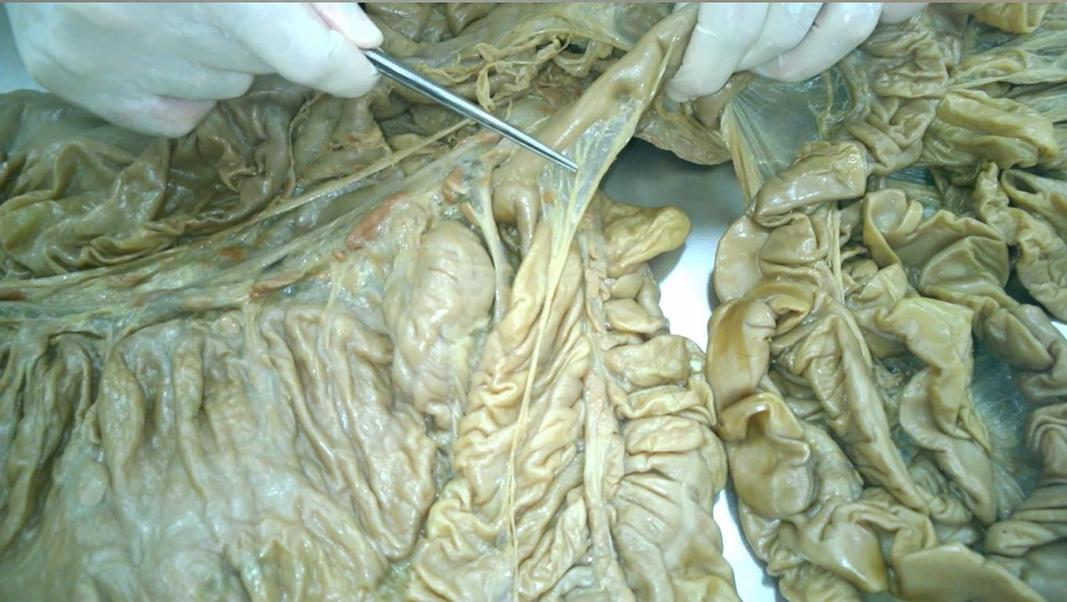

Prega Cecocólica



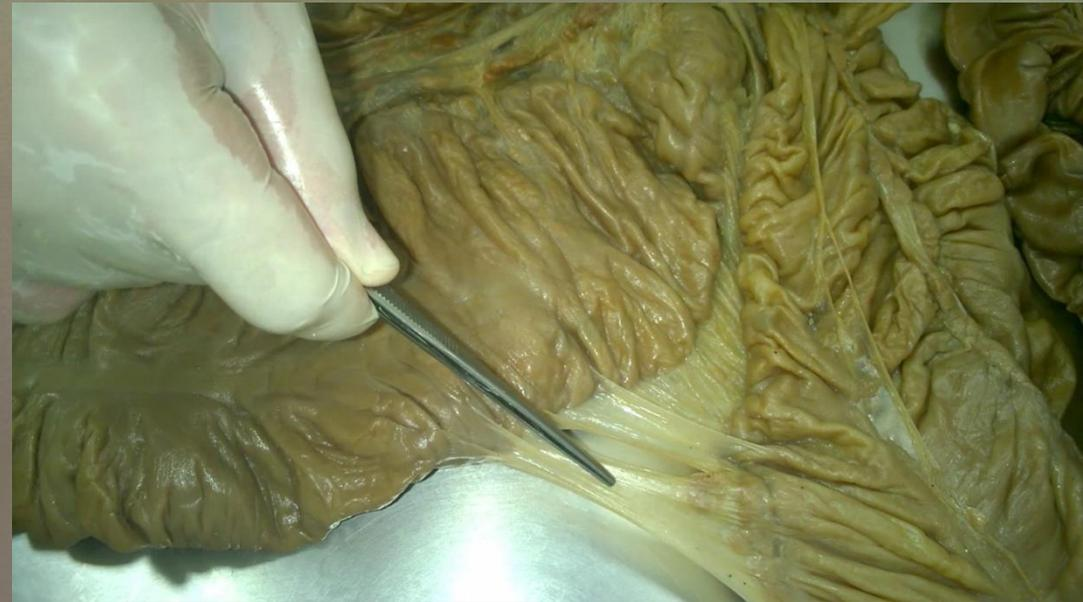

# Equino

Flexura External



Flexura Pélvica



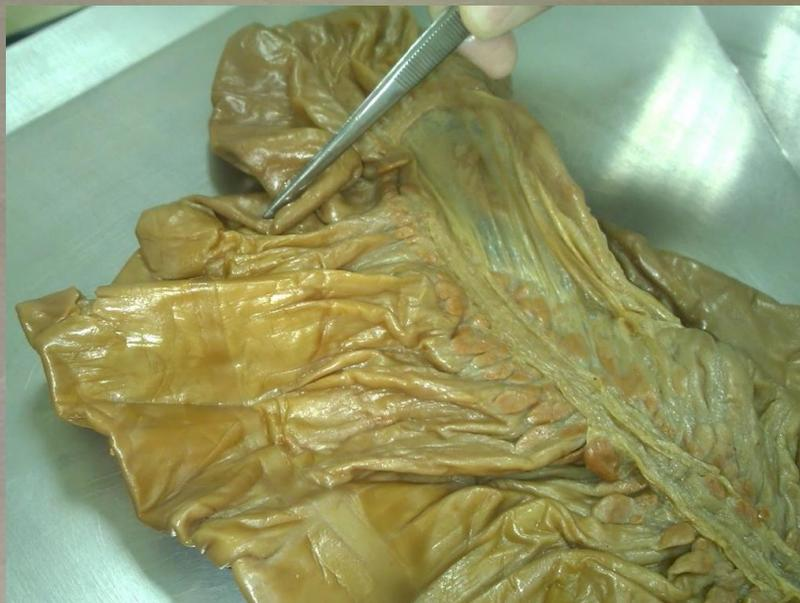

Flexura Diafragmática



ANATOMIA ANIMAL II

SISTEMA DIGESTÓRIO

FÍGADO

Suíno

Vesícula Biliar

Lobo Hepático Medial Esquerdo

Lobo Hepático Medial Direito

Lobo Hepático Lateral Esquerdo

Lobo Hepático Quadrado

Lobo Hepático Lateral Direito

Processo Caudado do Lobo Caudado

Veia Porta



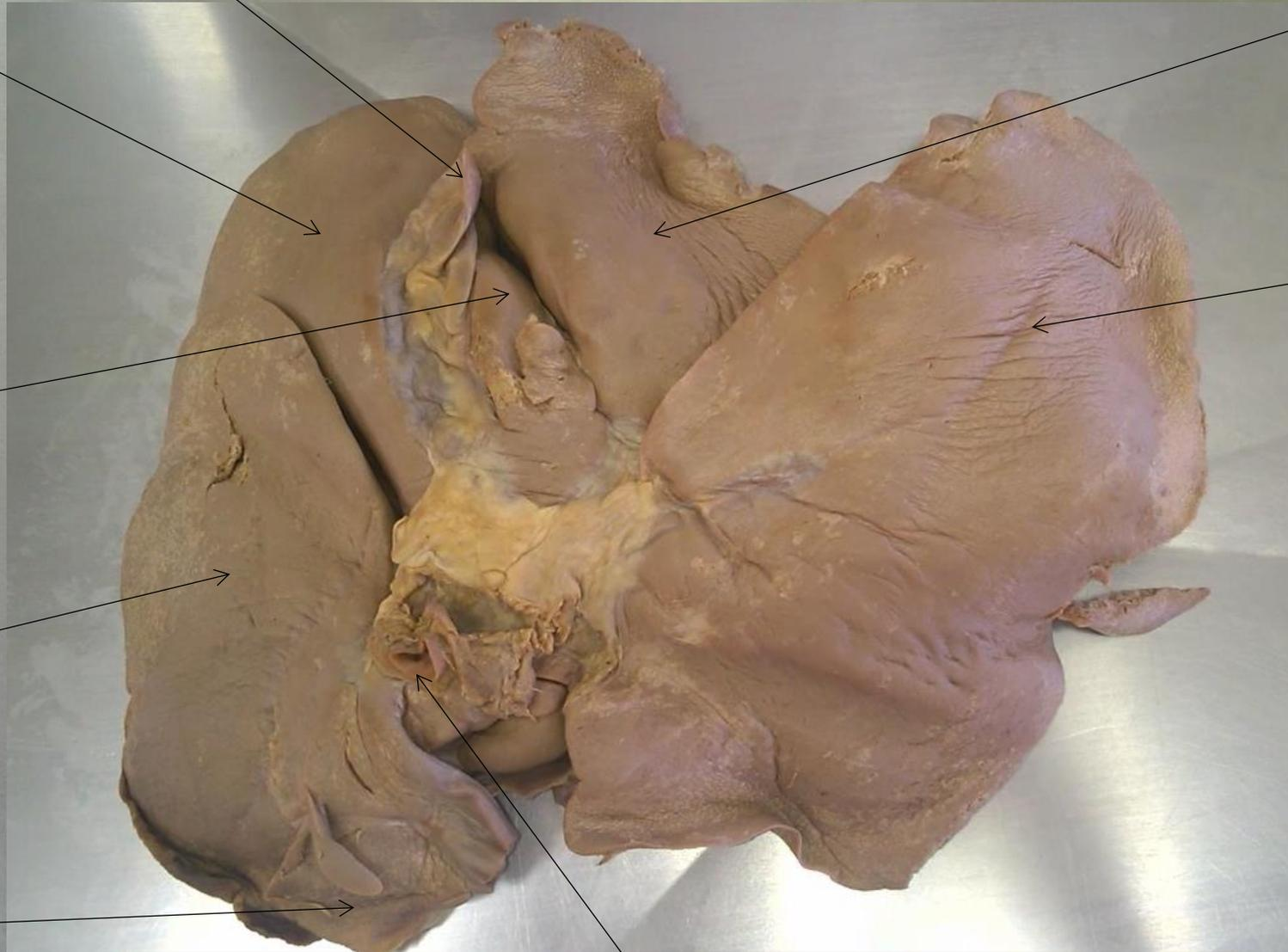

Suíno

Veia Cava Caudal



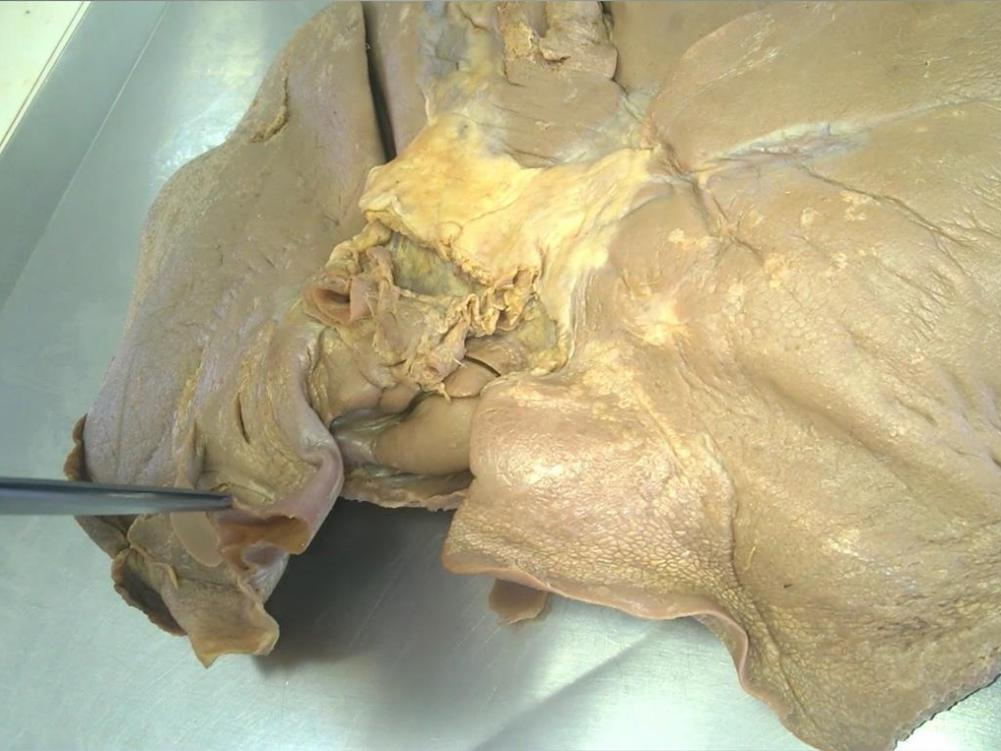

Artéria Hepática



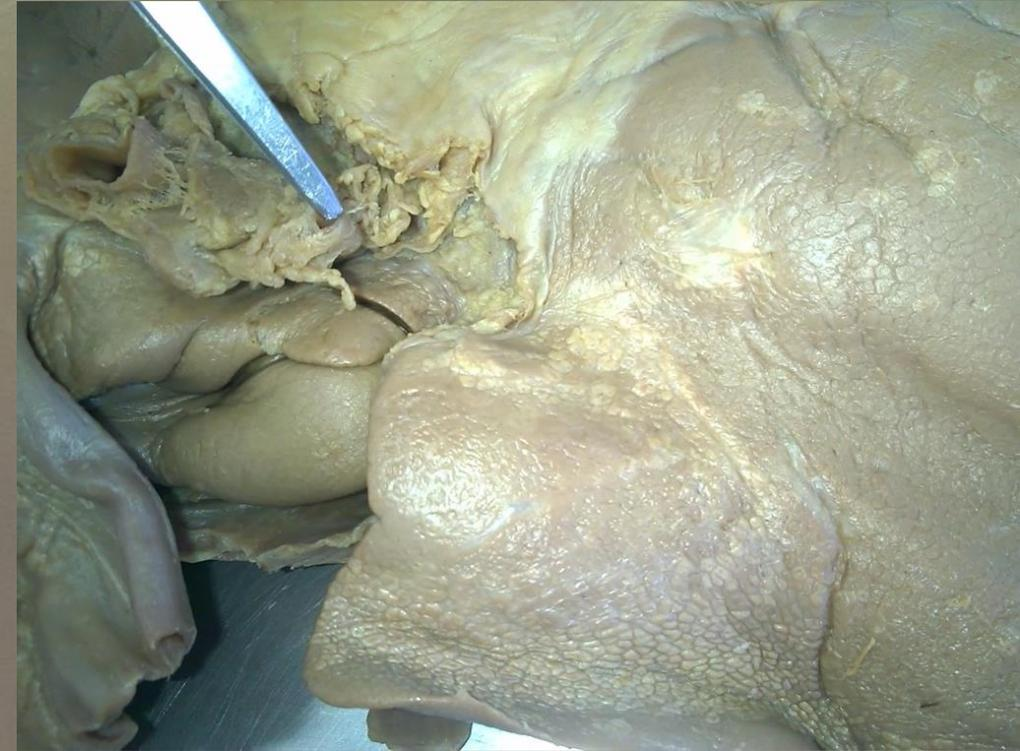

# Equino

Lobo Hepático  
Direito

Lobo  
Hepático  
Medial  
Esquerdo

Lobo  
Hepático  
Lateral  
Esquerdo

Lobo  
Hepático  
Quadrado

Processo  
Caudado  
do Lobo  
Caudado

Músculo Diafragma



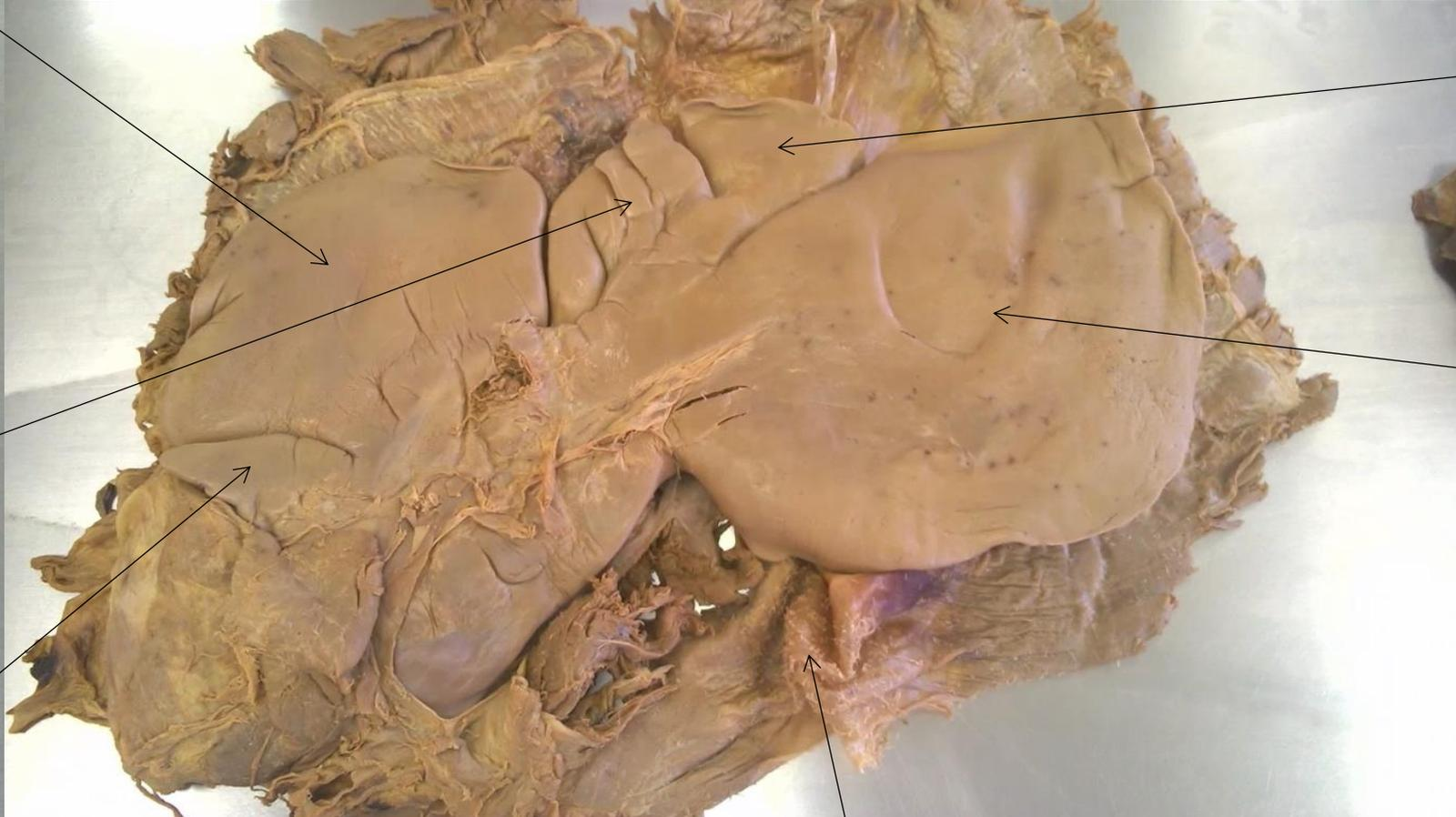

Equino

Veia Cava Caudal



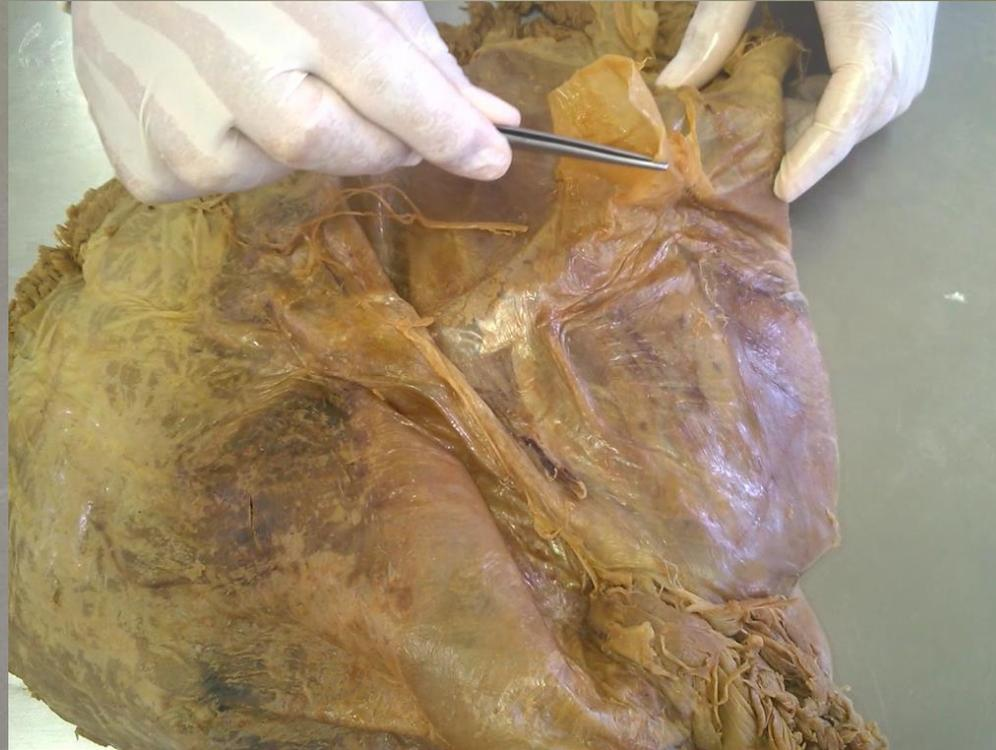

Cão

Lobo Hepático  
Medial Direito

Lobo  
Hepático  
Medial  
Esquerdo

Lobo  
Hepático  
Lateral  
Esquerdo

Lobo Hepático  
Lateral Direito

Processo  
Caudado  
do Lobo  
Caudado

Processo Papilar do Lobo Caudado



Cão

Vesícula  
Biliar

Lobo  
Hepático  
Quadrado

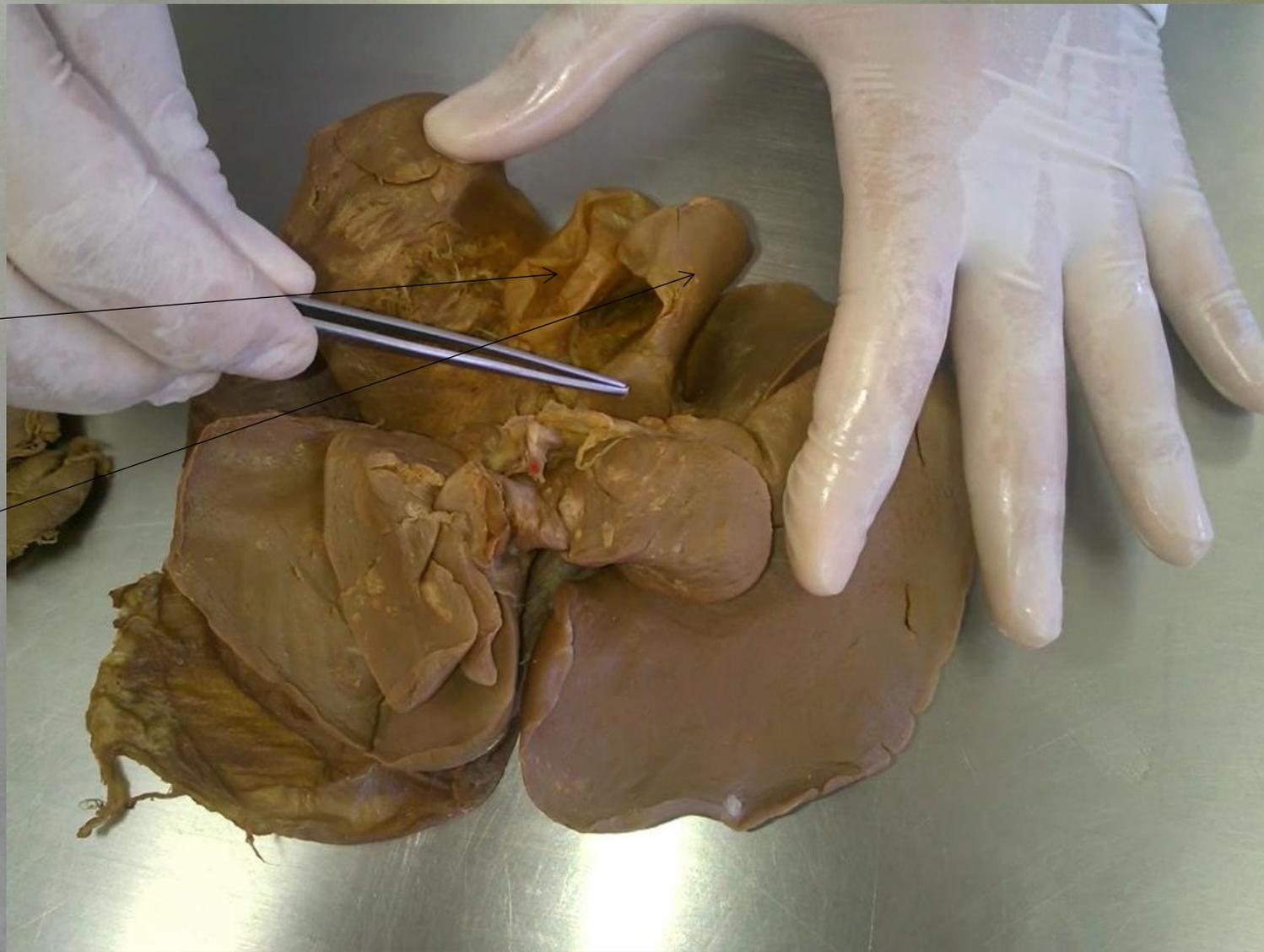

Cão

Veia Porta



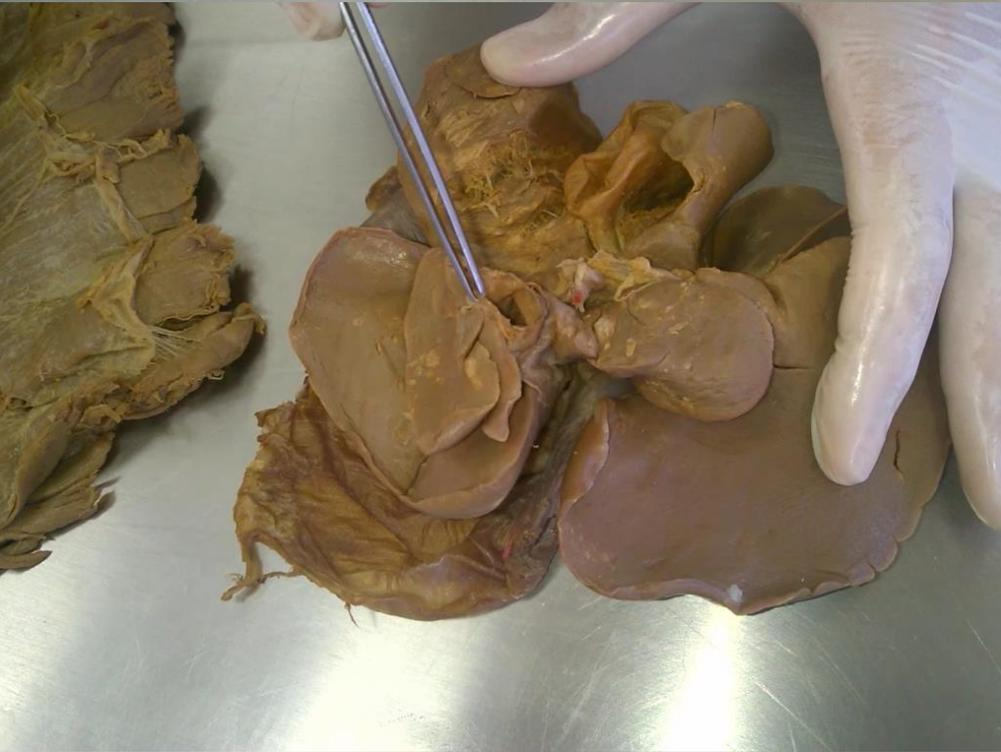

Veia Cava Caudal



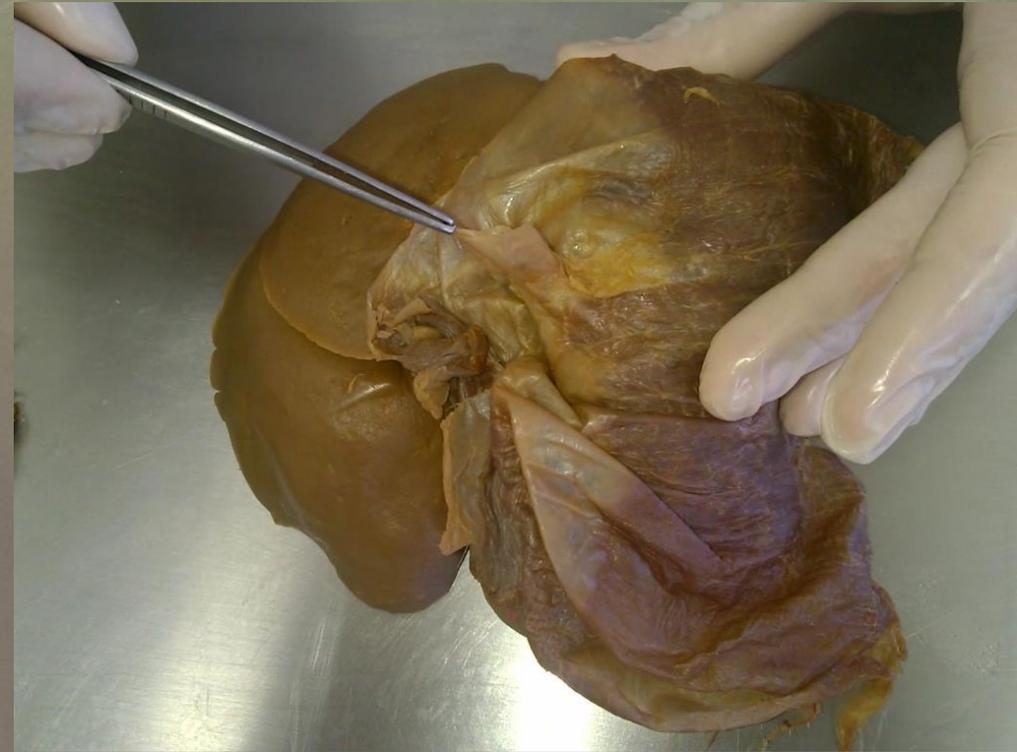

Bovino

Vesícula Biliar

Lobo Hepático Direito

Processo Caudado do Lobo Caudado

Veia Cava Caudal

Processo Papilar do Lobo Caudado

Lobo Hepático Quadrado

Lobo Hepático Esquerdo

