

REVISÃO

ANATOMIA ANIMAL I

MIOLOGIA

MEMBRO TORÁCICO

VISTA LATERAL - CÃO



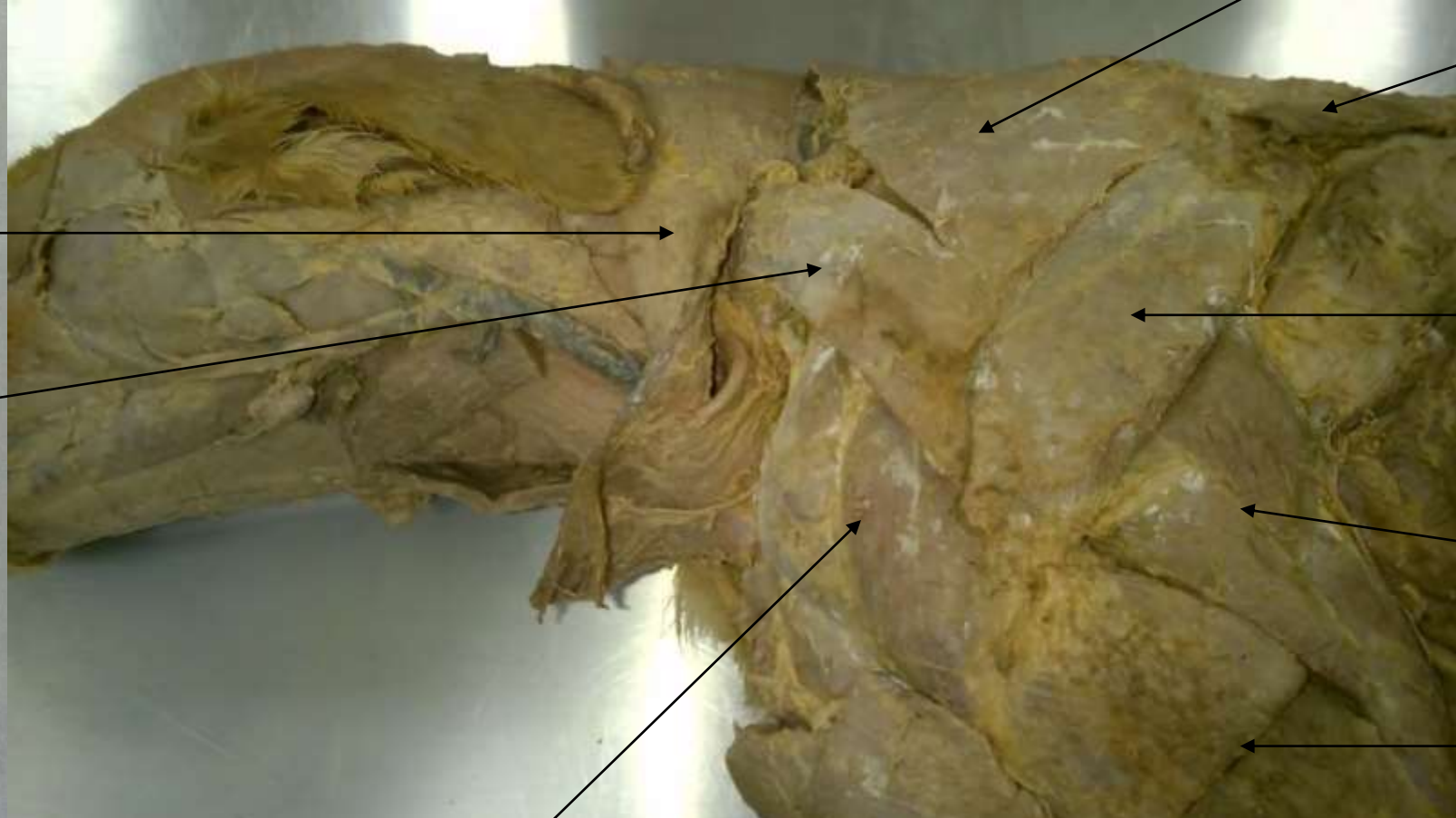

M. Trapézio
(porção cervical)

M. Trapézio
(porção torácica)

M. Deltóide
(parte escapular)

M. Tríceps
Braquial cab.
Longa

M. Tríceps
Braquial cab.
Lateral

M. Braquiocefálico

M. Omotransverso

M. Deltóide
(parte acromial)

VISTA LATERAL - CÃO

Porção
Cleidocefálica
do m.
Braquiocefálico

Porção
Cleidobraquial
do m.
Braquiocefálico

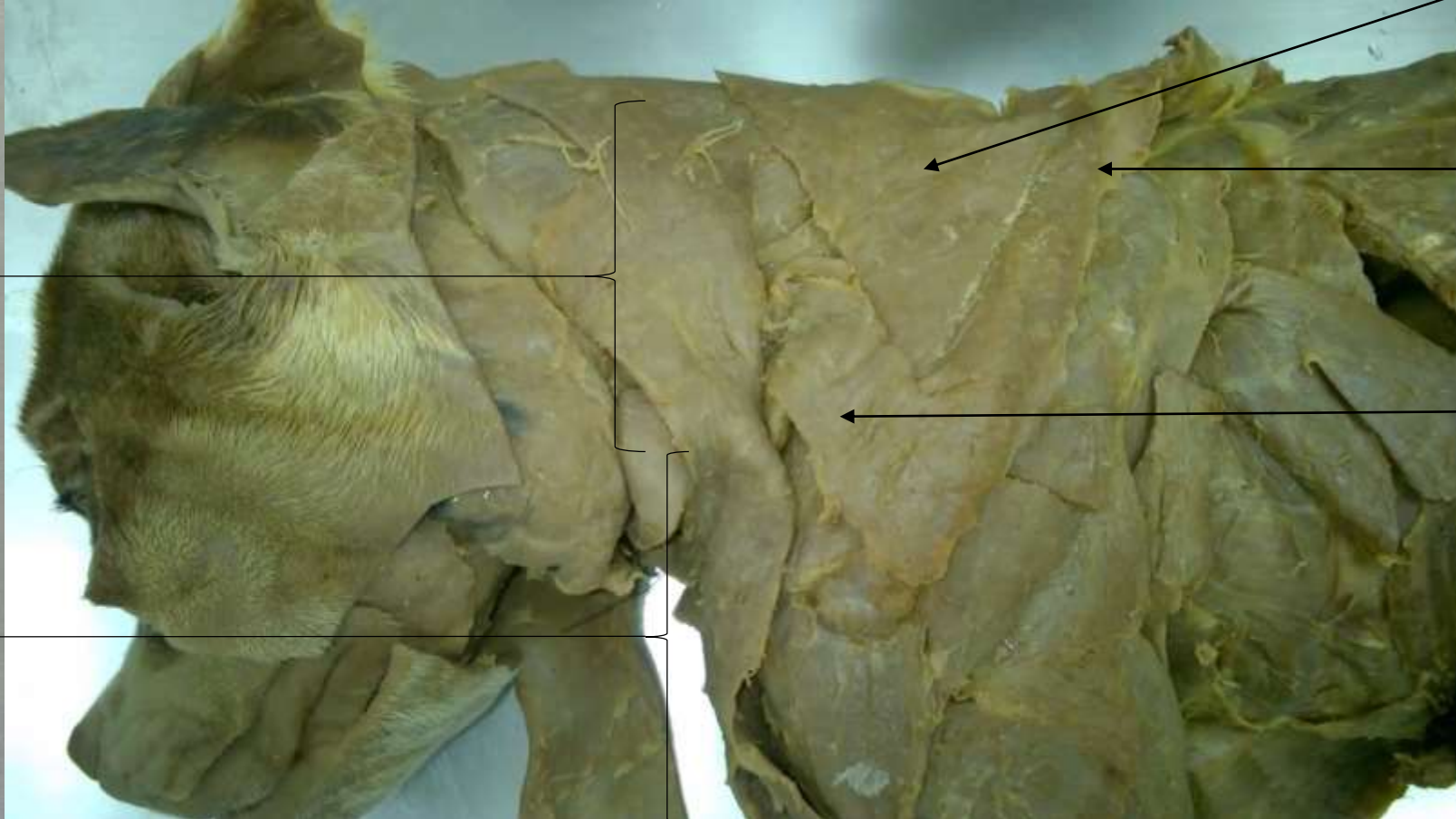

M. Trapézio
(porção cervical)

M. Trapézio
(porção torácica)

M. Omotransverso

VISTA LATERAL - CÃO



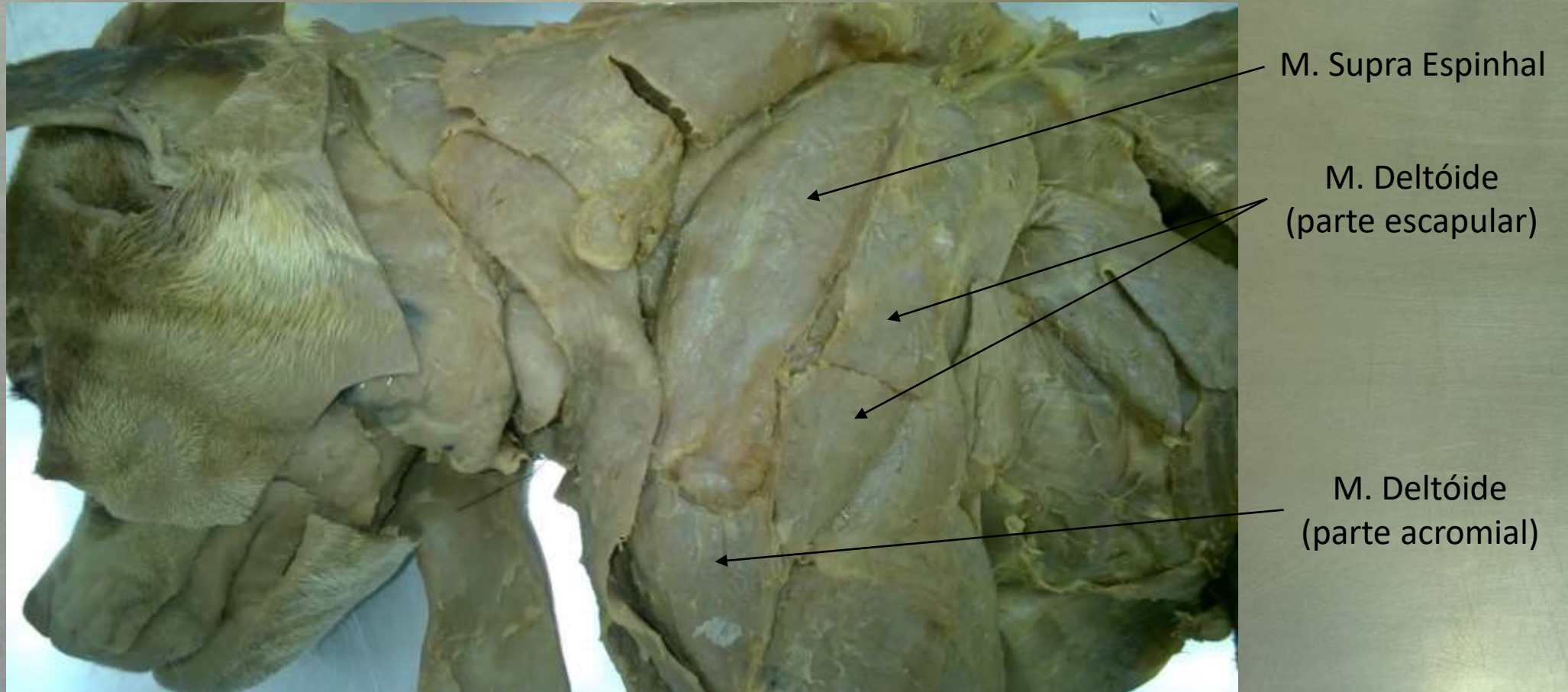

VISTA LATERAL - CÃO



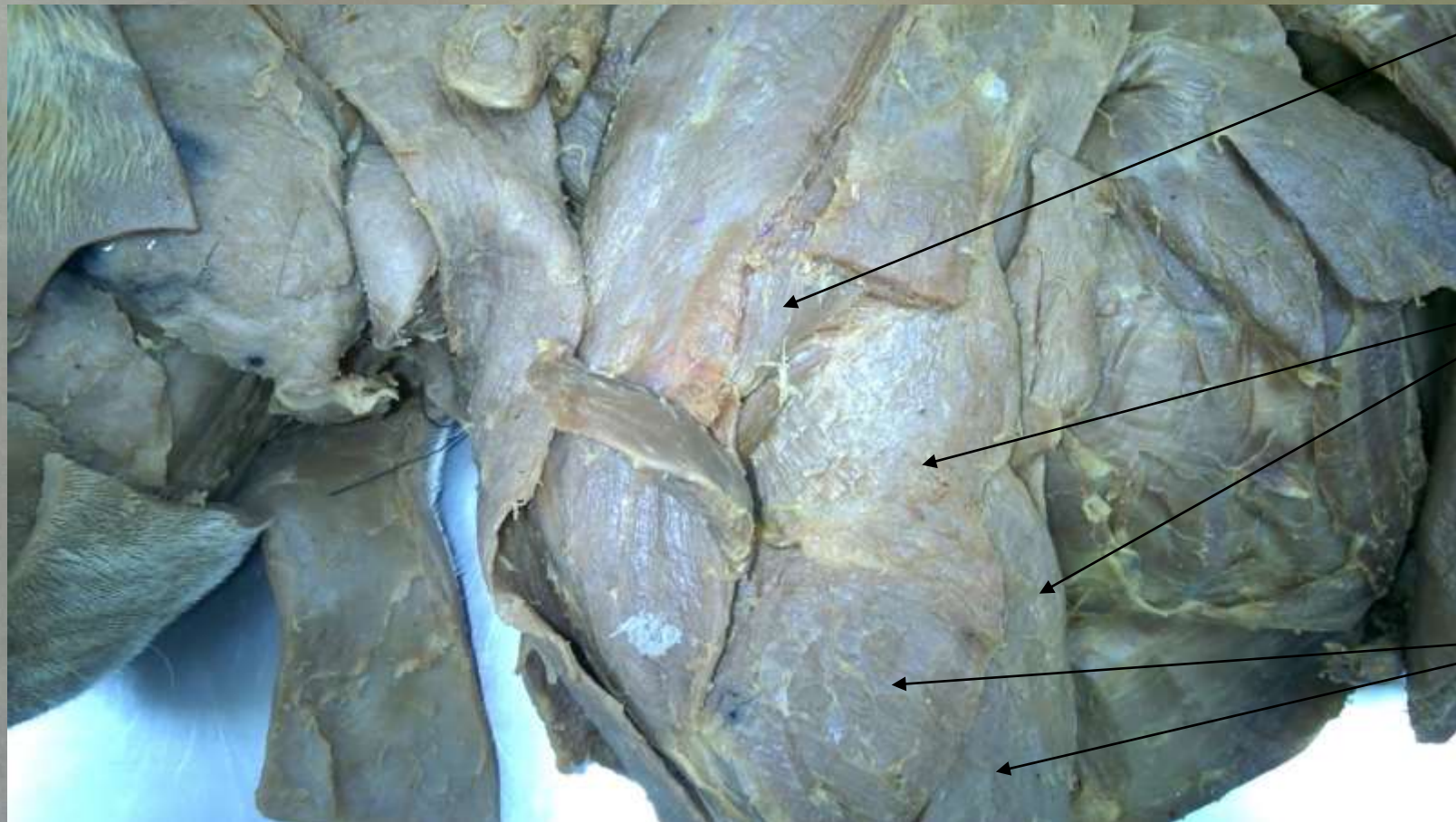

M. Infraespinhal

M. Triceps
Braquial cab.
Longa

M. Triceps
Braquial cab.
Lateral

VISTA LATERAL - CÃO

M. Extensor
Carpou Radial

M. Extensor
Digital Comum

M. Extensor
Digital Lateral



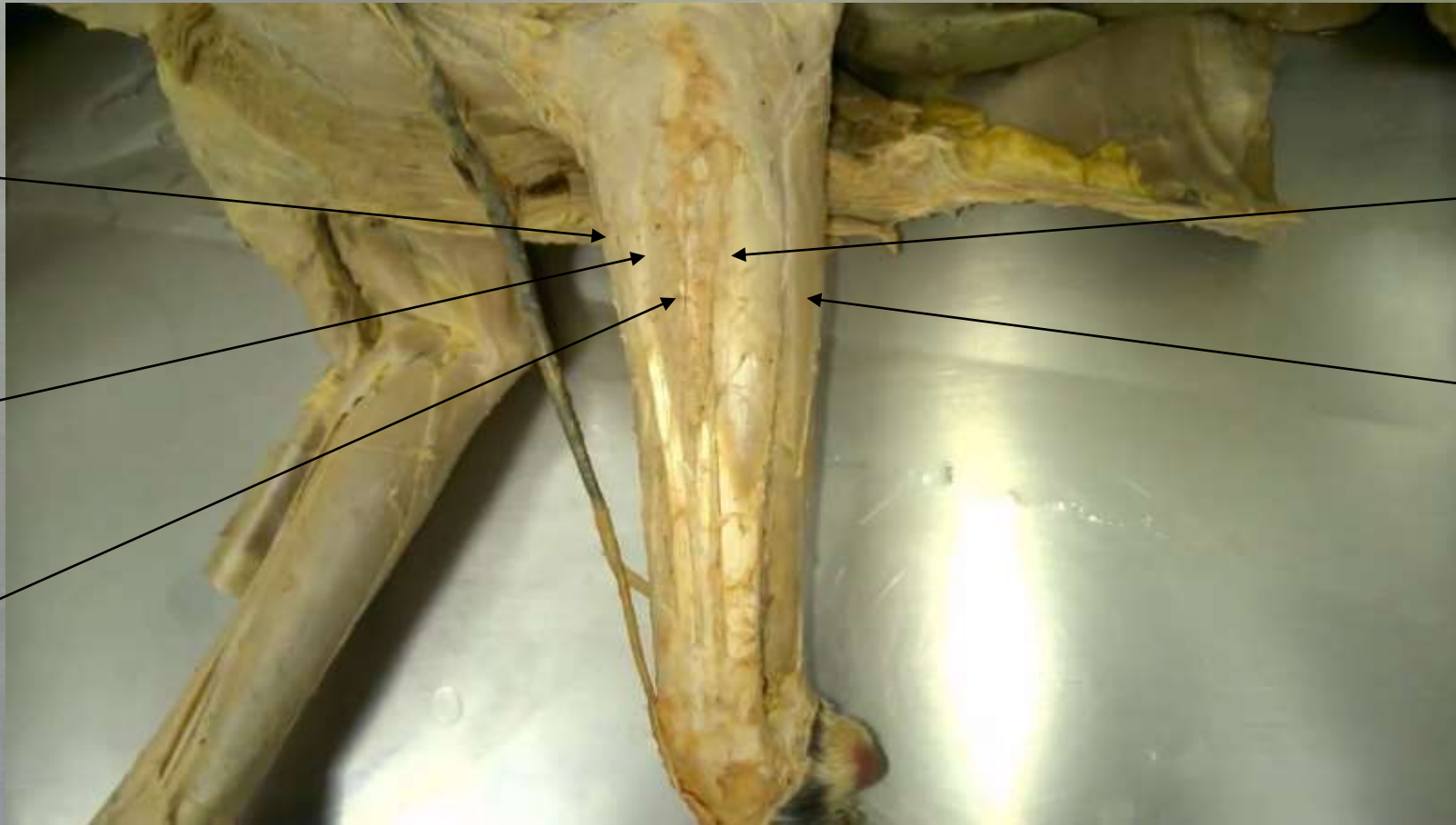

M. Extensor Ulnar
Lateral do Carpo

M. Flexor
Carpo Ulnar

VISTA MEDIAL - CÃO

M. Pronador
Redondo

M. Flexor
Carpou Radial



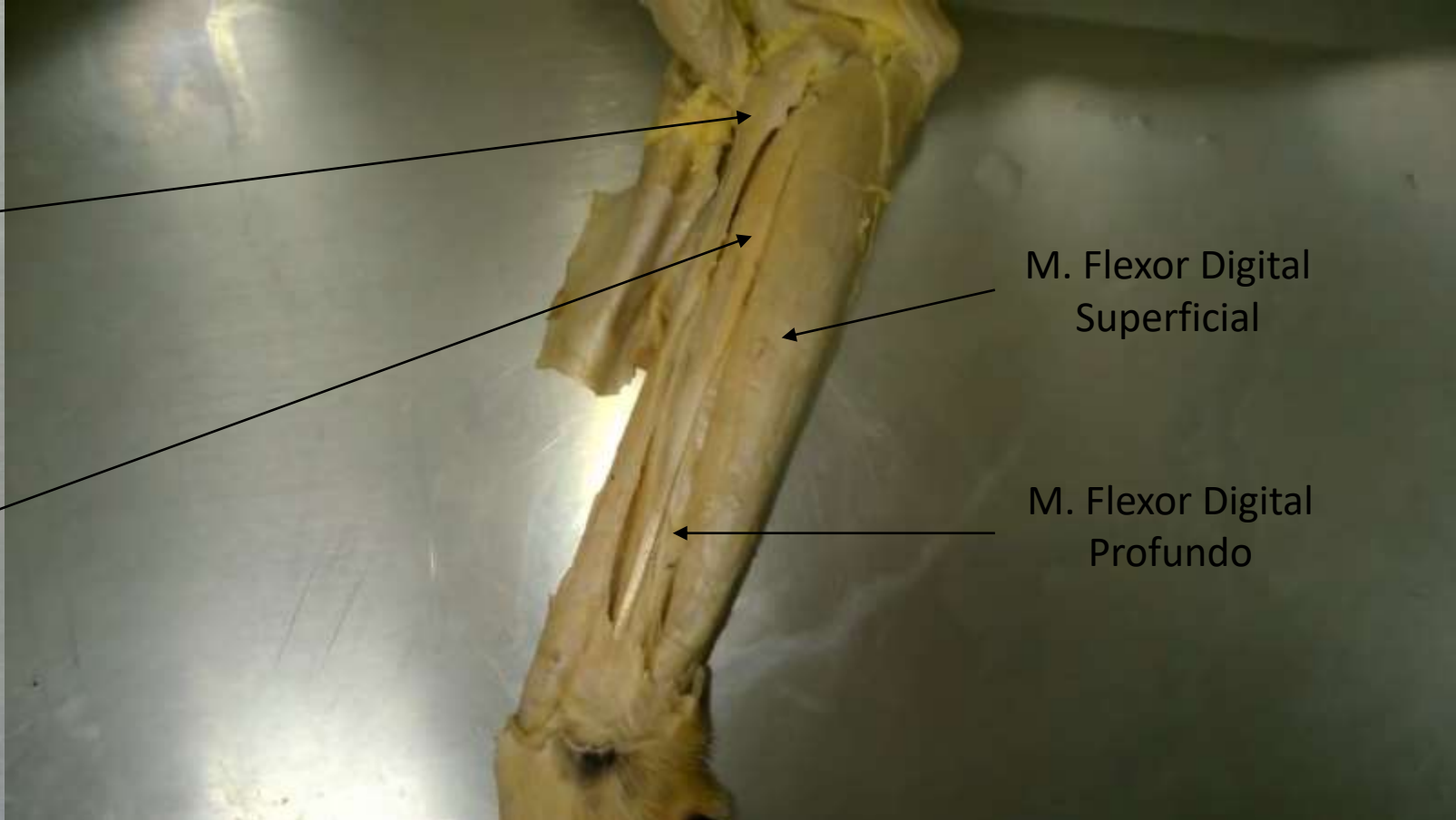

M. Flexor Digital
Superficial

M. Flexor Digital
Profundo

M. Bíceps Braquial

VISTA LATERAL - EQUINO

M. Braquial

M. Supra-espinhal

M. Infra-espinhal

M. Deltóide

M. Tríceps
Braquial cab.
Longa



M. Tríceps Braquial
cab. Lateral

VISTA LATERAL - EQUINO

M. Extensor
Radial do Carpo

M. Extensor
Digital Comum

M. Extensor
Digital Lateral

M. Extensor
Ulnar do Carpo

M. Flexor Digital
Superficial

M. Extensor
Oblíquo do Carpo



VISTA MEDIAL - EQUINO

M. Tríceps Braquial
cab. Longa

M. Redondo Maior

M. Subescapular

M. Supra-espinhal

M. Tríceps Braquial
cab. Medial

M. Bíceps
Braquial

M. Coracobraquial



VISTA MEDIAL - EQUINO

M. Flexor
Carpou Ulnar

M. Flexor
Carpou Radial

M. Extensor Radial
do Carpo

ANATOMIA ANIMAL I

MIOLOGIA

MEMBRO PÉLVICO

VISTA LATERAL - CÃO



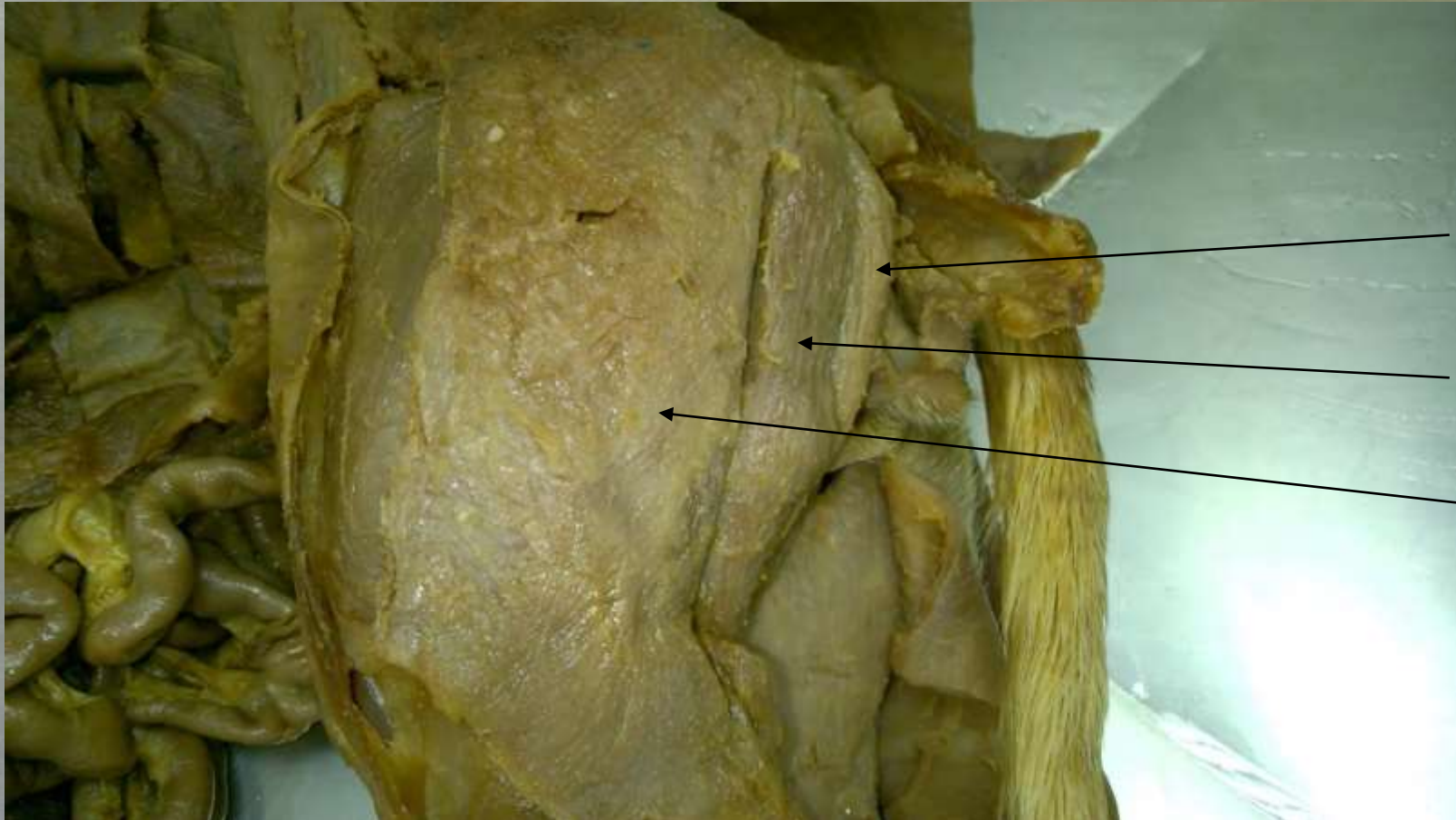

M. Semimembranoso

M. Semitendinoso

M. Bíceps Femural

VISTA LATERAL - CÃO

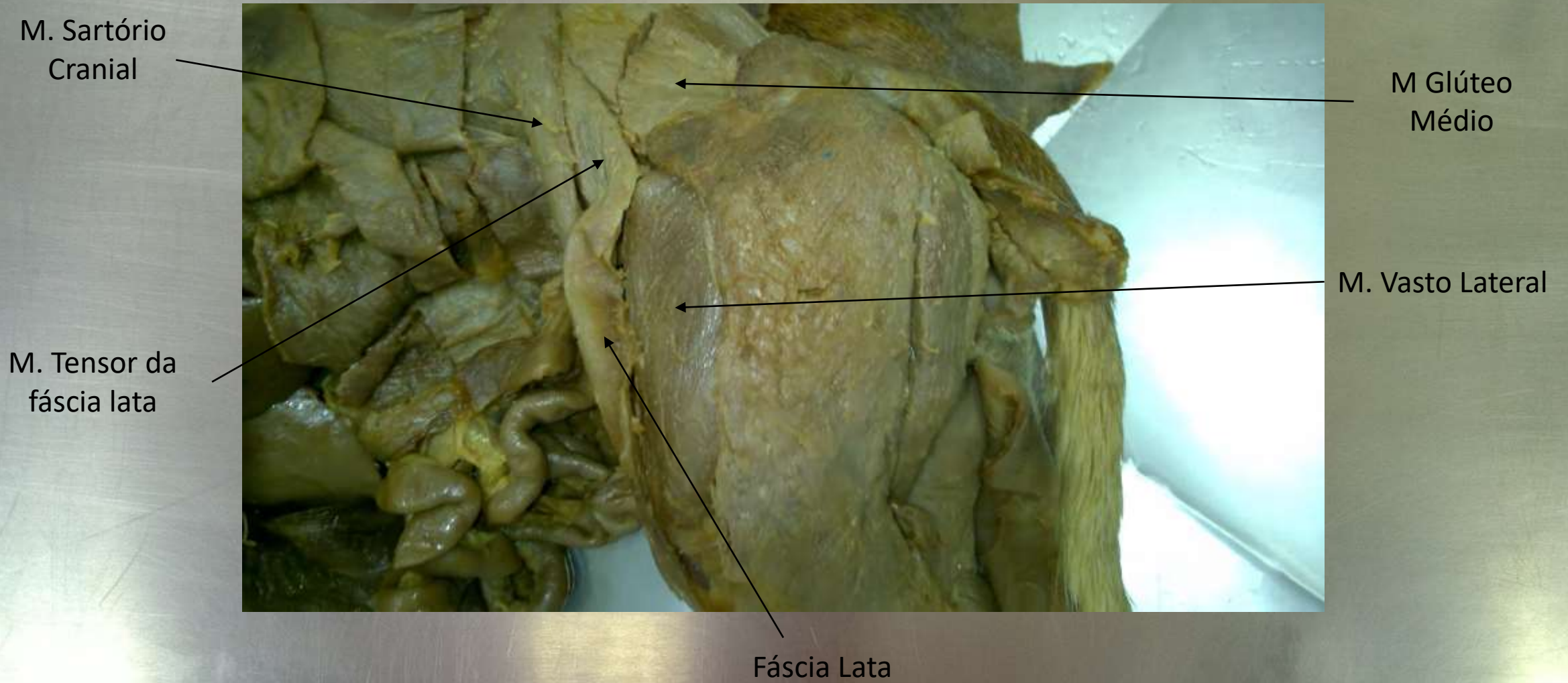

VISTA LATERAL - CÃO



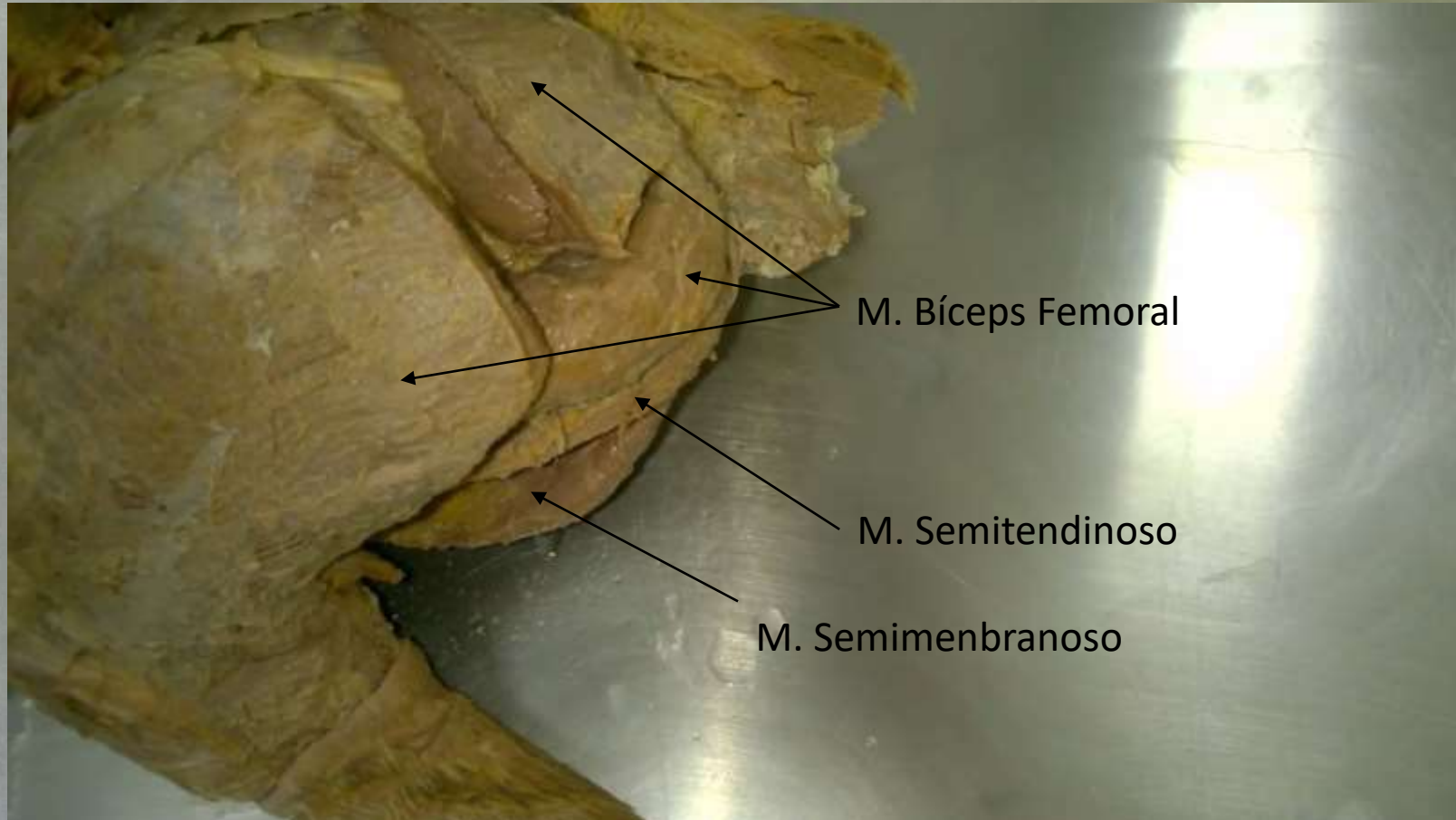

VISTA LATERAL - CÃO

M. Sartório
(porção cranial)



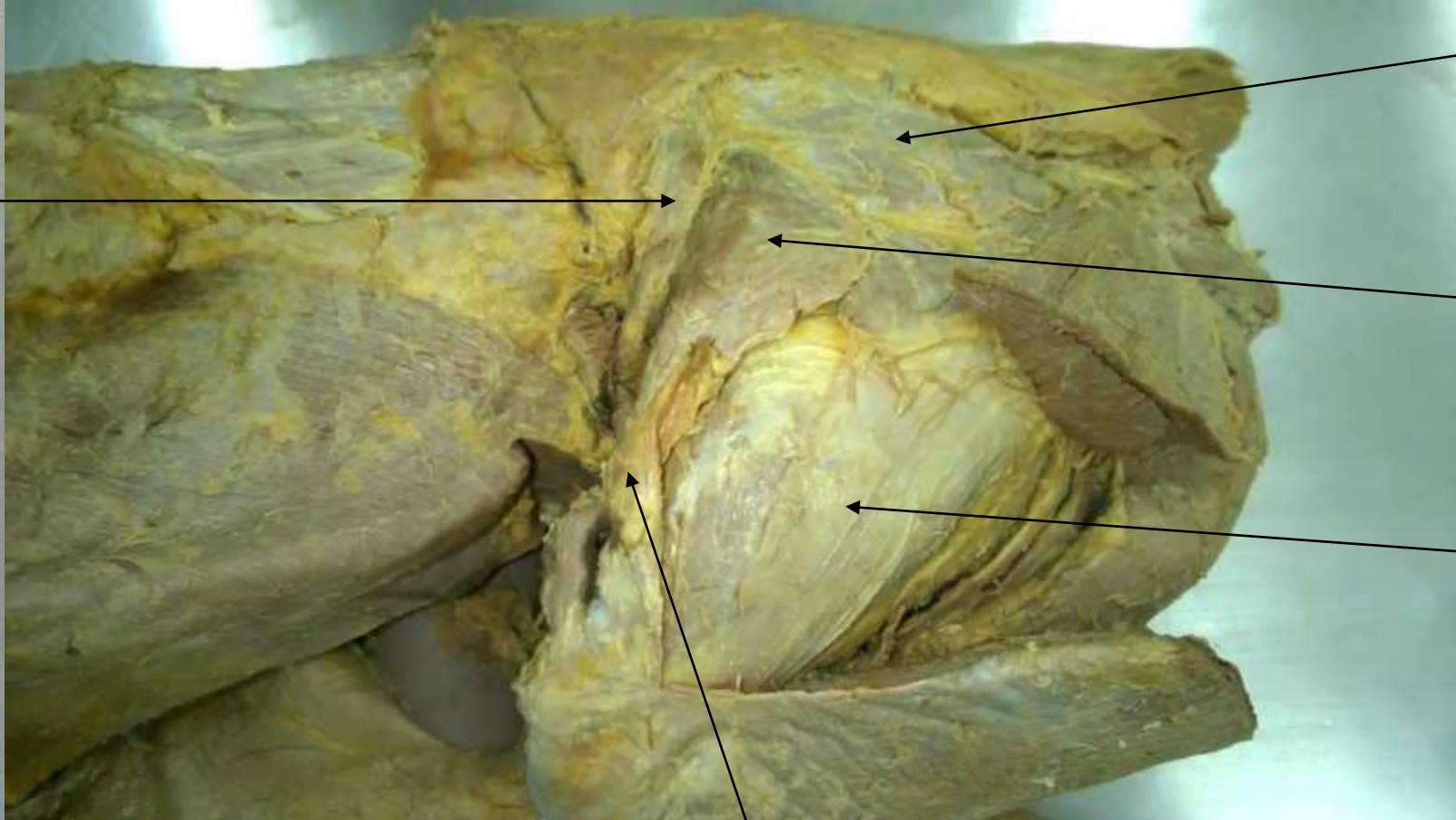

M. Glúteo
Médio

M. Tensor da
Fáscia Lata

M. Vasto Lateral

Fáscia Lata

VISTA LATERAL - CÃO

M. Fibular
Longo

M. Tibial
Cranial

M. Extensor
Digital Longo



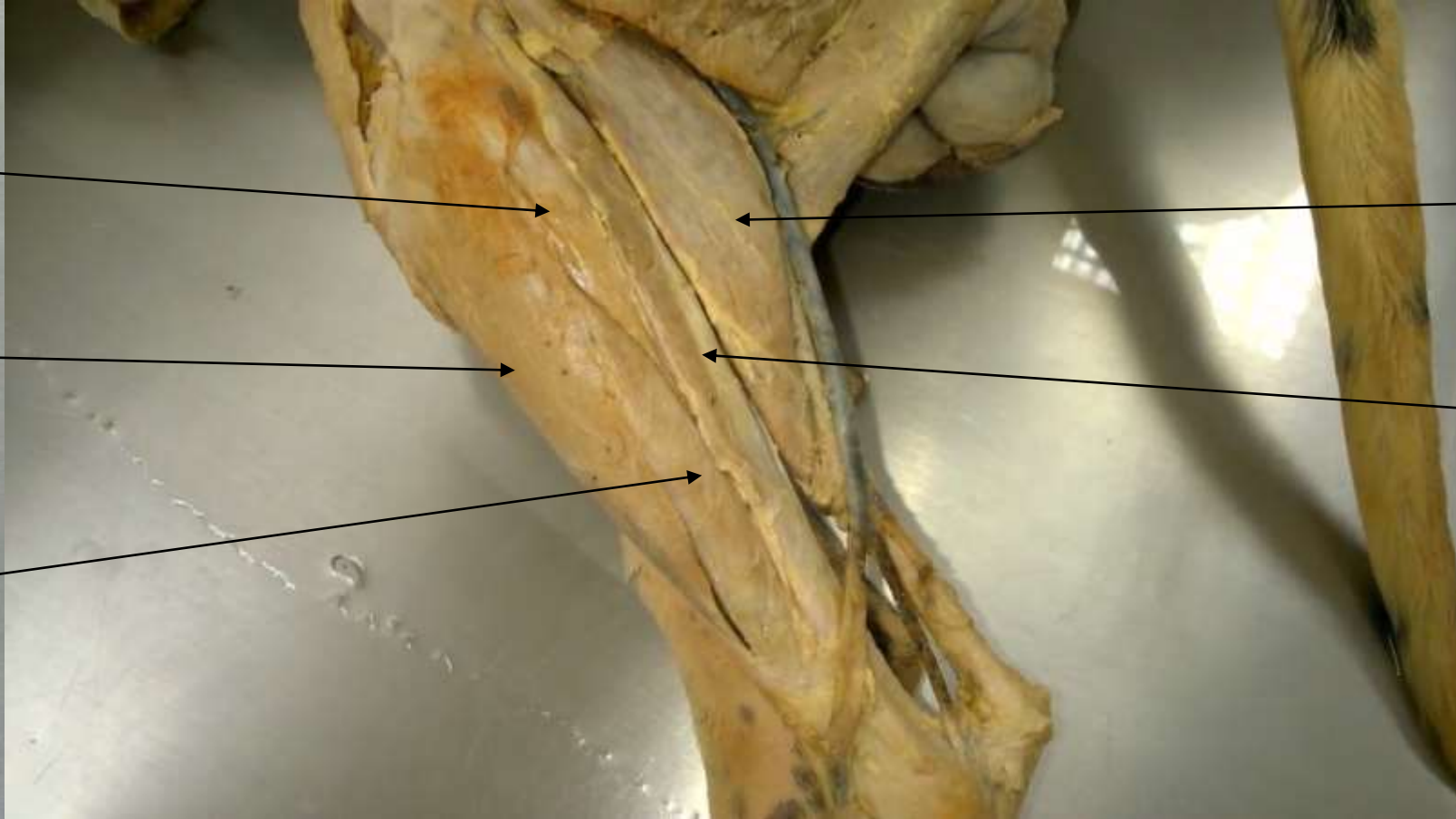

M. Gastrocnêmio

M. Flexor Digital
Profundo

VISTA MEDIAL - CÃO



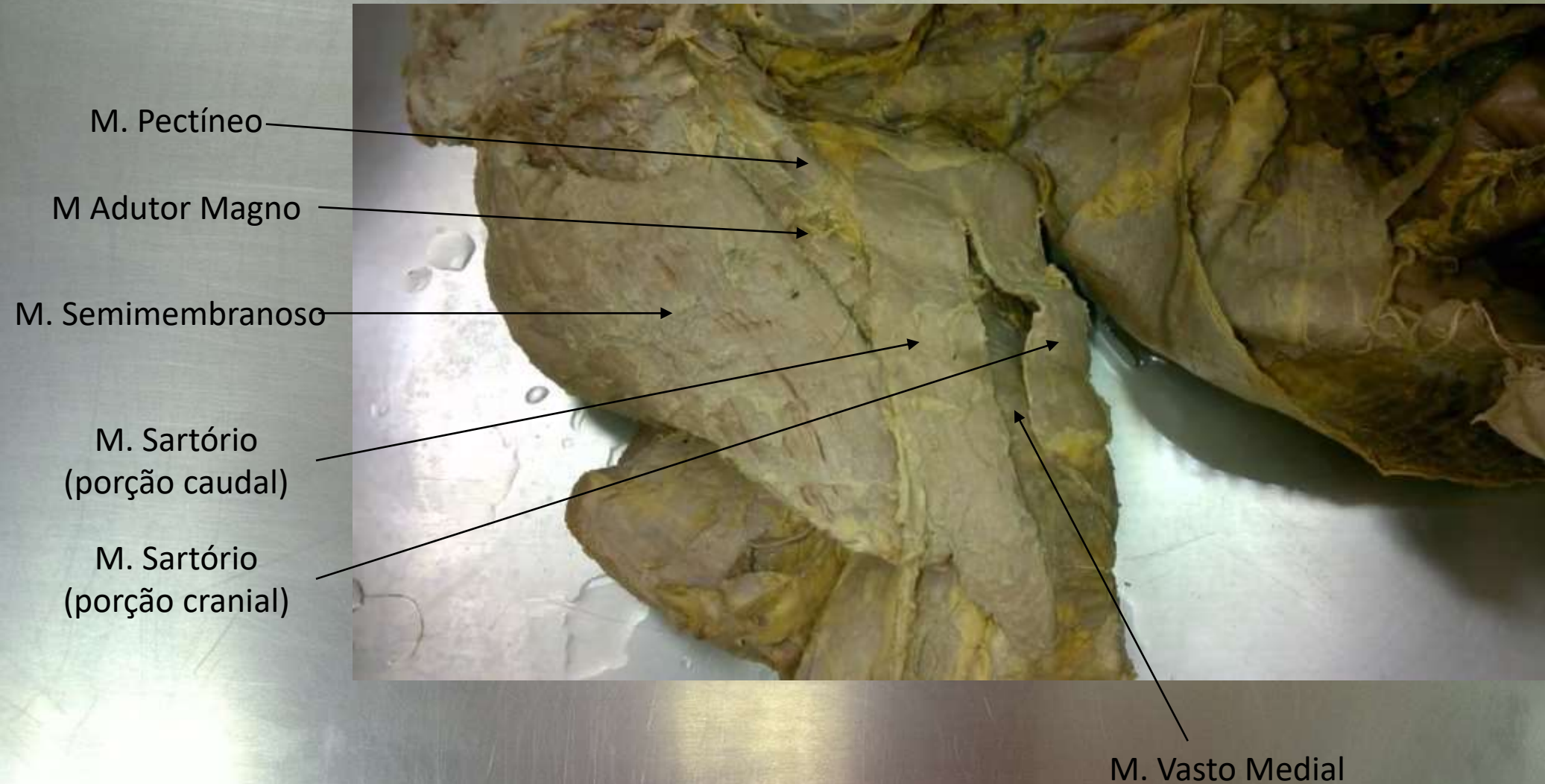

VISTA LATERAL - EQUINO

M. Bíceps
Femoral



M. Vasto Lateral

VISTA LATERAL - EQUINO



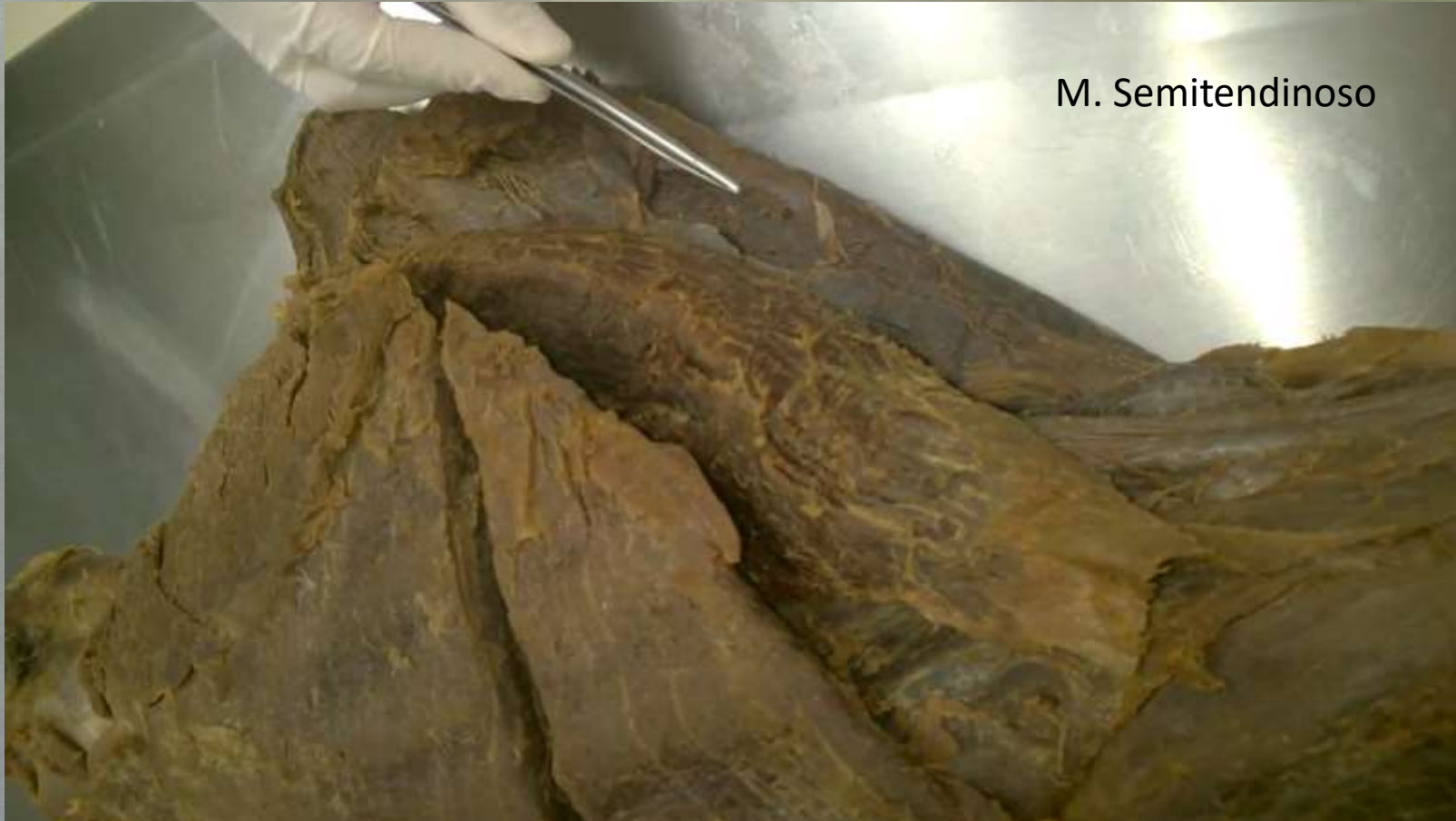

VISTA LATERAL - EQUINO



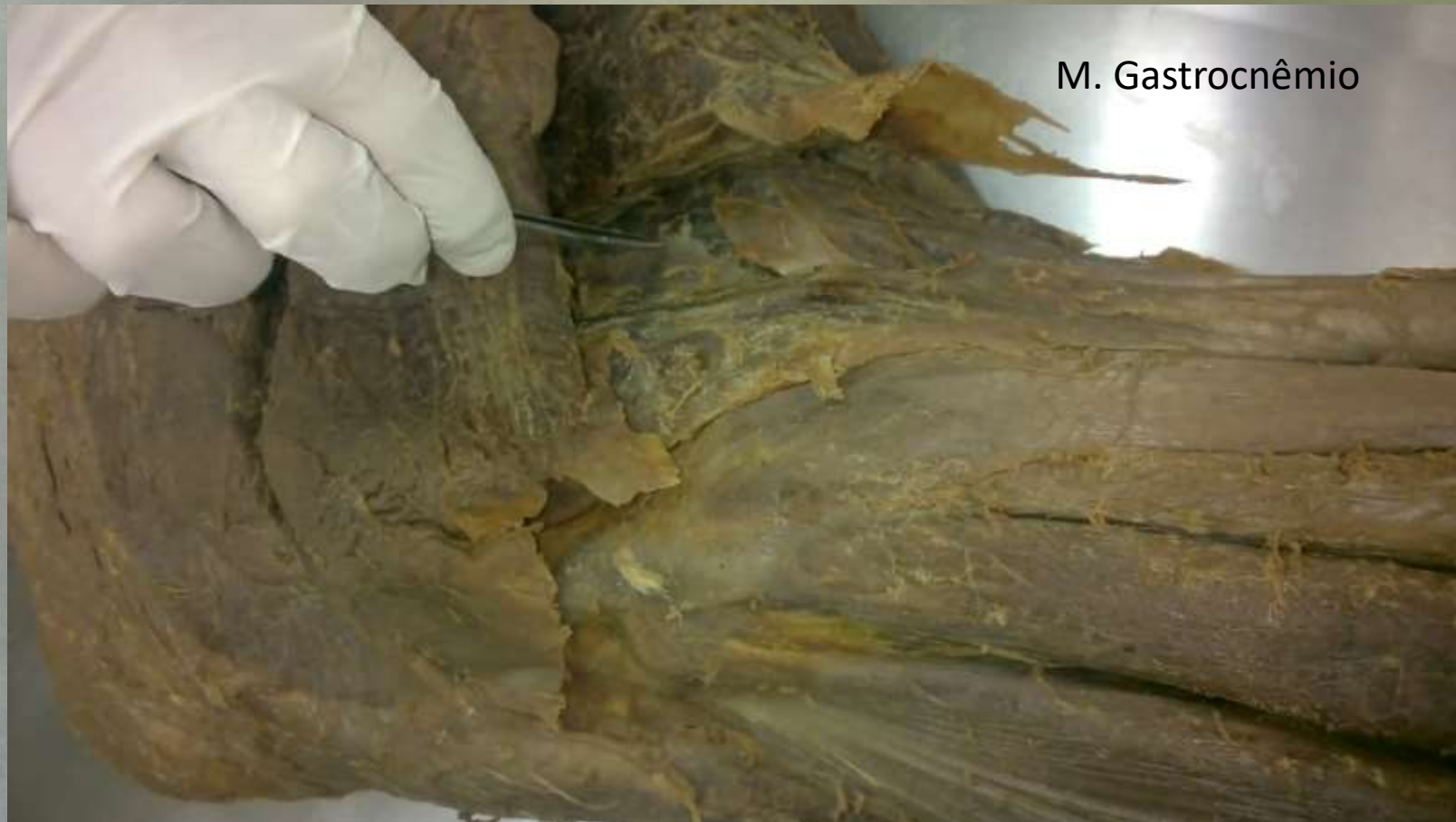

VISTA LATERAL - EQUINO



VISTA MEDIAL - EQUINO

M. Reto
Femoral

M. Tibial
Cranial

M. Vasto
Medial

M. Pectíneo

M. Adutor

M. Semimembranoso

M. Semitendinoso

M. Gastrocnêmio



VISTA MEDIAL - EQUINO



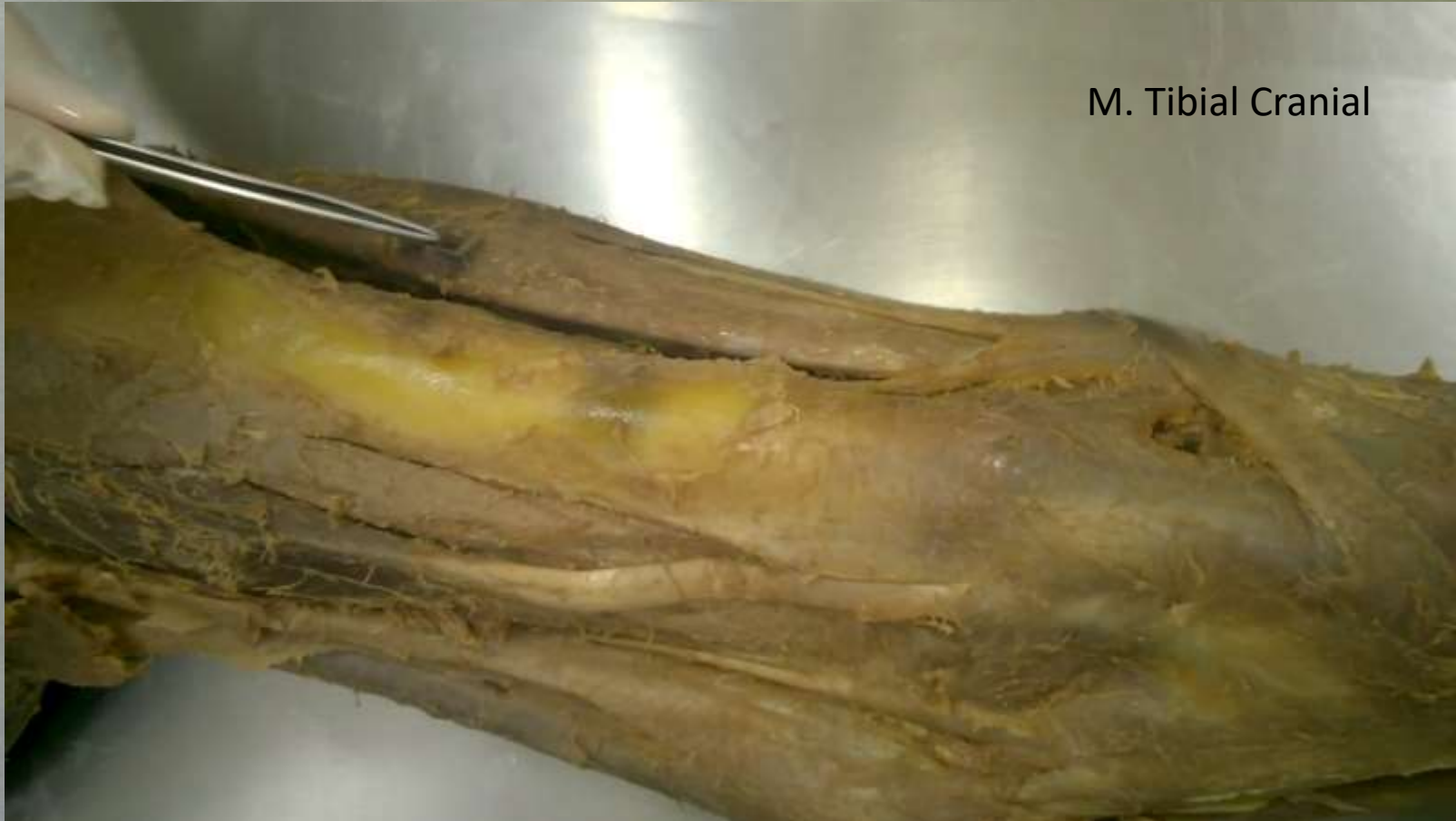

M. Tibial Cranial

VISTA MEDIAL - EQUINO



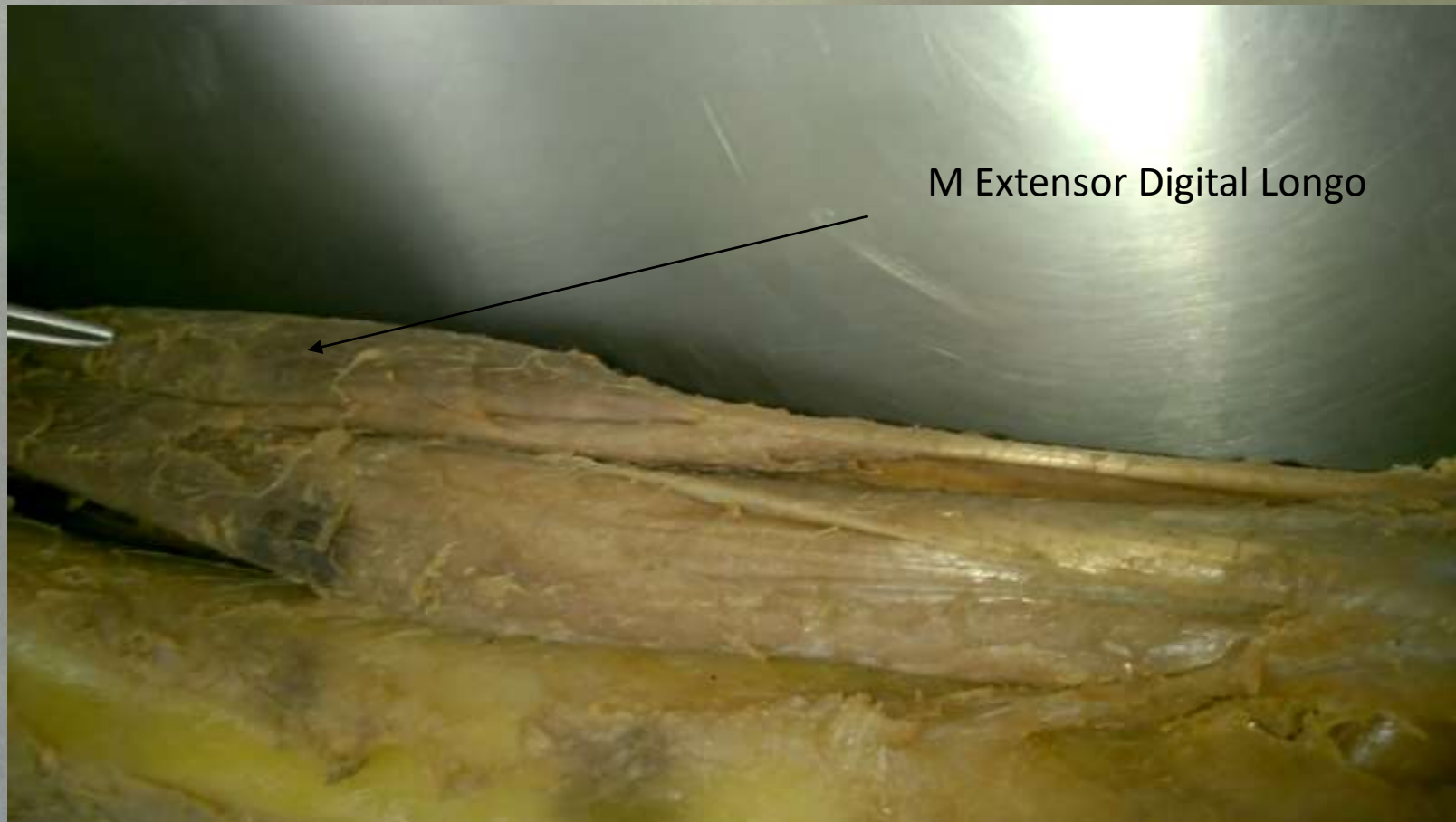

VISTA MEDIAL - EQUINO



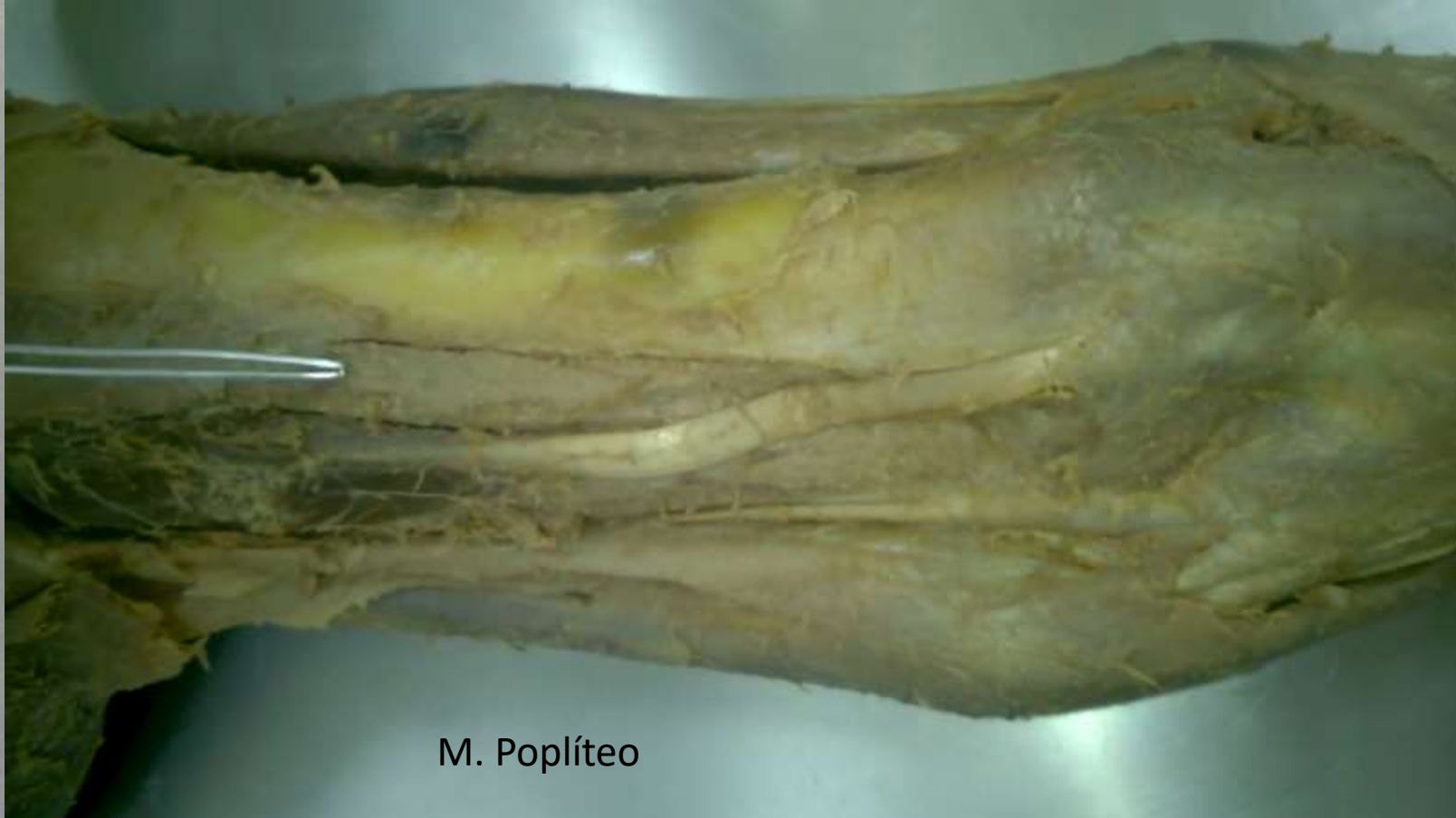

M. Poplíteo

VISTA MEDIAL - EQUINO

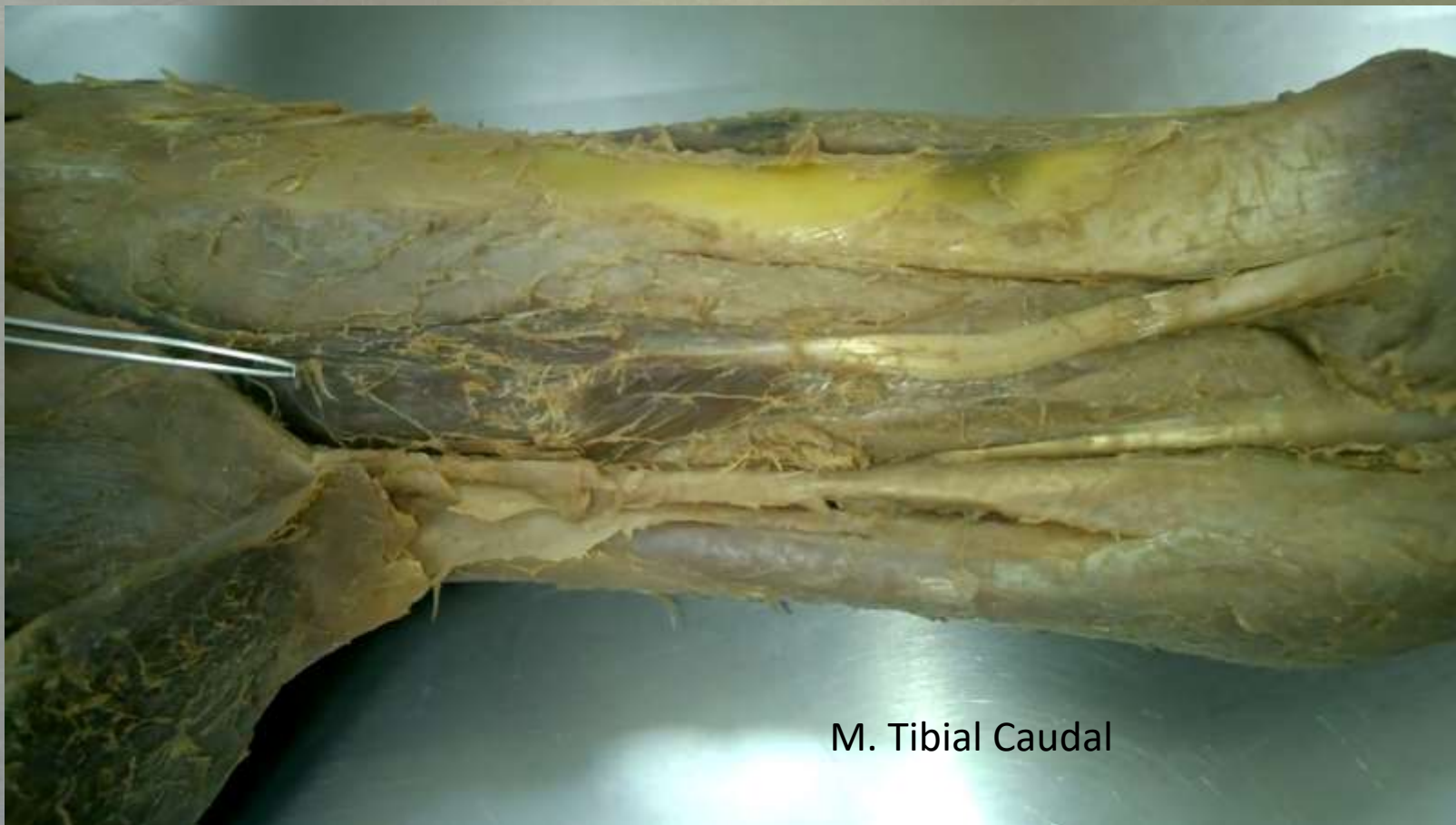

M. Tibial Caudal

ANATOMIA ANIMAL I

MIOLOGIA

MÚSCULOS SUPERFICIAIS DO
PESCOÇO



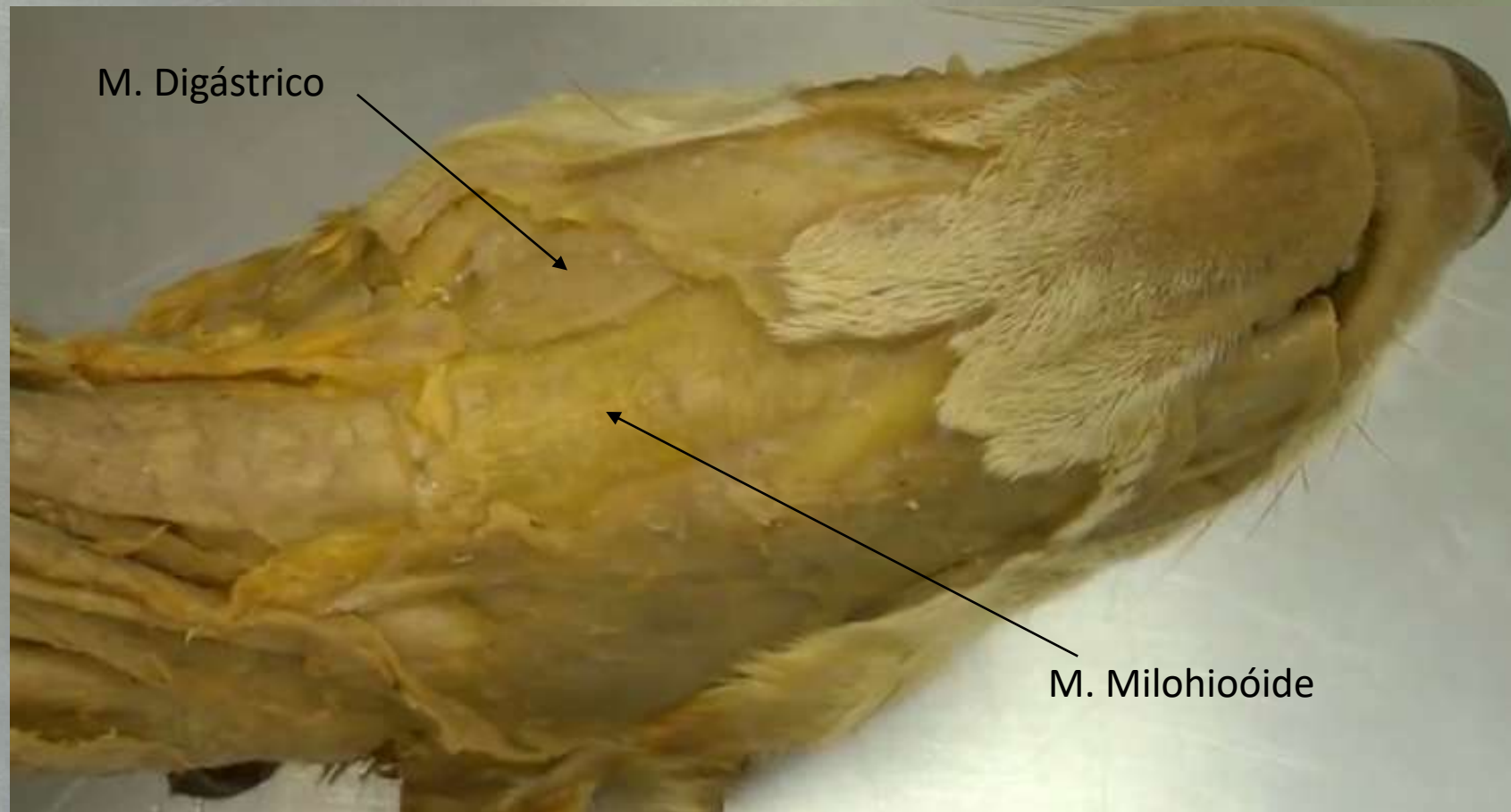

M. Esternohióide



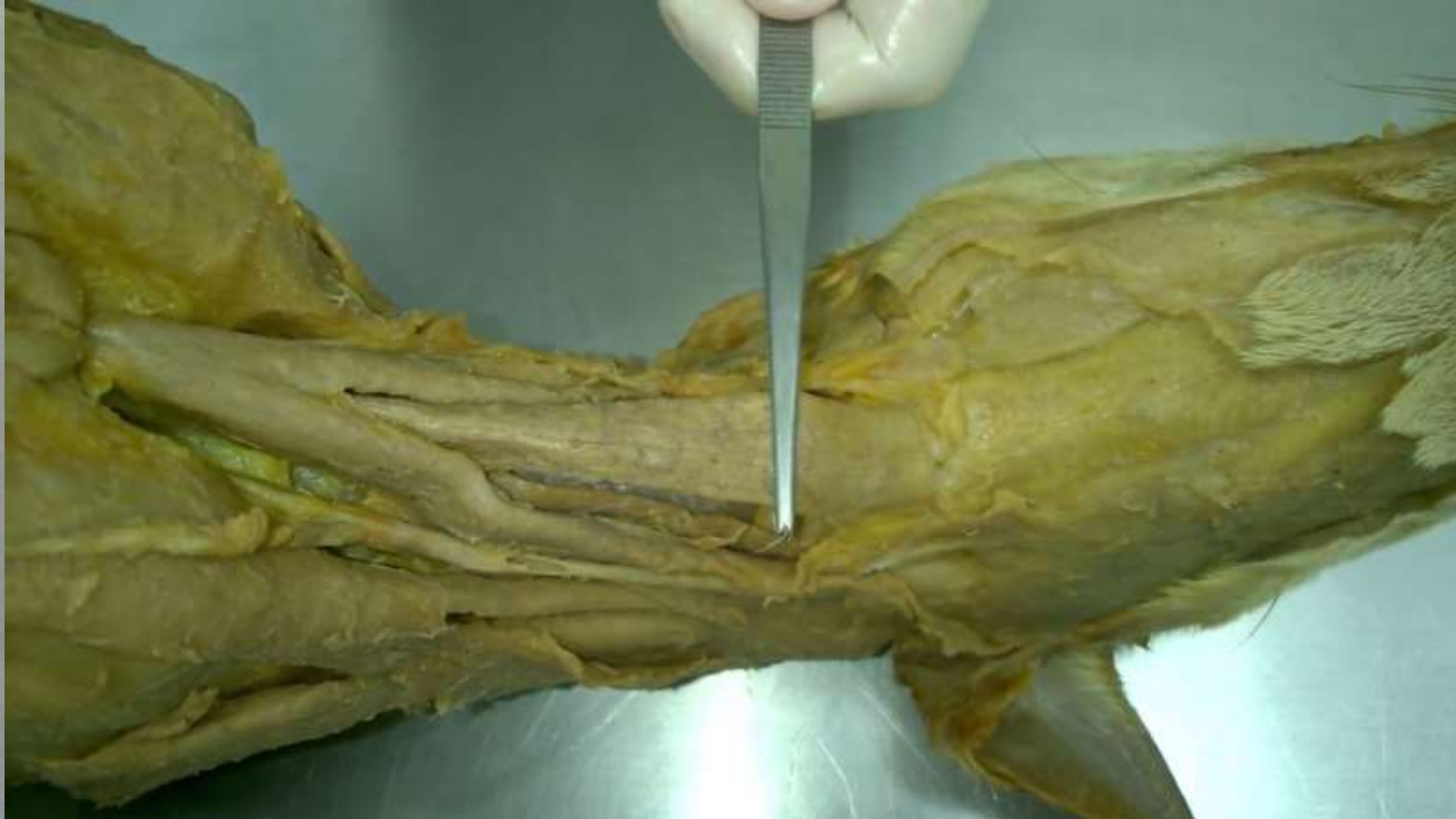

M. Externotireóide



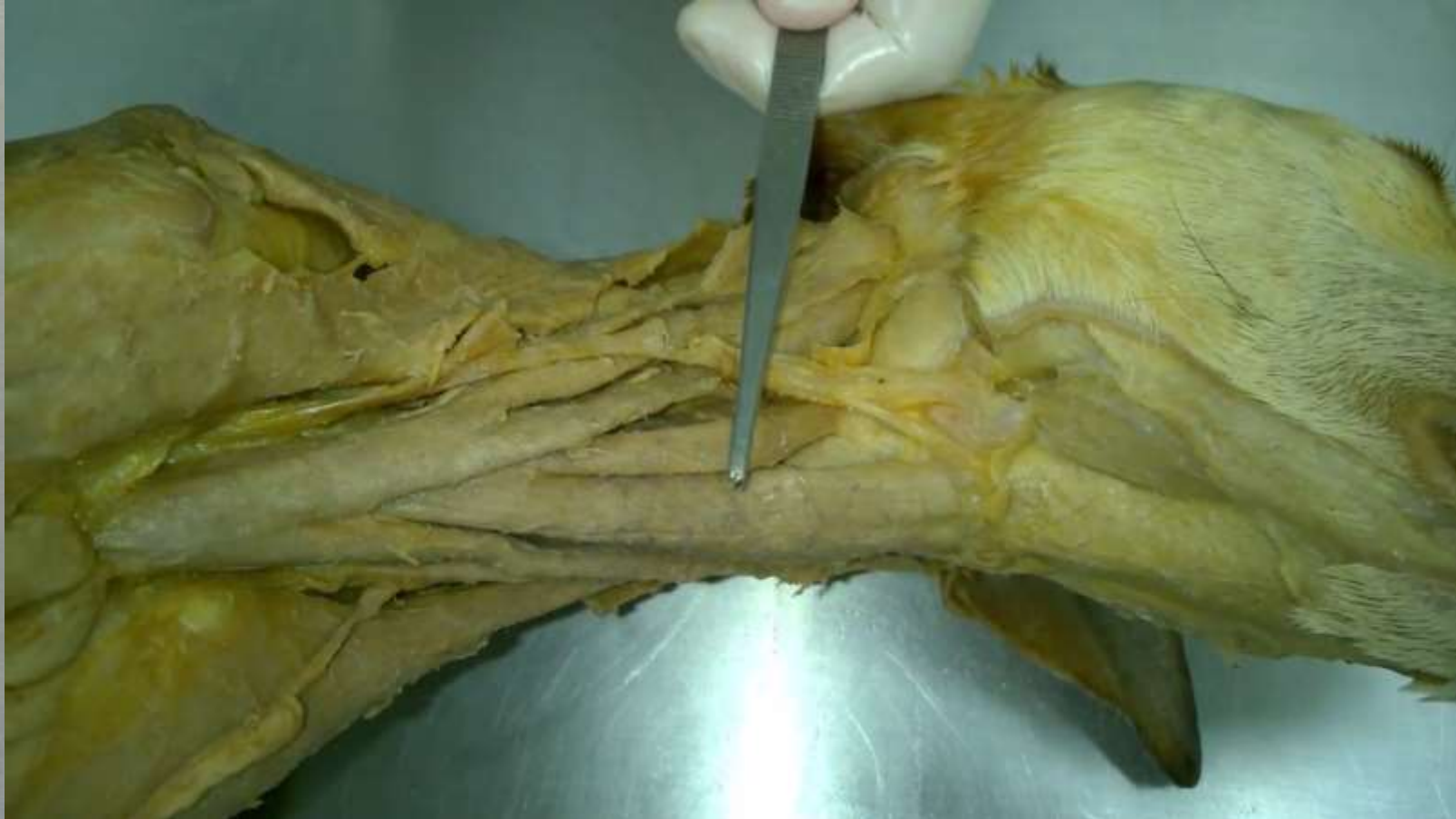

M. Esternocefálico



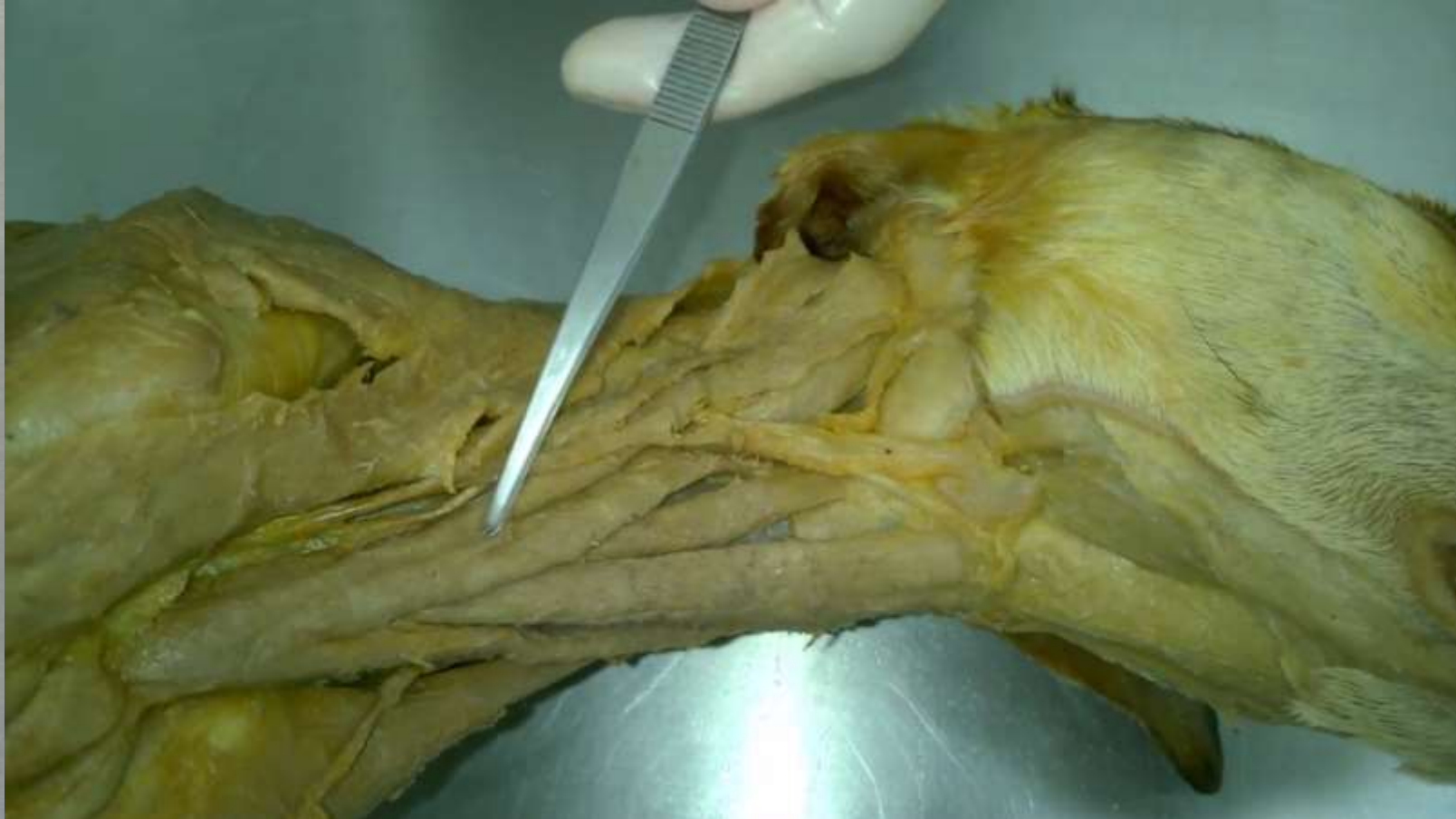

M. Braquiocefálico



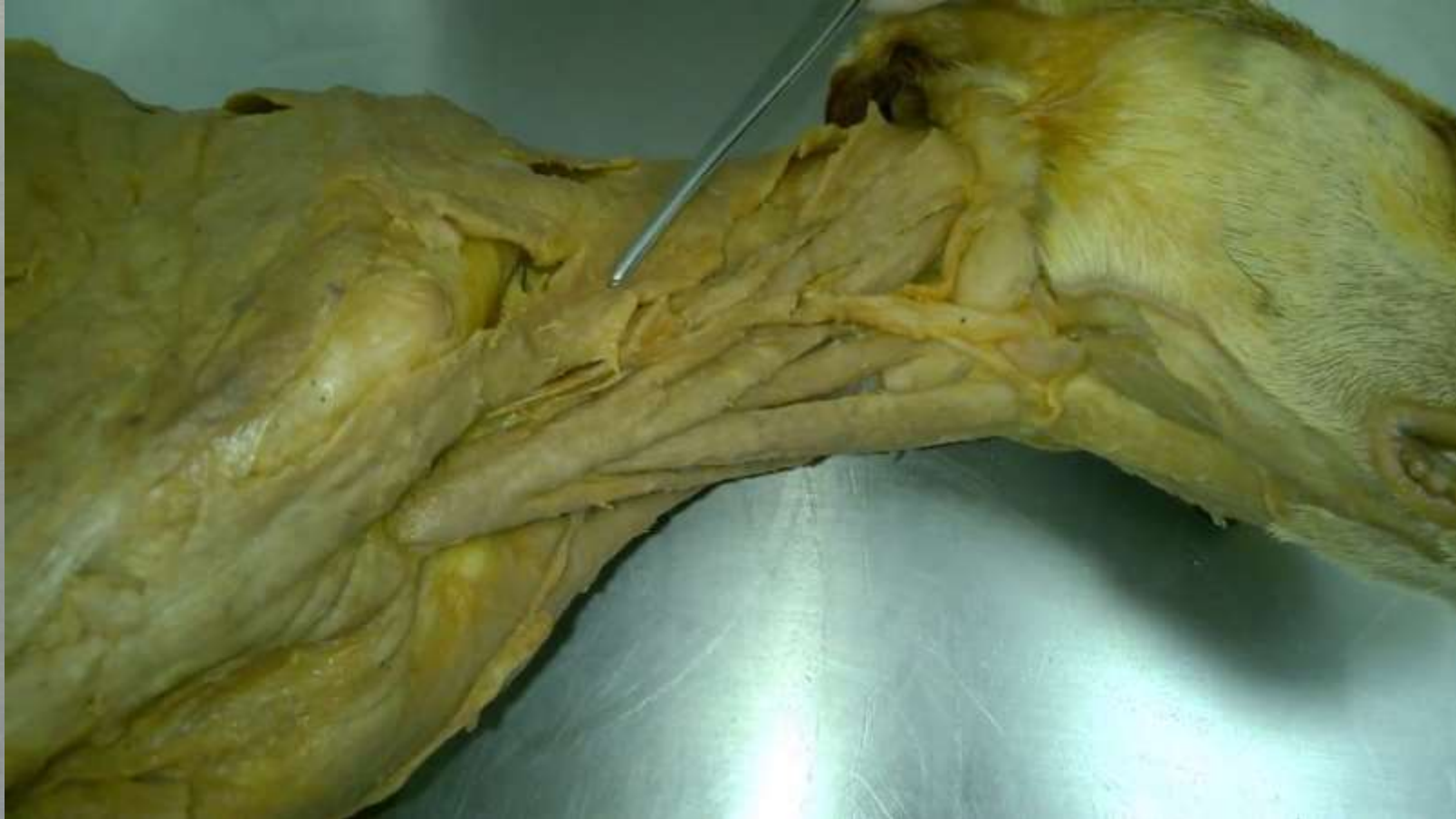

M. Omotransverso



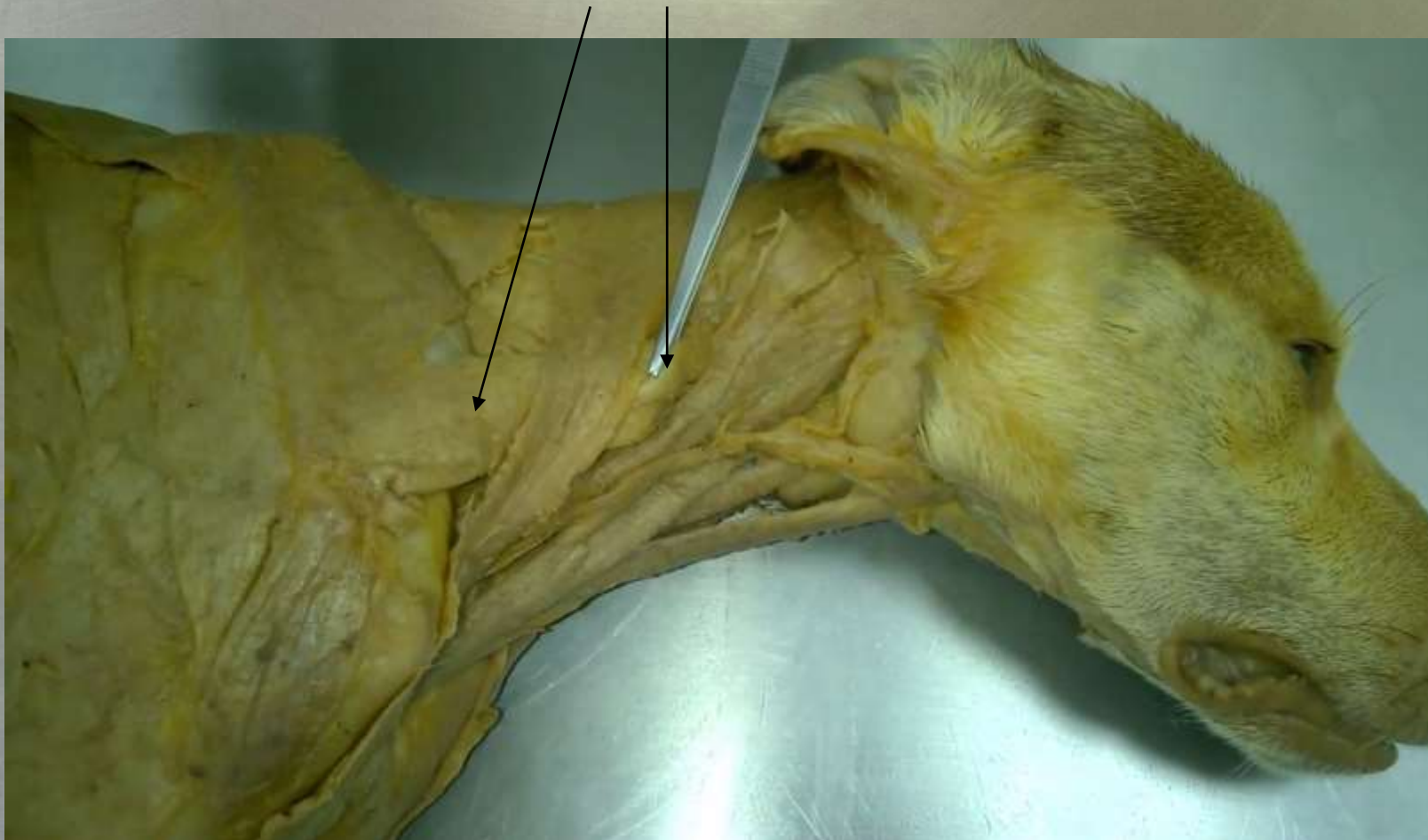

ANATOMIA ANIMAL I

MIOLOGIA

MÚSCULOS TORÁCICOS E
ABDOMINAIS

M. Longuíssimo
Dorsal

Vista Lateral



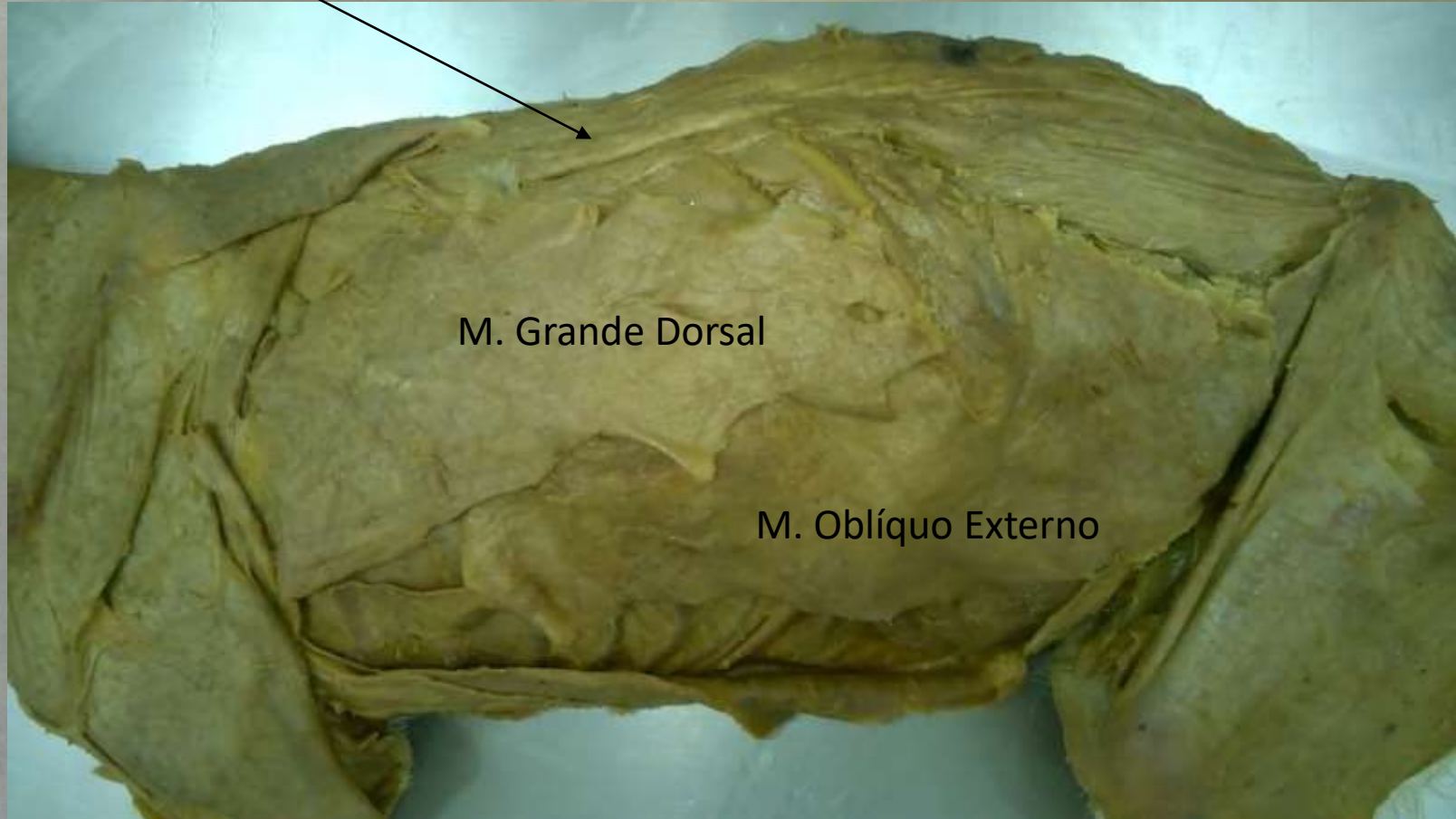

M. Grande Dorsal

M. Oblíquo Externo

M. Serrátil Dorsal

Mm.
Intercostais
Superficiais

M. Serrátil Ventral



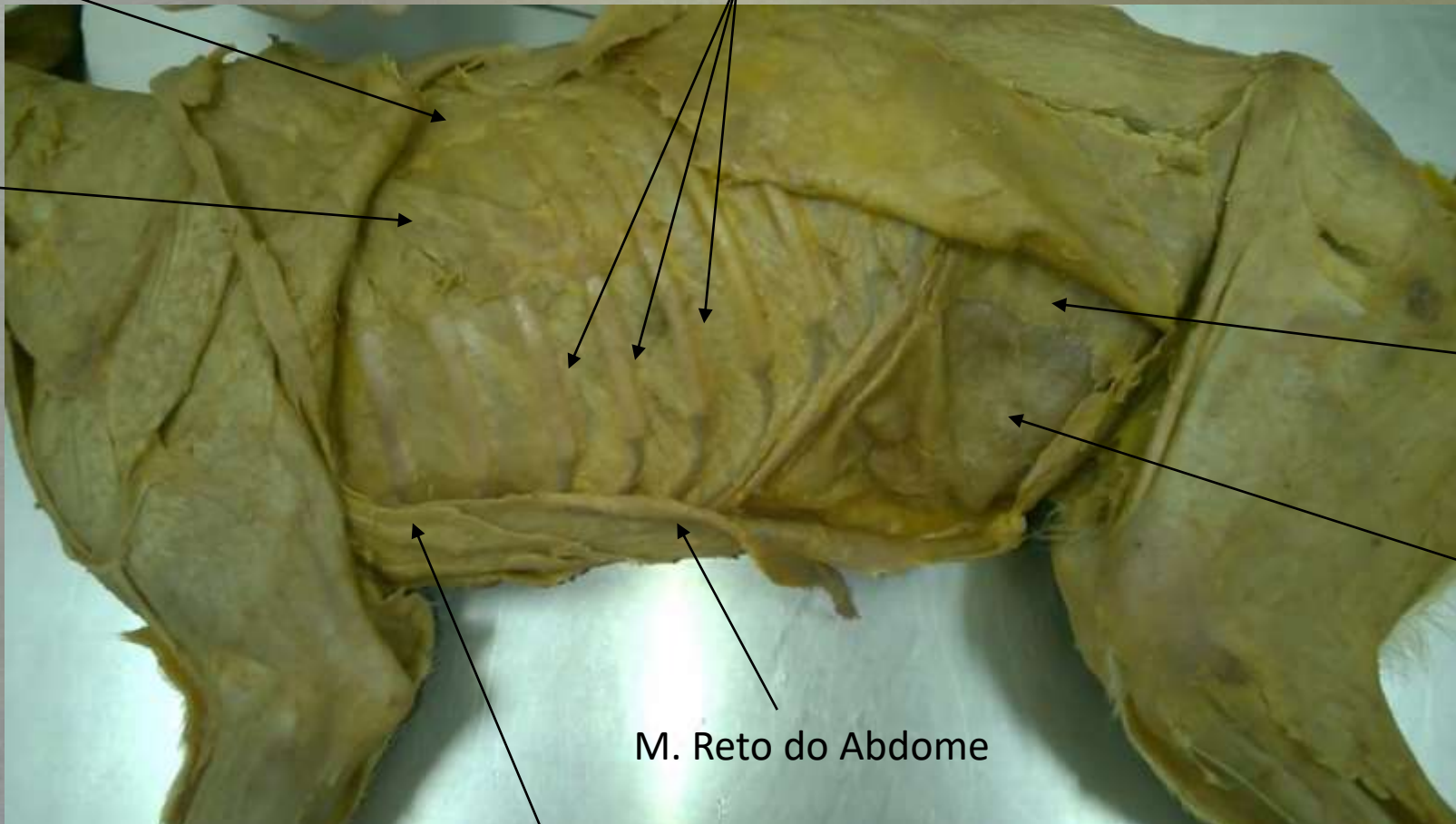

M. Oblíquo
Interno

M. Transverso do
Abdome

M. Reto do Abdome

M. Peitoral Profundo

M. Trapézio
(parte cervical)

M. Trapézio
(parte torácica)

M. Supra-espinhal

M. Infra-espinhal



ANATOMIA ANIMAL I

MIOLOGIA

MÚSCULOS SUPERFICIAIS DA
CABEÇA

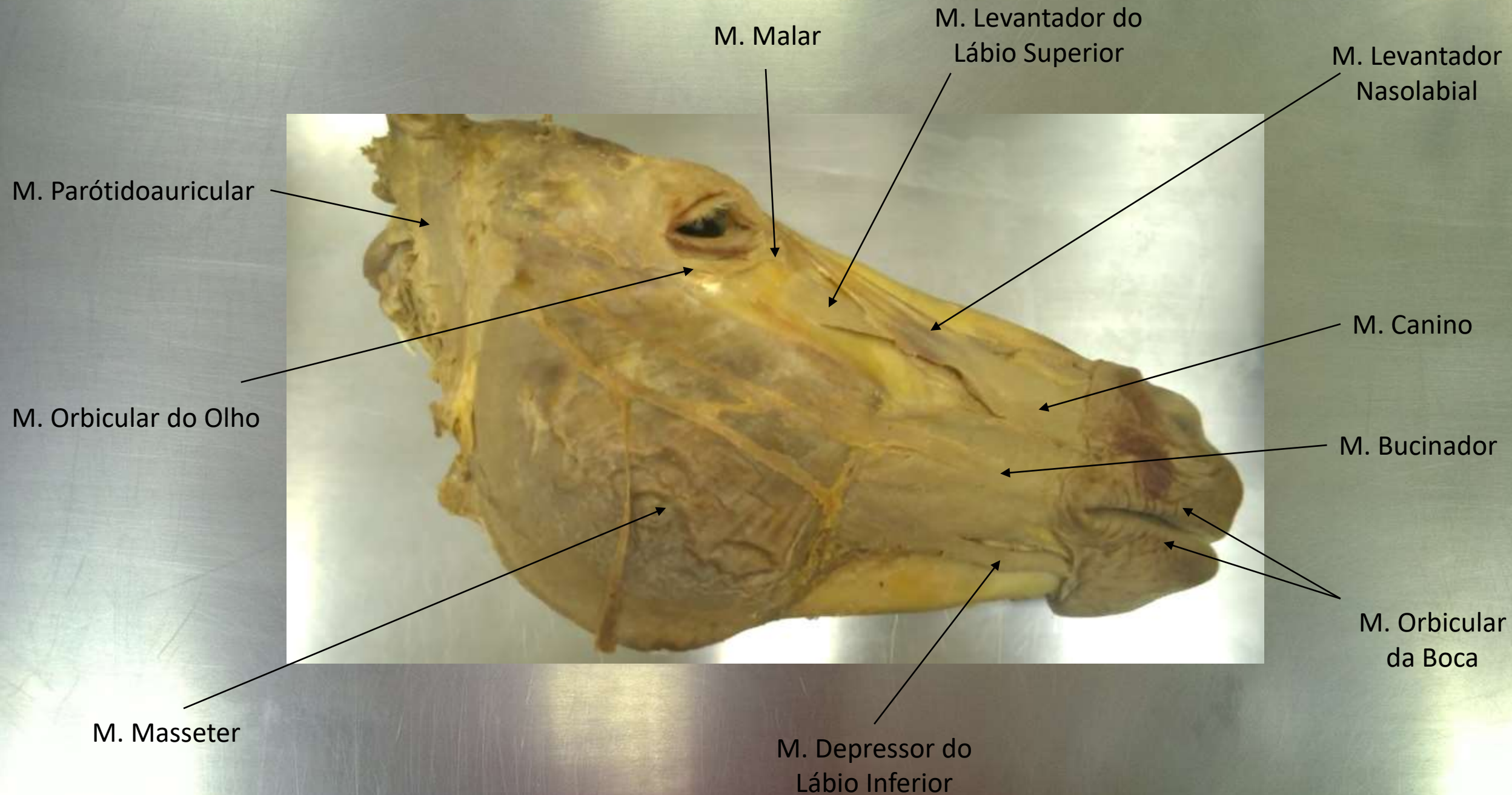

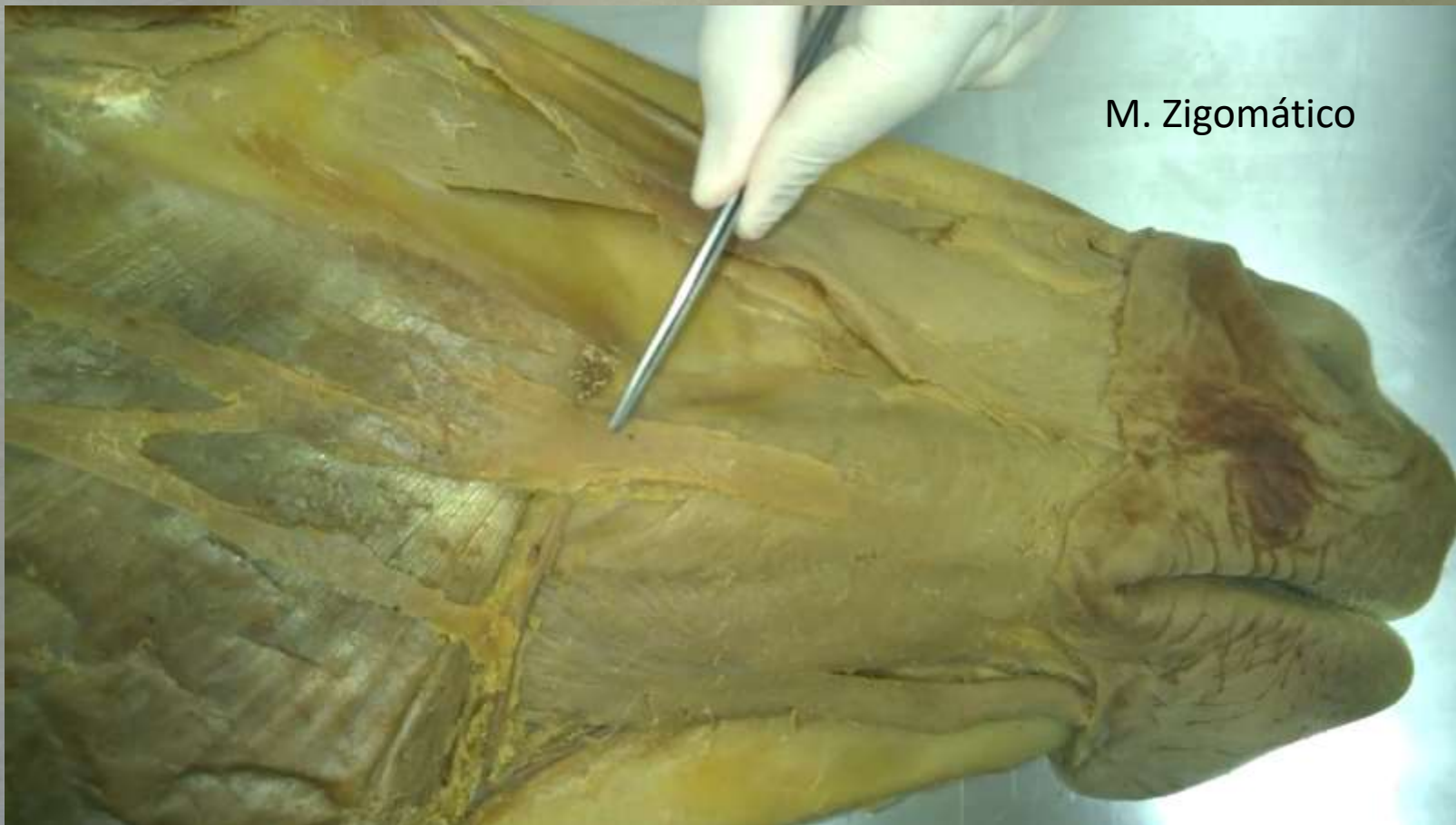

M. Zigomático



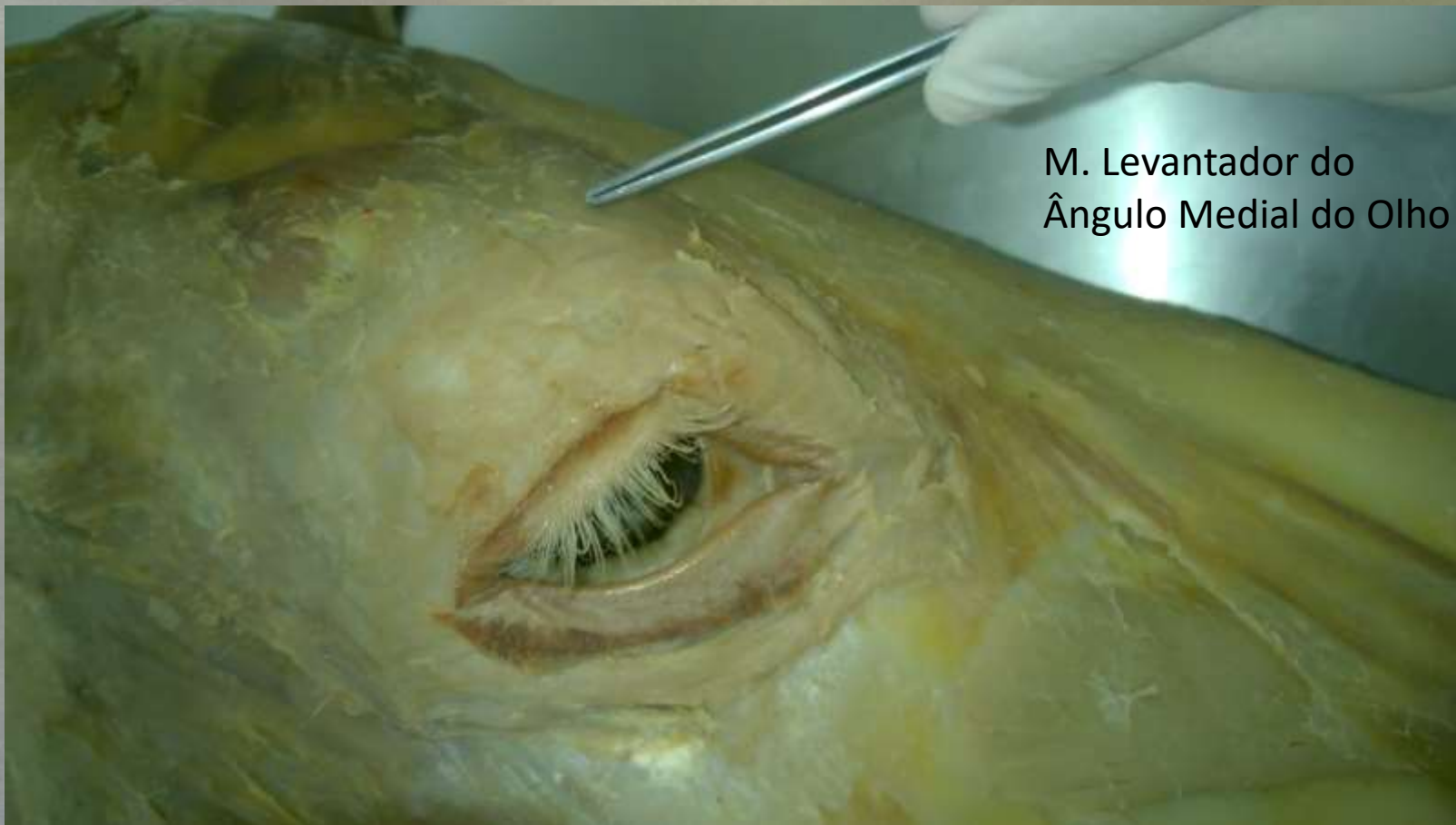

M. Levantador do
Ângulo Medial do Olho



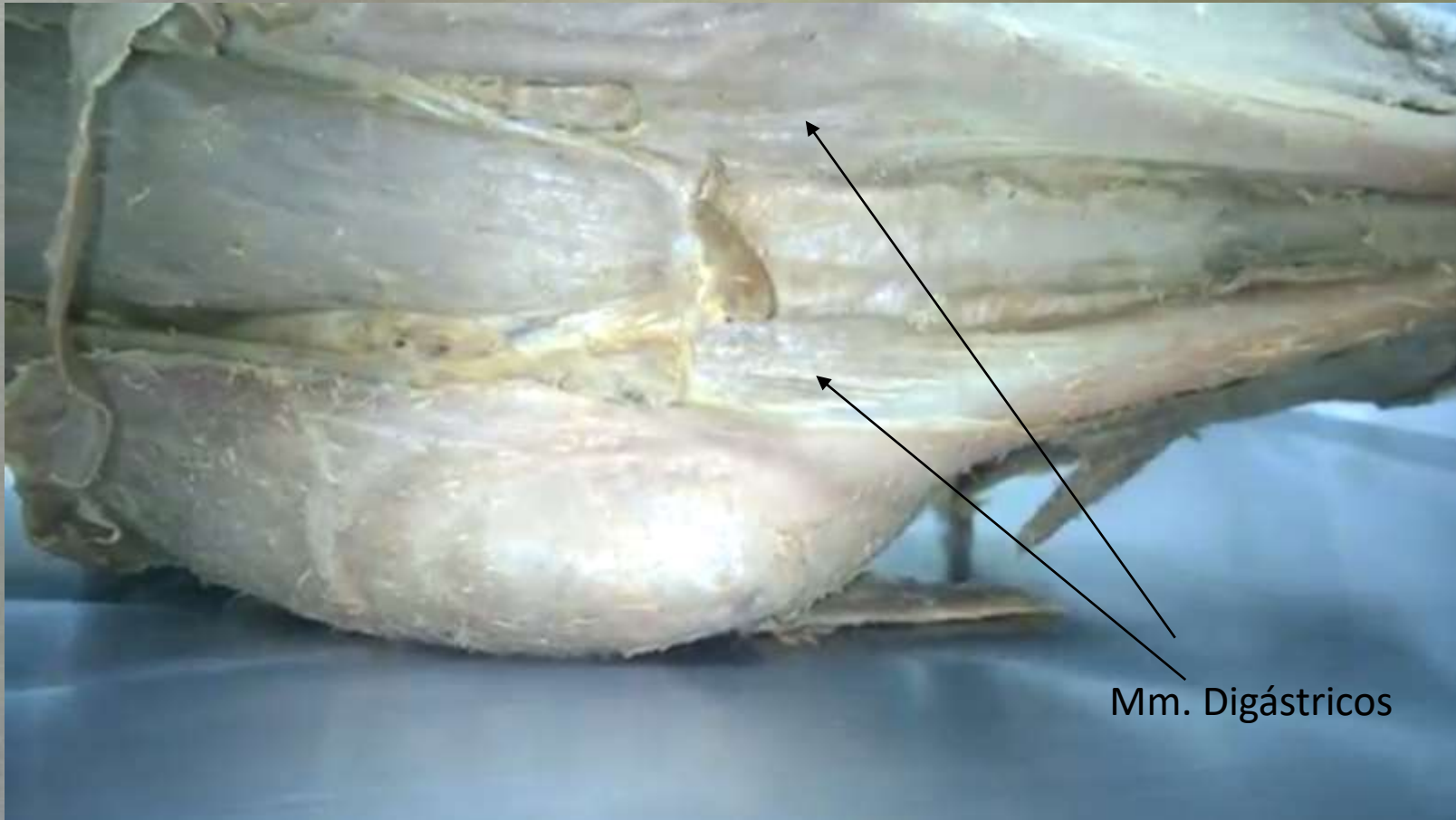

Mm. Digástricos