

CASO CLÍNICO 8

Antonio da Silva, 18 anos, previamente saudável, começou a apresentar cefaléia há cinco dias e febre de até 38,2^oC há três dias.

Ontem teve febre de 40^oC e começou a apresentar vômitos e confusão mental.

Foi encaminhado para a Unidade de Emergência onde foi observado que paciente estava desorientado e febril. FC: 110 bpm; PA: 80x60 mmHg.

Fr: 26 ipm. Pulso periférico fino, mas palpável.

Apresentava rigidez de nuca e sinal de Kernig positivo.

Lesões cutâneas conforme mostrado na Figura 1:

FIGURA 1:



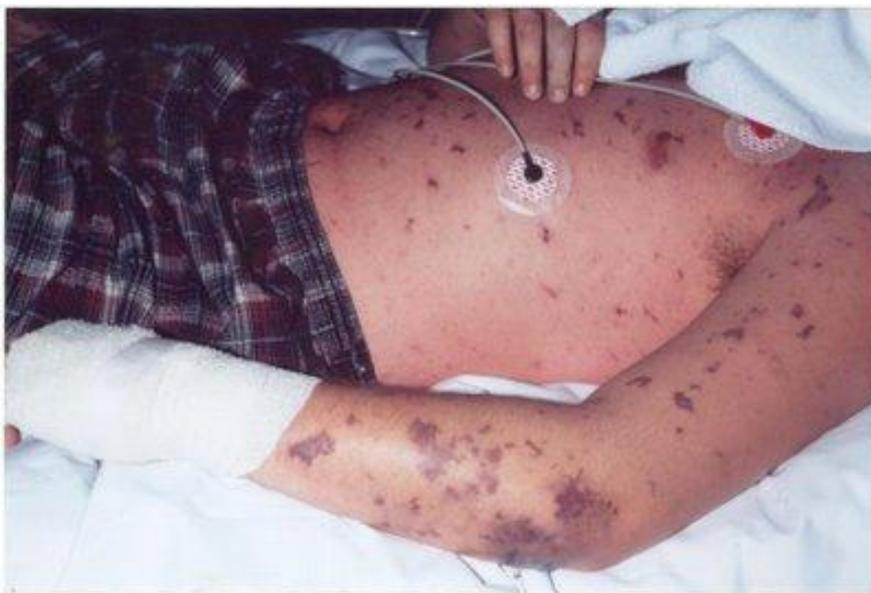

Observação: *Paciente veio encaminhado de outra cidade da região, onde antes de ser encaminhado, o plantonista prescreveu 4g de Ampicilina endovenosa.*

Na **Unidade de Emergência** foi feita uma punção liquórica cuja celularidade mostrou:

- LCR: Aspecto turvo
- Células: 900 /mm³, com 90% de polimorfonucleares
- Glicorraquia de 12mg/L (glicemia concomitante de 95mg/L)
- Proteinorraquia: 178mg/L.

O estudante deverá ser capaz de:

- a) Citar a principal hipótese diagnóstica e os agentes etiológicos mais prováveis para este caso?
- b) Reconhecer que a etiologia das infecções do sistema nervoso central sofrem influencia da idade do paciente, e citar os agentes etiológicos mais frequentes para essa infecção nesta faixa etária?
- c) Dentre os possíveis, qual o agente etiológico mais provável neste caso. Explique o porquê.
- d) Descrever quais são os exames complementares MAIS IMPORTANTES para esclarecer o agente etiológico desta infecção (**CITAR TODOS**)?
- e) Fazer a prescrição do antimicrobiano para este paciente.
- f) Comentar a conduta do plantonista que atendeu o paciente previamente, ao prescrever Ampicilina EV, antes de encaminhá-lo. Está correta? Existe justificativa para tal conduta?
- g) Argumentar a favor ou contra a prescrição de corticosteroide para o tratamento desta condição.

Antes de responder, o preceptor sugere que você faça uma busca por evidências de qual conduta seria a melhor em relação ao uso de corticoide nesta situação.

FAÇA A BUSCA NA INTERNET e mencione o artigo e sua conclusão sobre este tema.