



VCI – 516 : Clínica Cirúrgica de Grandes Animais

Afecções cirúrgicas do aparelho locomotor I

AFECÇÕES PODAIS

Prof. Dr. Rodrigo Romero Corrêa

romero@usp.br

Afecções dos cascos: região caudal

- Podotrocleose;
- Calcificação das cartilagens alares;
- Tendinite do flexor digital profundo;
- Doenças crônicas, sem característica regressiva ao tratamento clínico, responsivas ao bloqueio anestésico do N. Digital Palmar;
- Neurectomia digital palmar

Apresentação clínica



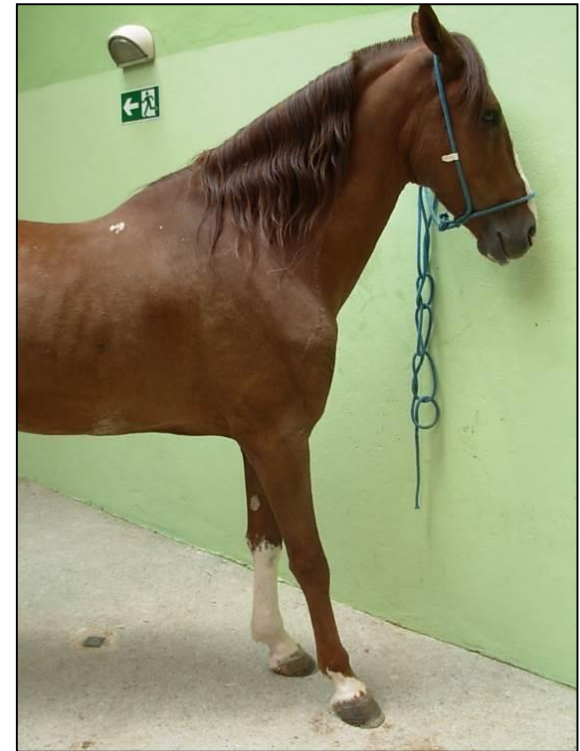

Afecções dos cascos: região caudal



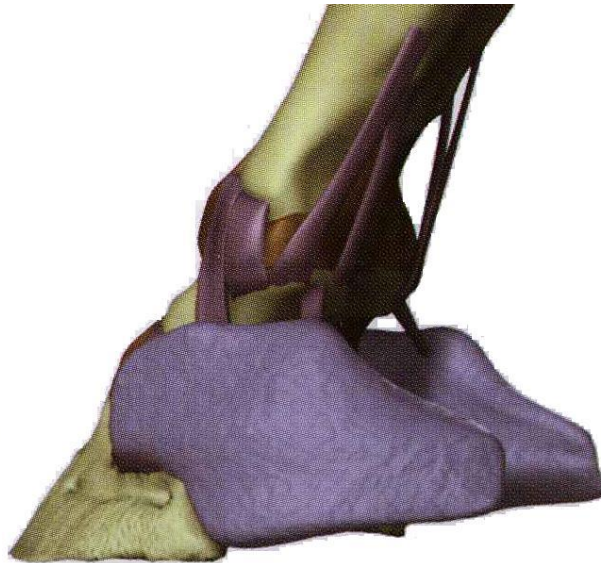

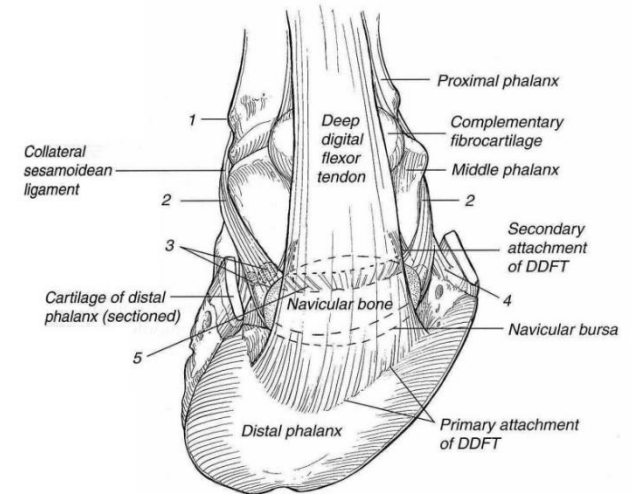

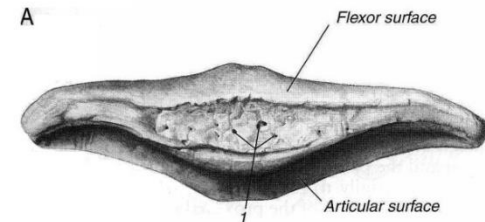

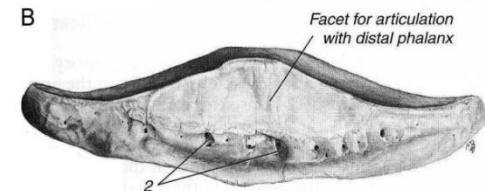

EXAME RADIOGRÁFICO



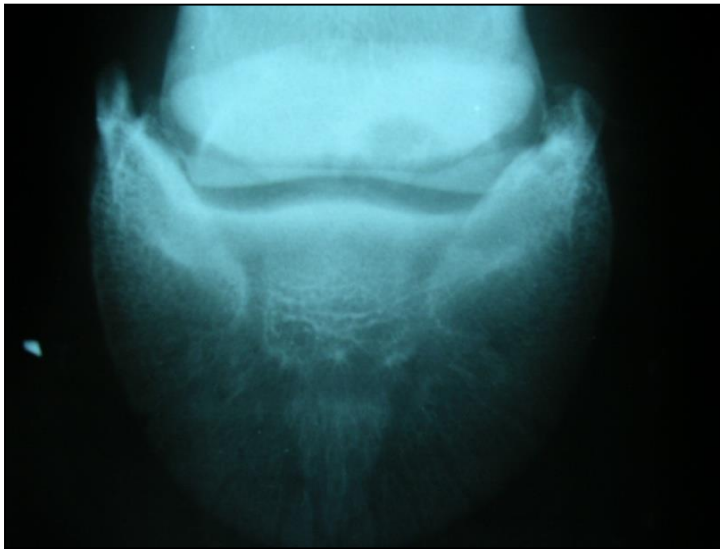

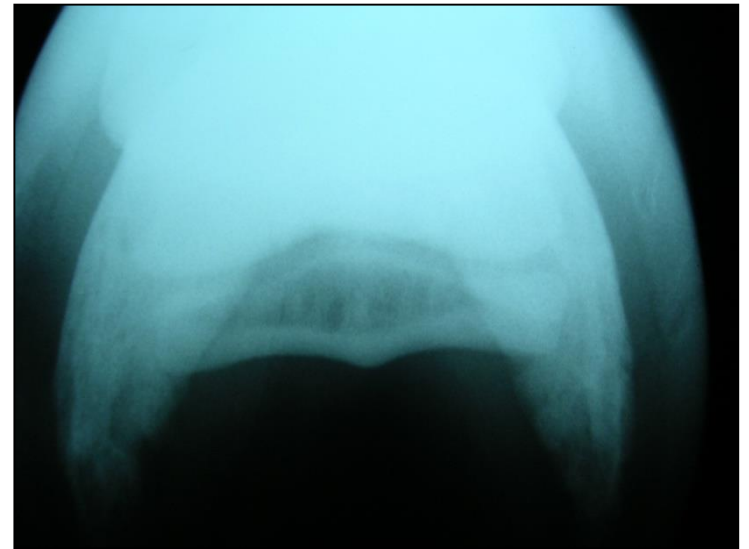

EXAME RADIOGRÁFICO



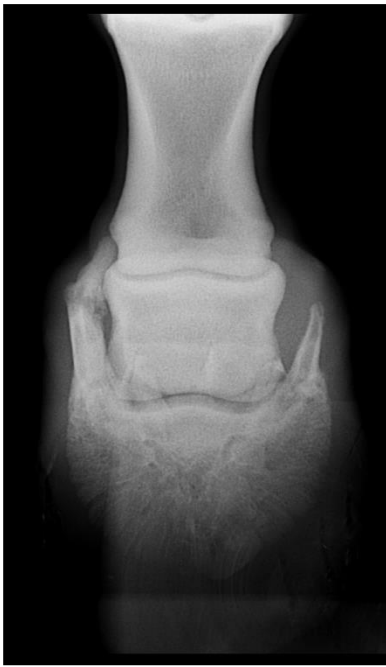

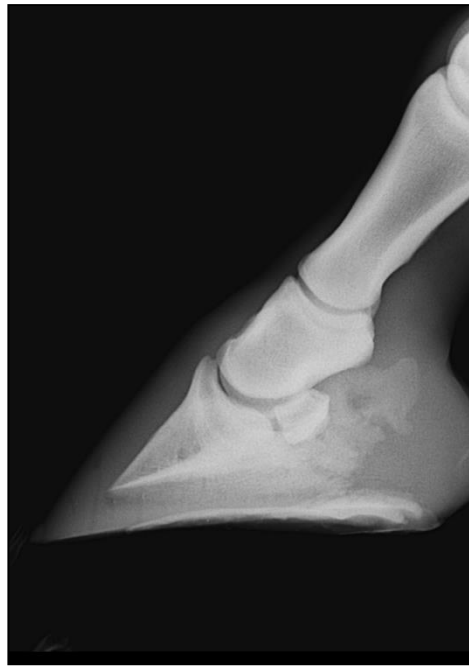

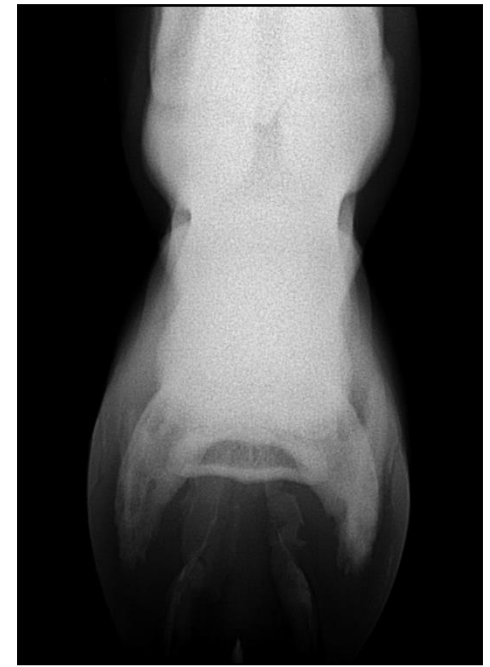

EXAME RADIOGRÁFICO



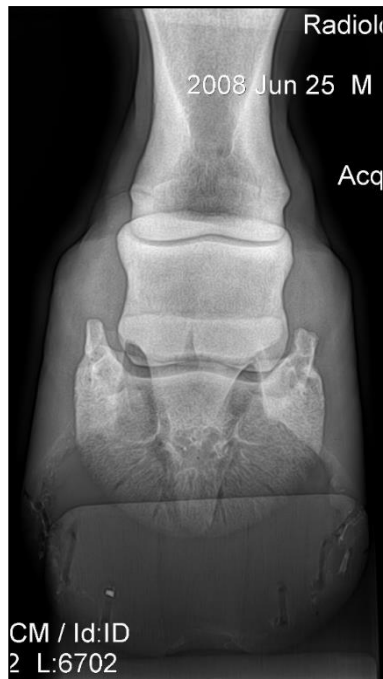

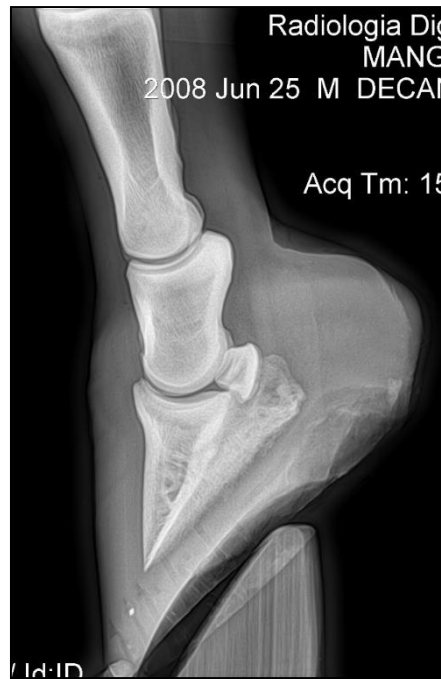

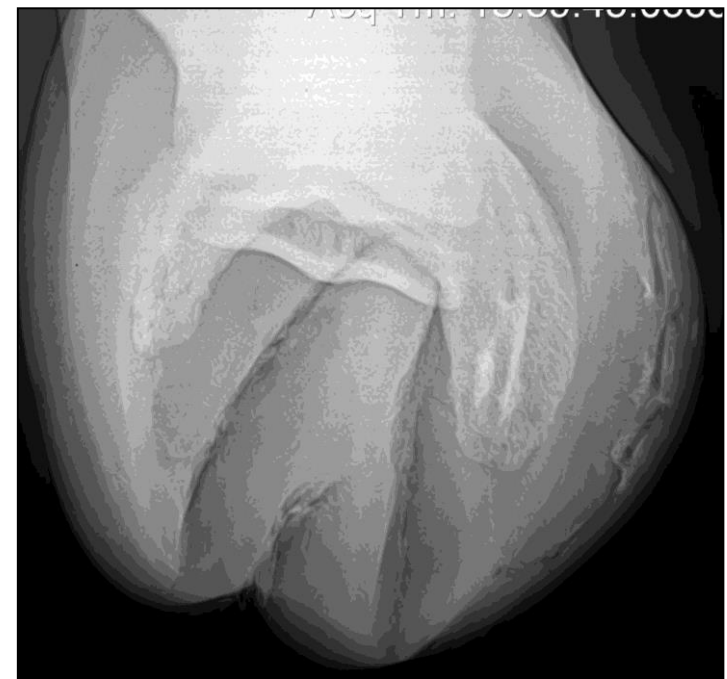

NEURECTOMIA DIGITAL PALMAR



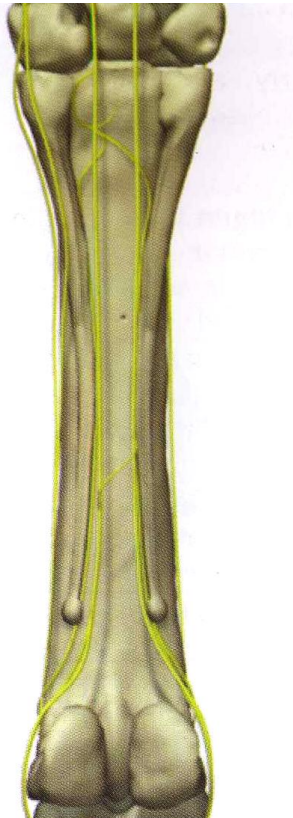

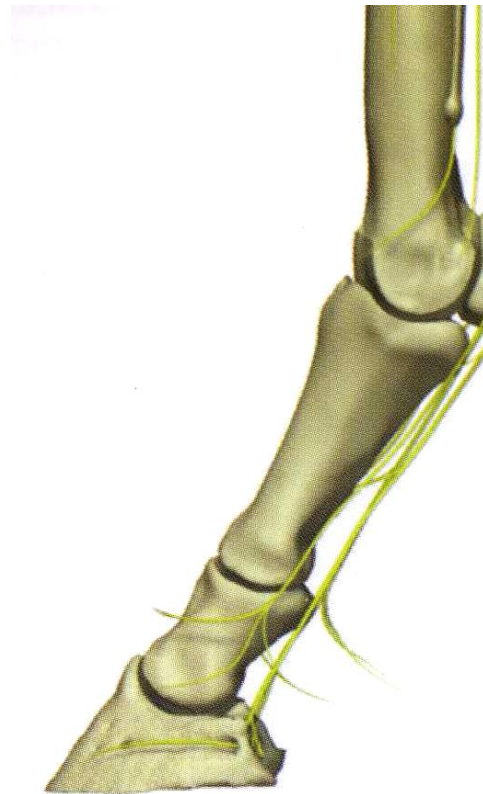

NEURECTOMY DIGITAL PALMAR



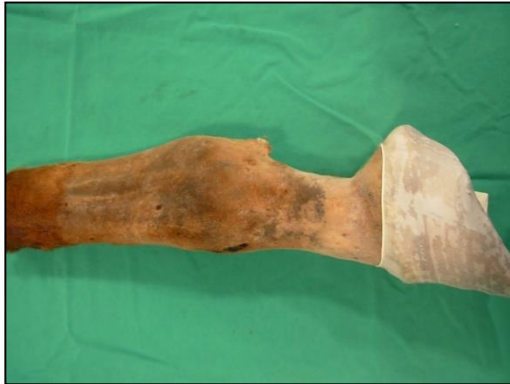

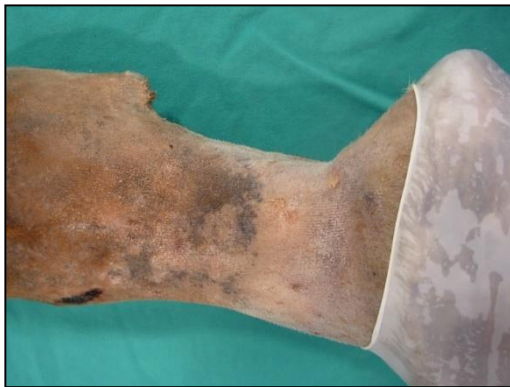

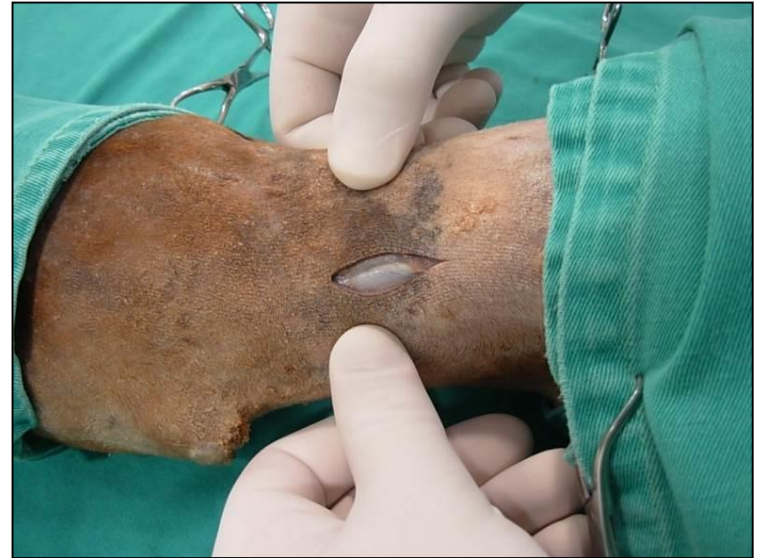

NEURECTOMIA DIGITAL PALMAR



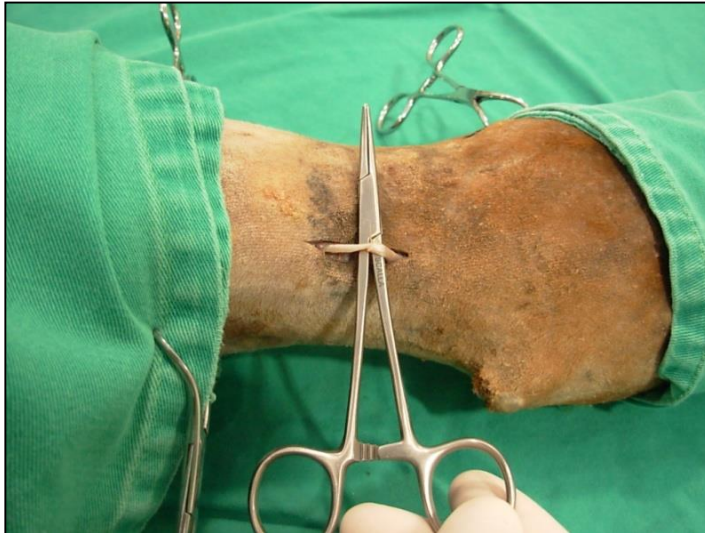

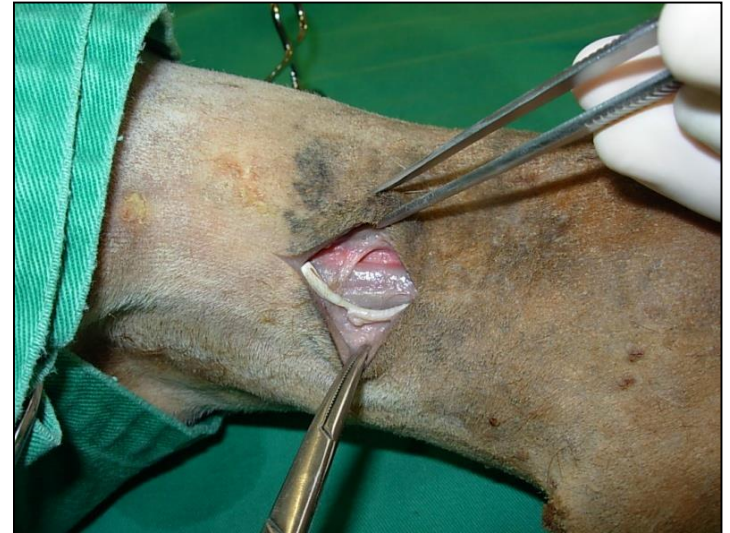

NEURECTOMY DIGITAL PALMAR



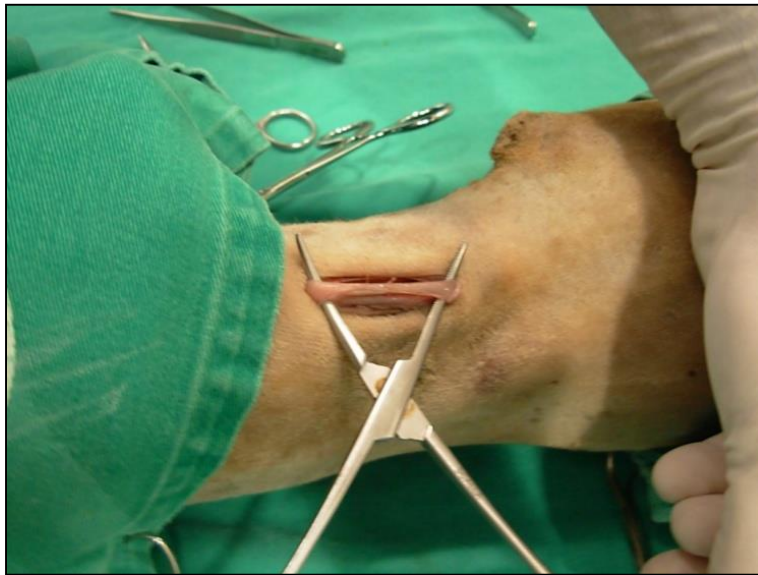

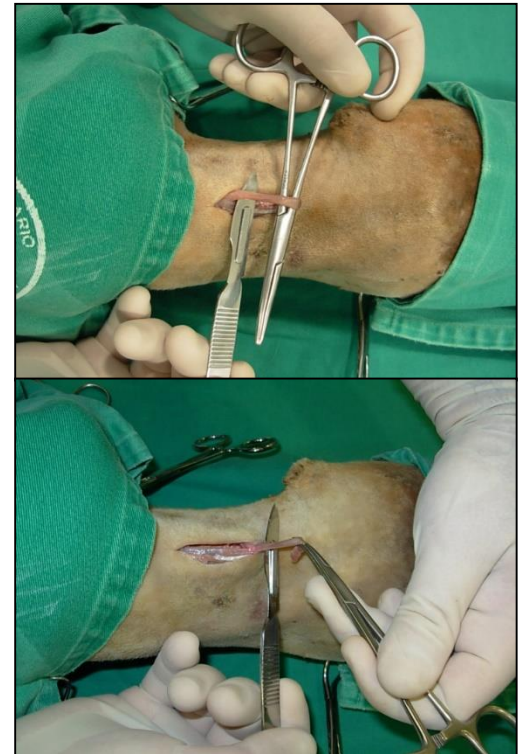

NEURECTOMIA DIGITAL PALMAR



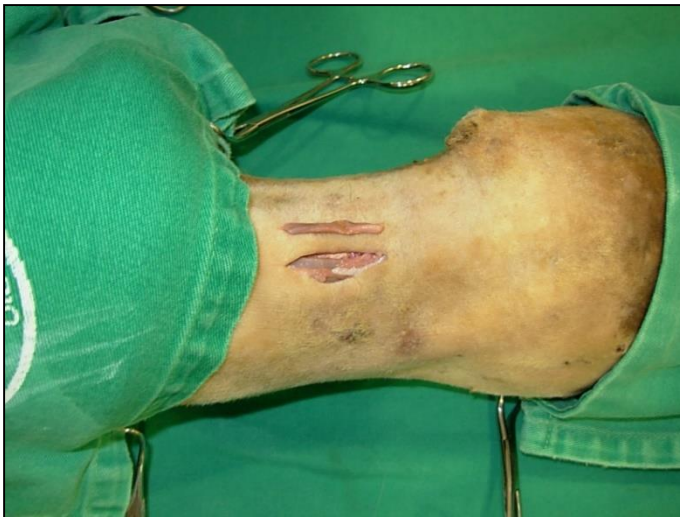

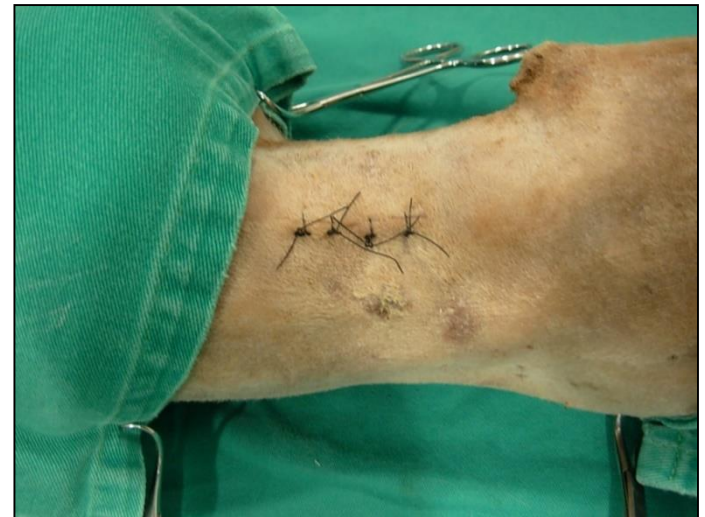

NEURECTOMIA DIGITAL PALMAR



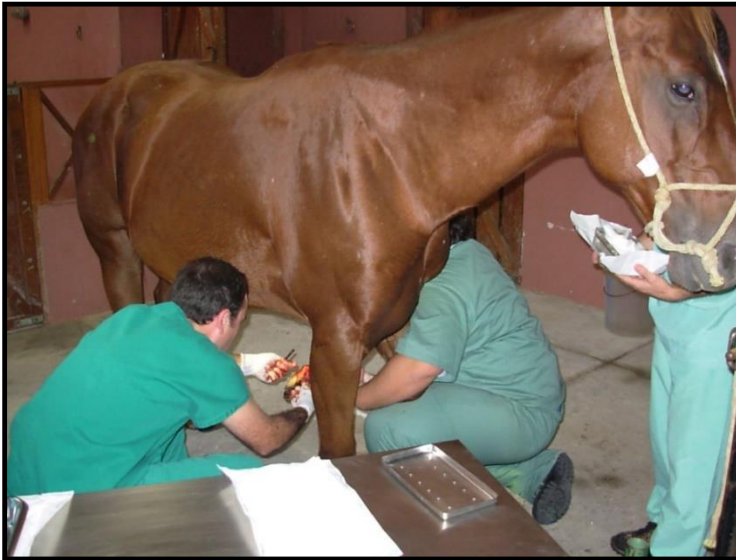

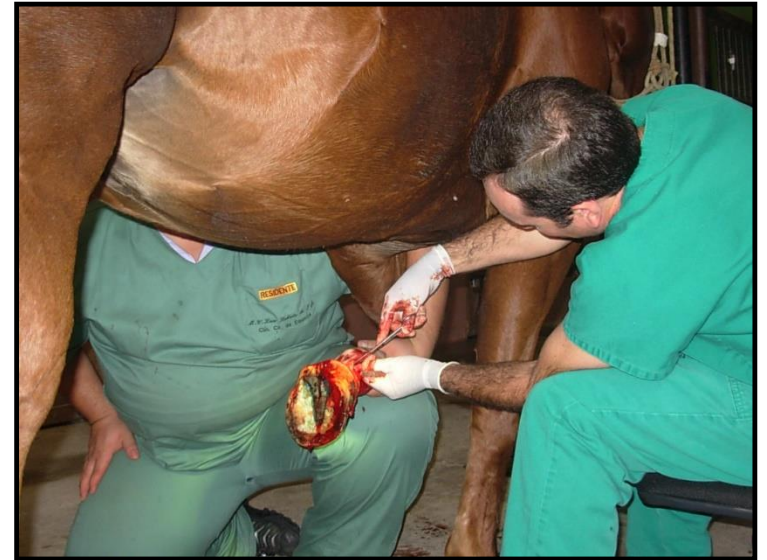

NEURECTOMIA DIGITAL PALMAR



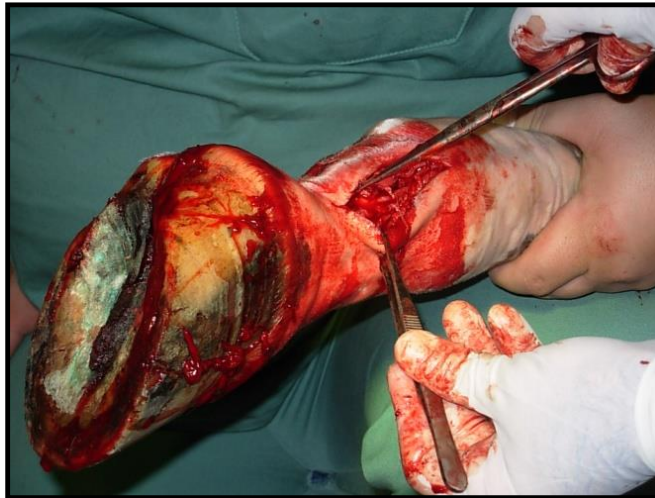

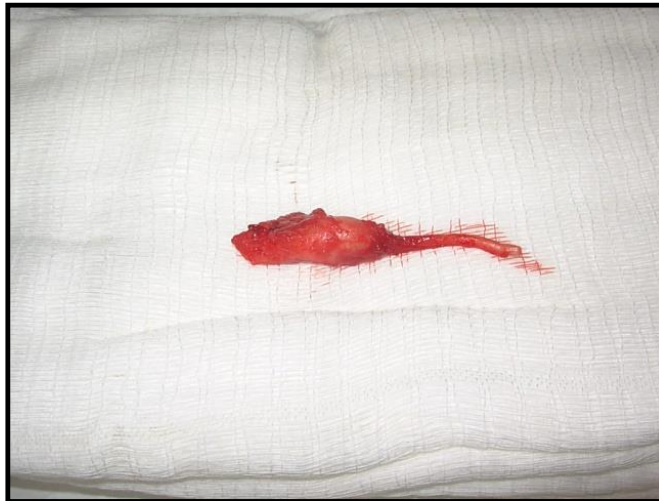

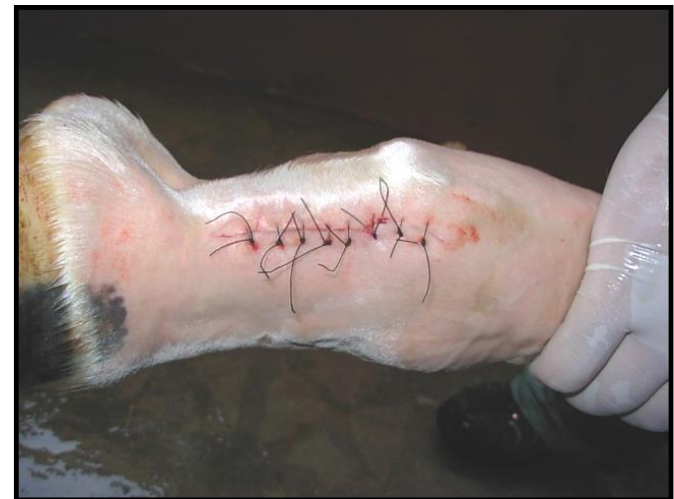

Prevenção do neuroma



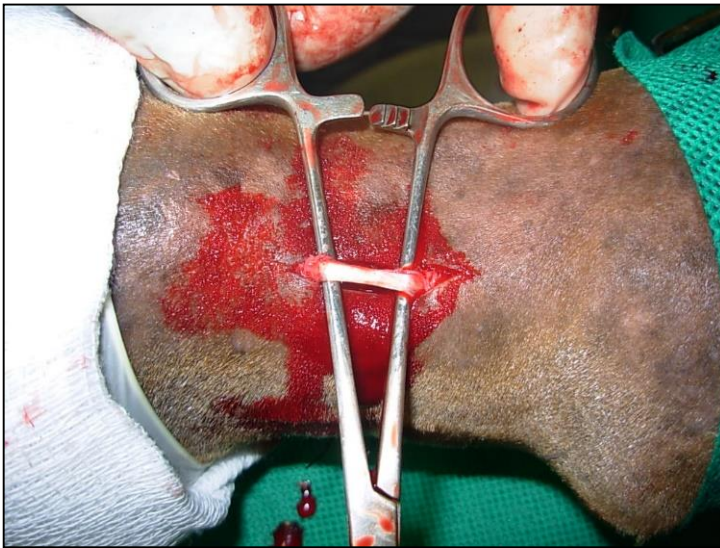

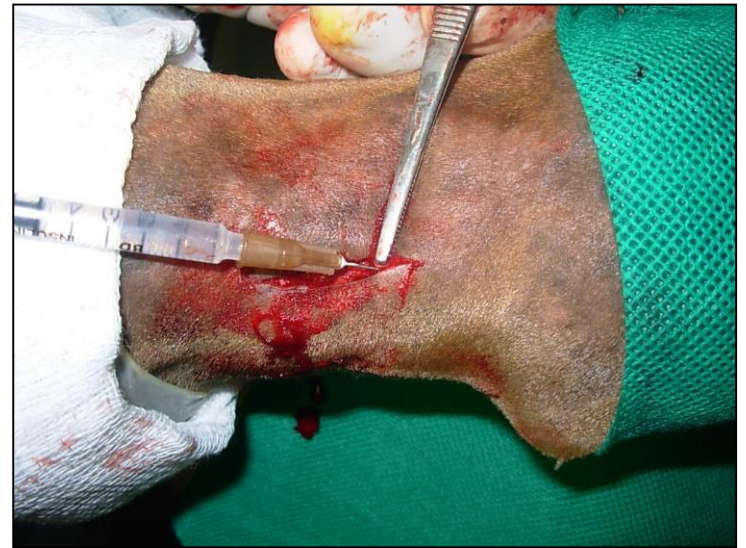

OSTEÍTE PODAL

- Desmineralização da margem e/ou processos palmares
- Mais comum em membros em anteriores / bilateral
- concussão

FOCAL

- Processo infeccioso

Obs: pode estar presente em laminite crônica

OSTEÍTE PODAL

- Sinais clínicos variáveis
- Diagnóstico radiográfico

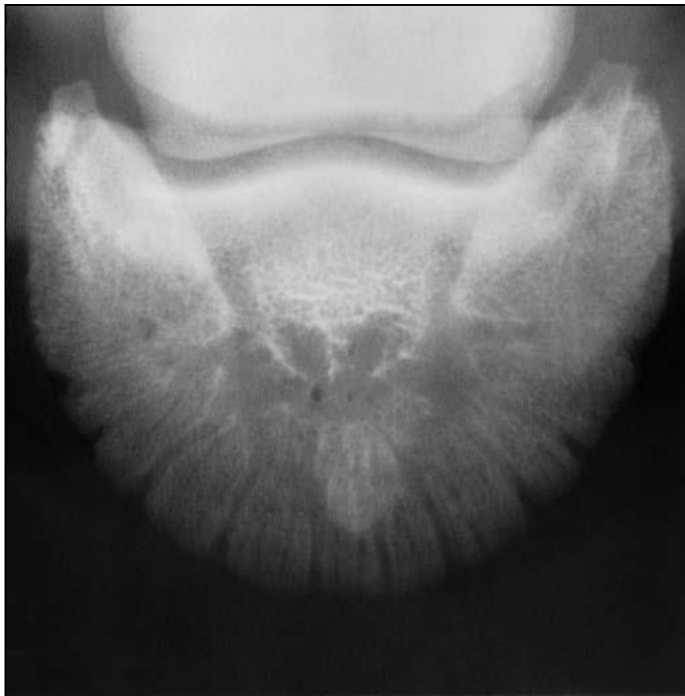

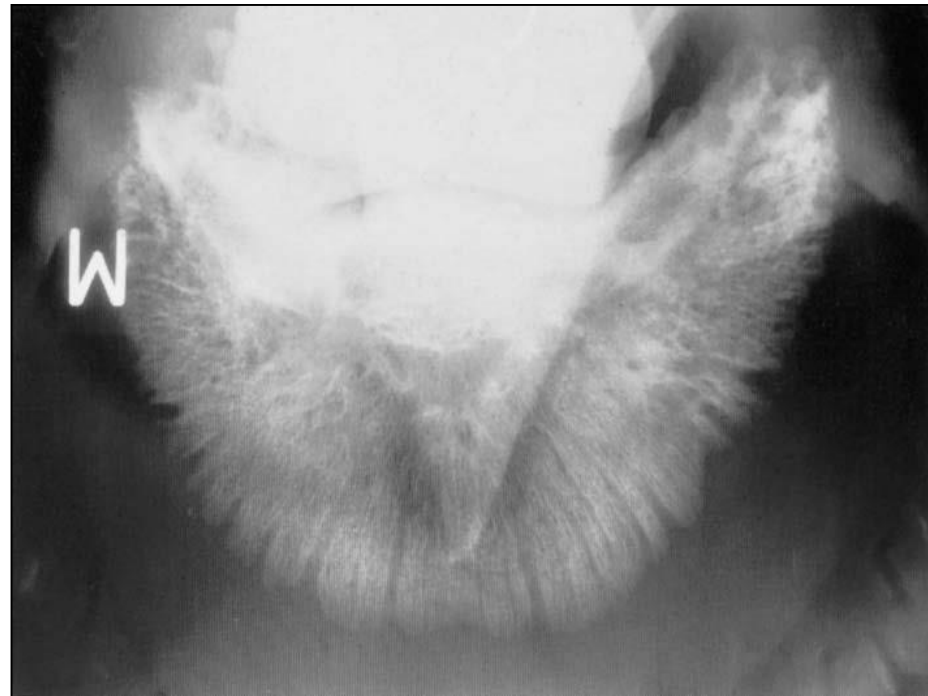

OSTEÍTE PODAL

- Tratamento

- Retirada da causa
- Balanceamento dos cascos
- AINE's
- Fechada / palmilha
- Neurectomia (?)

OSTEÍTE PODAL





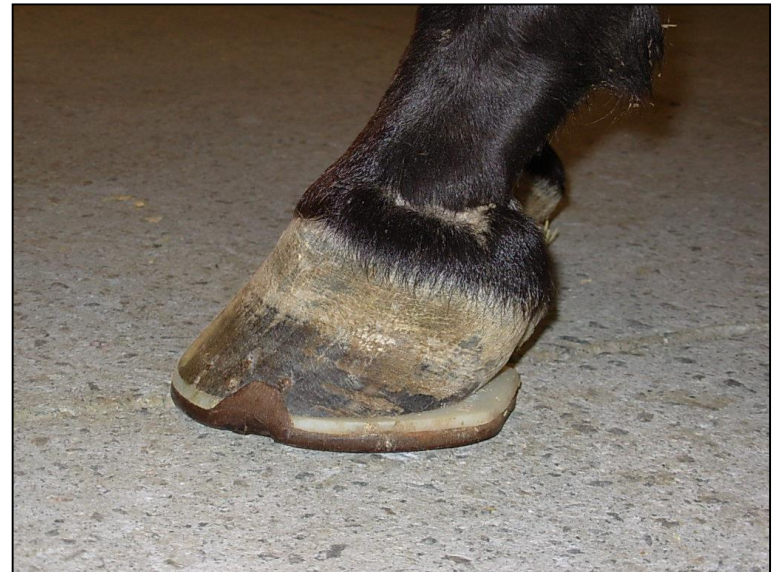

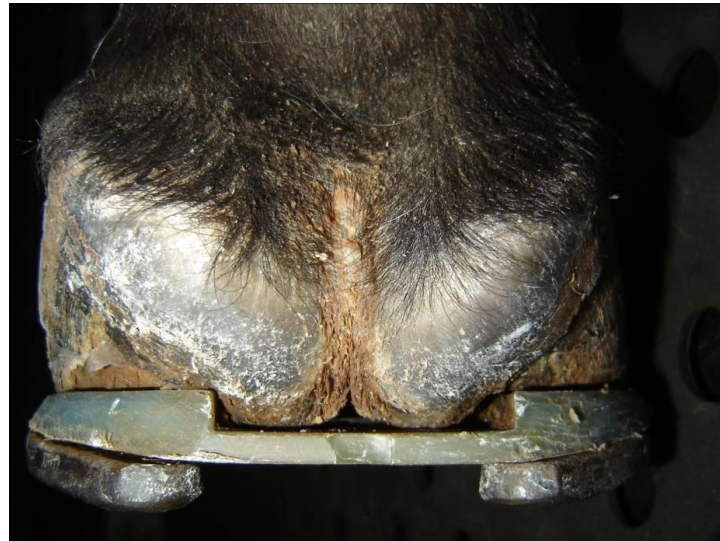

CALCIFICAÇÃO DE CARTILAGEM ALAR

- Mineralização da cartilagem
- Membro anterior
- expansão do casco
- Etiologia
 - trauma
 - conformação
 - exercício
 - ferrageamento
- Raramente primária



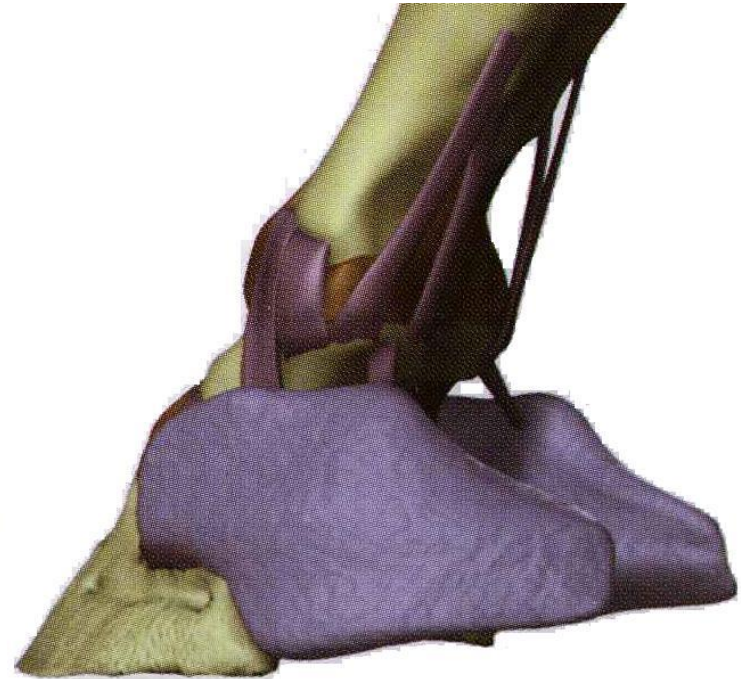

CALCIFICAÇÃO DE CARTILAGEM ALAR

- Sinais clínicos
- Diagnóstico radiográfico
- Tratamento:
 - Repouso (proc. agudo)
 - AINE's
 - Ferrageamento
 - Neurectomia (?)

CALCIFICAÇÃO DE CARTILAGEM ALAR



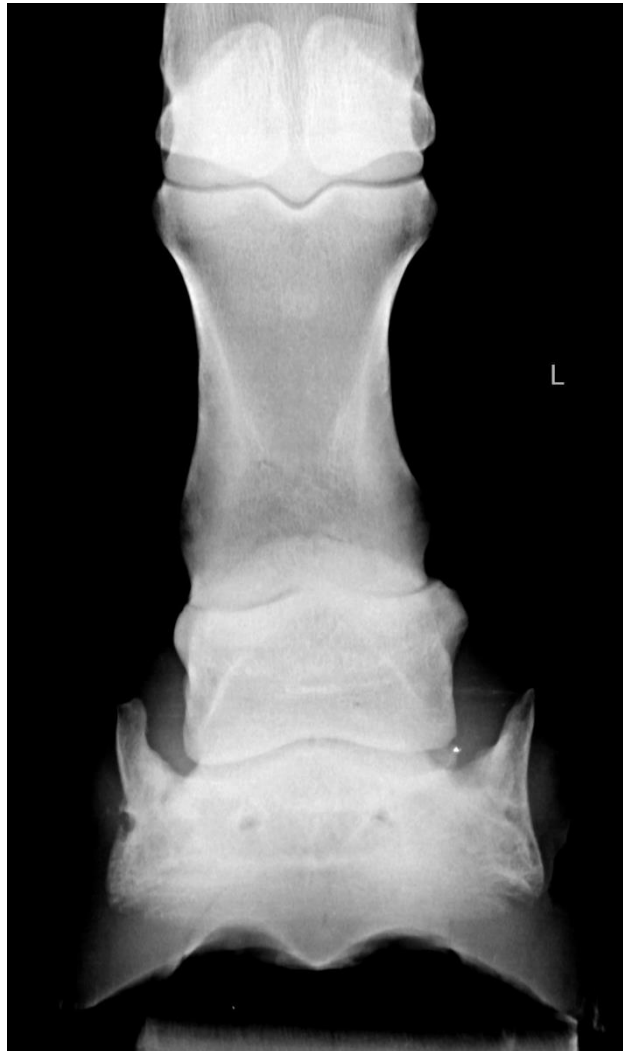

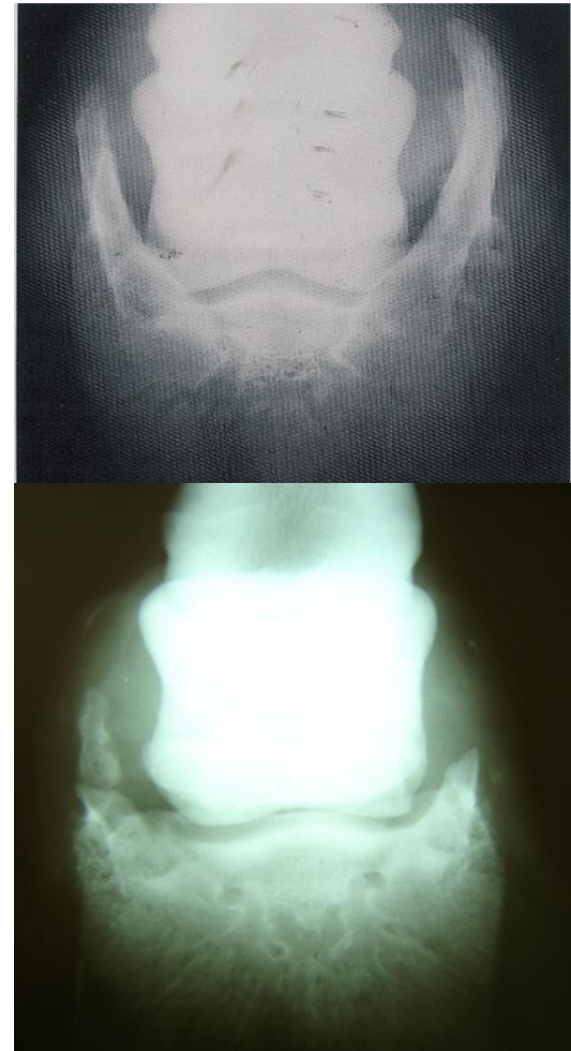

FERIDAS PERFURANTES

- Comuns / gravidade variável
- Superficiais ou profundas
- Corpos metálicos ou pedaços de madeira

FERIDAS PERFURANTES

- Sinais clínicos – superficiais (crônica)
 - profundas (agudo)
 - fístulas
- Diagnóstico – Achado
 - Sinais clínicos
 - RX

FERIDAS PERFURANTES

- AINEs / soro antitetânico
- Superficiais
 - curetagem
 - curativo
- Profundas
 - ATB sist / inf. regional
 - lavagem sinovial
 - curativo

FERIDAS PERFURANTES



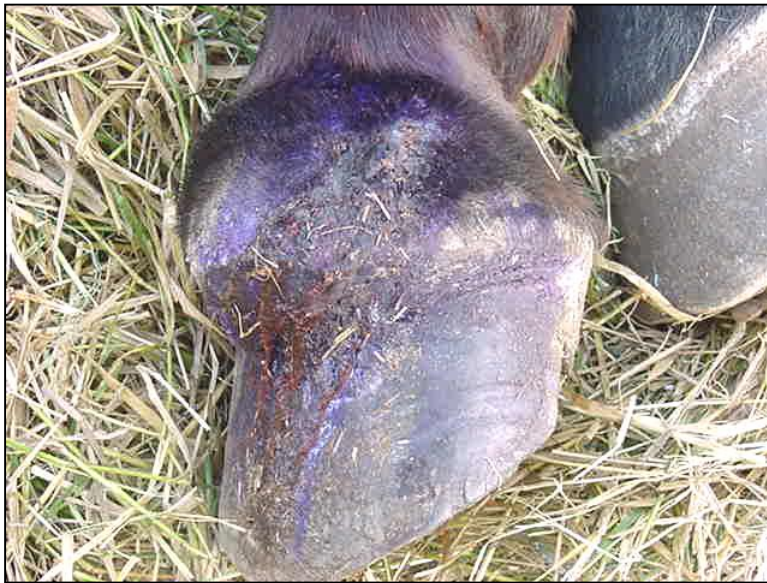

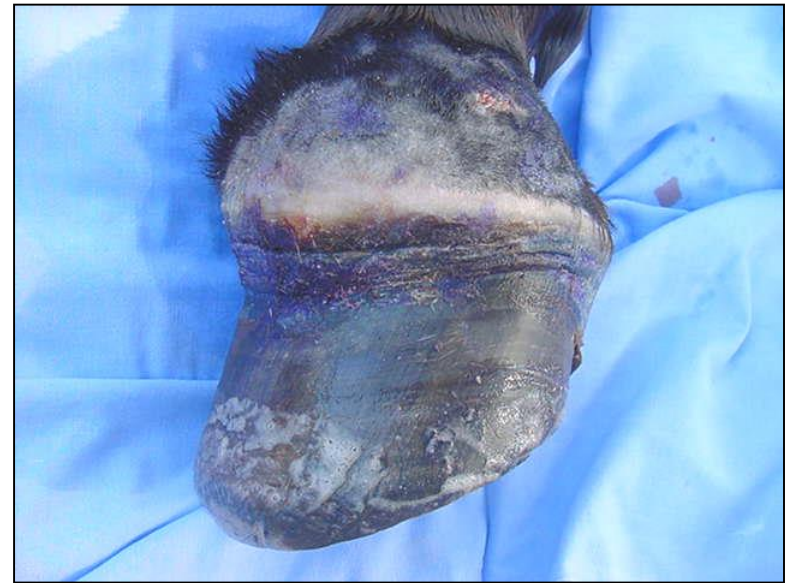

FERIDAS PERFURANTES



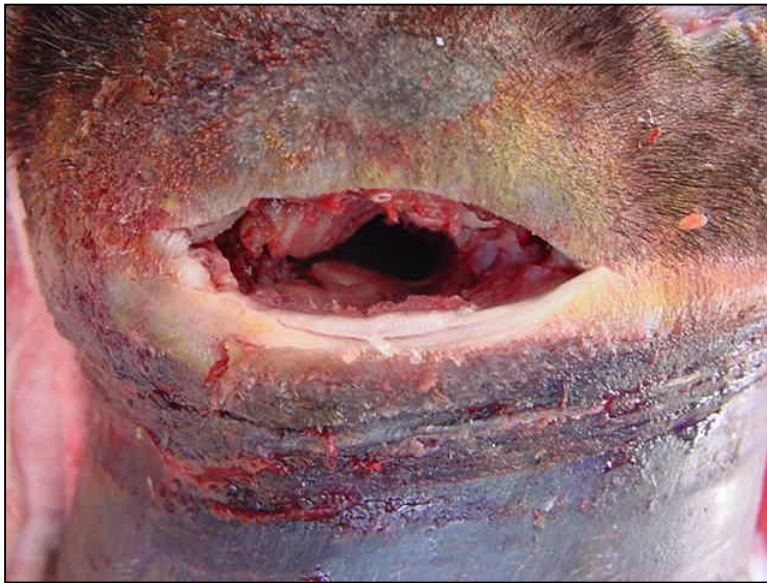

FERIDAS PERFURANTES



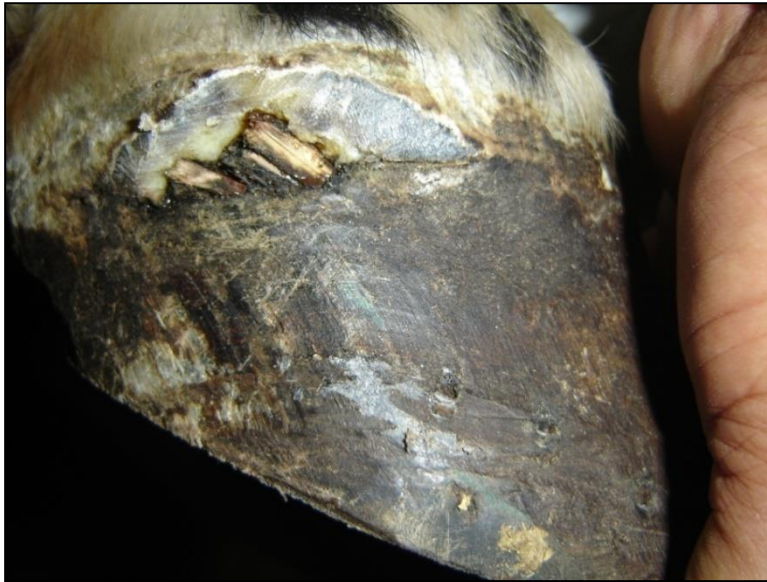

FERIDAS PERFURANTES



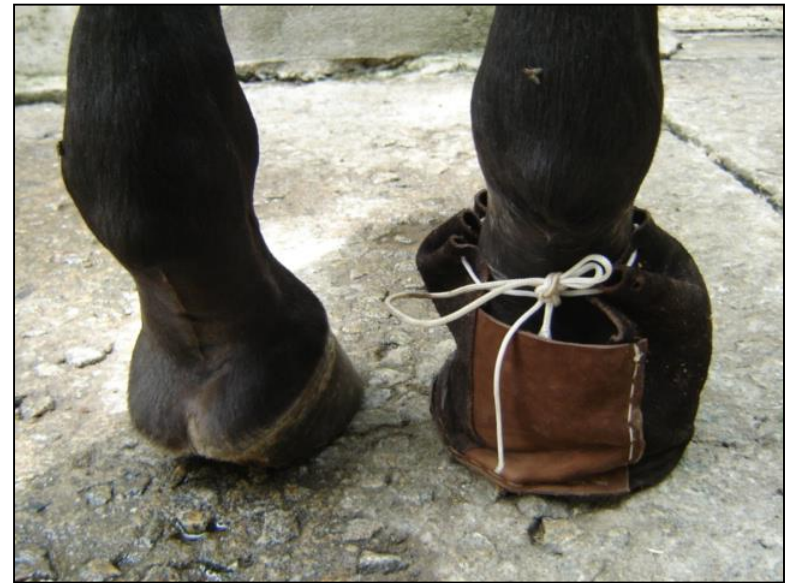

HEMATOMA E ABSCESSO SOLEAR

- Causa traumática – Concussão
 - Perfuração
- Predispos. – Sola fina e plana
 - Piso duro
 - Exercício
 - Casqueamento inadequado
- Sinais – apresentação aguda ou crônica

HEMATOMA E ABSCESSO SOLEAR

- DIAGNÓSTICO:
 - sinais
 - casqueamento
- TRATAMENTO:
 - drenagem
 - pedilúvio
 - curativo/ soro antit./ Atb(?)

ABSCESSESO SOLEAR



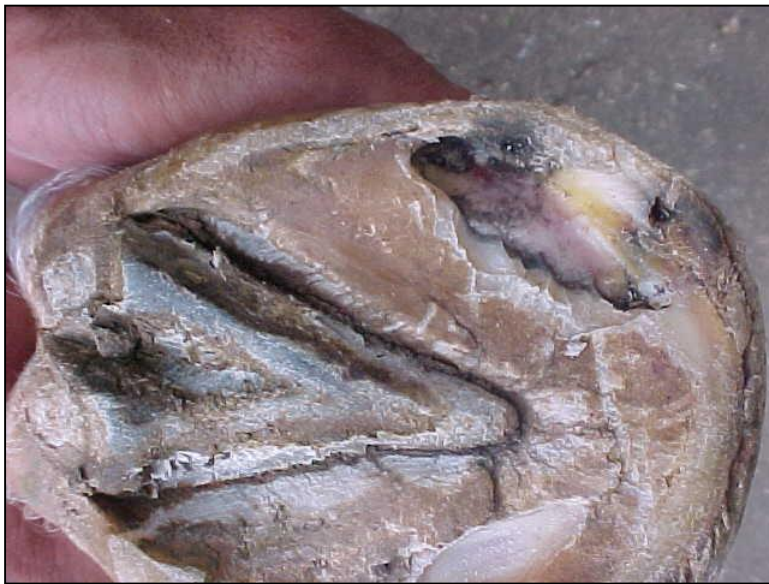

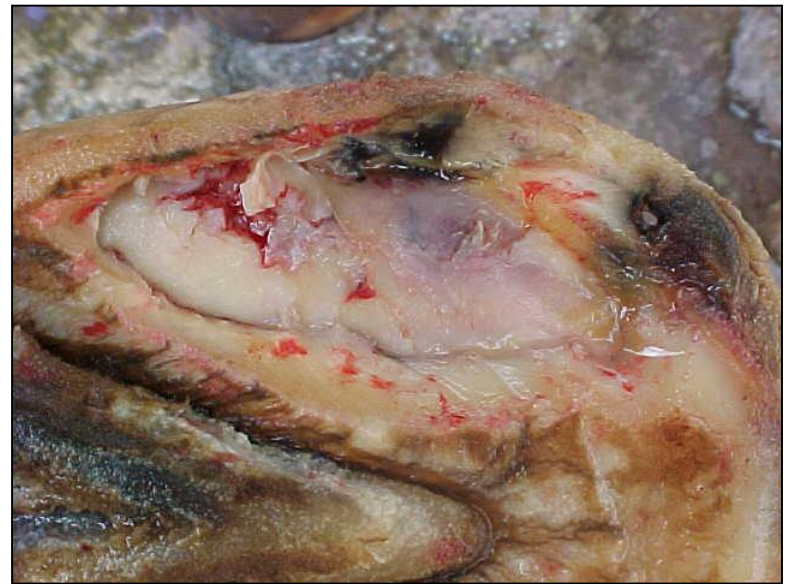

RACHADURAS / FISSURAS / FRATURAS ≠ AVULSÃO

- Variam quanto a:
 - Causa
 - Local de início
 - Extensão
 - Direcionamento
 - Profundidade

RACHADURAS / FISSURAS / FRATURAS

- Predisposição:
 - Composição do casco (?)
 - Morfologia do casco
 - Ressecamento
 - Piso
 - Trabalho
 - Casq. / ferrag. inadequado

RACHADURAS / FISSURAS / FRATURAS

- Sinais clínicos variáveis:
dependência da profundidade
- Diag.: ex. físico e radiográfico (prof.)
- Tratamento: - correção da causa
 - Curetagem do bordo
 - Grosamento no ponto de apoio
 - Ferrageamento ortopédico
 - Sutura + resina
 - Suplementos

FRATURA DE CASCO / RESINA



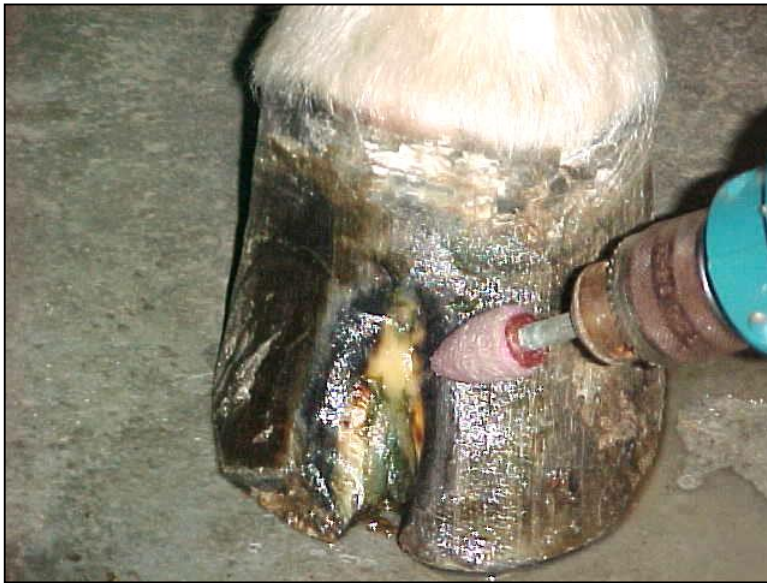

FRATURA DE CASCO



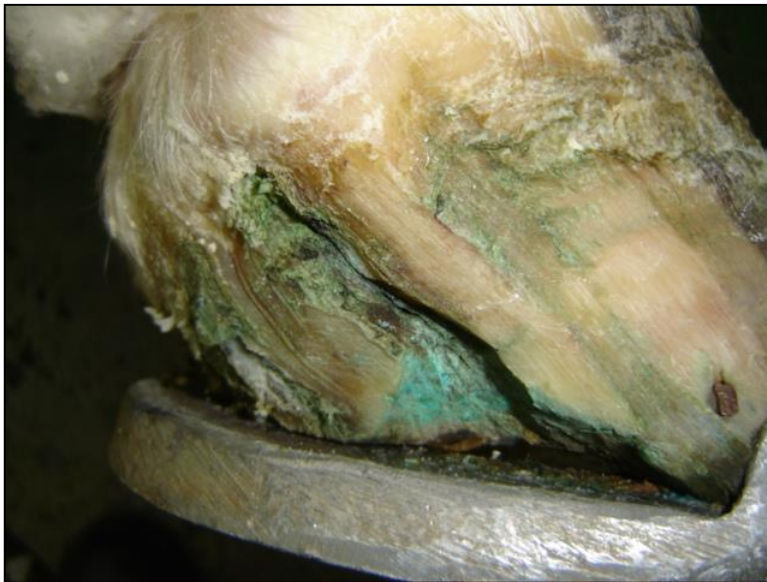

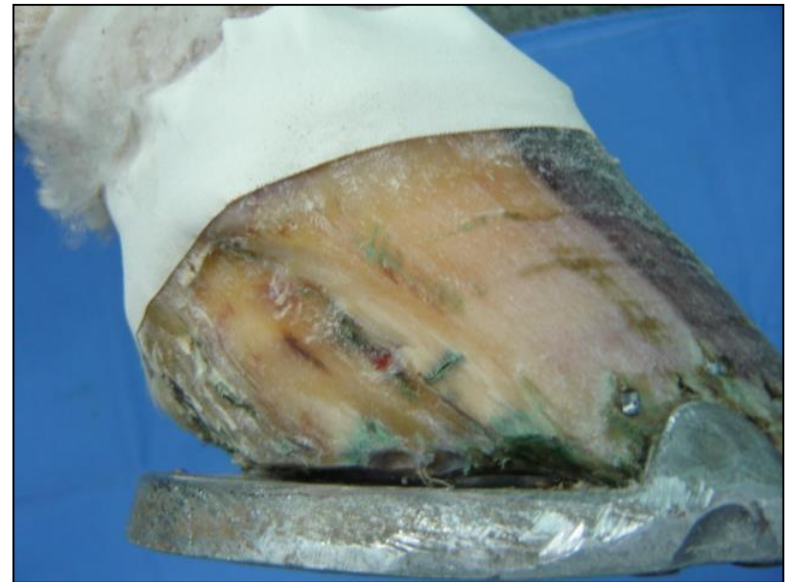

FRATURA DE CASCO



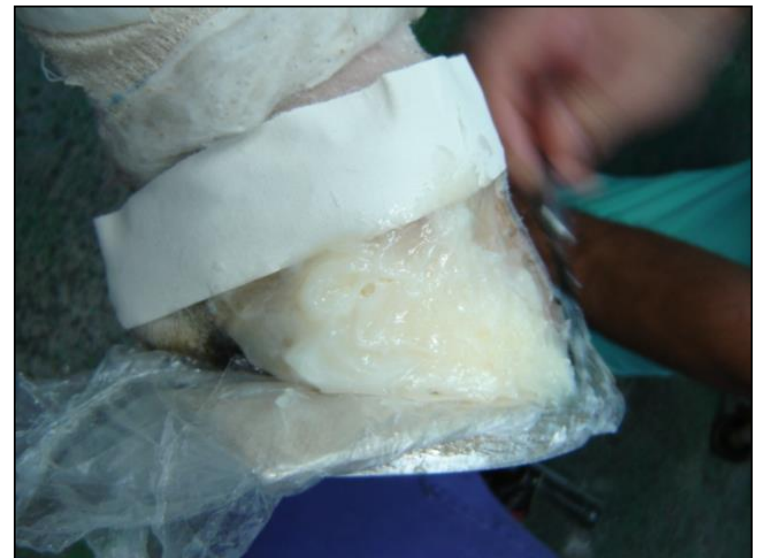

FRATURA DE CASCO



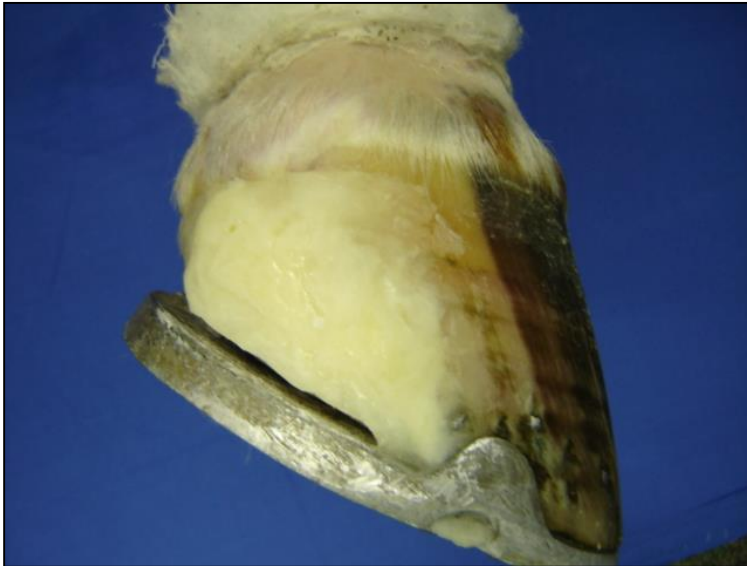

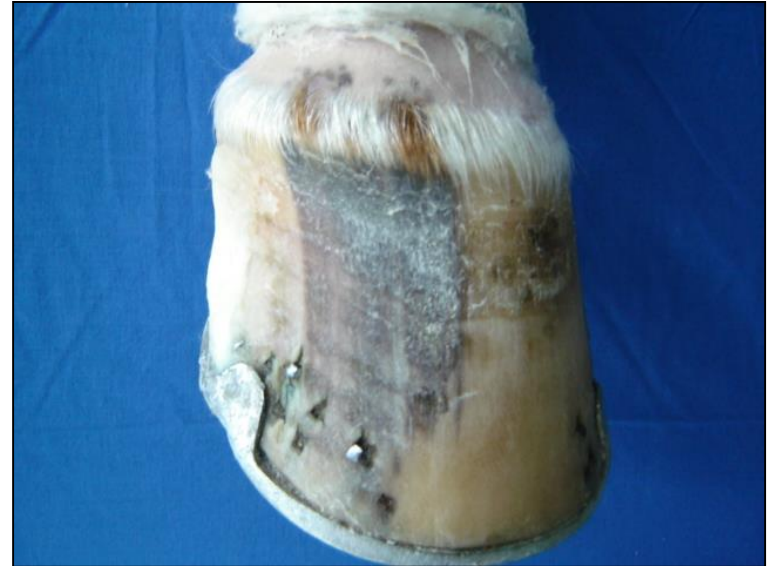

AVULSÕES

- Causa traumática
- Geralmente grave (córium)
- Tratamento: - remoção da porção destacada/preservar área vasc.
 - curativo / penso
 - estabilização do casco
 - suplementos
 - reconstituição com resina

AVULSÕES



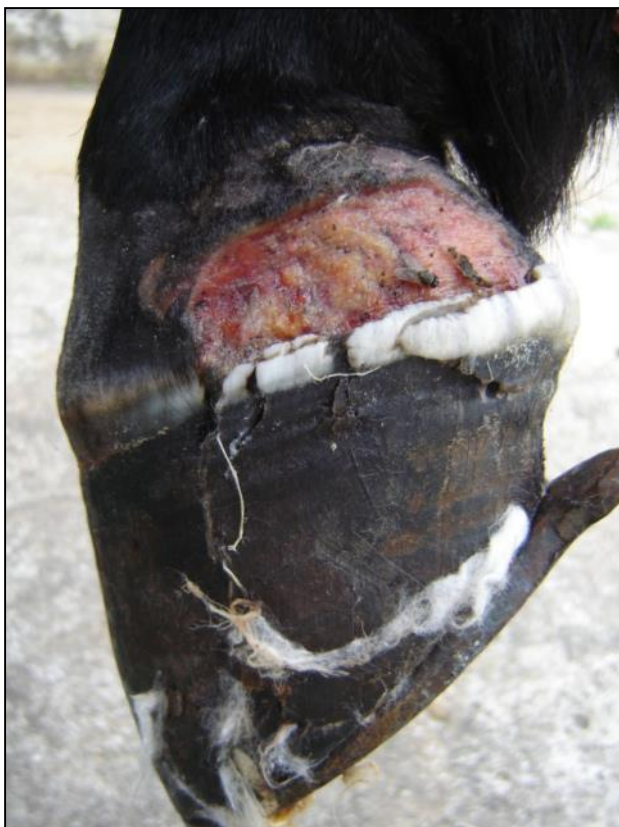

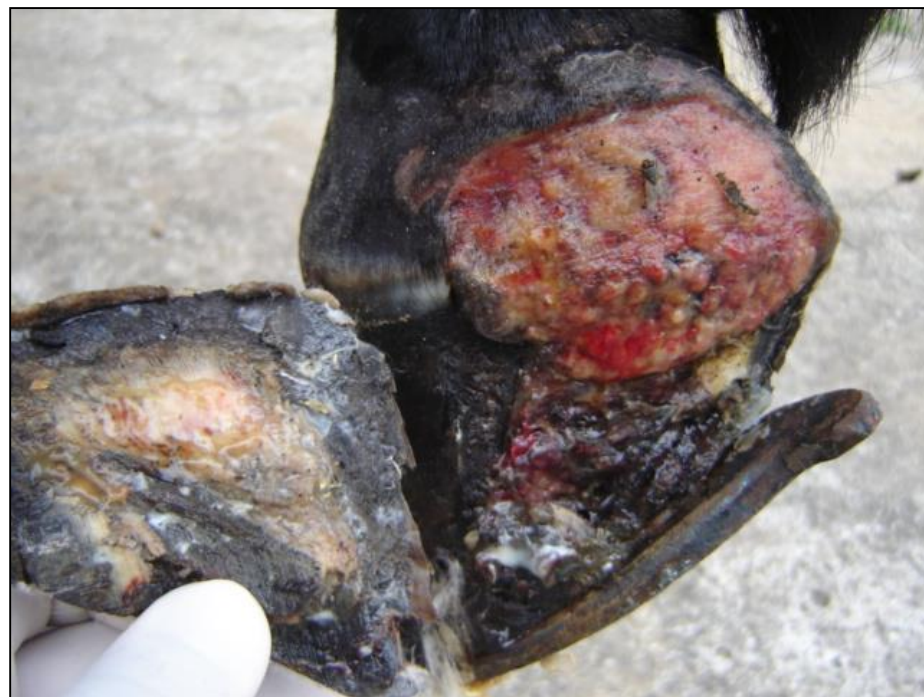

AVULSÕES



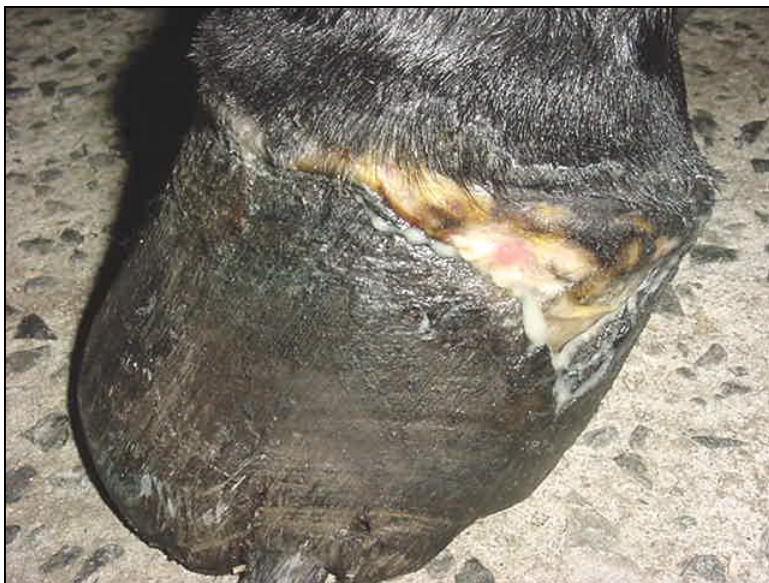

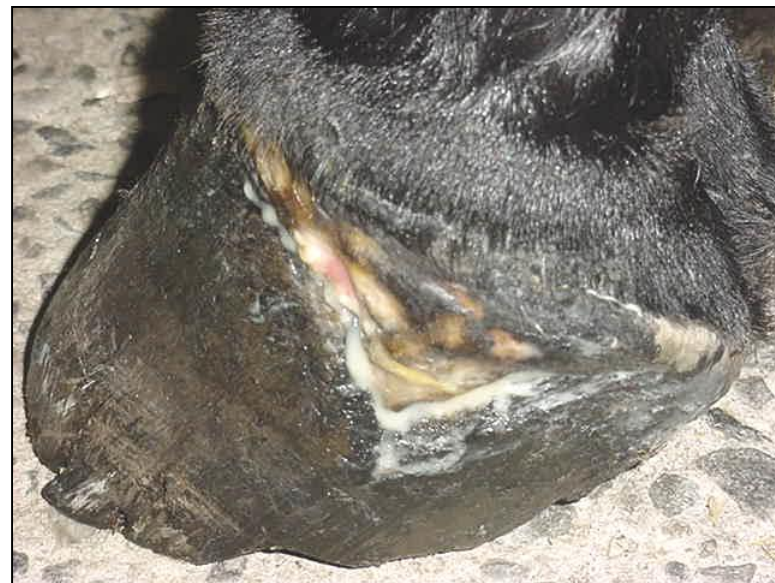

AVULSÕES



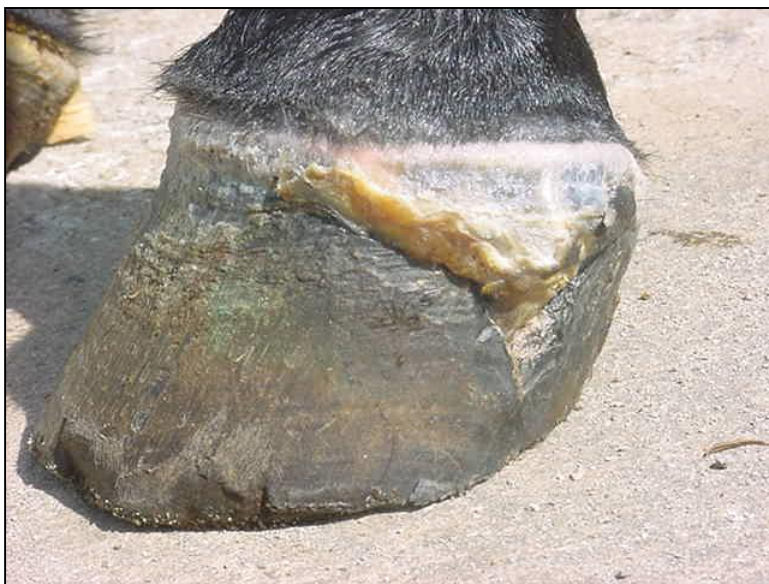

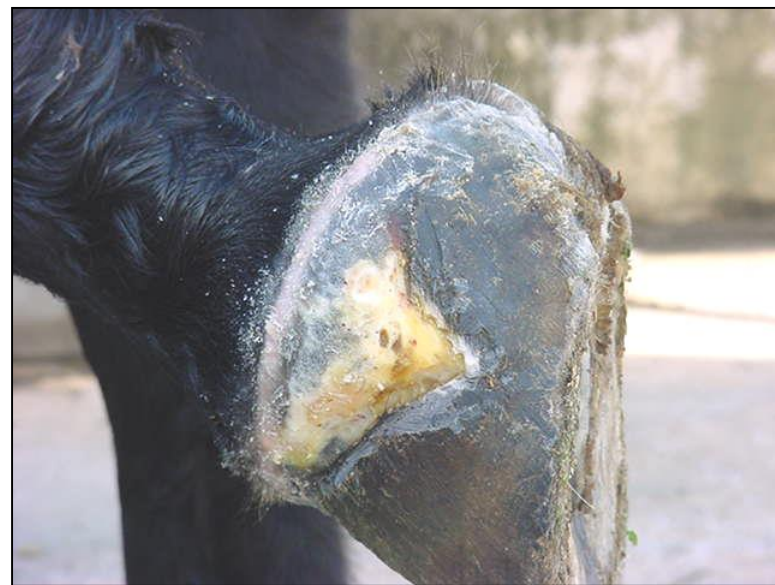

AVULSÕES

