

CASO CLÍNICO 9

Antonio da Silva, 39 anos, sem doença prévia conhecida, procurou a unidade de saúde queixando-se de tosse há cerca de dois meses. Refere que as vezes tem febre, mas não é todo dia.

Diz que tem pouca expectoração, geralmente esbranquiçada. Já tinha procurado serviço de saúde da sua cidade e foi tratado de pneumonia, sem melhora significativa do quadro. Refere perda de peso há uns quatro meses.

Neste período notou também ferida nos lábios e na boca, que vem aumentando progressivamente. Refere pouca dor no local da lesão. **(FIGURA 1)**



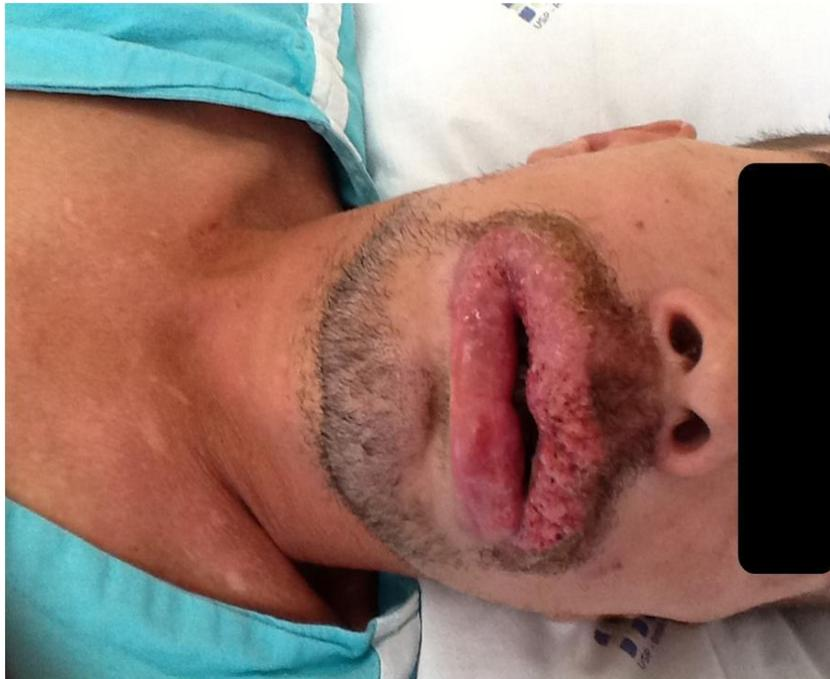

Foi realizado um raio X de tórax que evidenciou a seguinte imagem. **(FIGURA 2)**



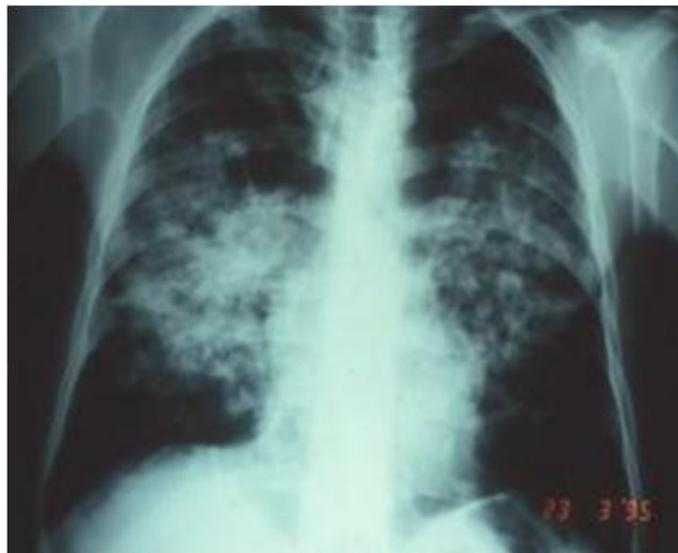

Antonio refere que trabalhou na lavoura de café até os 25 anos de idade e depois mudou-se para a cidade onde trabalha como auxiliar de pedreiro.

Paciente é tabagista 1,5 maço cigarros/dia há 30 anos. Refere etilismo (duas doses pinga/dia). Nega outras doenças na família.

Ao exame físico:

Bom estado geral, durante o exame apresenta-se afebril.

Respiratório: FR: 14 ipm. À ausculta torácica revelou MV presente simétrico com roncosp difusos pelo tórax. Sem creptações.

Cardiovascular: BRNF 2T. FC= 86 bpm. PA: 130x70 mmHg

Sem outras alterações no exame físico.

O estudante deverá ser capaz de:

- a) Descrever o exame de Raio X de tórax.
- b) Citar as principais hipóteses diagnósticas para este caso, descrevendo a mais provável.
- c) Descrever como se faz o diagnóstico etiológico desta infecção.
Explique TODOS os exames disponíveis e o resultado esperado para cada um deles.
- d) Explicar quais as outras infecções **devemos** investigar também. E como faremos isso?
- e) Fazer a receita do primeiro mês de tratamento para esse paciente. Por quanto tempo o paciente deverá tratar (no total)?
 - Alguma orientação especial, em relação ao uso da medicação que você prescreveu?

Nome Aluno: _____

Número USP: _____ Turma: _____

ANEXO 1:

Receituário Médico

Nome Aluno: _____

Número USP: _____ Turma: _____