



VCI – 516 : Clínica Cirúrgica de Grandes Animais

Afecções cirúrgicas do aparelho locomotor I

AFECÇÕES PODAIS

Prof. Dr. Rodrigo Romero Corrêa

romero@usp.br

AFECÇÕES DOS CASCOS: REGIÃO CAUDAL

- Podotrocleose;
- Calcificação das cartilagens alares;
- Tendinite do flexor digital profundo;
- Doenças crônicas, sem característica regressiva ao tratamento clínico, responsivas ao bloqueio anestésico do N. Digital Palmar;

NEURECTOMIA DIGITAL PALMAR

AFECÇÕES DOS CASCOS: REGIÃO CAUDAL



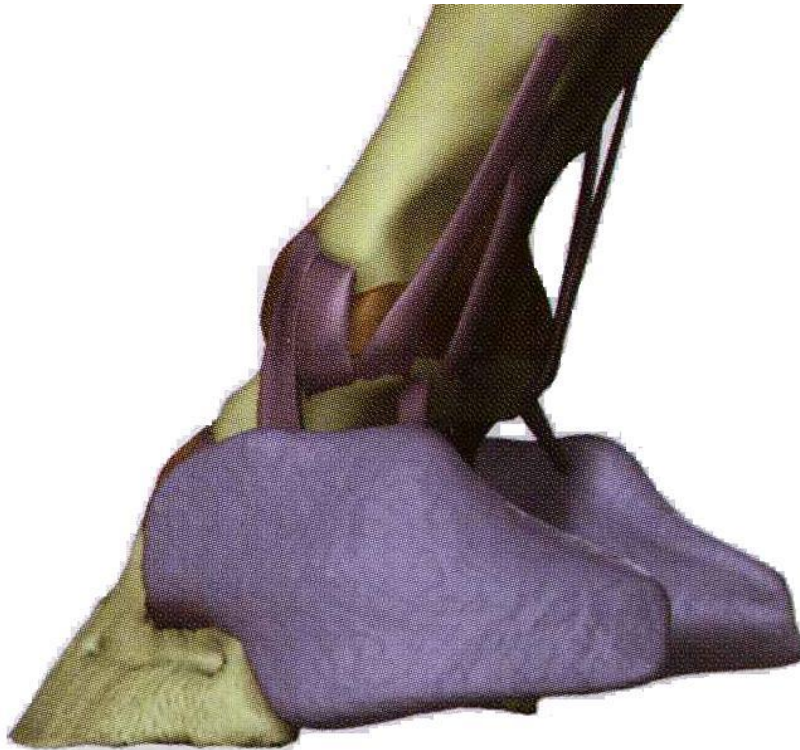

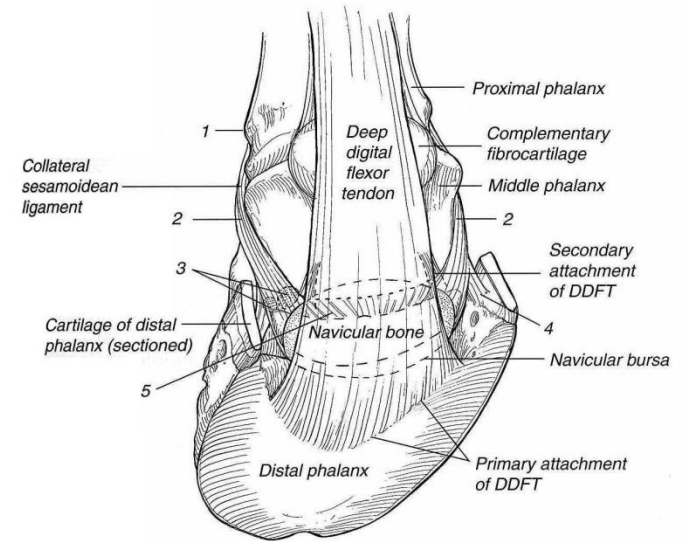

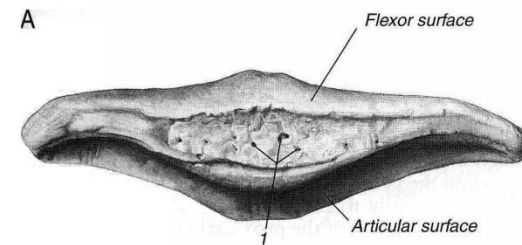

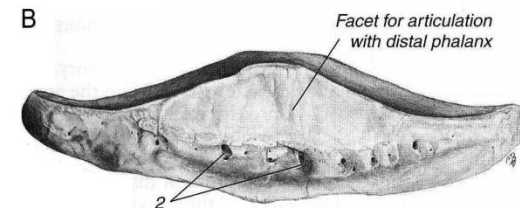

PODOTROCLEOSE



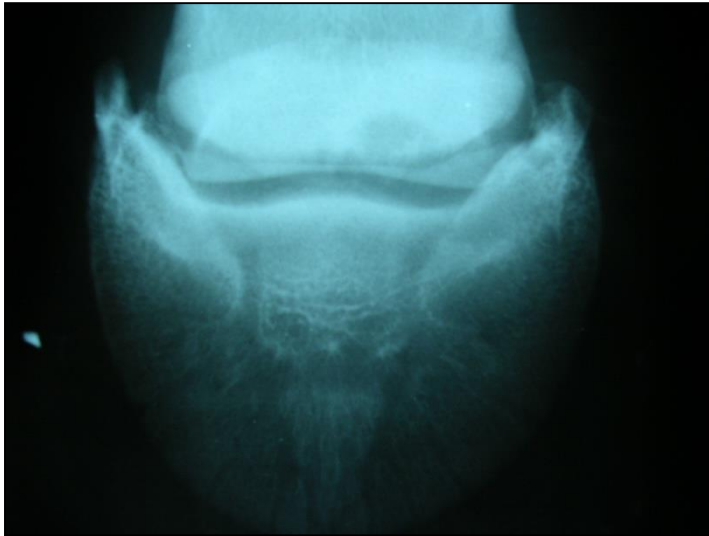

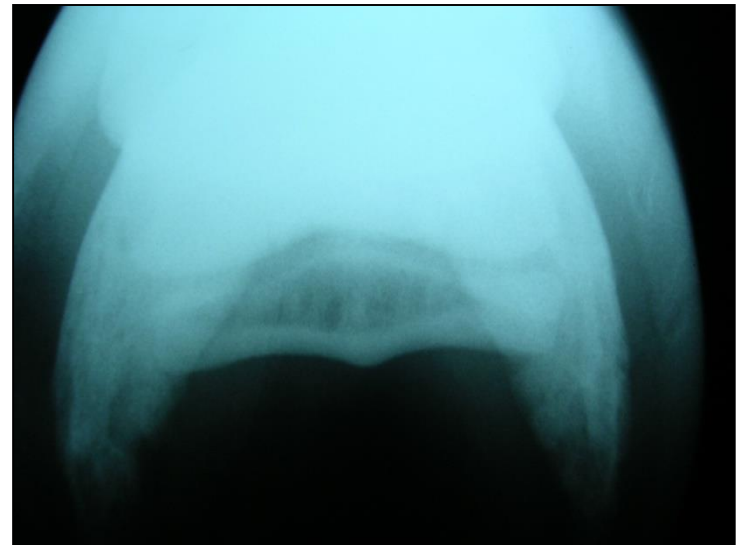

NEURECTOMIA DIGITAL PALMAR



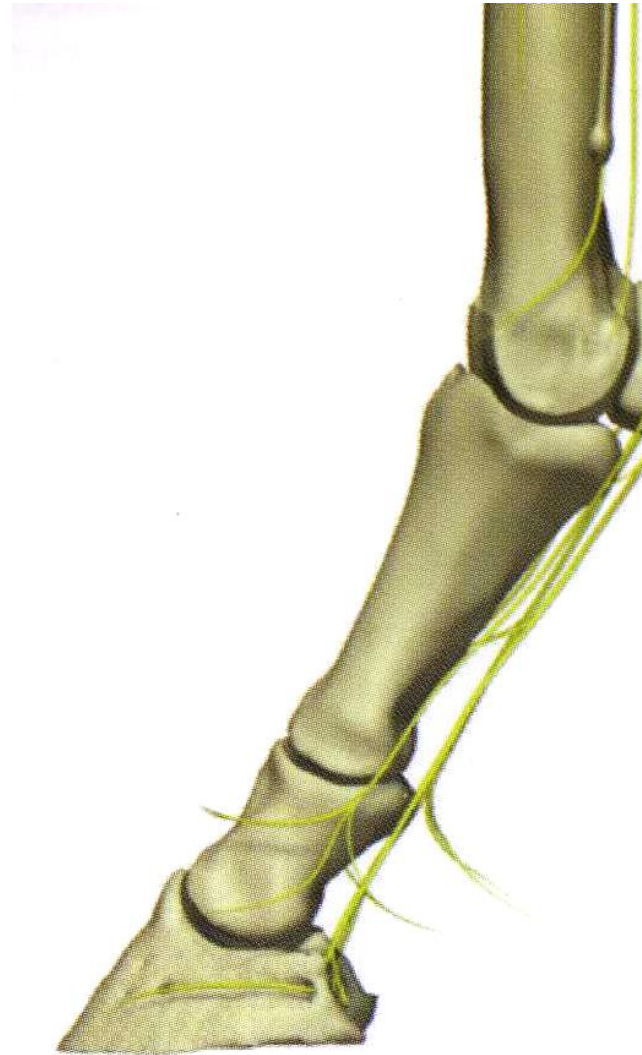

NEURECTOMIA DIGITAL PALMAR



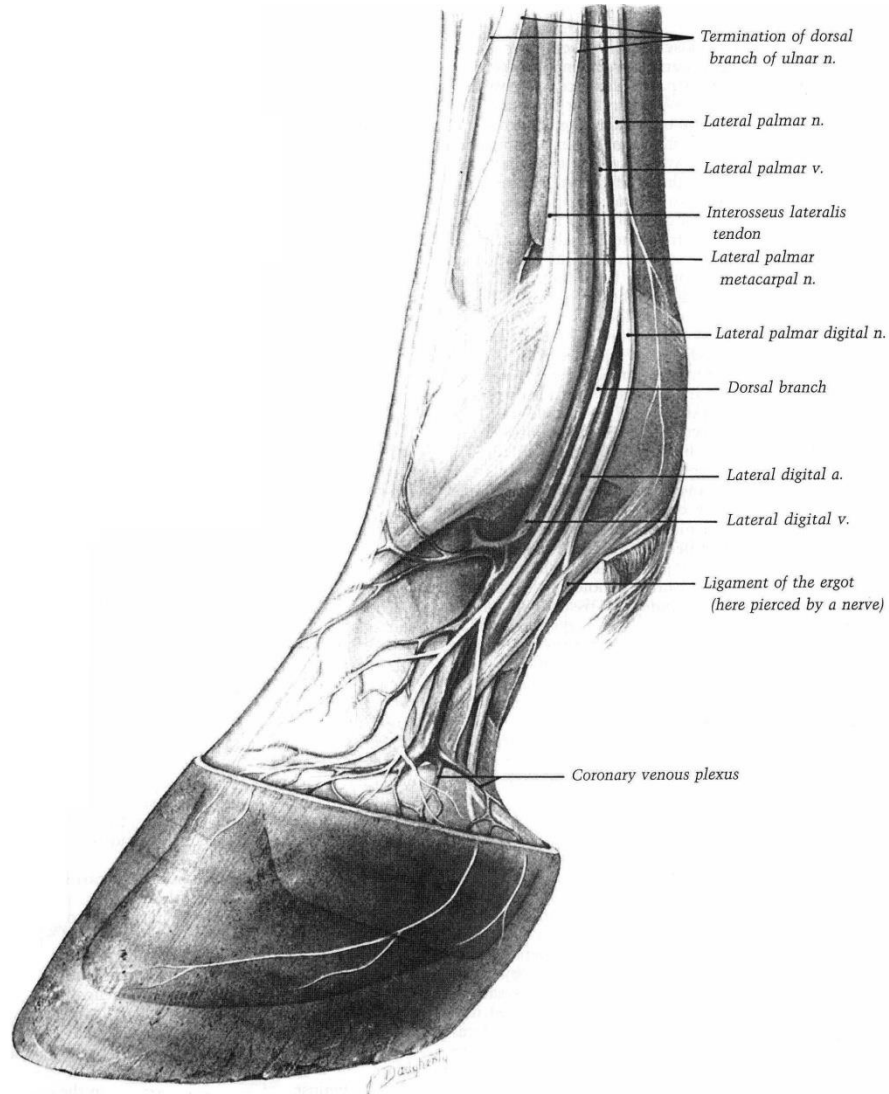

NEURECTOMY DIGITAL PALMAR



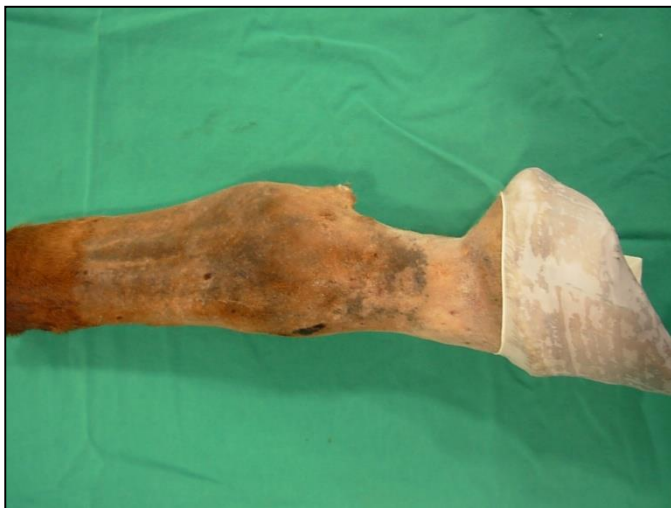

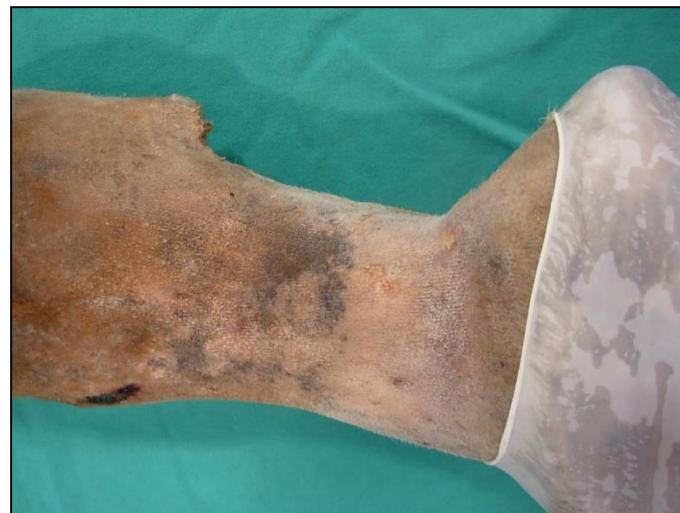

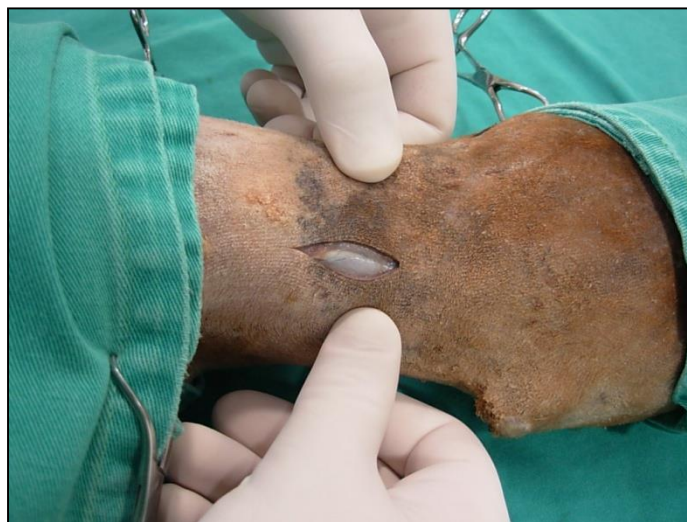

NEURECTOMIA DIGITAL PALMAR



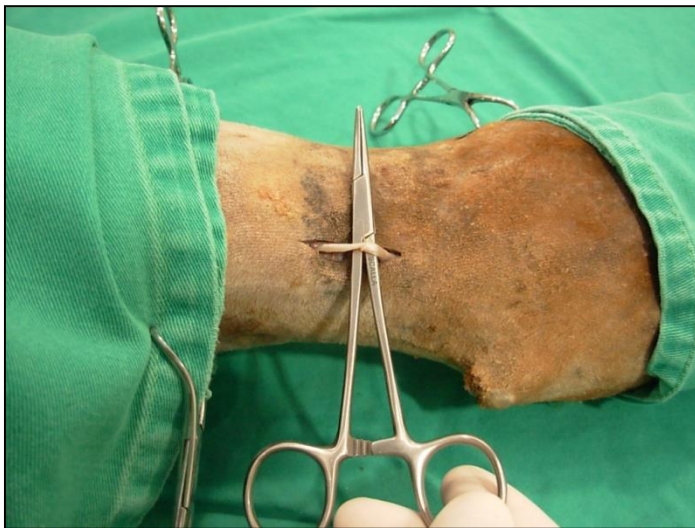

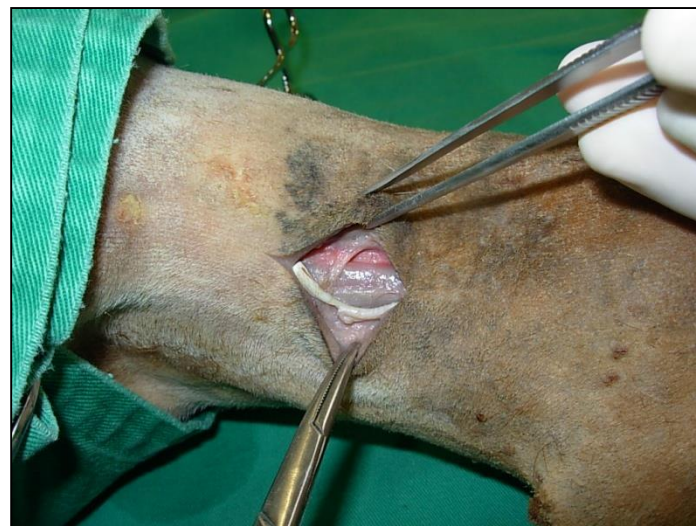

NEURECTOMIA DIGITAL PALMAR



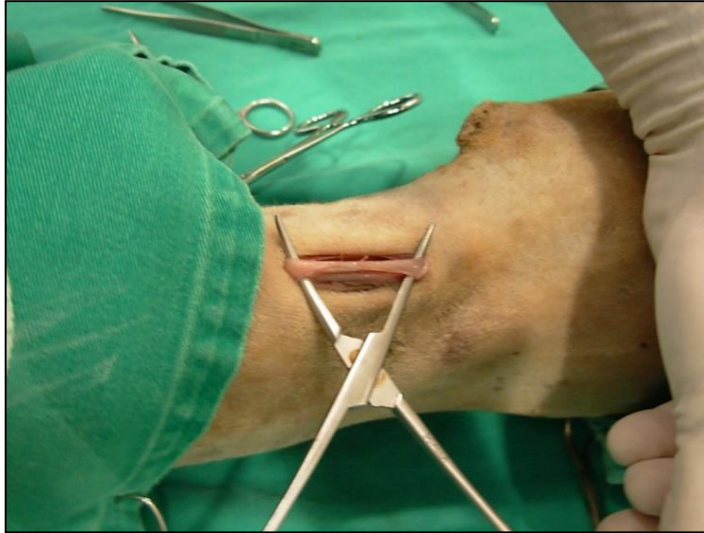

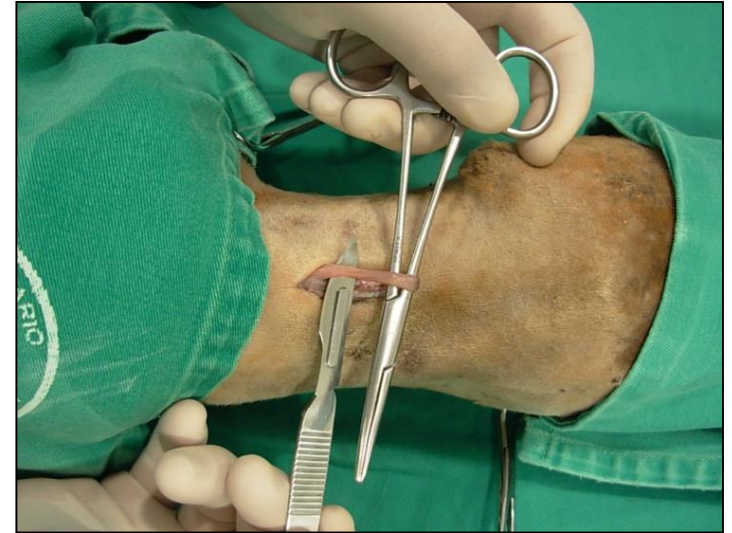

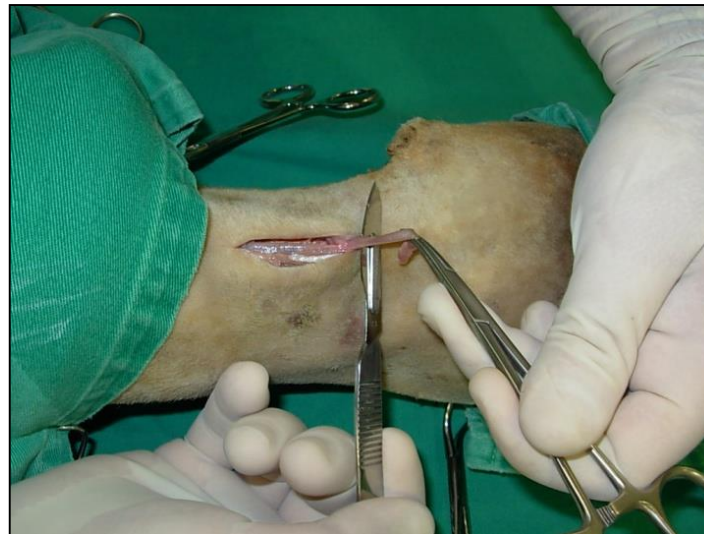

NEURECTOMY DIGITAL PALMAR



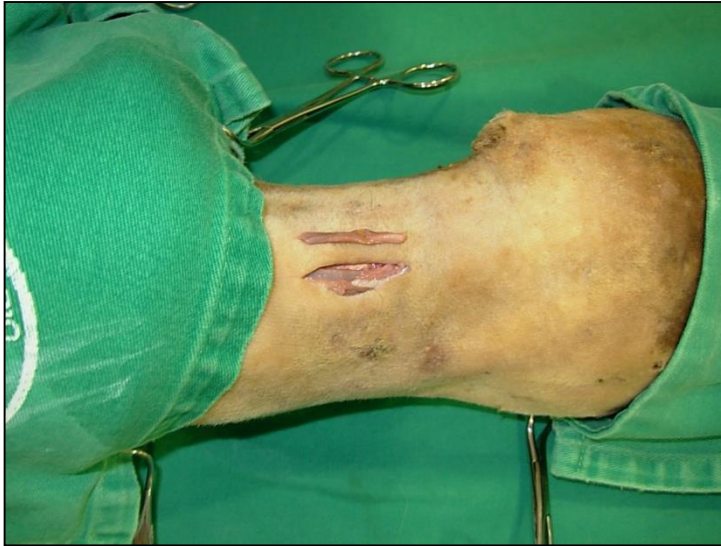

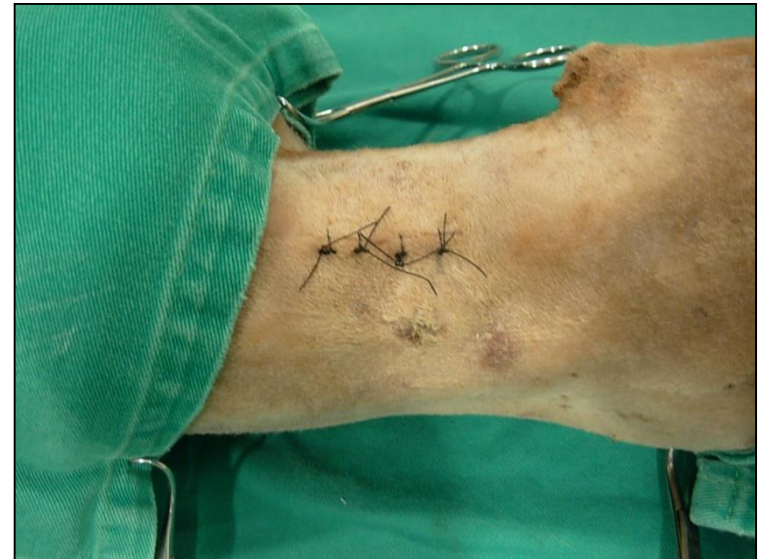

OSTEÍTE PODAL

- Desmineralização da margem e/ou processos palmares
- Mais comum em membros em anteriores / bilateral
- concussão

FOCAL

- Processo infeccioso

Obs: pode estar presente em laminite crônica

OSTEÍTE PODAL

- Sinais clínicos variáveis
- Diagnóstico radiográfico

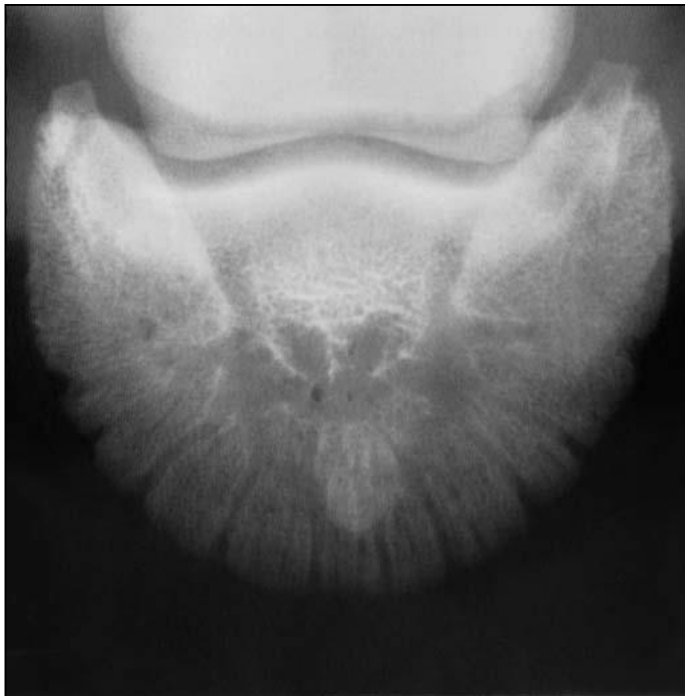

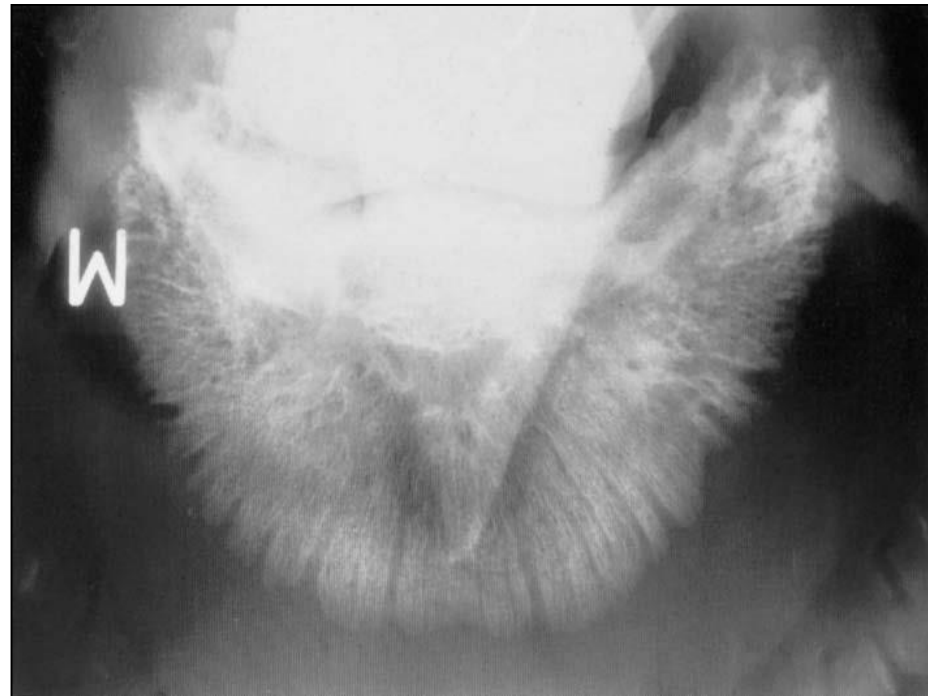

OSTEÍTE PODAL

- Tratamento

- Retirada da causa
- Balanceamento dos cascos
- AINE's
- Fechada / palmilha
- Neurectomia (?)

OSTEÍTE PODAL





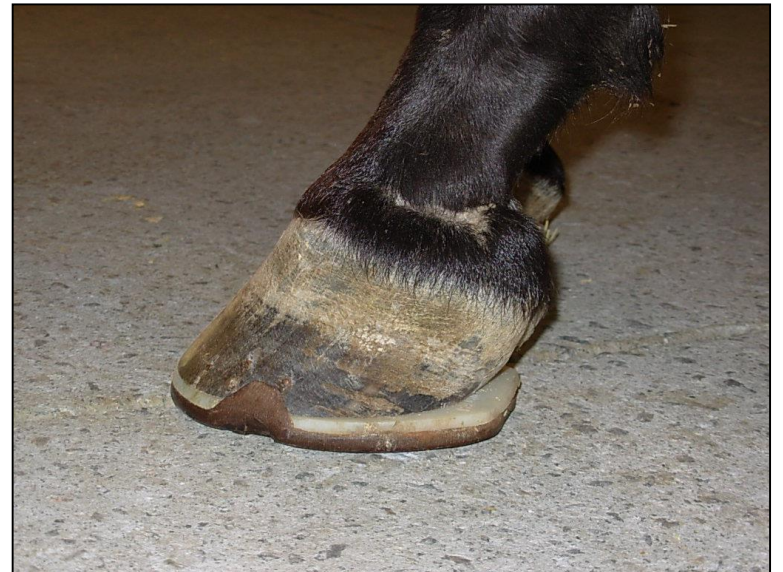

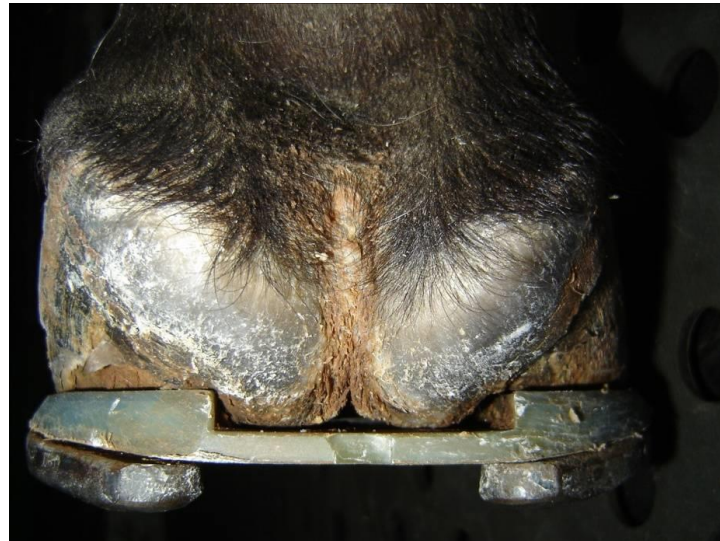

CALCIFICAÇÃO DE CARTILAGEM ALAR

- Mineralização da cartilagem
- Membro anterior
- expansão do casco
- Etiologia
 - trauma
 - conformação
 - exercício
 - ferrageamento
- Raramente primária



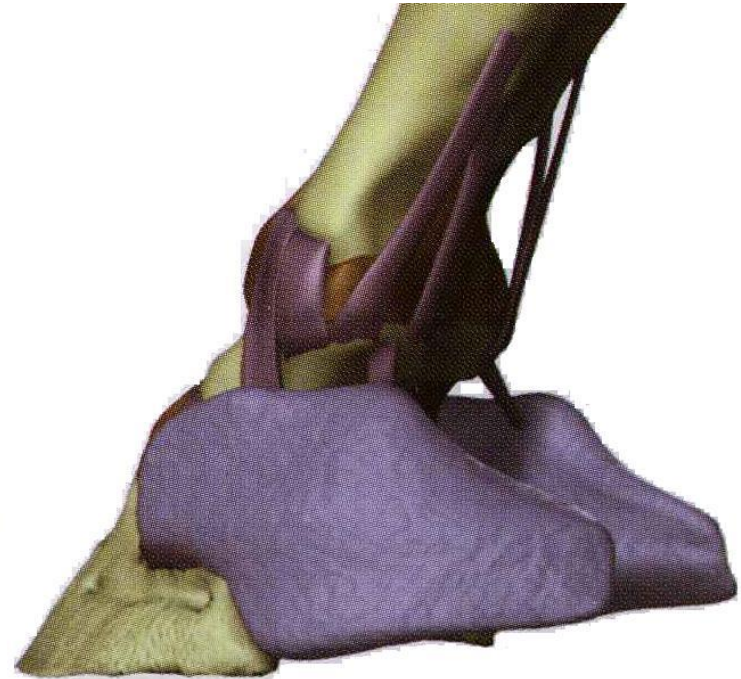

CALCIFICAÇÃO DE CARTILAGEM ALAR

- Sinais clínicos
- Diagnóstico radiográfico
- Tratamento:
 - Repouso (proc. agudo)
 - AINE's
 - Ferrageamento
 - Neurectomia (?)

CALCIFICAÇÃO DE CARTILAGEM ALAR



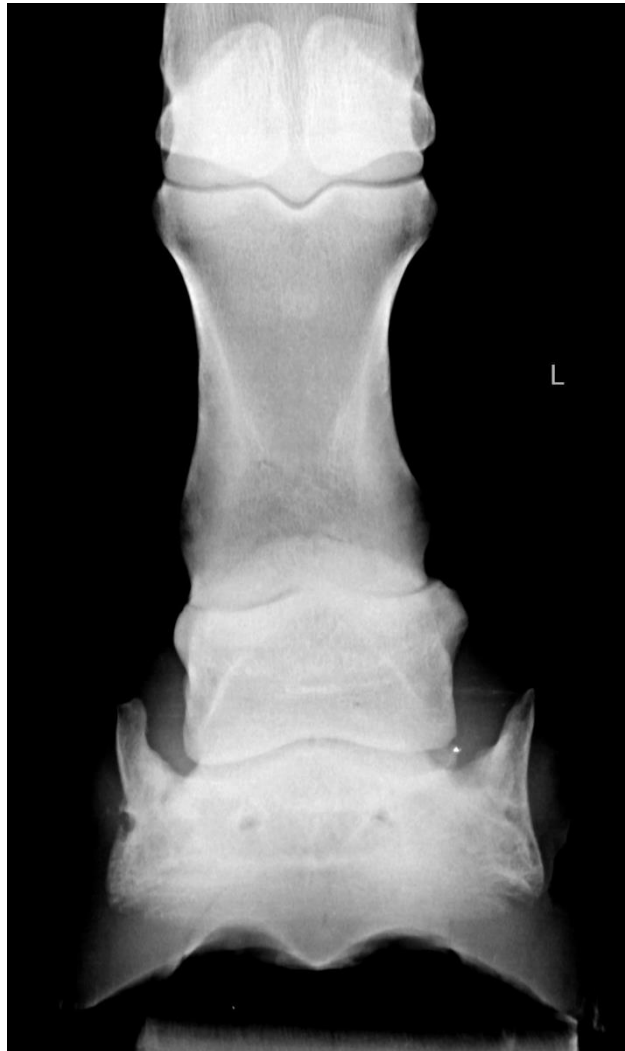

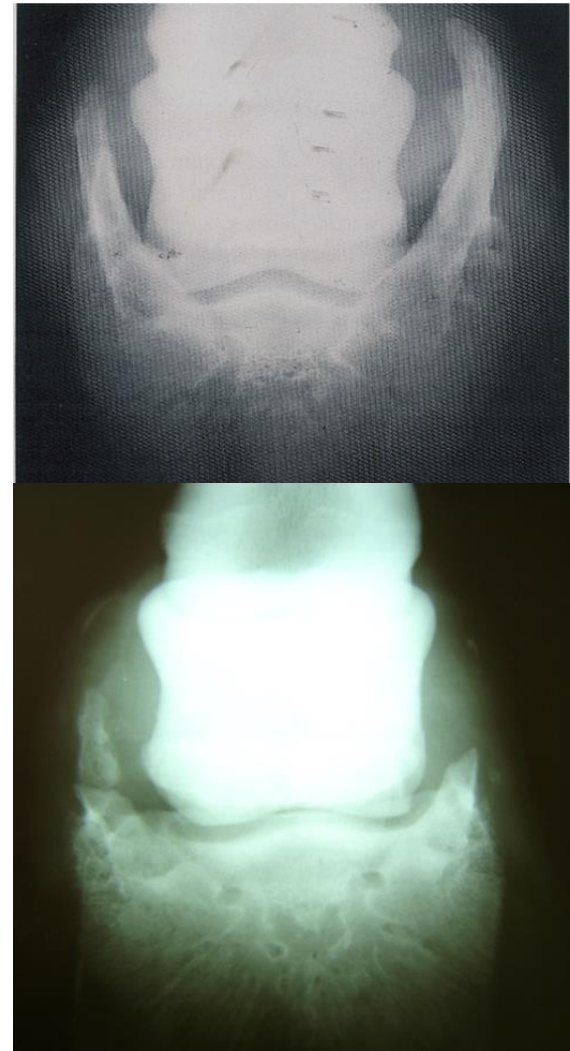

FERIDAS PERFURANTES

- Comuns / gravidade variável
- Superficiais ou profundas
- Corpos metálicos ou pedaços de madeira

FERIDAS PERFURANTES

- Sinais clínicos – superficiais (crônica)
 - profundas (agudo)
 - fístulas
- Diagnóstico – Achado
 - Sinais clínicos
 - RX

FERIDAS PERFURANTES

- AINEs / soro antitetânico
- Superficiais
 - curetagem
 - curativo
- Profundas
 - ATB sist / inf. regional
 - lavagem sinovial
 - curativo

FERIDAS PERFURANTES



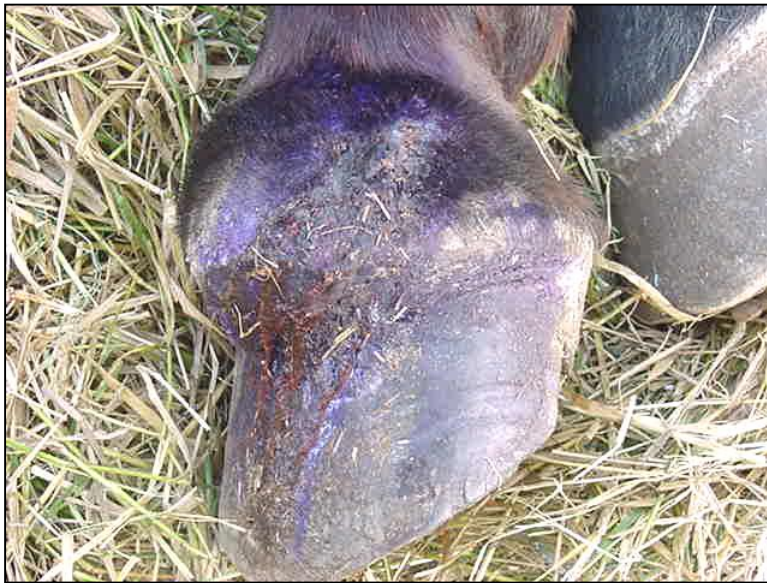

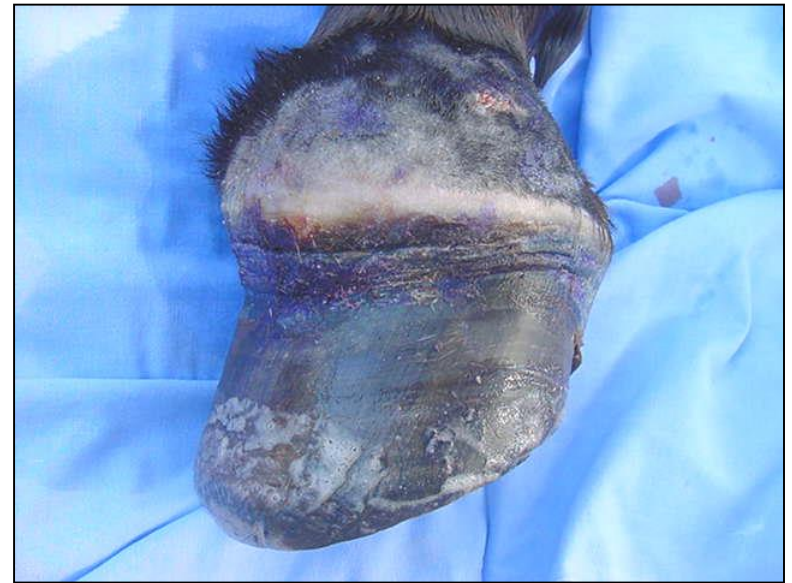

FERIDAS PERFURANTES



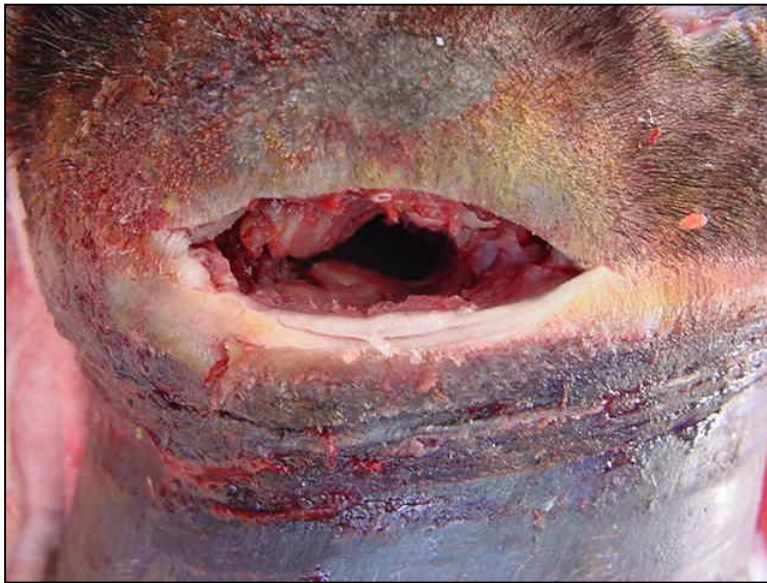

FERIDAS PERFURANTES



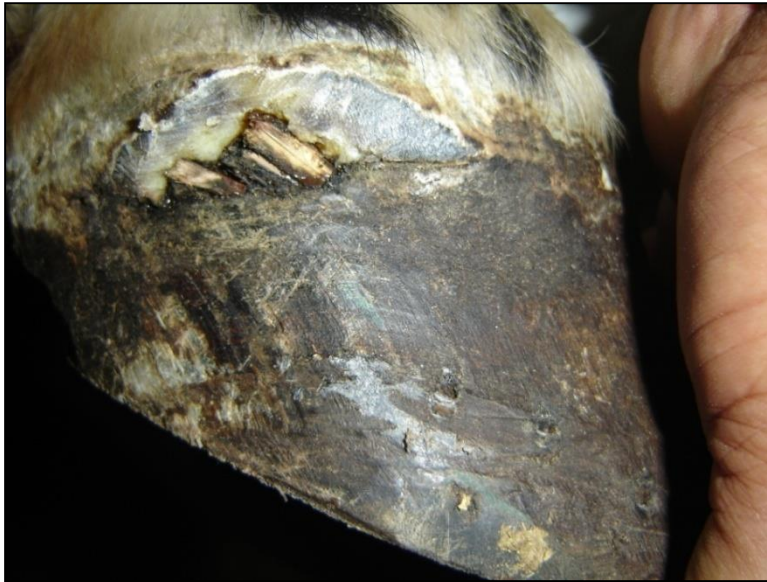

FERIDAS PERFURANTES



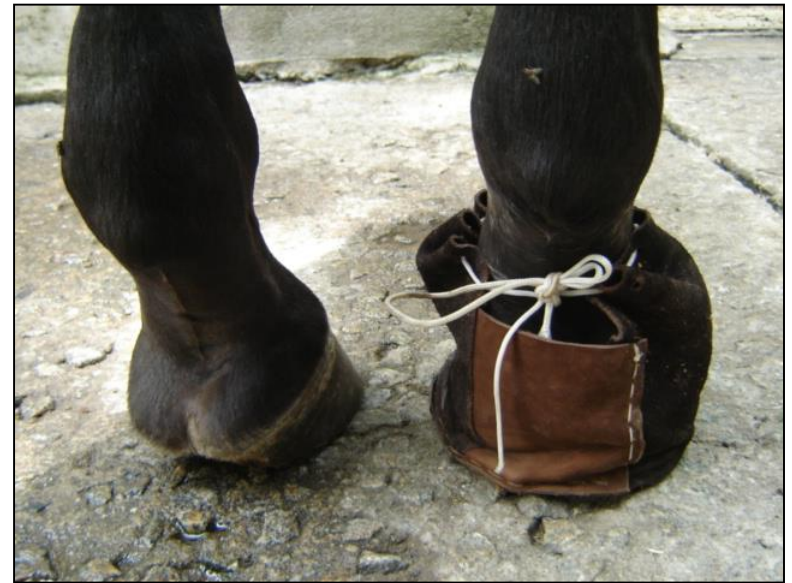

HEMATOMA E ABSCESSO SOLEAR

- Causa traumática – Concussão
 - Perfuração
- Predispos. – Sola fina e plana
 - Piso duro
 - Exercício
 - Casqueamento inadequado
- Sinais – apresentação aguda ou crônica

HEMATOMA E ABSCESSO SOLEAR

- DIAGNÓSTICO:
 - sinais
 - casqueamento
- TRATAMENTO:
 - drenagem
 - pedilúvio
 - curativo/ soro antit./ Atb(?)

ABSCESSESO SOLEAR



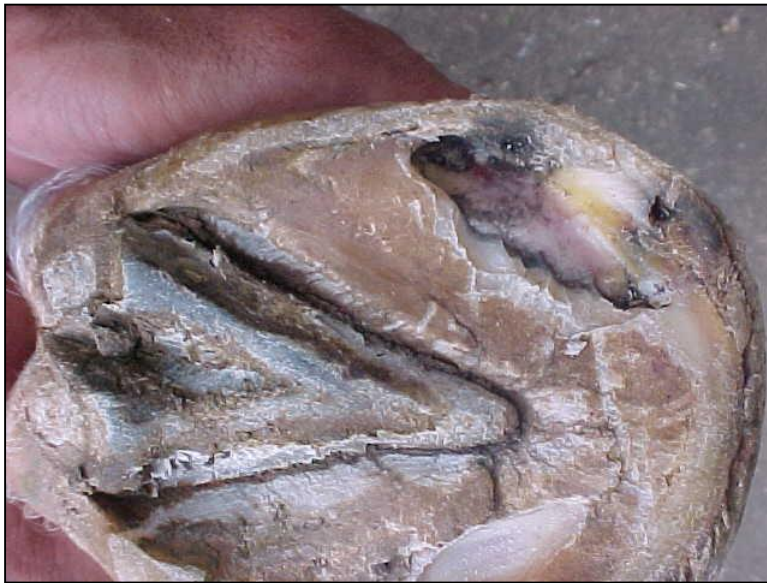

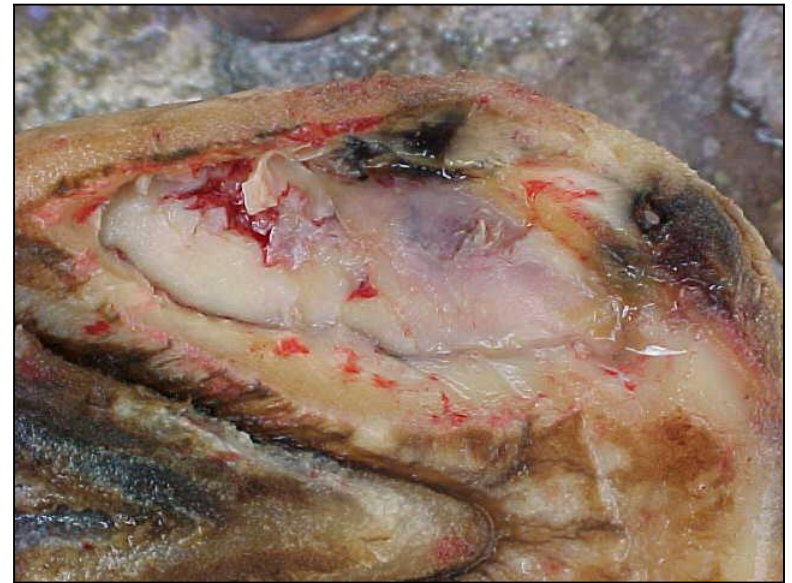

RACHADURAS / FISSURAS / FRATURAS $\neq$ AVULSÃO

- Variam quanto a:
 - Causa
 - Local de início
 - Extensão
 - Direcionamento
 - Profundidade

RACHADURAS / FISSURAS / FRATURAS

- Predisposição:
 - Composição do casco (?)
 - Morfologia do casco
 - Ressecamento
 - Piso
 - Trabalho
 - Casq. / ferrag. inadequado
 - Lesões coronárias

RACHADURAS / FISSURAS / FRATURAS

- Sinais clínicos variáveis:
dependência da profundidade
- Diag.: ex. físico e radiográfico (prof.)
- Tratamento: - correção da causa
 - Curetagem do bordo
 - Grosamento no ponto de apoio
 - Ferrageamento ortopédico
 - Sutura + resina
 - Suplementos

FRATURA DE CASCO / RESINA



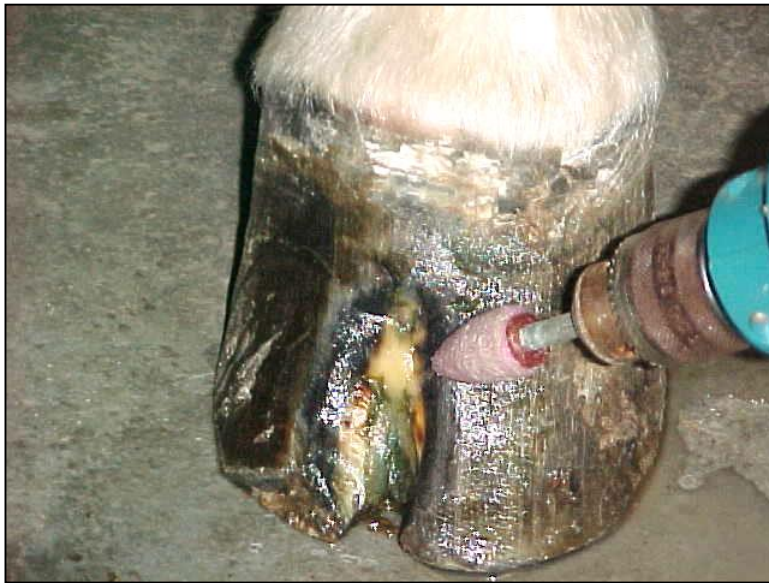

FRATURA DE CASCO



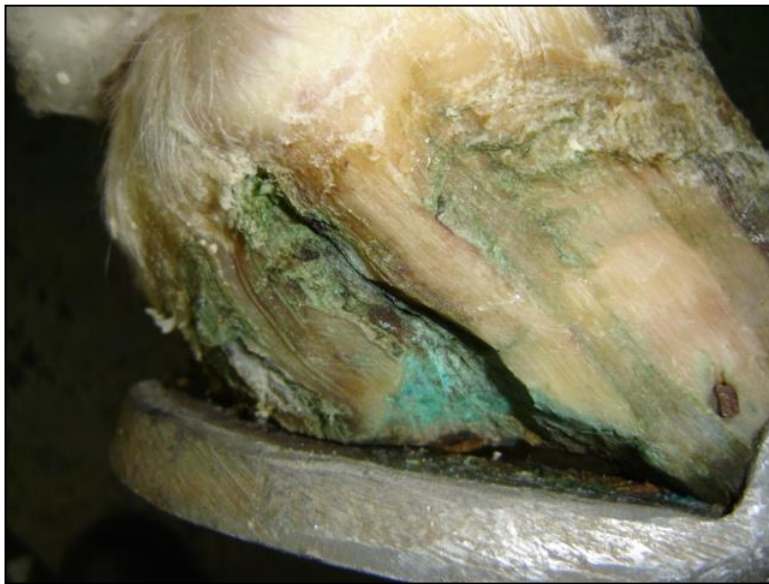

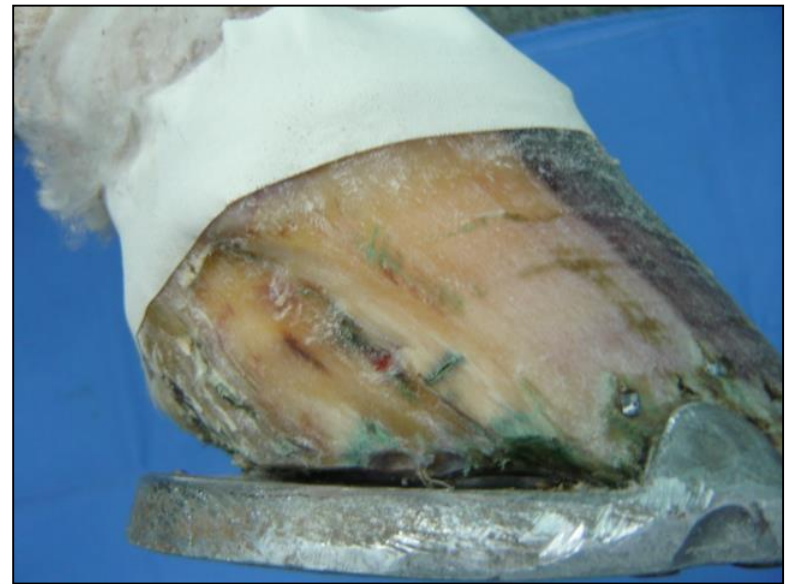

FRATURA DE CASCO



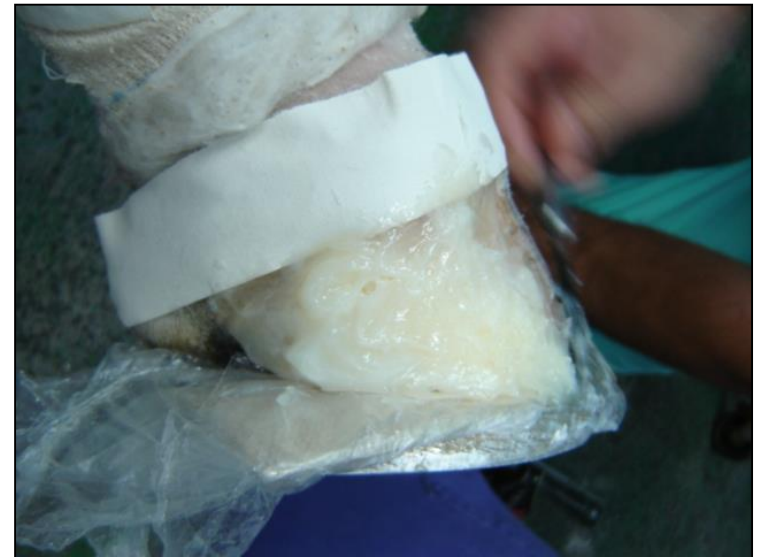

FRATURA DE CASCO



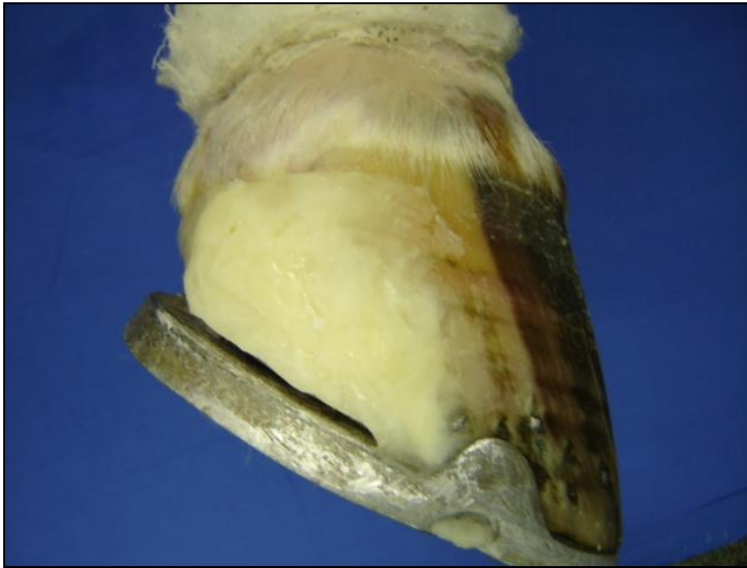

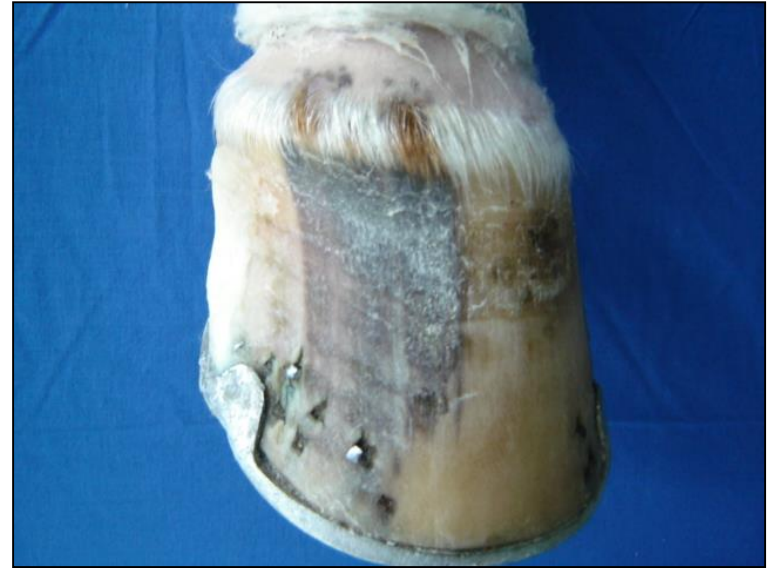

AVULSÕES

- Causa traumática
- Geralmente grave (córium)
- Tratamento: - remoção da porção destacada/preservar área vasc.
 - curativo / penso
 - estabilização do casco
 - suplementos

AVULSÕES



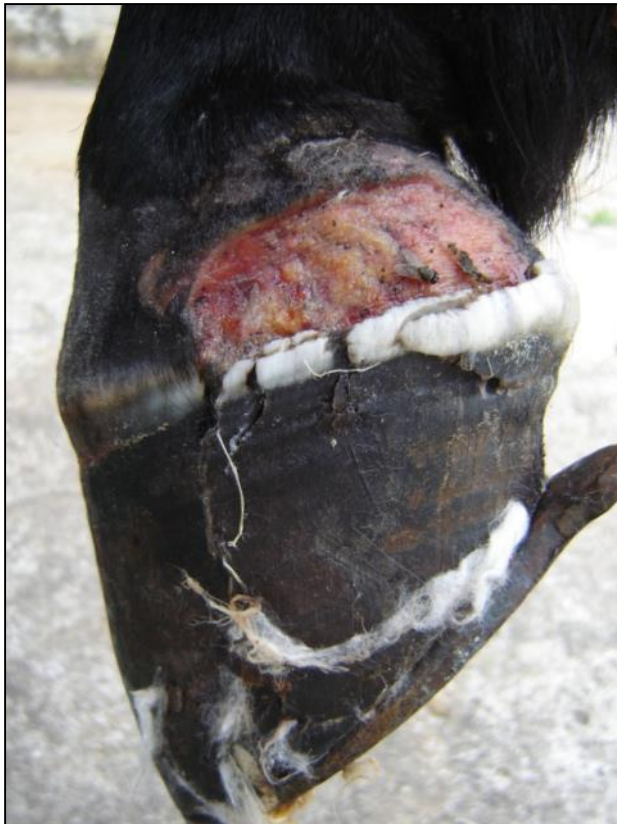

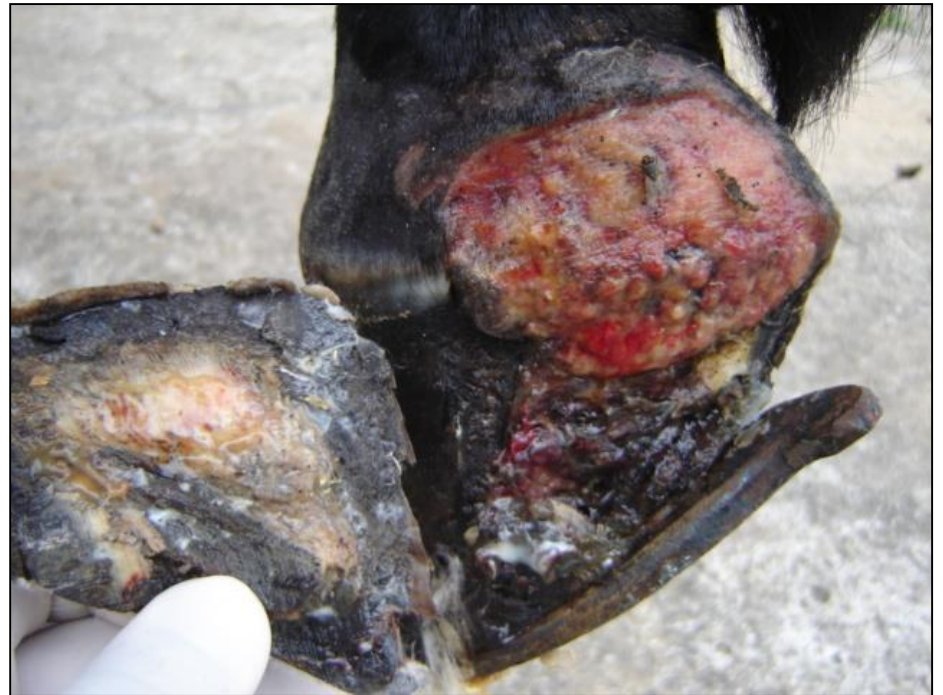

AVULSÕES



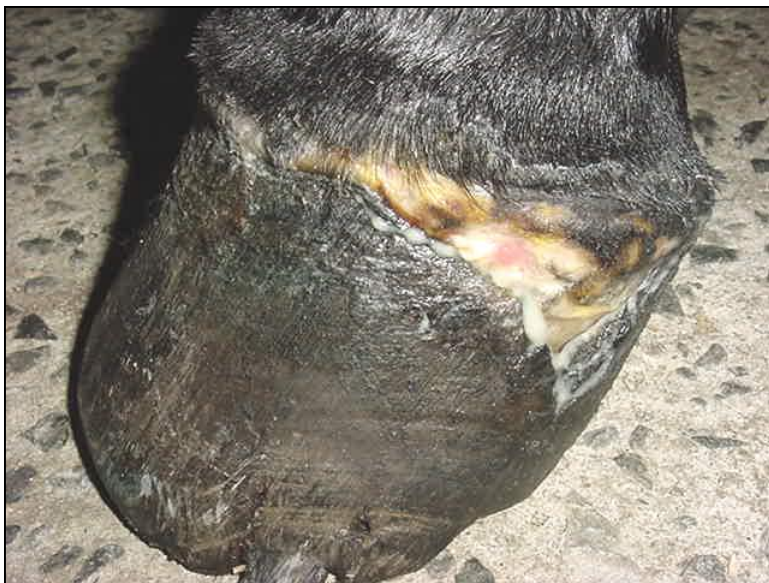

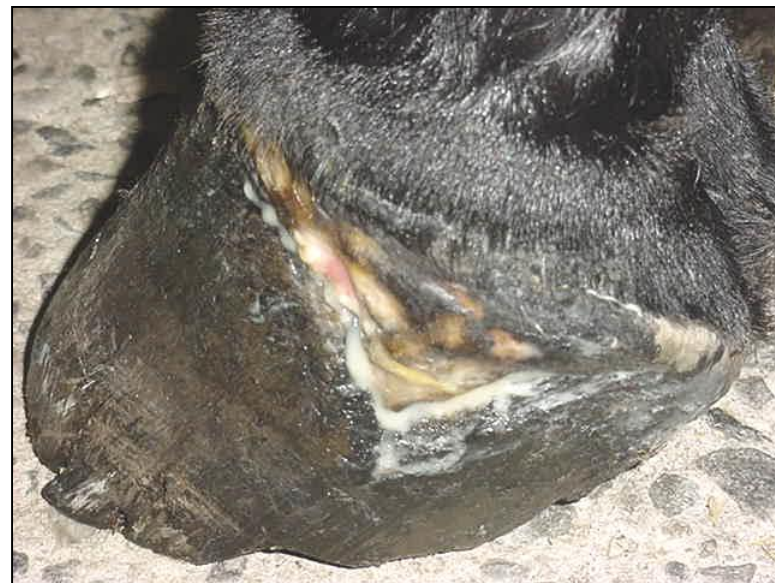

AVULSÕES



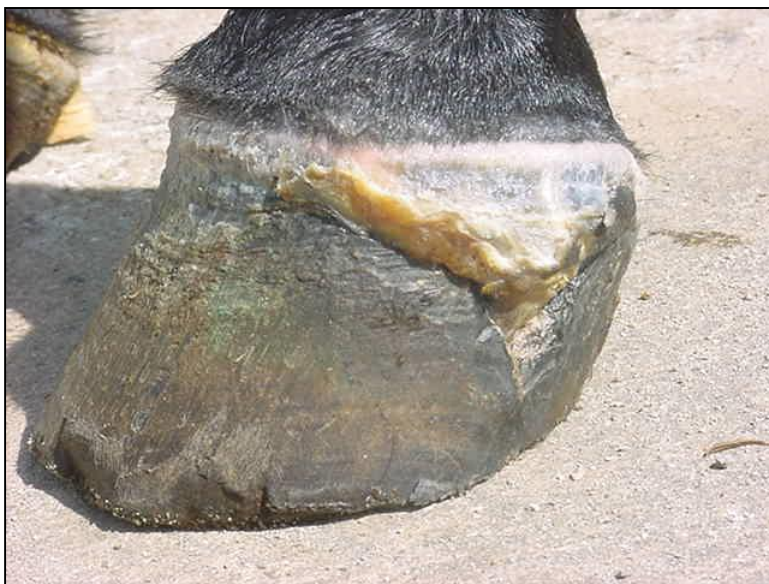

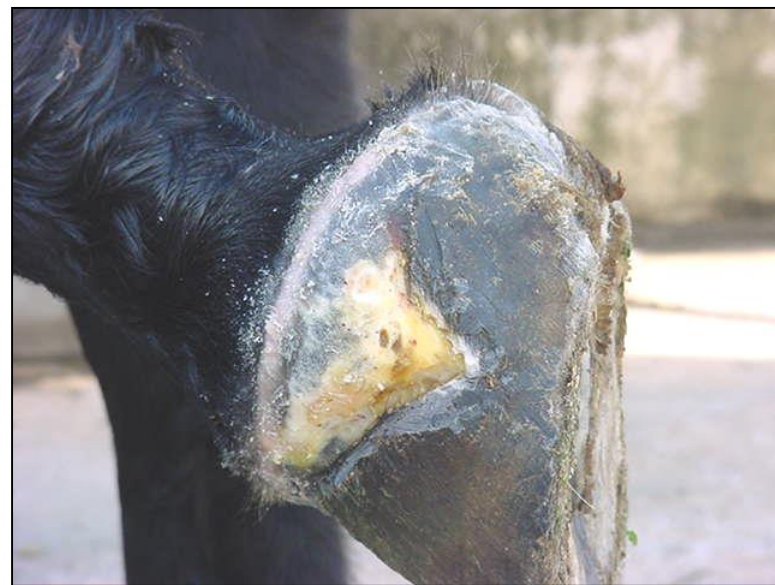

AVULSÕES

