Sistema Genital Feminino



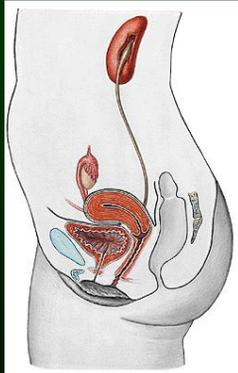

Sistema Genital Feminino

- Conceito - conjunto de órgãos encarregados da reprodução na mulher

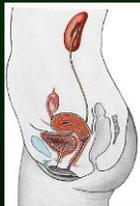

Sistema Genital Feminino

- Conceito - conjunto de órgãos encarregados da reprodução na mulher

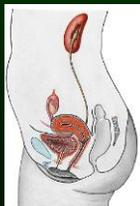

Sistema Genital Feminino

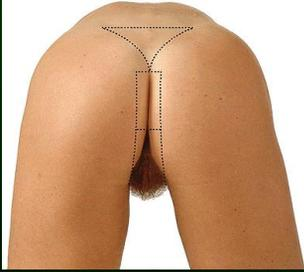

Localização

- Cavidade pélvica
- Anterior - bexiga
- Posterior - reto
- Não são peritoniais
- Ligamento largo



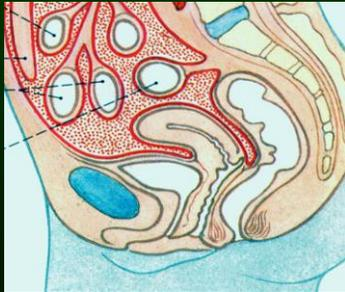

Localização



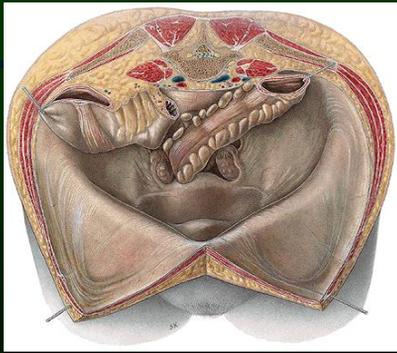

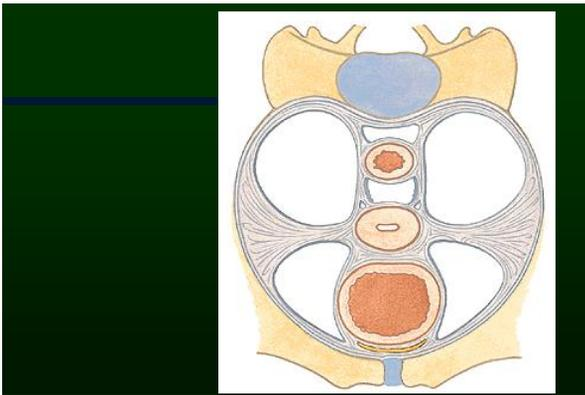

Divisão

- Internos ou intra-pélvicos- ovários, tubas uterinas, útero e vagina
- Externos ou extra-pélvicos- monte da pube, lábios maiores e menores, clitóris, bulbos e glândulas vestibulares

Órgãos genitais intra-pélvicos

- Gônadas - ovários
- Tubas uterinas
- Útero
- Vagina



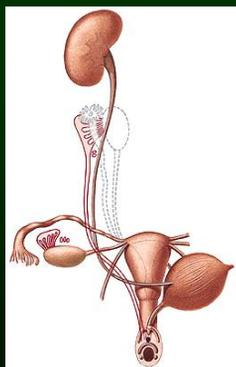

Órgãos genitais intra-pélvicos

- Gônadas - ovários
- Tubas uterinas
- Útero
- Vagina



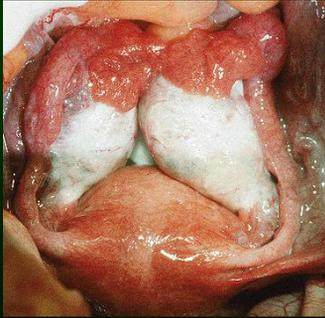

Órgãos genitais extra-pélvicos

- Monte da pube
- Lábios maiores
- Lábios menores
- Clitóris
- Bulbo do vestíbulo
- Glând. Vestibulares



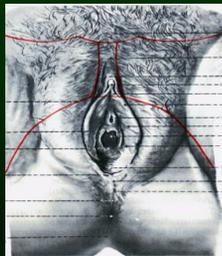

Intra-pélvicos - OVÁRIOS

- Conceito
- Função
- Localização
- Forma



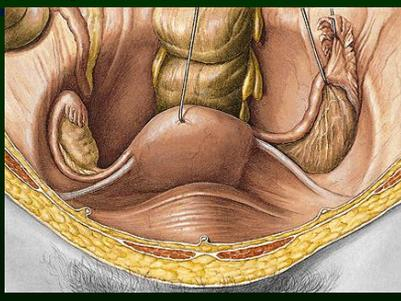

Substância Medular

- Parte central
- Vasos sanguíneos
- Mole
- Esponjosa
- Sustentado por estroma conjuntivo

Substância cortical

- Possui em meio de estroma conjuntivo os folículos ovários , que contêm os óvulos que podem ser: primários e vesiculosos

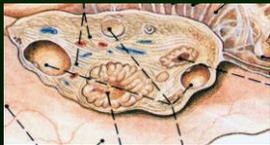

Ovários - irrigação



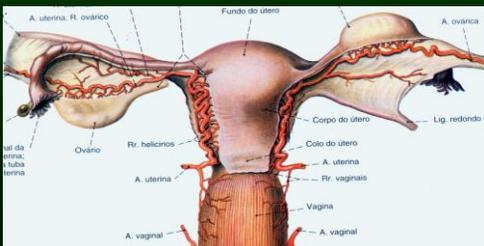

Tubas uterinas - estrutura

- Infundíbulo - fímbrias
- Âmpola
- Ístmo
- Intra-mural ou uterina
- Dois óstios: abdominal e uterino



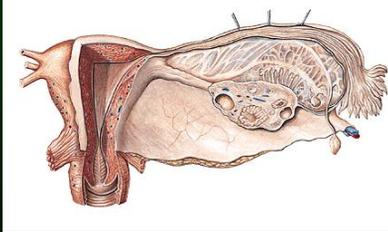

Tubas uterinas

- Irrigação - Aa . Ovárica e Uterina
- Drenagem venosa - v. ovárica e uterina
- Linfáticos - linfonodos lombares
- Inervação - plexo útero-ovárico

HISTEROSALPINGOGRAFIA



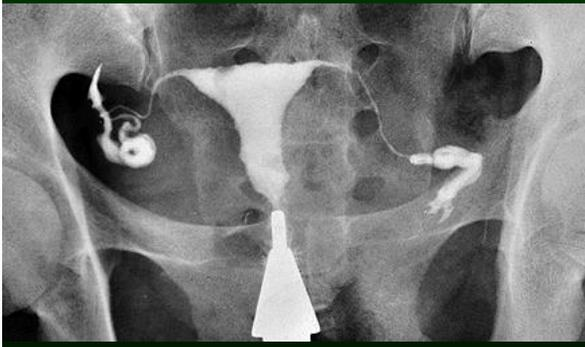

Ligação de tubas uterinas



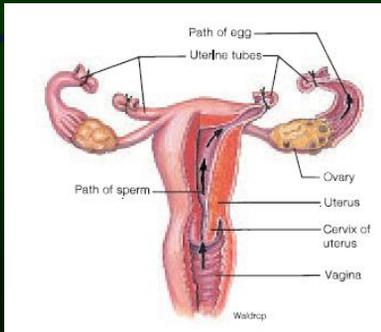

ÚTERO

- Conceito
- Localização
- Forma - piriforme
- Função
- Três óstios:
 - 2 súpero-laterais
 - 1 mediano inferior



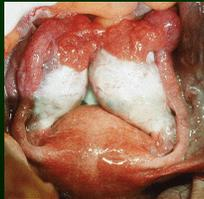

ÚTERO

- Conceito
- Localização
- Forma - piriforme
- Função
- Três óstios:
 - 2 súpero-laterais
 - 1 mediano inferior



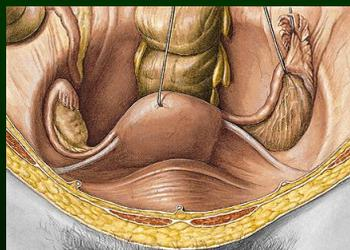

Útero - estrutura

- Corpo - comunica-se com as tubas
- Fundo - acima do corpo
- Isthmo - região estreita inferior ao corpo
- Colo ou cérvix - ligado vagina



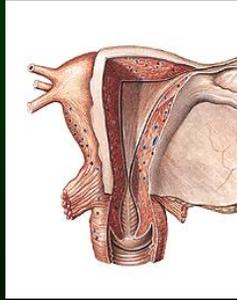

Colo ou cérvix do útero - partes

- Supra vaginal
- Vaginal - delimita o fórnice da vagina





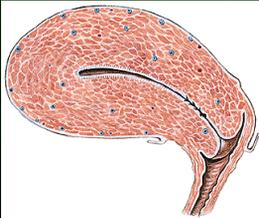

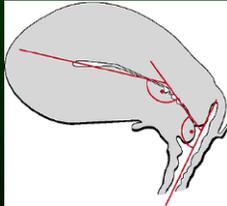

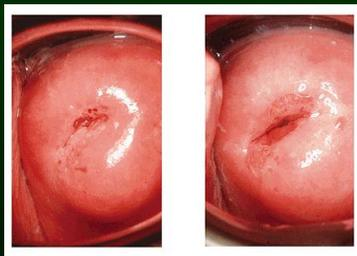

Ligamentos do útero

- Conceito
- Ligamento redondo
- Ligamento largo



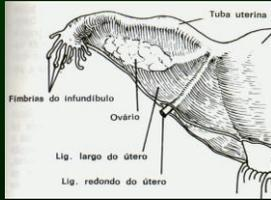

Ligamento largo do útero

- Conceito - prega peritoneal, que após recobrir o útero, fixa-se nas paredes pélvicas laterais e forma duas escavações - vésico uterina e útero retal



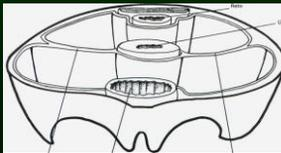

Ligamento largo

- Conceito - prega peritoneal, que após recobrir o útero, fixa-se nas paredes pélvicas laterais e forma duas escavações - vésico uterina e útero retal

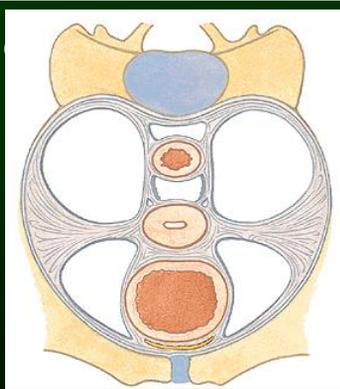

Ligamento largo

- Mesosalpinge - porção do ligamento largo que fica superiormente ao nível de inserção do mesovário
- Mesométrio - fica inferiormente a este sistema

Útero - posição e situação

- Repousa sobre a bexiga
- FUNDO - para frente
- COLO - para trás



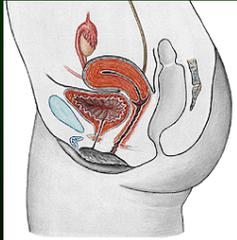

Posições do útero

- Ante - versão - fundo voltado para frente e o colo para trás
- Retro - versão - fundo voltado para trás e o colo para frente
- Latero - versão - D e E - fundo voltado para um dos lados

Eixo do corpo com o eixo do colo do útero

- Ante - flexão (normal) - âng. Obtuso para frente
- Retro - flexão - para trás
- Látero - flexão - ângulo voltado para D ou E

Túnicas do útero

- Serosa (peritônio) - PERIMÉTRIO
- Muscular (m. liso) - MIOMÉTRIO
- Mucosa - ENDOMÉTRIO



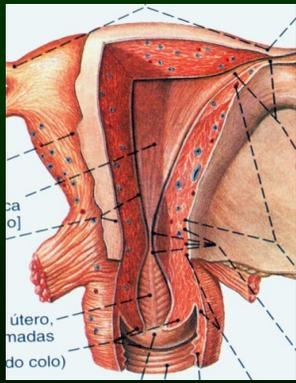

Útero

- Irrigação - a . Uterina (r. a . Ilíaca interna)
- Drenagem venosa - plexo para a v. ilíaca interna, anastomose com plexo retal
- Linfáticos - lombares, hipogástricos e inguinais
- Inervação - plexo útero-vaginal

Útero -Irrigação



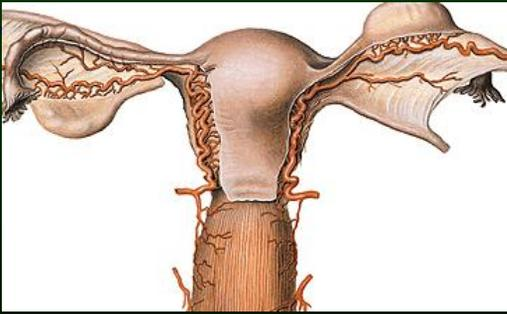

Útero -Irrigação, drenagem e nervos



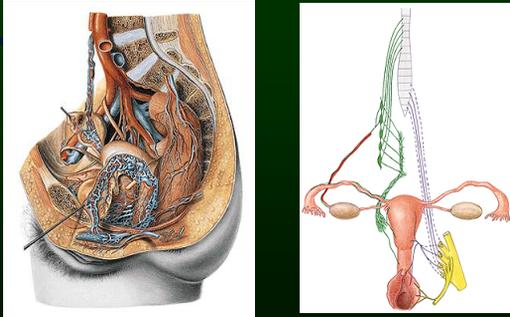

Útero Gravídico



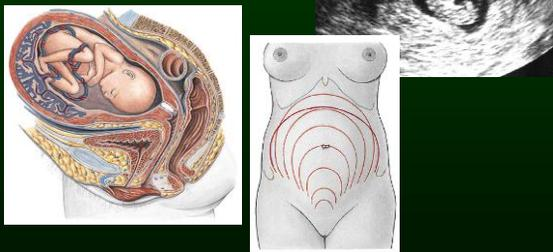

Vagina

- Irrigação - a . Vaginal
- Drenagem venosa - v. vaginal
- Linfáticos - pélvicos, inguinais e ano-retais
- Inervação - plexo útero-vaginal

Causas hemorrágicas comuns na mulher



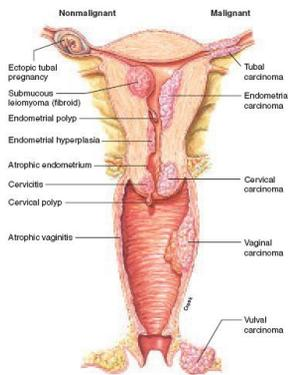

Órgãos genitais extra-pélvicos

- Monte da pube
- Lábios maiores
- Lábios menores
- Clitóris
- Bulbo do vestíbulo
- Glând. Vestibulares



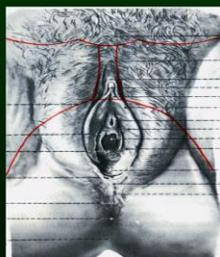

Monte da pube

- Conceito
elevação mediana, anterior à sínfise púbica, de tecido adiposo



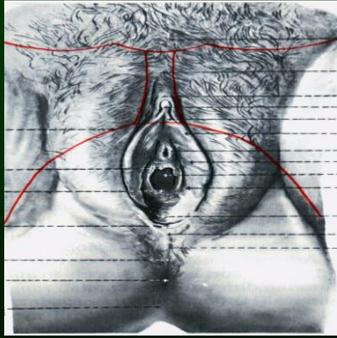

Lábios maiores

- Conceito
- Localização
lateralmente - sulco gênito - femural
medialmente - sulco inter-labial
- Comissuras labiais
extremidade anterior e posterior

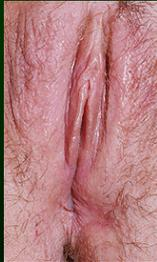

Hímem

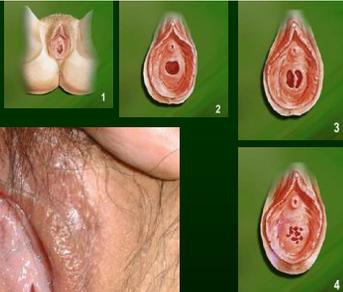

Lábios menores

- Limitam o vestíbulo da vagina
- Óstio externo da uretra
- Óstio da vagina
- Ductos das glândulas vestibulares

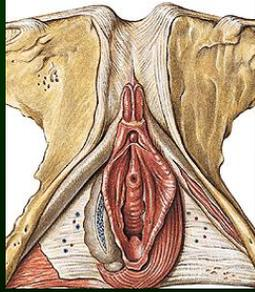

Lábios menores- Frênulo e prepúcio



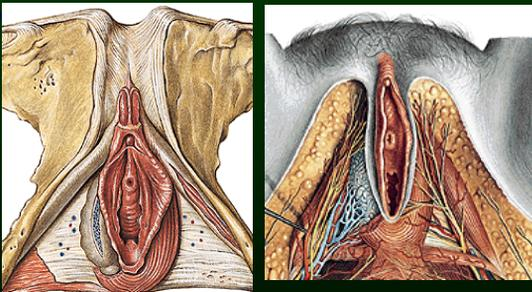

Clitóris

- Estrutura erétil
- Homólogo do corpo cavernoso do pênis
- Ramos do clitóris- unidas ao ísquio e púbis
- Forma o corpo
- Termina dilatação - Glande



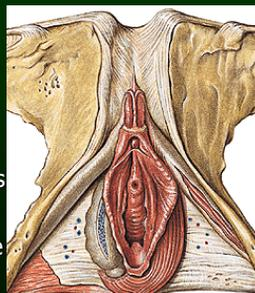

Bulbos do vestíbulo

- Homólogo ao corpo esponjoso
- Duas massas de tec. eréteis
- Dispostos em ferradura ao redor do óstio da vagina



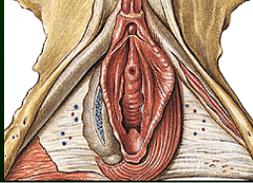

Glândulas vestibulares

- Maiores - são duas, ductos no vestíbulo da vagina , e secretam muco
- Menores - várias e com ductos entre os óstios da uretra e da vagina

